

RECOMMANDATIONS IMPORTANTES A LIRE POUR ACTIVER LES REMBOURSEMENTS ET EVITER LES REJETS

Conditions générales :

- Le cadre réservé à l'adhérent doit être dûment renseigné.
- Le cadre réservé au médecin doit être renseigné par le praticien lui-même notamment la nature de la maladie.
- La validité de la feuille de soins est limitée à 3 mois à compter de la première consultation.
- L'entente préalable est exigée pour toute hospitalisation médicale, chirurgicale, soins dentaires spéciaux, extractions multiples, parodontie orthodontie, prothèses dentaires, prothèses auditives ou orthopédiques ainsi que pour tous les actes effectués en série.
- En cas d'accident, une déclaration précisant les causes et circonstances de l'accident est à joindre à la feuille de soins.

Pharmacie :

- Les vignettes des médicaments doivent être obligatoirement jointes aux ordonnances.
- Pour les médicaments sans vignettes une facture de la pharmacie doit être jointe.

Radiologie et Biologie :

- La facture ainsi qu'une copie des résultats des analyses ou du compte rendu (sous pli confidentiel) doivent être jointes à l'ordonnance médicale pour toute demande de remboursement.
- Un pli confidentiel du médecin prescripteur des analyses ou radios peut être demandé par le médecin conseil de la mutuelle.

Optique :

- L'ordonnance du médecin prescripteur et la facture de l'opticien sont à joindre à la feuille de soins.

Rééducation :

- L'entente préalable renseignée par le médecin prescripteur est exigée avant le début des séances de rééducations.
- Pour le remboursement, la facture et le calendrier des séances effectuées sont à joindre à la feuille de soins.

Dentaire :

- En cas de prothèses ou de traitement canalaire, l'accord préalable renseigné sur la feuille de soins est obligatoire avant le début de traitement.
- La facture doit être jointe à la feuille de soins pour toute demande de remboursement.
- La radio-après soins est obligatoire en cas de prothèses ou de traitement canalaire.

Maladie et Affection Longue Durée ALD et ALC :

- La déclaration de maladie chronique doit être renseignée par le médecin prescripteur et renouvelée tous les 6 mois.

Adresses Mails utiles

- Reclamation : contact@mupras.com
- Prise en charge : pec@mupras.com
- Adhésion et changement de statut : adhesion@mupras.com

La MUPRAS garantit le respect de la loi n° 09-08 relative à la protection des personnes physiques à l'égard du traitement des données à caractère personnel.

MUPRAS : Centre Allal Ben Abdellah - 6ème Etage Angle Rue Mohamed Fakir et Rue Allal Ben Abdellah - Quartier de l'Horloge Casablanca 20000 - Tél. : 05 22 20 45 45 (LG) - Fax : 05 22 22 78 18 - www.mupras.com



Déclaration de Maladie

M23-006017

☐ Maladie ☐ Dentaire ☐ Optique ☐ Autres

Cadre réservé à l'adhérent (e)

Matricule : 50049 Société : 16969

☐ Actif ☐ Pensionné(e) ☐ Autre :

Nom & Prénom : ABONoubia da Khadaj

Date de naissance :

Adresse : Derb wikhoul Bloc 501 W=376 H.H

casablanca

Tél. : Total des frais engagés : 1500,00 Dhs

Cadre réservé au Médecin

Cachet du médecin :



Date de consultation : / /

Nom et prénom du malade : Age :

Lien de parenté : ☐ Lui-même ☐ Conjoint ☐ Enfant

Nature de la maladie : Intertit ph - re PIP

Affection longue durée ou chronique : ☐ ALD ☐ ALC Pathologie :

En cas d'accident préciser les causes et circonstances :

Dans le cas où la maladie aurait un caractère confidentiel, communiquer les renseignements sous pli confidentiel à l'attention du médecin conseil de la Mutuelle.

J'atteste sur l'honneur l'exactitude des renseignements portés sur la présente déclaration. Je déclare avoir pris connaissance de la clause relative à la protection des données personnelles.

Fait à : / /

Signature de l'adhérent(e) :

Autorisation CNDP N° : A-A-215 / 2019

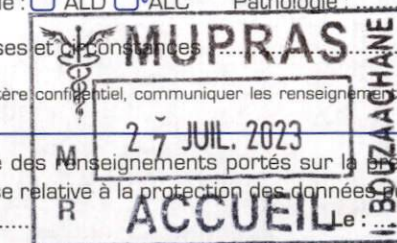

RÉLEVÉ DES FRAIS ET HONORAIRES				
Dates des Actes	Natures des Actes	Nombre et Coefficient	Montant détaillé des Honoraires	Cachet et signature du Médecin attestant le Paiement des Actes
01/07/88		CG		

Dr. Z. LAKLAAT
Pneumologie
Hôpital René Gasbarria

[illegible]

ANALYSES - RADIOGRAPHIES			
Cachet et signature du Laboratoire de Radiologie	Date	Désignation des Coefficients	Montant des Honoraires
Bd Oum Babji - Rue 50 N°2 Casablanca - 20220 Tél : 05 22 93 04 93	03/07/83	IDP. HONORAIRES	1500,00

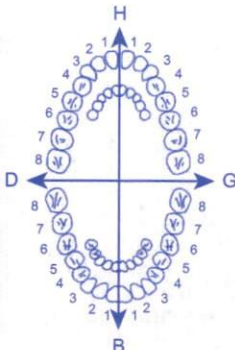
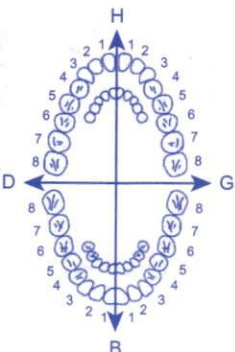
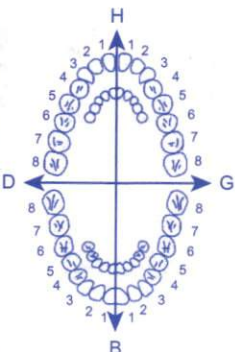
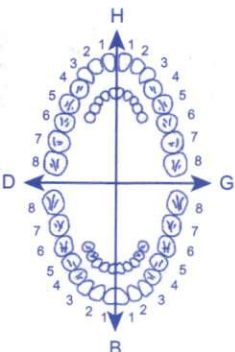
[illegible]

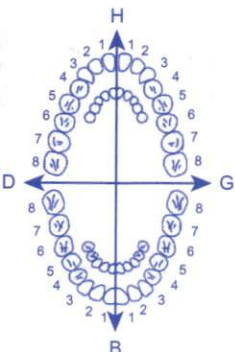
RELEVÉ DES FRAIS ET HONORAIRES

Le praticien est prié de préciser la dent traitée, l'acte pratiqué en indiquant la nature des soins.

Important :

Veuillez joindre les radiographies en cas de prothèses ou de traitement canaux, ainsi que le bilan de l'ODF.

SOINS DENTAIRES	Dents Traitées	Nature des Soins	Coefficient	
				CCEFFICIENT DES TRAVAUX <input style="width: 100px; height: 30px; border: 1px solid black;" type="text"/>
				MONTANTS DES SOINS <input style="width: 100px; height: 30px; border: 1px solid black;" type="text"/>
				DEBUT D'EXECUTION <input style="width: 100px; height: 30px; border: 1px solid black;" type="text"/>
				FIN D'EXECUTION <input style="width: 100px; height: 30px; border: 1px solid black;" type="text"/>

O.D.F PROTHESES DENTAIRES	DETERMINATION DU CCEFFICIENT MASTICATOIRE		
	<div style="display: flex; justify-content: space-between;"> <div style="text-align: left;"> H 25533412 00000000 D </div> <div style="text-align: left;"> H 21433552 00000000 G </div> </div> <div style="display: flex; justify-content: space-between; margin-top: 5px;"> <div style="text-align: left;"> 00000000 35533411 B </div> <div style="text-align: left;"> 00000000 11433553 B </div> </div>	CCEFFICIENT DES TRAVAUX <input style="width: 100px; height: 30px; border: 1px solid black;" type="text"/>	
	[Création, remont, adjonction] Fonctionnel, Thérapeutique, nécessaire à la profession		
			MONTANTS DES SOINS <input style="width: 100px; height: 30px; border: 1px solid black;" type="text"/>
			DATE DU DEVIS <input style="width: 100px; height: 30px; border: 1px solid black;" type="text"/>
			DATE DE L'EXECUTION <input style="width: 100px; height: 30px; border: 1px solid black;" type="text"/>

VISA ET CACHET DU PRATICIEN ATTESTANT LE DEVIS

VISA ET CACHET DU PRATICIEN ATTESTANT L'EXECUTION

Important :
Veuillez joindre les radiographies en cas de prothèses ou de traitement canaux, ainsi que le bilan de l'ODF.

[illegible]

O.D.F PROTHESES DENTAIRES	DETERMINATION DU CCEFFICIENT MASTICATOIRE									
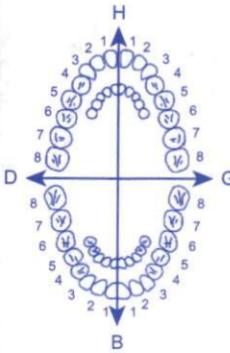	<p>H</p> <table style="margin-left: auto; margin-right: auto;"> <tr> <td style="padding: 5px;">25533412</td> <td style="padding: 5px;">21433552</td> </tr> <tr> <td style="padding: 5px;">00000000</td> <td style="padding: 5px;">00000000</td> </tr> <tr> <td style="padding: 5px;">00000000</td> <td style="padding: 5px;">00000000</td> </tr> <tr> <td style="padding: 5px;">35533411</td> <td style="padding: 5px;">11433553</td> </tr> </table> <p>B</p>	25533412	21433552	00000000	00000000	00000000	00000000	35533411	11433553	CCEFFICIENT DES TRAVAUX <input style="width: 150px; height: 40px;" type="text"/>
	25533412	21433552								
	00000000	00000000								
	00000000	00000000								
	35533411	11433553								
		MONTANTS DES SOINS <input style="width: 150px; height: 40px;" type="text"/>								
		DATE DU DEVIS <input style="width: 150px; height: 40px;" type="text"/>								
		DATE DE L'EXECUTION <input style="width: 150px; height: 40px;" type="text"/>								

VISA ET CACHET DU PRATICIEN ATTESTANT L'EXECUTION



Royaume du Maroc
Ministère de la Santé et de la Protection Sociale
Centre Hospitalier Universitaire Ibn Rochd
Hôpital Ibn Rochd - Casablanca

المملكة المغربية
وزارة الصحة والحماية الاجتماعية
المركز الإستشفائي الجامعي ابن رشد
مستشفى ابن رشد - الدار البيضاء



وزارة الصحة والحماية الاجتماعية
Ministère de la Santé et de la Protection Sociale

Hôpital sans Tabac
Fumer tue

Casablanca, le :

04/07/23

ORDONNANCE

Docteur :

Dr. Z. EL AASS
Pneumologie
Chu Ibn Rochd Casablanca

Ahmed elicha

Age = 80 ATCD suive
pour Carcinome
P-te en sd Bronchop
me - depuis
dans un centre CEA
→ pour traitement

CENTRE DE RADIOLOGIE EL OULFA

Docteur Fatiha LASRI

Médecin Radiologue

Diplôme National de Spécialité.

Diplôme Inter-Universitaire spécialisé-Nancy II.

Ex médecin attaché des Hôpitaux de Londres & Amsterdam.

Docteur Bouchaib ELMDARI

Médecin Radiologue

Diplôme National de Spécialité.

Diplôme Inter-Universitaire spécialisé-Nancy II

Ex médecin attaché au CHU Ibn Rochd

Casablanca, le 03/07/2023

FACTURE N°07027/2023

NOM & PRENOM: ABOU OBIDA KHADDOUJ

EXAMEN	MONTANT
TDM Thoracique	1500 DH
TOTAL	1500 DH

Arrêtée la présente facture à la somme de :MILLE CINQ CENTS DH TTC

Centre de Radiologie El Oulfa
Bd. Oued Oum Rabii - Rue 50 N°2
Casablanca - 20220
Tél: 05 22 93 04 93

Docteur LASRI Fatiha
Médecin Radiologue

Bd. Oued Oum Rabii – Rue 50, N°2- Oulfa – 20220 Casablanca
Tél. : 0522 93 04 93 / 05 22 93 05 93 / 05 22 93 32 99 – Fax 0522 93 563
Capital: 100 000, 00
Dhs - RC: SCP – TP: 37989156 – IF: 4049398 – ICE: 001581917000057
E-mail: radiologie-oulfa@.com

Docteur Fatiha LASRI
Médecin Radiologue

- Diplôme National de Spécialité
- Diplôme Inter-Universitaire de Spécialité – Nancy II
- Ex Médecin attaché des Hôpitaux de Londres & Amsterdam

Dr Bouchaïb EL MDARI
Médecin Radiologue

- Diplôme National de Spécialité
- Diplôme Inter-Universitaire de Spécialité – Nancy II
- Ex-Médecin attaché au CHU Ibn Rochd

- Scanner Spirale Corps Entier
- Dentascanner – Panoramique Dentaire
- Echographie Générale

- Echographie-Doppler Couleur
- Echographie Ostéo Articulaire
- Radiologie Numérisée

- Ostéodensitométrie
- Mammographie Numérisée
- Radiographie Rachis Entier
- Radio - Photo

Casablanca , le 03/07/2023

PATIENT : **ABOU OBIDA KHADDOUJ**
MEDECIN TRAITANT :
EXAMEN(S) REALISE(S) : **TDM Thoracique**

Technique :

TDM thoracique en haute résolution sans injection de produit de contraste.

Résultat :

- Plages en verre dépoli parenchymateuses bilatérales prédominant au niveau des lobes supérieurs disposition centrale est de associée à des épaissements septaux irréguliers au niveau des deux lobes supérieurs.
- Dilatation des cavités cardiaques.
- Absence de condensation parenchymateuse organisée.
- Absence d'adénopathie médiastinale et inter bronchique.
- Absence d'épanchement pleuro péri-cardique.
- Absence de lyse ou de condensation osseuse

Conclusion :

- Verre dépoli bilatéral prédominant au niveau des lobes supérieurs suggérant une surcharge interstitielle d'origine cardiogénique.
- Dilatation des cavités cardiaques.
- Une pneumopathie infectieuse surajoutée notamment virale ne peut être formellement éliminée.
- A intégrer au contexte clinico-biologique.

Confraternellement
DR. LASRI FATIHA

I.S**

Centre de Radiologie El Oulfa
Bd. Oum Rabii - Rue 50 N°2
Casablanca - 20220
Tél : 05 22 93 04 93

Docteur LASRI Fatiha
Médecin Radiologue