

RECOMMANDATIONS IMPORTANTES A LIRE POUR ACTIVER LES REMBOURSEMENTS ET EVITER LES REJETS

Conditions générales :

- Le cadre réservé à l'adhérent doit être dûment renseigné.
- Le cadre réservé au médecin doit être renseigné par le praticien lui-même notamment la nature de la maladie.
- La validité de la feuille de soins est limitée à 3 mois à compter de la première consultation.
- L'entente préalable est exigée pour toute hospitalisation médicale, chirurgicale, soins dentaires spéciaux, extractions multiples, parodontie orthodontie, prothèses dentaires, prothèses auditives ou orthopédiques ainsi que pour tous les actes effectués en série.
- En cas d'accident, une déclaration précisant les causes et circonstances de l'accident est à joindre à la feuille de soins.

Pharmacie :

- Les vignettes des médicaments doivent être obligatoirement jointes aux ordonnances.
- Pour les médicaments sans vignettes une facture de la pharmacie doit être jointe.

Radiologie et Biologie :

- La facture ainsi qu'une copie des résultats des analyses ou du compte rendu (sous pli confidentiel) doivent être jointes à l'ordonnance médicale pour toute demande de remboursement.
- Un pli confidentiel du médecin prescripteur des analyses ou radios peut être demandé par le médecin conseil de la mutuelle.

Optique :

- L'ordonnance du médecin prescripteur et la facture de l'opticien sont à joindre à la feuille de soins.

Rééducation :

- L'entente préalable renseignée par le médecin prescripteur est exigée avant le début des séances de rééducations.
- Pour le remboursement, la facture et le calendrier des séances effectuées sont à joindre à la feuille de soins.

Dentaire :

- En cas de prothèses ou de traitement canalaires, l'accord préalable renseigné sur la feuille de soins est obligatoire avant le début de traitement.
- La facture doit être jointe à la feuille de soins pour toute demande de remboursement.
- La radio-après soins est obligatoire en cas de prothèses ou de traitement canalaires.

Maladie et Affection Longue Durée ALD et ALC :

- La déclaration de maladie chronique doit être renseignée par le médecin prescripteur et renouvelée tous les 6 mois.

Adresses Mails utiles

- O Réclamation : contact@mupras.com
- O Prise en charge : pec@mupras.com
- O Adhésion et changement de statut : adhesion@mupras.com

La MUPRAS garantit le respect de la loi n° 09-08 relative à la protection des personnes physiques à l'égard du traitement des données à caractère personnel.

MUPRAS : Centre Allal Ben Abdellah - 6ème Etage Angle Rue Mohamed Fakir et Rue Allal Ben Abdellah - Quartier de l'Horloge Casablanca 20000 - Tél. : 05 22 20 45 45 (LG) - Fax : 05 22 22 78 18 - www.mupras.com

Déclaration de Maladie

N° W21-801145



☐ Maladie ☐ Dentaire ☐ Optique ☒ Autres

Cadre réservé à l'adhérent (e) : **Royal Air Maroc**

Matricule : **12318** Société : **Royal Air Maroc**

☒ Actif ☐ Pensionné(e) ☐ Autre : **ABDERRAHIM**

Nom & Prénom : **DERKAOUI**

Date de naissance : **28-07-85**

Adresse : **BES NEXT HOUSE VILLA 52**
DAR BOUAZZA - CASA

Tél. : **0660195964** Total des frais engagés : **1310,10** Dhs

Autorisation CNDP N° : A-A-215/2019

Cadre réservé au Médecin

Cachet du médecin :

Dr. Mounia SABRI
Spécialiste en Médecine du Sport
Nutrition - Mésothérapie - Ostéopathie Médicale
Echographie générale et musculo-squelettique
285 BD Roudani Rds Palmier B9 Etg 4Prt 33
Casablanca Maroc Tél: 00212 5 22 98 15 95

Date de consultation :

Nom et prénom du malade :

Lien de parenté :

Nature de la maladie :

En cas d'accident préciser les causes et circonstances :

Dans le cas où la maladie aurait un caractère confidentiel, communiquer les renseignements sous pli confidentiel à l'attention du médecin conseil de la Mutuelle.

J'atteste sur l'honneur l'exactitude des renseignements portés sur la présente déclaration. Je déclare avoir pris connaissance de la clause relative à la protection des données personnelles.

Fait à : **CASA**

Signature de l'adhérent(e) :

Le : **04/08/2023**



RELEVÉ DES FRAIS ET HONORAIRES				
Dates des Actes	Natures des Actes	Nombre et Coefficient	Montant détaillé des Honoraires	Cachet et signature du Médecin attestant le Paiement des Actes
11/05/23	CS		300 dh	INF: 091236814 Dr. Mounia SABR Spécialiste en Médecine du Sport Nutrition - Mésothérapie - Ostéopathie Médicale Echographie générale et musculaire 20, El J.

Dr. Mounia SABRI
Spécialiste en Médecine du Sport
Nutrition - Mésothérapie - Ostéopathie Médicale
Echographie générale et musculo-squelettique
285 BD Roudani Rés Palmier B9 E14 4Prt 33
Casablanca, Maroc Tél: 00212 5 22 98 15 95

[illegible]

ANALYSES - RADIOGRAPHIES			
Cachet et signature du Laboratoire et du radiologue	Date	Désignation des Coefficients	Montant des Honoraires
Dr. Mounia SABRI Spécialiste en Médecine du Sport Médecin - Mésothérapie Radiographie générale et musculaire Rés Palmier B9 F - 74PR 33 Tél: 002 12 5 22 38 15 98 AZEMMOUR AZEMMOUR	10/05/23	Radiographie de l'os pied gauche	650 dhs
	11/05/23	2 x 37 2	360,00 Dhs

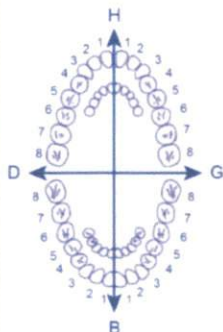
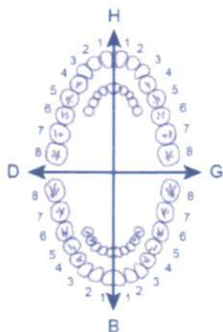
[illegible]

RELEVÉ DES FRAIS ET HONORAIRES

Le praticien est prié de préciser la dent traitée, l'acte pratiqué en indiquant la nature des soins.

Important :

Veuillez joindre les radiographies en cas de prothèses ou de traitement canaux, ainsi que le bilan de l'ODF.

SOINS DENTAIRES	Dents Traitées	Nature des Soins	Coefficient	INP : <input type="text"/>								
				COEFFICIENT DES TRAVAUX <input type="text"/>								
				MONTANTS DES SOINS <input type="text"/>								
				DEBUT D'EXECUTION <input type="text"/>								
				FIN D'EXECUTION <input type="text"/>								
O.D.F. PROTHESES DENTAIRES	DETERMINATION DU COEFFICIENT MASTICATOIRE											
	<table border="1"> <thead> <tr> <th colspan="2">H</th> </tr> </thead> <tbody> <tr> <td>25533412</td> <td>21433552</td> </tr> <tr> <td>00000000</td> <td>00000000</td> </tr> <tr> <th colspan="2">B</th> </tr> </tbody> </table>			H		25533412	21433552	00000000	00000000	B		COEFFICIENT DES TRAVAUX <input type="text"/>
	H											
	25533412	21433552										
	00000000	00000000										
	B											
	<table border="1"> <thead> <tr> <th>D</th> <th>G</th> </tr> </thead> <tbody> <tr> <td>00000000</td> <td>00000000</td> </tr> <tr> <td>35533411</td> <td>11433553</td> </tr> </tbody> </table>			D	G	00000000	00000000	35533411	11433553	MONTANTS DES SOINS <input type="text"/>		
	D	G										
	00000000	00000000										
	35533411	11433553										
	(Création, remont, adjonction) Fonctionnel, Thérapeutique, nécessaire à la profession											
			DATE DU DEVIS <input type="text"/>									
			DATE DE L'EXECUTION <input type="text"/>									

VISA ET CACHET DU PRATICIEN ATTESTANT LE DEVIS

VISA ET CACHET DU PRATICIEN ATTESTANT L'EXECUTION

VISA ET CACHET DU PRATICIEN ATTESTANT LE DEVIS

VISA ET CACHET DU PRATICIEN ATTESTANT L'EXECUTION

Dr. MOUNIA SABRI

Spécialiste en Médecine du Sport

Diplômée des Universités de Paris

- D.U de Nutrition clinique et thérapeutique
Université Paris Diderot
- D.I.U de Mésothérapie
Université Pierre et Marie Curie
- D.I.U de Médecine Manuelle-Ostéopathie
Université Paris Descartes
- D.I.U d'Echographie générale et musculo-squelettique
Université Paris Descartes
- D.U d'Anglais médical
Université Paris Diderot

Dr. Mounia SABRI
Spécialiste en Médecine du Sport
Nutrition - Mésothérapie - Ostéopathie Médicale
Echographie générale et musculo-squelettique
285 BD Roudani Rés Palmier B9 Etg 4Prt 33
Casablanca Maroc Tél: 00212 5 22 98 15 95

MEMBRE DES SOCIÉTÉS FRANÇAISES DE :

Nutrition / Mésothérapie / Médecine du Sport / Médecine Manuelle - Orthopédie et Ostéopathie / Imagerie Musculo-squelettique

د. منية صبري

إختصاصية في الطب الرياضي

خريجة جامعات باريس

- التغذية (علاج السمنة - أمراض الغدد..)
- العلاج بالحقن الجلدية (الالام - التجميل)
- الطب اليدوي (علاج آلام الظهر - العنق والمفاصل)
- الفحص بالصدى (للهيكل العظمي - العضلات)
- الوتر وجميع الأعضاء
- العلاج بالليزر عالي الكثافة
- العلاج بموجات الصدمة

Mr - Mme : DR. KACOU Abderrahim Le : 11/05/2023

Dr. Mounia SABRI

Free
profil

Dr. Mounia SABRI
→ chirurgie Reins et Urètre
→ chirurgie Articulaire

285 BD Roudani, Résidence Palmier B9, Etage 4, Porte 33, Casablanca - Maroc BP 20330

Tél : 00212 522 98 15 95

Gsm : 00212 694 59 45 01

E-mail : docteur@drmouniasabri.com

Site web : www.drmouniasabri.com

Dr. MOUNIA SABRI

Spécialiste en Médecine du Sport

Diplômée des Universités de Paris

- D.U de Nutrition clinique et thérapeutique
Université Paris Diderot
- D.I.U de Mésothérapie
Université Pierre et Marie Curie
- D.I.U de Médecine Manuelle-Ostéopathe
Université Paris Descartes
- D.I.U d'Echographie générale et musculo-squelettique
Université Paris Descartes
- D.U d'Anglais médical
Université Paris Diderot

Dr. Mounia SABRI
Spécialiste en Médecine du Sport
Nutrition - Mésothérapie - Ostéopédie Médicale
Echographie générale et musculo-squelettique
285 BD Roudani Rés Palmier B9, Etage 4, Pt 33
Casablanca, Maroc. Tél: 00212 5 22 98 15 95

MEMBRE DES SOCIÉTÉS FRANÇAISES DE :

Nutrition / Mésothérapie / Médecine du Sport / Médecine Manuelle - Orthopédique et Ostéopathique / Imagerie Musculo-squelettique

د. منية صبري

إختصاصية في الطب الرياضي
خريجة جامعات باريس

- التغذية (علاج السمنة - أمراض الغدد..)
- العلاج بالحقن الجلدية (الالام - الحميل)
- الطب اليدوي (علاج آلام الظهر - الحلق و الفم)
- الفحص بالصدى (للبيكل العظمي)
- الوتر وجميع الأعضاء
- العلاج بالليزر عالي الكثافة
- العلاج بموجات الصدمة

Mr - Mme : DEB KAOUI Abdelrahim Le : 11/05/2023

Dr. Mounia SABRI

DEBOUT

* Scapule Thorax lombaire A gauche
Gauche - avec douleur au bras.
vers droite A l'arrière commun.

* Tendinopathie Ischio-jambier
Droit - chez l'athlète

Casablanca, le 11/05/2023

Facture N° 1639/05/2023

Nom patient : DERKAOU ABDERRAHIM

Examen(s) réalisé(s) : Rx BASSIN
RX GENOU DROIT F/P

Date Examen(s) : 11/05/2023

Montant : 360 DH

Montant Produits : 0,00 DH

ARRETEE LA PRESENTE FACTURE A LA SOMME DE :
MONTANT TOTAL :
TROIS CENT SOIXANTE DIRHAMS



Docteur. MOUNIA SABRI
SPECIALISTE EN MEDECINE DU SPORT
Diplômée de la Faculté de Médecine de Paris 13

Diplôme universitaire de Nutrition Clinique et Thérapeutique de l'Université Paris Diderot
Diplôme interuniversitaire de Mésothérapie de l'Université Pierre et Marie Curie
DIU de Médecine Manuelle-Ostéopathie de l'Université Paris Descartes
Diplôme interuniversitaire d'Echographie Générale et Musculo-Squelettique de l'Université Paris Descartes

Membre des Sociétés Françaises de
Médecine du Sport, d'Imagerie Musculo-squelettique, de Nutrition, de Mésothérapie

Nom: DARRKAOU
Prénom: Abderrahim
Age:

FACTURE N° 120/2023

ICE : 001770150000081

INPE : 091236810

Casablanca le 11/05/2023

PRESTATIONS DE SANTE :

11/05/2023 : Consultation spécialisée : 300 dhs
11/05/2023 : Echographie doppler pied droit : 650 dhs

TOTAL GENERAL : 950 dhs

Dr. Mounia SABRI
Spécialiste en Médecine du Sport
Nutrition - Mésothérapie - Ostéopathie Médicale
Echographie générale - Musculo-squelettique
285 BD Roudani Rés Palmier B9 Etg 4Prt 33
Casablanca, Maroc Tél: 06 22 5 22 98 15 95

Dr. Mounia SABRI



Dr. O. Alami

Spécialiste en Radiologie
Lauréate de l'Université Nancy I
Ex Radiologue au CHU Ibn Rochd

Dr. N. Faris

Spécialiste en Radiologie
Lauréate de l'Université Nancy I
Ex Radiologue au CHU Ibn Rochd

11/05/2023

PATIENT : Mr.DERKAOUI ABDERRAHIM
MEDECIN TRAITANT : MOUNIASABRI
EXAMEN(s) REALISE(s) : Rx BASSIN

Cher Docteur,

Je vous remercie de nous avoir adressé votre patient dont voici le résultat de l'examen.

Rx BASSIN FACE
EN CHARGE

- ❖ Transparence osseuse homogène.
- ❖ Asymétrie du bassin avec bascule du bassin à droite de 15,2mm.
- ❖ Les articulations sacro iliaques et coxo fémorales sont d'aspect radiologique normal.
- ❖ Petit fécalome rectal.

Confraternellement,

Dr. O. ALAMI

R
A
D
I
O

P
A
N
O
R
A
M
I
Q
U
E

D
E
N
T
A
I
R
E

N
U
M
É
R
I
S
É
E

D
O
P
P
L
E
R

C
O
U
L
E
U
R

E
T

E
N
E
R
G
I
E

*Dr. O. Alami*

Spécialiste en Radiologie
Lauréate de l'Université Nancy I,
Ex Radiologue au CHU Ibn Rochd

Dr. N. Faris

Spécialiste en Radiologie
Lauréate de l'Université Nancy I
Ex Radiologue au CHU Ibn Rochd

11/05/2023

PATIENT : Mr.DERKAOUI ABDERRAHIM
MEDECIN TRAITANT : MOUNIASABRI
EXAMEN(s) REALISE(s) : RX GENOU DROIT F/P

Cher Docteur,

Je vous remercie de nous avoir adressé votre patient dont voici le résultat de l'examen.

Rx GENOUE DROIT FACE ET PROFIL

- ❖ Transparence osseuse homogène.
- ❖ Triple epine tibiale
- ❖ Interligne articulaire tibio-fémoral de largeur normale.
- ❖ Absence d'anomalie des parties molles.

AU TOTAL

Absence d'anomalie ostéo articulaire.

