

RELEVÉ DES FRAIS ET HONORAIRES

Dates des Actes	Natures des Actes	Nombre et Coefficient	Montant détaillé des Honoraires	Cachet et signature attestant le Praticien
20/07/23	2	-	300,00	Dr. BENLYAZID EL MASSANI Adil Oto-Rhino-Laryngologie Chirurgie Cancérologie de la Face et du Cou 119, Bd Abdelmoumen, Casablanca ICE : 001918333000002 - IF : 14477065 INPE : 091169052

EXECUTION DES ORDONNANCES

Cachet du Pharmacien ou du Fournisseur	Date	Montant de la Facture
	20/07/23	143,10

ANALYSES - RADIOGRAPHIES

Cachet et signature du Laboratoire et du Radiologue	Date	Désignation des Coefficients	Montant des Honoraires
	20/07/23	2 des clinical	400,00

AUXILIAIRES MEDICAUX

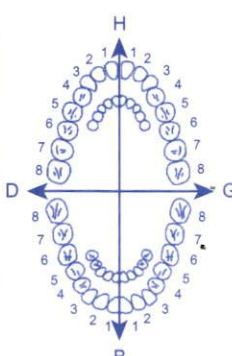
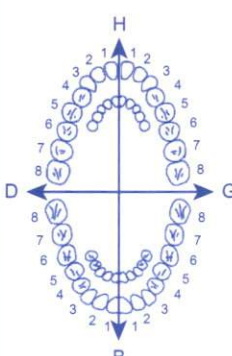
Cachet et signature du Praticien	Date des Soins	Nombre				Montant détaillé des Honoraires
		AM	PC	IM	IV	

RELEVÉ DES FRAIS ET HONORAIRES

Le praticien est prié de préciser la dent traitée, l'acte pratiqué en indiquant la nature des soins.

Important :

Veuillez joindre les radiographies en cas de prothèses ou de traitement canaux, ainsi que le bilan de l'ODF.

SOINS DENTAIRES	Dents Traitées	Nature des Soins	Coefficient	
				COEFFICIENT DES TRAVAUX <input type="text"/>
				MONTANTS DES SOINS <input type="text"/>
				DEBUT D'EXECUTION <input type="text"/>
				FIN D'EXECUTION <input type="text"/>
O.D.F PROTHESES DENTAIRES	DETERMINATION DU COEFFICIENT MASTICATOIRE <div style="display: flex; justify-content: space-around;"> <div> H 25533412 00000000 D </div> <div> 21433552 00000000 G </div> </div> <hr/> <div> 00000000 35533411 B </div>			COEFFICIENT DES TRAVAUX <input type="text"/>
	[Création, remont, adjonction] Fonctionnel, Thérapeutique, nécessaire à la profession			MONTANTS DES SOINS <input type="text"/>
				DATE DU DEVIS <input type="text"/>
				DATE DE L'EXECUTION <input type="text"/>

VISA ET CACHET DU PRATICIEN ATTESTANT LE DEVIS

VISA ET CACHET DU PRATICIEN ATTESTANT L'EXECUTION

- Oto-Rhino-Laryngologie
- Chirurgie Cancérologique
- Chirurgie de la face et du cou
- Ancien chef de clinique (C.H.U de Tours-France)
- Ancien Praticien à l'institut Claudius Regaud (Toulouse-France)

اختصاصي في أمراض و جراحة
الأذن، الأنف و الحنجرة
اختصاصي في جراحة السرطان
جراحة أعضاء الوجه و العنق
رئيس سابق في كلية الطب (بتور فرنسا)



Casablanca, le 20/07/2023

MR CHEDDADI ABDELOUHAB

- **Codamol**
1 à 2 cp si douleur jusqu'à 3 fois par jour
- **Brufen 400 mg**
1 comprimé 3 fois par jour pendant 5 jours
- **Apixol**
1 mesure 2 fois par jour 5 jours

28,80
35,30
79,10
143,10



Lot: 230103
À consommer
avant le: 01/2026
PPC: 79,00 DH



LOT: 230891
EXP: 05/2026
PPV: 35.30 DH

BRUFEN®
400 mg Ibuprofène
30 Comprimés pelliculés



Dr. BENLYAZID EL HASSANI Adil
Oto-Rhino-Laryngologie
Chirurgie Cancérologique de la face et le cou
119, Bd Abdelmoumen, Casablanca
ICE: 001918333000002 - IF: 14477065
INPE: 091169052



مختبرات كالمينكا - م.ص. أولاد ص

119, شارع عبد المومن، الطابق 3، رقم 26 الدار البيضاء

Tél : 05 22 47 55 39 / GSM : 06 62 63 07 03 - E-mail : drbenlyazidor@gmail.com

ICE : 001918333000002 / IF : 14477065 / INPE : 091169052

Dr. Adil Benlyazid

- Oto-Rhino-Laryngologie
- Chirurgie Cancérologique
- Chirurgie de la face et du cou
- Ancien chef de clinique (C.H.U de Tours-France)
- Ancien Praticien à l'institut Claudius Regaud (Toulouse-France)



د. عادل بن اليزيد

- اختصاصي في أمراض و جراحة الأنف، الأنف و الحنجرة
- اختصاصي في جراحة السرطان
- جراحة أعضاء الوجه و العنق
- رئيس سابق في كلية الطب (بنور فرنسا)

Casablanca, le 20/07/2023

MR CHEDDADI ABDELOUHAB

Faire pratiquer une **échographie cervicale** pour impression de tuméfaction cervicale droite

En présence de ganglions, outre leur mensuration, merci de préciser leurs caractères échographiques (forme, contour, échogénicité, présence ou non d'un hile graisseux) en retenant ou pas leur caractère pathologique.

CASA RADIOLOGIE
Dr BENHADDOU
119, Bd. Abdelmoumen - Casablanca
Tél. 05 22 27 44 27 / 27 77 44 / 06 61 67 46 72

Dr. BENLYAZID EL HASSANI Adil
Oto-Rhino-Laryngologie
Chirurgie Cancérologique de la Face et le cou
119, Bd Abdelmoumen, Casablanca
ICE : 00191833000002 - IF: 14477065
INPE: 091169052



Casablanca, le 20/07/2023

FACTURE :07083/2023

Nom & Prénom : **CHEDDADI ABDELOUHAB**

Examen(s)	
ECHOGRAPHIE CERVICALE	
Montant TOTAL	400 DH

ARRETÉE LA PRESENTE FACTURE A LA SOMME DE :
quatre cents (400 DH)

CASA RADIOLOGIE
Dr BENHADDOU
119 Bd Abdelmoumen - Casablanca
Tél. 05 22 27 10 10 / 27 77 44 / 06 61 67 46 72



Casablanca le 20/07/2023

Médecin Traitant : **DR A. BENLYAZID**
Nom du patient : **MR CHEDDADI ABDELOUHAB**
Examen Réalisé : **ECHOGRAPHIE CERVICALE**

RENSEIGNEMENTS CLINIQUES:

Bilan de douleurs en projection de la glande parotide droite.

TECHNIQUE :

Examen réalisé avec un appareil ACUSON S1000 avec une sonde barrette superficielle.

RESULTATS:

Les glandes sous-mandibulaires et parotidiennes sont d'échostructure et de taille normale avec petit ganglion intra-parotidien droit.

Pas d'adénomégalie cervicale significative.

La glande thyroïde est de volume normal d'échostructure homogène avec une vascularisation normale de type I au Doppler.

CONCLUSION:

Pas d'anomalie significative décelable en particulier au niveau des glandes salivaires.

Bien confraternellement à vous.
DR Y. BENHADDOU

N/B : Pour visualiser les images de ce patient sur votre PC, utilisez le lien :
<http://casaradiologie.ddns.net:8081/images> Login : 425284 Mot de Passe : 239808

CASA RADIOLOGIE
Dr BENHADDOU
119, Bd. Abdelmoumen - Casablanca
Tél. 05 22 27 44 27 / 27 77 44 / 06 61 67 46 72