

RECOMMANDATIONS IMPORTANTES A LIRE POUR ACTIVER LES REMBOURSEMENTS ET EVITER LES REJETS

Conditions générales :

- Le cadre réservé à l'adhérent doit être dûment renseigné.
- Le cadre réservé au médecin doit être renseigné par le praticien lui-même notamment la nature de la maladie.
- La validité de la feuille de soins est limitée à 3 mois à compter de la première consultation.
- L'entente préalable est exigée pour toute hospitalisation médicale, chirurgicale, soins dentaires spéciaux, extractions multiples, parodontie orthodontie, prothèses dentaires, prothèses auditives ou orthopédiques ainsi que pour tous les actes effectués en série.
- En cas d'accident, une déclaration précisant les causes et circonstances de l'accident est à joindre à la feuille de soins.

Pharmacie :

- Les vignettes des médicaments doivent être obligatoirement jointes aux ordonnances.
- Pour les médicaments sans vignettes une facture de la pharmacie doit être jointe.

Radiologie et Biologie :

- La facture ainsi qu'une copie des résultats des analyses ou du compte rendu (sous pli confidentiel) doivent être jointes à l'ordonnance médicale pour toute demande de remboursement.
- Un pli confidentiel du médecin prescripteur des analyses ou radios peut être demandé par le médecin conseil de la mutuelle.

Optique :

- L'ordonnance du médecin prescripteur et la facture de l'opticien sont à joindre à la feuille de soins.

Rééducation :

- L'entente préalable renseignée par le médecin prescripteur est exigée avant le début des séances de rééducations.
- Pour le remboursement, la facture et le calendrier des séances effectuées sont à joindre à la feuille de soins.

Dentaire :

- En cas de prothèses ou de traitement canalaires, l'accord préalable renseigné sur la feuille de soins est obligatoire avant le début de traitement.
- La facture doit être jointe à la feuille de soins pour toute demande de remboursement.
- La radio-après soins est obligatoire en cas de prothèses ou de traitement canalaires.

Maladie et Affection Longue Durée ALD et ALC :

- La déclaration de maladie chronique doit être renseignée par le médecin prescripteur et renouvelée tous les 6 mois.

M22- 0057535

Maladie

Dentaire

Optique

Autres

Cadre réservé à l'adhérent (e)

Matricule : 00356

Société :

Actif

Pensionné(e)

Autre :

Nom & Prénom :

TAOUZER MOHAMED

Date de naissance : 27-02-1942

Adresse : TAMARIS ANFA 1 Villa 138
DARBOUZA

Tél. 0651928149

Total des frais engagés : 5133,0

.Dhs

Cadre réservé au Médecin

Cachet du médecin :



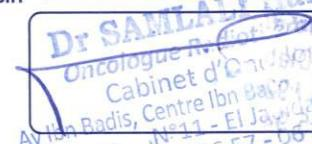

Date de consultation : 21.07.2023

Nom et prénom du malade :

Lien de parenté :

Lui-même

Conjoint

Age :

Enfant

Nature de la maladie : Neoplasie

Affection longue durée ou chronique : ALD ALC

Pathologie :

En cas d'accident préciser les causes et circonstances

Dans le cas où la maladie aurait un caractère confidentiel, communiquer les renseignements sous pli confidentiel à l'attention du médecin conseil de la Mutuelle.

J'atteste sur l'honneur l'exactitude des renseignements portés sur la présente déclaration. Je déclare avoir pris connaissance de la clause relative à la protection des données personnelles.

Fait à : Casablanca

Signature de l'adhérent(e) :

16 AOÛT 2023

Le : 21.07.2023

MUPRAS

Adresses Mails utiles

- Réclamation : contact@mupras.com
- Prise en charge : pec@mupras.com
- Adhésion et changement de statut : adhesion@mupras.com

La MUPRAS garantit le respect de la loi n° 09-08 relative à la protection des personnes physiques à l'égard du traitement des données à caractère personnel.

RELEVE DES FRAIS ET HONORAIRES

Dates des Actes	Natures des Actes	Nombre et Coefficient	Montant détaillé des Honoraires	Cachet et signature du Médecin attestant le Paiement des Actes
27/07/2023			250	Dr S. A. Oncologue Cabinet d'Onco Av Ibn Badis, Centre Ibn Badis, Immeuble N°11 - El Jadida Tél : 05 23 37 26 57 - 06 21 49 75 Signature : M. TRANI
27/07/2023		05	0	Dr S. A. Oncologue Cabinet d'Onco Av Ibn Badis, Centre Ibn Badis, Immeuble N°11 - El Jadida Tél : 05 23 37 26 57 - 06 21 49 75 Signature : M. TRANI

EXECUTION DES ORDONNANCES

Cachet du Pharmacien ou du Fournisseur	Date	Montant de la Facture
		1193730

Centre d'Oncologie Le Littoral ANALYSES - RADIGRAPHIES

Clinique d'Oncologie
Centre et signature de la Grande Culture Ain Diab
Salaam - Bld la Géante - Casablanca - Maroc
Casa - Anfa - Tel : 0520 66 88 90 / 91 / 92
Fax : 0522 64 81 52 / 05 22 78 75 94
C50

Pr ASCHAWA Hin

PI. ASEM Professeur de l'Enseignement

Professeur de :
Sous-adjoint Médecine Nucléaire

AUXILIAIRES MEDICAUX

Cachet et signature du Praticien	Date des Soins	Nombre				Montant détaillé des Honoraires
		A M	P C	I M	I V	

RELEVE DES FRAIS ET HONORAIRES

Le praticien est prié de préciser la dent traitée, l'acte pratiqué en indiquant la nature des soins.

Important :

Veuillez joindre les radiographies en cas de prothèses ou de traitement canalaire, ainsi que le bilan de l'ODF.

O.D.F
PROTHESES DENTAIRES

DETERMINATION DU CŒFFICIENT MASTICATOIRE

H	
25533412	21433552
00000000	00000000
D	C
00000000	00000000
35533411	11433553

The diagram illustrates the human cerebral cortex, showing gyri (ridges) and sulci (grooves). The anterior (front) side is at the top, indicated by an arrow pointing upwards. The posterior (back) side is at the bottom, indicated by an arrow pointing downwards. Numbered labels (1 through 8) indicate specific gyri and sulci along the lateral surface.

[Création, remont, adjonction]

fonctionnel, thérapeutique, nécessaire à la profession

VISA ET CACHET DU PRATICIEN ATTESTANT LE DEVIS

VISA ET CACHET DU PRATICIEN ATTESTANT L'EXECUTION



090003906

RADIOOTHERAPIE CONFORMATIONNELLE ET DOSIMETRIE 3D • RADIOTHERAPIE PAR MODULATION D'INTENSITE : IMRT • RAPID-ARC •
RADIO-CHIRURGIE STEREOTAXIQUE • CURIETHERAPIE HAUT DEBIT • MEDECINE NUCLEAIRE • ONCOLOGIE MEDICALE • ONCO. HEMATOLOGIE
GREFFE DE MOELLE OSSEUSE • RADIOLOGIE • CHIRURGIE CARCINOLOGIQUE • CHIRURGIE REPARATRICE ET ESTHETIQUE • SOINS INTENSIFS
REANIMATION ET TRAITEMENT DE LA DOULEUR • SOINS PALLIATIFS • RADIOFREQUENCE • DEPISTAGE ET DIAGNOSTIC DES TUMEURS

Dr Tarek Khafif

24/07/2023
 Dr Tarek Khafif
 Oncologue Radiothérapeute
 Centre de Radiothérapie
 Avenue Hassan II, Casablanca
 Tel: +212 521 062 407 52

Age: 1992

Dr. MRANI ZENTAR Alae
 Radiologue Spécialiste en Radiologie
 Interventionnelle Cancérologique et Vasculaire
 Clinique d'Oncologie le Littoral



091193730

sur: pr ADL p6 stade 9+.
 85 An bfin d'absence ~.

Pour Seul TAT avc suff
pour Waleed Alali

D'accord avec Dr. MRANI ZENTAR Alae
 Centre d'Oncologie Radiothérapeutique
 Centre de Radiothérapie Badis, Imm P Appt 11
 25, 2057 - 06 21 49 75 52

RADIOOTHERAPIE CONFORMATIONNELLE ET DOSIMETRIE 3D • RADIOTHERAPIE PAR MODULATION D'INTENSITE : IMRT • RAPID-ARC • RADIO-CHIRURGIE STEREOTAXIQUE •
 CURIERTHERAPIE HAUT DEBIT • MEDECINE NUCLEAIRE • ONCOLOGIE MEDICALE • ONCO. HEMATOLOGIE • GREFFE DE MOELLE OSSEUSE • RADIOLOGIE •
 CHIRURGIE CARCINOLOGIQUE • CHIRURGIE REPARATRICE ET ESTHETIQUE • SOINS INTENSIFS • REANIMATION ET TRAITEMENT DE LA DOULEUR •
 SOINS PALLIATIFS • RADIOFREQUENCE • DEPISTAGE ET DIAGNOSTIC DES TUMEURS Casablanca Le : 27/07/2023

Facture N° 13544/23

Etablie par IBTISSAM RADIOLOGIE Page 1/1

Identification

N° Dossier : X3G2714185

N° Identifiant : 2103738/21

Nom & Prénom : TAOUZER MOHAMED

C.I.N. : B109718

Date Début : 27/07/2023

Date Fin : 27/07/2023

Adresse : RES TAMARIS ANFA 01 VILLA NR 138 DAR BOUAZZA

NOUACEUR

Traitement : Bilan radiologique

Médecin : SAMLALI HAMZA

Prestations	Qté	Prix U.	L.C.	Coef	Montant
-------------	-----	---------	------	------	---------

IMAGERIE MEDICALE

Tdm thoraco-abdomino-pelvienne	1	2,700.00			2,700.00
Total Rubrique :					2,700.00

PHARMACIE

Pharmacie	1	283.00			283.00
Total Rubrique :					283.00

PARTIE CLINIQUE :

TOTAL FACTURE	2,983.00
----------------------	-----------------

Arrêtée la présente Facture à la somme de :

Deux mille neuf cent quatre-vingt trois Dirhams

Cachet et signature

PH
283DH00

*Clinique d'Oncologie Le Littoral
 Salaj 3, Bd. La Grande Ceinture Ain Diab
 Casa - Anfa - Tél : 0520 66 68 90 / 91 / 92
 Fax : 0522 64 81 52 / 05 22 79 75 94
 C50*



090003906

RADIOOTHERAPIE CONFORMATIONNELLE ET DOSIMETRIE 3D • RADIOTHERAPIE PAR MODULATION D'INTENSITE : IMRT • RAPID-ARC • RADIO-CHIRURGIE STEREOTAXIQUE •
 CURIETHERAPIE HAUT DEBIT • MEDECINE NUCLEAIRE • ONCOLOGIE MEDICALE • ONCO. HEMATOLOGIE • GREFFE DE MOELLE OSSEUSE • RADIOLOGIE •
 CHIRURGIE CARCINOLOGIQUE • CHIRURGIE REPARATRICE ET ESTHETIQUE • SOINS INTENSIFS • REANIMATION ET TRAITEMENT DE LA DOULEUR •
 SOINS PALLIATIFS • RADIOFREQUENCE • DEPISTAGE ET DIAGNOSTIC DES TUMEURS

Page : 1/1

DATE: 27/07/2023

Détail de la pharmacie consommée

Patient TAOUZER MOHAMED

Dossier N° X3G2714185

Date	Produit consommé	Quantité	Prix Unit.	Montant
<i>Pharmacie</i>				
7/27/2023	OMNIPACQUE 350MG/100ML	1	283.00	283.00
				Total 283.00
Total journée		7/27/2023		283.00
				Total produits consommés : 283.00

*Clinique d'Oncologie Le Littoral
 Sataj 3, Bd La Grande Ceinture Ain-Diab
 Casa - Anfa - Tél : 0520 66 68 90 / 91 / 92
 Fax : 0522 64 81 52 / 05 22 79 75 94
 C50*

RADIOOTHERAPIE CONFORMATIONNELLE ET DOSIMETRIE 3D • RADIOTHERAPIE PAR MODULATION D'INTENSITE : IMRT • RAPID-ARC •
RADIO-CHIRURGIE STEREOTAXIQUE • CURIETHERAPIE HAUT DEBIT • MEDECINE NUCLEAIRE • ONCOLOGIE MEDICALE • ONCO. HEMATOLOGIE
GREFFE DE MOELLE OSSEUSE • RADILOGIE • CHIRURGIE CARCINOLOGIQUE • CHIRURGIE REPARATRICE ET ESTHETIQUE • SOINS INTENSIFS
REANIMATION ET TRAITEMENT DE LA DOULEUR • SOINS PALLIATIFS • RADIOFREQUENCE • DEPISTAGE ET DIAGNOSTIC DES TUMEURS

27/07/2083

Dr Tazi ZCF Hamza

Pr. ASCHAWA Hind
Professeur de l'Enseignement
Supérieur Médecine Nucléaire

Age: 1942

pari Pr AD Dr Rashed H
à Pos. 85. 87th ton
lame scintigraphe 004
d'Esther,

Dr SITI HAMZA
Chirurgie et Thérapeute
Oncologie
Av Ibn Badis, Casablanca
27-06-2011
497552

RADIOOTHERAPIE CONFORMATIONNELLE ET DOSIMETRIE 3D • RADIOTHERAPIE PAR MODULATION D'INTENSITE : IMRT • RAPID-ARC • RADIO-CHIRURGIE STEROTAXIQUE •
 CURIETHERAPIE HAUT DEBIT • MEDECINE NUCLEAIRE • ONCOLOGIE MEDICALE • ONCO. HEMATOLOGIE • GREFFE DE MOELLE OSSEUSE • RADIOLOGIE •
 CHIRURGIE CARCINOLOGIQUE • CHIRURGIE REPARATRICE ET ESTHETIQUE • SOINS INTENSIFS • REANIMATION ET TRAITEMENT DE LA DOULEUR •
 SOINS PALLIATIFS • RADIOFREQUENCE • DEPISTAGE ET DIAGNOSTIC DES TUMEURS Casablanca Le : 27/07/2023

Facture N° 13564/23

Etablie par WIJDANE RADIOLOGIE

Page

1/1

Identification

N° Dossier : X3G2714186

N° Identifiant : 2103738/21

Nom & Prénom : TAOUZER MOHAMED

C.I.N. : B109718

Date Début : 27/07/2023

Date Fin : 27/07/2023

Adresse : RES TAMARIS ANFA 01 VILLA NR 138 DAR BOUAZZA

NOUACEUR

Traitement : Medecine nucleaire

Médecin : SAMLALI HAMZA

Prestations	Qté	Prix U.	L.C.	Coef	Montant
-------------	-----	---------	------	------	---------

IMAGERIE MEDICALE

Scintigraphie osseuse	1	1,900.00			1,900.00
Total Rubrique :					1,900.00

PARTIE CLINIQUE :

TOTAL FACTURE	1,900.00
----------------------	-----------------

Arrêtée la présente Facture à la somme de :

Mille neuf cents Dirhams

Cachet et signature

*Clinique d'Oncologie Le Littoral
 Salaj 3, Bd. La Grande Ceinture Ain Diab
 Casa - Anfa - Tel : 0520 66 68 90 / 91 / 92
 Fax : 0522 64 81 52 / 05 22 79 75 94
 C50*



Dr. Alae MRANI ZENTAR
Spécialiste en Imagerie Médicale
Radiologie Interventionnelle
Cancérologique et Vasculaire
Lauréat de l'université de Versailles-Saint-Quentin-en-Yvelines



Casablanca, le 27/07/2023

Nom : Mr TAOUZER
Prénom : MOHAMED
Médecin traitant : Dr SAMLALI Hamza
H

SCANNER THORACO-ABDOMINO-PELVIE

Indication :

81 ans, adénocarcinome prostatique métastatique à l'os. Bilan d'évaluation.

Technique :

Acquisition hélicoïdale des apex pulmonaires jusqu'au pelvis après injection de contraste.

Résultats : Examen comparé à celui de juillet 2022 :

Au niveau thoracique :

Absence d'adénomégalie de volume significatif. Intégrité du médiastin postérieur.

Absence de cardiomégalie ou d'épanchement péricardique.

Persistance de deux micronodules lobaires inférieurs gauches le plus volumineux mesurant 4 mm de diamètre.

Absence de foyer de type alvéolaire ou interstitiel. Absence de trouble de ventilation.

Pas d'anomalie des grosses bronches.

A l'étage sus-mésocolique :

Le foie est de taille et de densité normales, sans anomalie des voies biliaires et de la vésicule.

Pancréas de taille normale, de densité homogène sans dilatation du Wirsung.

Gauche réduit de taille avec sonde double J en place siège d'un kyste rénal polaire supérieur.

Rein droit de taille normale siège d'un volumineux kyste médiorénal simple.

La rate et les surrénales sont sans particularité.

Pas d'adénopathie coelio-mésentérique de volume significatif.

A l'étage pelvien :

Anses digestives sans particularité sans anomalie des mésos.

Absence d'anomalie **vésicale**.

Absence d'anomalie recto sigmoïdienne.

Pas d'adénopathie profonde.

Absence d'épanchement dans le Douglas.

Multiples ganglions inguinaux bilatéraux d'architecture conservée.

En fenêtre osseuse :

Aspect stable de l'atteinte osseuse ostéocondensante de la branche pubienne iliaque gauche étendue à l'ischion d'allure secondaire.

- IRM 1,5T
- Scanner Multibarrettes
- Radiologie Conventionnelle
- Mammographie
- Tomosynthèse
- Échographie Doppler
- Radiologie Interventionnelle
- Diagnostic et Thérapeutique



Casablanca, le 27/07/2023

Nom et prénom : Mr TAOUZER Mohamed
DDN : 27/02/1942

Scintigraphie osseuse

N° Dossier : 2103738/21
Adressé par : Dr H. SAMLALI

Indication :

- Adénocarcinome prostatique métastatique à l'os sous traitement.
- Bilan d'évaluation.

Technique :

- Examen réalisé sur une Gamma Caméra GE 630 mise en marche en Décembre 2018.
- Injection à 11h02min au pli du coude droit par 400 MBq HMDP marqué au Tc 99m.
- Acquisition à 15h40min complétée par une tomoscintigraphie couplée au scanner.

Résultat : Comparativement à la scintigraphie osseuse du 27/07/2022 :

L'examen objective :

- Poursuite de la régression complète de la lésion de l'aileron sacré droit.
- Régression complète de la lésion développée aux dépens des branches ilio et ischio-pubiennes gauches et du versant homolatéral de la symphyse pubienne avec normalisation de la trame osseuse à son niveau.
- Aspect stable des hyperfixations des surfaces articulaires de L4-L5, du genou gauche et de la cheville droite, d'allure dégénérative.
- Absence d'apparition de nouvelle lésion hyperfixante suspecte.

Conclusion : Comparativement à la scintigraphie osseuse du 27/07/2023 :

- Réponse favorable complète au traitement de l'atteinte osseuse secondaire :
 - Régression complète de la lésion siégeant au niveau des branches ilio et ischio-pubiennes gauches.
 - Poursuite de la régression complète de la lésion sacrée droite.
 - Absence d'apparition de nouvelle lésion hyperfixante suspecte.

En vous remerciant de votre confiance,**Dr H. ASCHAWA**

Pr. ASCHAWA Hédi
Professeur de l'Enseignement
Supérieur Médecine Nucléaire