

RECOMMANDATIONS IMPORTANTES A LIRE POUR ACTIVER LES REMBOURSEMENTS ET EVITER LES REJETS

Conditions générales :

- Le cadre réservé à l'adhérent doit être dûment renseigné.
- Le cadre réservé au médecin doit être renseigné par le praticien lui-même notamment la nature de la maladie.
- La validité de la feuille de soins est limitée à 3 mois à compter de la première consultation.
- L'entente préalable est exigée pour toute hospitalisation médicale, chirurgicale, soins dentaires spéciaux, extractions multiples, parodontie orthodontie, prothèses dentaires, prothèses auditives ou orthopédiques ainsi que pour tous les actes effectués en série.
- En cas d'accident, une déclaration précisant les causes et circonstances de l'accident est à joindre à la feuille de soins.

Pharmacie :

- Les vignettes des médicaments doivent être obligatoirement jointes aux ordonnances.
- Pour les médicaments sans vignettes une facture de la pharmacie doit être jointe.

Radiologie et Biologie :

- La facture ainsi qu'une copie des résultats des analyses ou du compte rendu (sous pli confidentiel) doivent être jointes à l'ordonnance médicale pour toute demande de remboursement.
- Un pli confidentiel du médecin prescripteur des analyses ou radios peut être demandé par le médecin conseil de la mutuelle.

Optique :

- L'ordonnance du médecin prescripteur et la facture de l'opticien sont à joindre à la feuille de soins.

Rééducation :

- L'entente préalable renseignée par le médecin prescripteur est exigée avant le début des séances de rééducations.
- Pour le remboursement, la facture et le calendrier des séances effectuées sont à joindre à la feuille de soins.

Dentaire :

- En cas de prothèses ou de traitement canalaires, l'accord préalable renseigné sur la feuille de soins est obligatoire avant le début de traitement.
- La facture doit être jointe à la feuille de soins pour toute demande de remboursement.
- La radio-après soins est obligatoire en cas de prothèses ou de traitement canalaires.

Maladie et Affection Longue Durée ALD et ALC :

- La déclaration de maladie chronique doit être renseignée par le médecin prescripteur et renouvelée tous les 6 mois.

Adresses Mails utiles

- Réclamation : contact@mupras.com
 Prise en charge : pec@mupras.com
 Adhésion et changement de statut : adhesion@mupras.com

La MUPRAS garantit le respect de la loi n° 09-08 relative à la protection des personnes physiques à l'égard du traitement des données à caractère personnel.

M22- 0010743

Maladie

Dentaire

Optique

Autres

Cadre réservé à l'adhérent (e)

Matricule : 02391 Société :

Actif Pensionné(e) Autre :

Nom & Prénom : EN RABBI

Date de naissance :

Adresse :

Tél. : 0661 17 8761 Total des frais engagés : 800,00 Dhs

Cadre réservé au Médecin

Cachet du médecin :

Dr. Moussa NEFZI
Spécialiste en médecine interne
Tel 05 22 27 95 24 / 06 08 47 82 05
INPE: 091166579

Date de consultation : 10.07.23

Nom et prénom du malade : Age:

Lien de parenté : Lui-même Conjoint Enfant

Nature de la maladie : Neuropathie

Affection longue durée ou chronique : ALD ALC Pathologie :

En cas d'accident préciser les causes et circonstances :

Dans le cas où la maladie aurait un caractère confidentiel, communiquer les renseignements sous pli confidentiel à l'attention du médecin conseil de la Mutuelle.

J'atteste sur l'honneur l'exactitude des renseignements portés sur la présente déclaration. Je déclare avoir pris connaissance de la clause relative à la protection des données personnelles.

Fait à : Le : / /

Signature de l'adhérent(e) :

RELEVE DES FRAIS ET HONORAIRES

Dates des Actes	Natures des Actes	Nombre et Coefficient	Montant détaillé des Honoraires	Cachet et signature du Médecin attestant le Paiement des Actes
10/07/23	CS		0	<i>Dr. Moussa Sene, Médecin généraliste en médecine interne et Pédiatrie. Tél: 22279524 / 0608478280 CPT: 091166579</i>

EXECUTION DES ORDONNANCES

Cachet du Pharmacien ou du Fournisseur	Date	Montant de la Facture
	
	
	
	
	

ANALYSES - RADIOGRAPHIES

Cachet et signature du Laboratoire et du Radiologue	Date	Désignation des Coefficients	Montant des Honoraires
  abdelmoumen Casablanca 7 / 27 77 44 / 06 61 67 4	03/08/23	Echographie antégrade des membres inférieurs	800 DH

AUXILIAIRES MEDICAUX

Cachet et signature du Praticien	Date des Soins	Nombre				Montant détaillé des Honoraires
		A M	P C	I M	I V	

RELEVE DES FRAIS ET HONORAIRES

Le praticien est prié de préciser la dent traitée, l'acte pratiqué en indiquant la nature des soins.

Important :

Veuillez joindre les radiographies en cas de prothèses ou de traitement canalaires, ainsi que le bilan de l'ODF.

VISA ET CACHET DU PRATICIEN ATTESTANT LE DEVIS

VISA ET CACHET DU PRATICIEN ATTESTANT L'EXECUTION

Docteur Mouna MENKOR

Spécialiste en Médecine Interne



الدكتورة منى منقور
إختصاصية في الطب الباطني

Endocrinologie - Diabétologie

Rhumatologie - Maladies systémiques

Gériatrie

Chek-up médical

. Ancien Médecin des Hôpitaux de Toulouse (France)

. Ancien Médecin à l'hôpital Ibn Rochd (Casablanca)

. Membre de la Société Marocaine de Médecine Interne

. Membre de la Société Française de Médecine Interne

علم الغدد - داء السكري

أمراض الروماتيزم - الأمراض الجماعية

أمراض الشيخوخة

رصد صحي شامل

طبيبة سابقاً بالمستشفى الجامعي بトولوز (فرنسا)

طبيبة سابقاً بالمستشفى الجامعي ابن رشد (الدار البيضاء)

عضو

بالجمعية المغربية للطب الباطني

عضو بالجمعية الفرنسية للطب الباطني

Casablanca, Le : 10/07/23

CHRIBI Abdellah.

NUPENTIN 300 p

1 - 1 - 1 gtt po t 2 ml

levosul gtt

0 - 0 - 7 gtt po t 2 ml

verapamil 200 p

1 - 0 - 0 gtt po t 2 ml

دكتورة منى منقور
Dr. Mouna MENKOR
Specialist in medicine interne
0522 279524 / 0608478205
NPIE: 091166579

Docteur Mouna MENKOR
Spécialiste en Médecine Interne



الدكتورة منى منكور
إختصاصية في الطب الباطني

Endocrinologie - Diabétologie

Rhumatologie - Maladies systémiques

Gériatrie

Chek-up médical

. Ancien Médecin des Hôpitaux de Toulouse (France)

. Ancien Médecin à l'hôpital Ibn Rochd (Casablanca)

. Membre de la Société Marocaine de Médecine Interne

. Membre de la Société Française de Médecine Interne

علم الغدد - داء السكري

أمراض الروماتيزم - الأمراض الجماعية

أمراض الشيخوخة

رصد صحي شامل

طبيبة سابقاً بالمستشفى الجامعي بتوولوز (فرنسا)

طبيبة سابقاً بالمستشفى الجامعي ابن رشد (الدار البيضاء)

عضو بالجمعية المغربية للطب الباطني

عضو بالجمعية الفرنسية للطب الباطني

Casablanca, Le : 15/07/23

CHRIS Ri Abdelkettah

Draple auquel MI

CASA RADIOLOGIE
DR BENHADDOU
119, Bd. Abdelmoumen - Casablanca
Tel. 05 22 27 44 27 / 27 77 44 / 06 61 67 46 72

الدكتورة منى منكور
Dr Mouna MENKOR
Spécialiste en médecine interne
Tel: 05 22 27 95 24 / 06 08 47 82 05
INPE: 05 1166579



Casablanca, le 03/08/2023

FACTURE :07642/2023

Nom & Prénom : **CHRAIBI ABDELFETTAH**

Examen(s)	
ECHODOPPLER ARTERIEL DES MEMBRES INFÉRIEURS	
Montant TOTAL	800 DH

ARRETEE LA PRESENTE FACTURE A LA SOMME DE :
huit cents (800 DH)

*CASA RADILOGIE
Dr BENHADDOU
119, Bd Abdelmoumen - Casablanca
Tél. 05 22 27 44 27 | 27 77 44 | 06 61 67 46 72*



Casablanca le 03/08/2023

Médecin Traitant : **DR M. MENKOR**

Nom du patient : **MR CHRAIBI ABDELFETTAH**

ECHODOPPLER ARTERIEL DES MEMBRES INFÉRIEURS

RENSEIGNEMENTS CLINIQUES:

Bilan.

TECHNIQUE :

Examen réalisé avec une sonde superficielle de 7,5MHz en Doppler couleur et pulsé de façon comparative.

RESULTATS:

L'aorte abdominale sous-rénale est perméable sans dilatation anévrismale.

Les artères iliaques primitives et iliaques externes sont perméables.

Les artères fémorales communes sont perméables sans image de sténose serrée et avec une bonne réponse doppler.

Les artères fémorales superficielles et profondes sont bien perméables.

Les artères poplitées sont perméables sans image de sténose.

Les artères tibiales postérieures et pédieuses sont bien perméables avec une bonne réponse au doppler pulsé.

Quelques plaques d'athérome.

CONCLUSION:

Aorte abdominale sous-rénale de calibre normal sans dilatation anévrismale.

Quelques plaques d'athérome sans image de sténose significative ou de thrombose artérielle.

Respect de la distalité.

Bien confraternellement à vous.

DR Y. BENHADDOU

N/B : Pour visualiser les images de ce patient sur votre PC, utilisez le lien :
<http://casaradiologie.ddns.net:8081/images> Login : 426828 Mot de Passe : 39660

SIEMENS Healthineers
Sequoia
Im S 1
Exam 426828



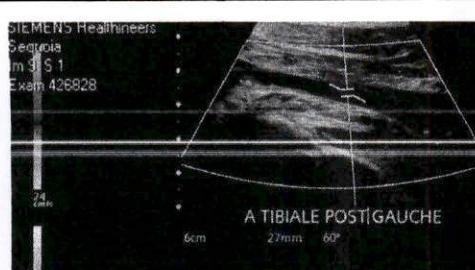

A TIBIALE POST GAUCHE

6cm 27mm 60°

ITC 39660
03/05/2023
IM 10:59m08
Im TS 1
Age 473Y
Exam 426828

2D
Med H
0dB/P dyn60
C
Pen
5dB/Générale
PRF 2451
D
DP
Bas
Porte 2.0
PRF 3333
F 80
-60
-40
-20
0
20
40
cm/s

A PERONIÈRE GAUCHE

6cm 35mm 60°

ITC 39660
03/05/2023
IM 10:59m39
Age 473Y

2D
Med H
0dB/P dyn60
C
Pen
5dB/Générale
PRF 2451
D
DP
Bas
Porte 2.0
PRF 2000
F 80
-40
-30
-20
-10
0
10
20
30
40
cm/s

WW 254
WC 127

ECHODOPPLER ARTERIEL DES MEMBRES INFÉRIEURS

VisionPACS

SIEMENS Healthineers
Sequoia
Im S 1
Exam 426828



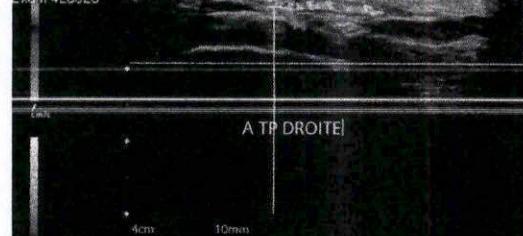

A TP DROITE

4cm 10mm

CASA RADIOPHYSIE
CHRAIBI ABDELKARAH

ITC 39660
03/05/2023
IM 10:59m40
Im TS 1
Age 473Y
Exam 426828

2D
Med H
0dB/P dyn60
C
Milieu
4dB/Générale
PRF 1202
D
DP
Milieu
Porte 2.0
PRF 7813
F 80
-40
-20
0
20
40
cm/s

A PEDI DROITE

3.5cm 12mm

CASA RADIOPHYSIE
CHRAIBI ABDELKARAH

ITC 39660
03/05/2023

IM 10:59m35

Age 473Y

2D
Med H
0dB/P dyn65
C
Milieu
5dB/Générale
PRF 1202
D
DP
Milieu
Porte 1.5
PRF 1302
F 80
-5
0
5
10
15
20
cm/s

WW 254
WC 127

ECHODOPPLER ARTERIEL DES MEMBRES INFÉRIEURS

VisionPACS

SIEMENS Healthineers
Sequoia
Im S 1
Exam 426828



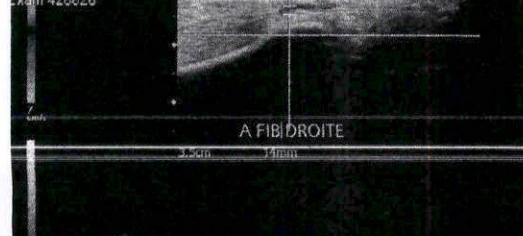

A FIB DROITE

3.5cm 14mm

CASA RADIOPHYSIE
CHRAIBI ABDELKARAH

ITC 39660
03/05/2023
IM 10:59m30
Im TS 1
Age 473Y
Exam 426828

2D
Med H
0dB/P dyn65
C
Milieu
3dB/Générale
PRF 1202
D
DP
Milieu
Porte 1.5
PRF 7813
F 80
-60
-40
-20
0
20
40
cm/s

A PEDI GAUCHE

3.5cm 6mm

CASA RADIOPHYSIE
CHRAIBI ABDELKARAH

ITC 39660
03/05/2023

IM 10:59m44

Age 473Y

2D
Med H
0dB/P dyn65
C
Milieu
3dB/Générale
PRF 1202
D
DP
Milieu
Porte 1.5
PRF 2804
F 80
-15
-10
-5
0
5
10
15
cm/s

WW 254
WC 127

ECHODOPPLER ARTERIEL DES MEMBRES INFÉRIEURS

VisionPACS

SIEMENS Healthineers
Sequoia
Im S 1
Exam 426828



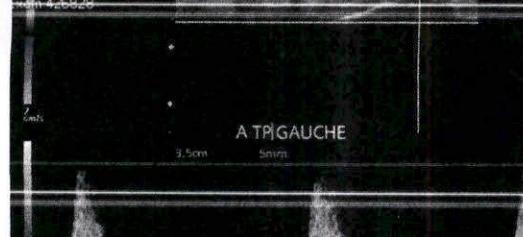

A TP GAUCHE

3.5cm 5mm

CASA RADIOPHYSIE
CHRAIBI ABDELKARAH

ITC 39660
03/05/2023
IM 10:59m22
Age 473Y
Exam 426828

2D
Med H
0dB/P dyn65
C
Milieu
3dB/Générale
PRF 1202
D
DP
Milieu
Porte 1.5
PRF 3906
F 80
-20
-15
-10
0
10
15
20
cm/s

A FIB GAUCHE

3.5cm 10mm

CASA RADIOPHYSIE
CHRAIBI ABDELKARAH

ITC 39660
03/05/2023

IM 10:59m04

Age 473Y

2D
Med H
0dB/P dyn65
C
Milieu
3dB/Générale
PRF 1202
D
DP
Milieu
Porte 1.5
PRF 2804
F 80
-15
-10
-5
0
5
10
15
cm/s

WW 254
WC 127

ECHODOPPLER ARTERIEL DES MEMBRES INFÉRIEURS

CASA
ADIOLOGIE



البيضاء
للفحص بالأشعة

119, Bd. Abdelmoumen, Casablanca

Tél.: 0522 27 44 27 / 0522 27 77 44 - Fax : 0522 27 77 04

GSM : 0661 674 672

Imprimé par VisionPRINT



