

RECOMMANDATIONS IMPORTANTES A LIRE POUR ACTIVER LES REMBOURSEMENTS ET EVITER LES REJETS

Conditions générales :

- Le cadre réservé à l'adhérent doit être dûment renseigné.
- Le cadre réservé au médecin doit être renseigné par le praticien lui-même notamment la nature de la maladie.
- La validité de la feuille de soins est limitée à 3 mois à compter de la première consultation.
- L'entente préalable est exigée pour toute hospitalisation médicale, chirurgicale, soins dentaires spéciaux, extractions multiples, parodontie orthodontie, prothèses dentaires, prothèses auditives ou orthopédiques ainsi que pour tous les actes effectués en série.
- En cas d'accident, une déclaration précisant les causes et circonstances de l'accident est à joindre à la feuille de soins.

Pharmacie :

- Les vignettes des médicaments doivent être obligatoirement jointes aux ordonnances.
- Pour les médicaments sans vignettes une facture de la pharmacie doit être jointe.

Radiologie et Biologie :

- La facture ainsi qu'une copie des résultats des analyses ou du compte rendu (sous pli confidentiel) doivent être jointes à l'ordonnance médicale pour toute demande de remboursement.
- Un pli confidentiel du médecin prescripteur des analyses ou radios peut être demandé par le médecin conseil de la mutuelle.

Optique :

- L'ordonnance du médecin prescripteur et la facture de l'opticien sont à joindre à la feuille de soins.

Rééducation :

- L'entente préalable renseignée par le médecin prescripteur est exigée avant le début des séances de rééducations.
- Pour le remboursement, la facture et le calendrier des séances effectuées sont à joindre à la feuille de soins.

Dentaire :

- En cas de prothèses ou de traitement canalaires, l'accord préalable renseigné sur la feuille de soins est obligatoire avant le début de traitement.
- La facture doit être jointe à la feuille de soins pour toute demande de remboursement.
- La radio-après soins est obligatoire en cas de prothèses ou de traitement canalaires.

Maladie et Affection Longue Durée ALD et ALC :

- La déclaration de maladie chronique doit être renseignée par le médecin prescripteur et renouvelée tous les 6 mois.

Adresses Mails utiles

- | | |
|------------------------------------|-----------------------|
| 0 Réclamation | : contact@mupras.com |
| 0 Prise en charge | : pec@mupras.com |
| 0 Adhésion et changement de statut | : adhesion@mupras.com |

La MUPRAS garantit le respect de la loi n° 09-08 relative à la protection des personnes physiques à l'égard du traitement des données à caractère personnel.

N° W21-775223

<input type="checkbox"/> Maladie	<input type="checkbox"/> Dentaire	<input type="checkbox"/> Optique	<input type="checkbox"/> Autres
Cadre réservé à l'adhérent(e)			
Matricule :	6235	Société :	
<input type="checkbox"/> Actif	<input checked="" type="checkbox"/> Pensionné(e)	<input type="checkbox"/> Autre :	AZOUR MED
Nom & Prénom :		Date de naissance :	
Adresse :			
Tél. :		Total des frais engagés : 444,30x 162 = 7807,80 Dhs	
Cadre réservé au Médecin			
N°6, Hay Hassoun - Casablanca 193, Boulevard Oum Rabhi 2ème étage			
Cachet du médecin : DR. AZMANI N. 1001			
Date de consultation : 17/10/2023			
Nom et prénom du malade : Jacky			
Lien de parenté : <input type="checkbox"/> Lui-même <input type="checkbox"/> Conjoint <input type="checkbox"/> Enfant			
Nature de la maladie : Dr. RHEUMATOLOGUE			
En cas d'accident préciser les causes et circonstances : Dans le cas où la maladie aurait un caractère confidentiel, communiquer les renseignements sous pli confidentiel à l'attention du médecin conseil de la Mutuelle.			
J'atteste sur l'honneur l'exactitude des renseignements portés sur la présente déclaration et déclare avoir pris connaissance de la clause relative à la protection des données personnelles.			
Fait à : Casablanca			
Signature de l'adhérent(e) : 			

Le : 17/10/2023			

Autorisation CNDP N° : A-A-215/2019

RELEVE DES FRAIS ET HONORAIRES

Dates des Actes	Natures des Actes	Nombre et Coefficient	Montant détaillé des Honoraires	Cachet et signature du Médecin attestant le Partenariat des Actes
17/08/2023	CS		250	INP : 091283887 Dr. AZMANI N. Rhumatologue 193, Boulevard Oum Rabih 2ème étage N°6, Hay Hassani - Casablanca

EXECUTION DES ORDONNANCES

Cachet du Pharmacien ou du Fournisseur	Date	Montant de la Facture
Pharmacie Dr. Naiwa 193, Boulevard Oum Rabih 2ème étage N°6, Hay Hassani - Casablanca	23/08/2023	163, 00
		444, 30

ANALYSES - RADIGRAPHIES

Cachet et signature du Laboratoire et du Radiologue	Date	Désignation des Coefficients	Montant des Honoraires
Dr. AZMANI N. Rhumatologue 193, Boulevard Oum Rabih 2ème étage N°6, Hay Hassani - Casablanca	23/08/2023	DR. AZMANI N. Rhumatologue 193, Boulevard Oum Rabih 2ème étage N°6, Hay Hassani - Casablanca	600, 00

AUXILIAIRES MEDICAUX

Cachet et signature du Particien	Date des Soins	Nombre				Montant détaillé des Honoraires
		AM	PC	IM	IV	

RELEVE DES FRAIS ET HONORAIRES

Le praticien est prié de préciser la dent traitée, l'acte pratiqué en indiquant la nature des soins.

Important :

Veuillez joindre les radiographies en cas de prothèses ou de traitement canalaire, ainsi que le bilan de l'O.D.F.

SOINS DENTAIRES	Dents Traitées	Nature des Soins	Coefficient	INP : []
	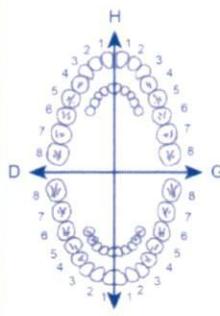 H, G, B			
	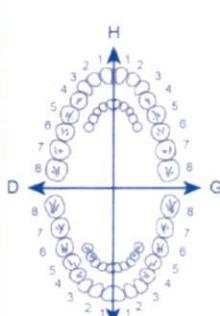 H, G, B			
O.D.F PROTHESES DENTAIRES	DETERMINATION DU COEFFICIENT MASTICATOIRE			
	H	25533412 21433552 00000000 00000000	G	Coefficient des travaux
	D	00000000 00000000 35533411 11433553	B	Montants des soins
				Date du devis
				Date de l'exécution

VISA ET CACHET DU PRATICIEN ATTESTANT LE DEVIS

VISA ET CACHET DU PRATICIEN ATTESTANT L'EXECUTION

Docteur AZMANI Nidal

RHUMATOLOGUE

- Spécialiste des Maladies des Os et des Articulations
- Spécialiste en Maladies Rhumatismales
- Diplômée en Pathologies Rachidiennes (Université de Bordeaux - France)
- Osteoporose
- Arthrose
- Echographie Articulaire
- Rhumatologie Interventionnelle
- Biothérapie
- Ancienne Médecin au Service de Rhumatologue CHU Ibn Rochd



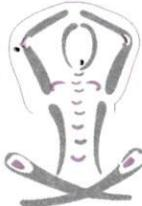

الدكتورة أزمانى نضال
أخصائية في أمراض العظام والمفاصل والروماتيزم

- أخصائية في أمراض الروماتيزم
- حاصلة على دبلوم في أمراض العمود الفقري (كلية بوردو - فرنسا)
- هشاشة العظام
- الفحص بالصدى للمفاصل
- التدخلات الطبية على المفاصل
- العلاج بالأدوية البيولوجية
- طبيبة سابقة بالمستشفى الجامعي ابن رشيد



شارع أم الربيع، الطابق الثاني رقم 6 - الألفة - الحي الحسني - الدار البيضاء
 193, Bd. Oum Rabii, 2ème Etage N°6 - Oulfa - Hay Hassani - Casablanca

Docteur AZMANI Nidal

RHUMATOLOGUE

- Spécialiste des Maladies des Os et des Articulations
- Spécialiste en Maladies Rhumatismales
- Diplômée en Pathologies Rachidiennes (Université de Bordeaux - France)
- Osteoporose
- Arthrose
- Echographie Articulaire
- Rhumatologie Interventionnelle
- Biothérapie
- Ancienne Médecin au Service de Rhumatologue CHU Ibn Rochd



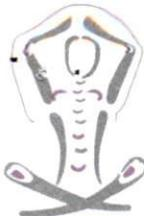

الدكتورة أزماني نidal
أخصائية في أمراض العظام والمفاصل والروماتيزم
أخصائية في أمراض الروماتيزم
حاصلة على دبلوم في أمراض العمود الفقري
(كلية بوردو - فرنسا)
هشاشة العظام
الفحص بالصدى للمفاصل
التدخلات الطبية على المفاصل
العلاج بالأدوية البيولوجية
طبيبة سابقة بالمستشفى
الجامعي ابن رشيد

M - K. M. Mohamed
17/08/2013

144,30

Dr. AZMANI Nidal
Rhumatologue
193. Bd Oum Rabii, 2ème Etage N°6
Oulfa, Hay Hassani - Casablanca
Tél: 05 20 34 44 24

144,30

Puis C

1 cp - 1

198,10

No c. cap +

app - 3



شارع أم الريبع، الطابق الثاني رقم 6 - الألفة - الحي الحسني - الدار البيضاء
193, Bd. Oum Rabii, 2ème Etage N°6 - Oulfa - Hay Hassani - Casablanca

② +212 520-344424

② nidalazmani@gmail.com

3) Aulon 243
102,00 Lcp - 1 p dts
444,30 //

AMM N° : 57017 DMP/21/N
LOT: 22117
PER: 03/2025
PPU: 102,00 DH

Dr. AZMANI Nidal
Rhumatologue
193 Bd Oum Rabii, 2ème Etage N°6
Oulata Hay Hassani - Casablanca
Tél 05 20 34 44 24

Docteur AZMANI Nidal

RHUMATOLOGUE

- Spécialiste des Maladies des Os et des Articulations
- Spécialiste en Maladies Rhumatismales
- Diplômée en Pathologies Rachidiennes (Université de Bordeaux - France)
- Osteoporose
- Arthrose
- Echographie Articulaire
- Rhumatologie Interventionnelle
- Biothérapie
- Ancienne Médecin au Service de Rhumatologie CHU Ibn Rochd



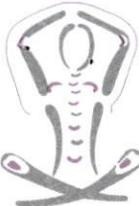

الدكتورة أزماني نضال
أخصائية في أمراض العظام والمعاصل والروماتيزم
• أخصائية في أمراض الروماتيزم
• حاصلة على دبلوم في أمراض العمود الفقري (كلية بوردو - فرنسا)
• هشاشة العظام
• الفحص بالصدى للمع牠ل
• التدخلات الطبية على المعاصل
• العلاج بالأدوية البيولوجية
• طبيبة سابقة بالمستشفى الجامعي ابن رشد

Mr - K. M. P. - d
177081 - 213

1) Rd Ep cul Gacel
F + Placel
d lary
2) Rd gena gacel
F + P

Dr. AZMANI Nidal
Rhumatologue

Bd. Oum Rabii, 2ème Etage N°6
Oulfa - Hay Hassani - Casablanca

شارع أم الربع، الطابق الثاني رقم 6 - الدار البيضاء
193، Bd. Oum Rabii, 2ème Etage N°6 - Oulfa - Hay Hassani - Casablanca

+212 520-344424

nidalazmani@gmail.com

Centre de Radiologie El Oulfa
Bd. Oum Rabii - Rue 50 N°2
Casablanca - 20220
Tél : 05 22 93 04 93

Docteur AZMANI Nidal

RHUMATOLOGUE

- Spécialiste des Maladies des Os et des Articulations
- Spécialiste en Maladies Rhumatismales
- Diplômée en Pathologies Rachidiennes (Université de Bordeaux - France)
- Osteoporose
- Arthrose
- Echographie Articulaire
- Rhumatologie Interventionnelle
- Biothérapie
- Ancienne Médecin au Service de Rhumatologue CHU Ibn Rochd



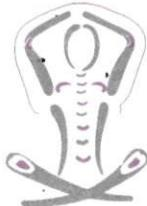

- أخصائية في أمراض العظام والمفاصل والروماتيزم
- حاصلة على دبلوم في أمراض العمود الفقري (كلية بوردو - فرنسا)
- هشاشة العظام
- الفحص بالصدى للمفاصل
- التدخلات الطبية على المفاصل
- العلاج بالأدوية البيولوجية
- طبيبة سابقة بالمستشفى الجامعي ابن رشد

FACTURE

Date : 17 -08-2023

Patient (s) Mr JAKIR MOHAMED

Acte (s)	Prix en Dhs
CONSULTATION	250 DH
Echographie Epaule Gauche	350 DH
Total	600 DH

DR. AZMANI Nidal
Rhumatologue
193, Boulevard Oum Rabii 2
N°6, Hay Hassani - Casablanca

193 شارع أم الربيع، الطابق الثاني رقم 6 - الألفة - العي الحسني - الدار البيضاء
193, Bd. Oum Rabii, 2ème Etage N°6 - Oulfa - Hay Hassani - Casablanca

© +212 520-344424

@ nidalazmani@gmail.com

CENTRE DE RADIOLOGIE EL OULFA

Docteur Fatiha LASRI

Médecin Radiologue

Diplôme National de Spécialité.

Docteur Bouchaib ELMDARI

Médecin Radiologue

Diplôme National de Spécialité.

Diplôme Inter-Universitaire spcialisé-Nancy II.

Diplôme Inter-Universitaire spcialisé-Nancy II

Ex médecin attaché des Hôpitaux de Londres & Amsterdam.

Ex médecin attaché au CHU Ibn Rochd

Casablanca, le 18/08/2023

FACTURE N°08404/2023

NOM & PRENOM: JAKIR MOHAMED

EXAMEN	MONTANT
RX. GENOU GAUCHE F/P RX. EPAULE GAUCHE F/P	600 DH
TOTAL	600 DH

Arrêtée la présente facture à la somme de :SIX CENTS DH TTC

Dr Bouchaib EL MDARI
Médecin Radiologue
Centre de Radiologie El Oulfa
Centre de Radiologie El Oulfa
Bd. Oued Oum Rabii - Rue 50 N°2
Casablanca - 20220
Tél: 0522 93 04 93 / 05 22 93 05 93 / 05 22 93 32 99 – Fax 0522 93 563 Capital: 100 000, 00
Dhs - RC: SCP – TP: 37989156 – IF: 4049398 – ICE: 001581917000057
E-mail: radiologie-oulfa@.com

Bd. Oued Oum Rabii – Rue 50, N°2- Oulfa – 20220 Casablanca

Tél. : 0522 93 04 93 / 05 22 93 05 93 / 05 22 93 32 99 – Fax 0522 93 563 Capital: 100 000, 00

Dhs - RC: SCP – TP: 37989156 – IF: 4049398 – ICE: 001581917000057

E-mail: radiologie-oulfa@.com

Docteur AZMANI Nidal

RHUMATOLOGUE



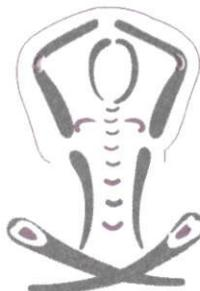

الدكتورة أزمانی نضال
أخصائية في أمراض العظام والمفاصل والروماتيزم

• أخصائية في أمراض الروماتيزم

• حاصلة على دبلوم في أمراض العمود الفقري

(كلية بوردو - فرنسا)

هشاشة العظام

الفحص بالصدى للمفاصل

التدخلات الطبية على المفاصل

العلاج بالأدوية البيولوجية

طبية سابقة بالمستشفى

الجامعي ابن رشد

- Spécialiste des Maladies des Os et des Articulations
- Spécialiste en Maladies Rhumatismales
- Diplômée en Pathologies Rachidiennes (Université de Bordeaux - France)
- Osteoporose
- Arthrose
- Echographie Articulaire
- Rhumatologie Interventionnelle
- Biothérapie
- Ancienne Médecin au Service de Rhumatologue CHU Ibn Rochd

Le 17/08/2023

Patient(e) : Mr JAKIR MOHAMED

Echographie de l'épaule gauche :

- Le tendon de la Longue portion du biceps est dans sa gouttière al, d'aspect échographique normal ; pas d'épanchement péri-bicipital ; tendon mesurant 1.5 mm.
- Le tendon subscapulaire d'aspect hétérogène sans signe de rupture ni présence de calcification à son niveau ; tendon mesurant :6.8mm.
- Le tendon supra-épineux hétérogène, tendon mesurant 7.6 mm, image hypoéchogène au sein de son faisceau profond.
- Le tendon infra-épineux d'aspect homogène, sans signe de rupture ni présence de calcification à son niveau.
- Bursite sous acromio-deltoïdienne 1.4 mm.
- Absence d'épanchement gléno-huméral
- Articulation acromio-claviculaire congestive.

Au total :

- Tendinopathie chronique du sub-scapulaire
- Rupture partielle du sus épineux
- Bursite sous acromiodéltoidienne.
- Arthrose acromio-claviculaire.

Dr. AZMANI Nidal
193, Boulevard Oum Rabii 2ème Etage
N°6, Hay Hassani - Casablanca

193 شارع أم الريـع، الطابق الثاني رقم 6 - الألـفة - الحي الحسـني - الدـار البيـضاء
193, Bd. Oum Rabii, 2ème Etage N°6 - Oulfa - Hay Hassani - Casablanca

⌚ +212 520-344424

✉ nidalazmani@gmail.com

Docteur Fatiha LASRI

Médecin Radiologue

- Diplôme National de Spécialité
- Diplôme Inter-Universitaire de Spécialité - Nancy II
- Ex Médecin attaché des Hôpitaux de Londres & Amsterdam

- Scanner Spirale Corps Entier
- Dentascanner - Panoramique Dentaire
- Echographie Générale

- Echographie-Doppler Couleur
- Echographie Ostéo Articulaire
- Radiologie Numérisée

Dr Bouchaïb EL MDARI

Médecin Radiologue

- Diplôme National de Spécialité
- Diplôme Inter-Universitaire de Spécialité - Nancy II
- Ex-Médecin attaché au CHU Ibn Rochd

- Ostéodensitométrie
- Mammographie Numérisée
- Radiographie Rachis Entier
- Radio - Photo

Casablanca , le 18/08/2023

PATIENT

: JAKIR MOHAMED

MEDECIN TRAITANT

: DR. AZMANI NIDAL

EXAMEN(S) REALISE(S)

RX. EPÄULÈ GAUCHE F/P :

- Déminéralisation osseuse modérée.
- Acromion légèrement convexe type II de Bigliani.
- Aspect hétérogène du tubercule majeur.
- Aspect normal de la tête humérale et de l'articulation gléno humérale
- Absence de signe d'arthrose .
- Parties molles d'aspect normal.

Conclusion :

- Déminéralisation osseuse modérée.
- Acromion légèrement crochu avec aspect hétérogène du tubercule majeur suspectant un conflit acromio-huméral, à confronter aux données d'une échographie de l'épaule.

RX. GENOU GAUCHE F/P :

- Déminéralisation osseuse modérée.
- Pincement modéré du compartiment fémoro tibial interne avec ébauche de bec ostéophytique.
- Ostéophyte de traction du tendon patellaire.
- Parties molles d'aspect normal.

Conclusion :

- Déminéralisation osseuse modérée.
- Gonarthrose fémorotibiale interne modérée.
- Gonarthrose fémoropatellaire débutante.

Confraternellement
DR. ELM DARI BOUCHAIB

I.S**

Bouchaïb EL MDARI
Médecin Radiologue
Centre de Radiologie El Oulfa
Bd. Oum Rabii - Rue 50 N°2
Casablanca - 20220
Tel : 05 22 93 04 93