

RECOMMANDATIONS IMPORTANTES A LIRE POUR ACTIVER LES REMBOURSEMENTS ET EVITER LES REJETS

Conditions générales :

- Le cadre réservé à l'adhérent doit être dûment renseigné.
- Le cadre réservé au médecin doit être renseigné par le praticien lui-même notamment la nature de la maladie.
- La validité de la feuille de soins est limitée à 3 mois à compter de la première consultation.
- L'entente préalable est exigée pour toute hospitalisation médicale, chirurgicale, soins dentaires spéciaux, extractions multiples, parodontie orthodontie, prothèses dentaires, prothèses auditives ou orthopédiques ainsi que pour tous les actes effectués en série.
- En cas d'accident, une déclaration précisant les causes et circonstances de l'accident est à joindre à la feuille de soins.

Pharmacie :

- Les vignettes des médicaments doivent être obligatoirement jointes aux ordonnances.
- Pour les médicaments sans vignettes une facture de la pharmacie doit être jointe.

Radiologie et Biologie :

- La facture ainsi qu'une copie des résultats des analyses ou du compte rendu (sous pli confidentiel) doivent être jointes à l'ordonnance médicale pour toute demande de remboursement.
- Un pli confidentiel du médecin prescripteur des analyses ou radios peut être demandé par le médecin conseil de la mutuelle.

Optique :

- L'ordonnance du médecin prescripteur et la facture de l'opticien sont à joindre à la feuille de soins.

Rééducation :

- L'entente préalable renseignée par le médecin prescripteur est exigée avant le début des séances de rééducations.
- Pour le remboursement, la facture et le calendrier des séances effectuées sont à joindre à la feuille de soins.

Dentaire :

- En cas de prothèses ou de traitement canalaires, l'accord préalable renseigné sur la feuille de soins est obligatoire avant le début de traitement.
- La facture doit être jointe à la feuille de soins pour toute demande de remboursement.
- La radio-après soins est obligatoire en cas de prothèses ou de traitement canalaires.

Maladie et Affection Longue Durée ALD et ALC :

- La déclaration de maladie chronique doit être renseignée par le médecin prescripteur et renouvelée tous les 6 mois.



Déclaration de Maladie

M23-0025983

178847

☒ Maladie

☐ Dentaire

☐ Optique

☐ Autres

Cadre réservé à l'adhérent (e)

Matricule : 02006 Société : RAH
☐ Actif ☐ Pensionné(e) ☐ Autre : Retraitée
 Nom & Prénom : ADULA NAJIA
 Date de naissance : 15/12/1956
 Adresse : LOT ATTADAHOUNE RUE 6 N°73 OUEA CASA
 Tél : 0660764026 Total des frais engagés : + 1103,00 + Dhs

Cadre réservé au Médecin

Cachet du médecin :



Date de consultation : / /

Nom et prénom du malade : Age:

Lien de parenté : ☐ Lui-même ☐ Conjoint ☐ Enfant

Nature de la maladie :

Affection longue durée ou chronique : ☐ ALD ☐ ALC

En cas d'accident préciser les causes et circonstances :

Dans le cas où la maladie aurait un caractère confidentiel, communiquer les renseignements sous pli confidentiel à l'attention du médecin conseil de la Mutuelle.

J'atteste sur l'honneur l'exactitude des renseignements portés sur la présente déclaration. Je déclare avoir pris connaissance de la clause relative à la protection des données personnelles.

Fait à : CASA

Signature de l'adhérent(e) :



Autorisation CNDP N° : A-A-215 / 2019

Adresses Mails utiles

- Réclamation : contact@mupras.com
- Prise en charge : pec@mupras.com
- Adhésion et changement de statut : adhesion@mupras.com

La MUPRAS garantit le respect de la loi n° 09-08 relative à la protection des personnes physiques à l'égard du traitement des données à caractère personnel.

MUPRAS : Centre Allal Ben Abdellah - 6ème Etage Angle Rue Mohamed Fakir et Rue Allal Ben Abdellah - Quartier de l'Horloge Casablanca 20000 - Tél : 05 22 20 45 45 (LG) - Fax : 05 22 22 78 18 - www.mupras.com

RELEVÉ DES FRAIS ET HONORAIRES

Dates des Actes	Natures des Actes	Nombre et Coefficient	Montant détaillé des Honoraires	Cachet et signature du Médecin attestant le Paiement des Actes
19/08/23	CS	3000h		

EXECUTION DES ORDONNANCES

Cachet du Pharmacien ou du Fournisseur

Date

Montant de la Facture

ANALYSES - RADIOGRAPHIES

Cachet et signature du Laboratoire et du Radiologue	Date	Désignation des Coefficients	Montant des Honoraires
LABORATOIRE D'ANALYSES MEDICALES HÔPITAL CHEIKH KHALIFA	14/08/23	80000	803,00 DH

AUXILIAIRES MEDICAUX

Cachet et signature du Praticien	Date des Soins	Nombre				Montant détaillé des Honoraires
		AM	PC	IM	IV	

RELEVÉ DES FRAIS ET HONORAIRES

Le praticien est prié de préciser la dent traitée, l'acte pratiqué en indiquant la nature des soins.

Important :

Veillez joindre les radiographies en cas de prothèses ou de traitement canaux, ainsi que le bilan de l'O.D.F.

SOINS DENTAIRES

Dents Traitées

Nature des Soins

Coefficient

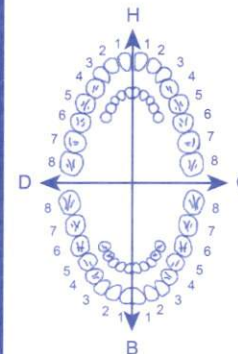

Coefficient DES TRAVAUX

MONTANTS DES SOINS

DEBUT D'EXECUTION

FIN D'EXECUTION

O.D.F. PROTHESES DENTAIRES

DETERMINATION DU COEFFICIENT MASTICATOIRE

	H	
25533412		21433552
00000000		00000000
D		G
00000000		00000000
35533411		11433553
	B	

[Création, remont, adjonction]
Fonctionnel, Thérapeutique, nécessaire à la profession

Coefficient DES TRAVAUX

MONTANTS DES SOINS

DATE DU DEVIS

DATE DE L'EXECUTION

VISA ET CACHET DU PRATICIEN ATTESTANT LE DEVIS

VISA ET CACHET DU PRATICIEN ATTESTANT L'EXECUTION

HOPITAL CHEIKH KHALIFA IBN ZAID

F A C T U R E

N° : 114479 / 2023 du 17/08/2023

Nom patient	AOULA NAJIA	Entrée	17/08/2023
	PAYANTS	Sortie	17/08/2023

Désignation des prestations	Nombre	Lettre Clé	Prix Unitaire	Montant
EXAMENS ANAPATH	1,00	P0000	803,00	803,00
			Sous-Total	803,00
Total Clinique				803,00

Arrêtée la présente facture à la somme de :	Total	803,00
HUIT CENT TROIS DIRHAMS		

[Signature]

HOPITAL CHEIKH KHALIFA IBN ZAID

FACTURE

Date : 19/09/2023
Numéro : 130 993



090061862

Nom patient : AOULA NAJIA

Médecin : DR. BENJELLOUN NABIL
Hépatogastro-entéro

2300748860

PAYANTS

	Montant
CONSULTATION D'HEPATO-GASTRO-ENTEROLOGIE	300,00

Total	300,00
Arrêtée la présente à la somme de : TROIS CENTS DIRHAMS	

CNSS N° 9779309, ID Fiscal 40127291 Boulevard Mohamed Taieb Naciri, BP 82403 Oum El Baroud
Hay Hassani Tel: 05 29 03 53 45 Fax: 05 22 89 28 54 N° INP 090061862, N°ICE 001740003000062

Hopital Cheikh Khalifa Ibn Zaid
Tel: 05 29 03 53 45
Fax: 05 22 89 28 54
Email: compta@hkhz.gov.qa



Biochimie - Immunologie - Hématologie - Microbiologie - Anatomie pathologique

Identifiant du patient : H0123024182

Date de naissance : 15/12/1956

Sexe : F

Date de l'examen : 17/08/2023

Prélevé le : 17/08/2023 à 09:32

Edité le : 22/09/2023 à 13:45

Mme AOULA NAJIA

Dossier N° : 23083753K

Service : ENDOSCOPIE/GASTRO



Réf Anapath:2308B158

RC:

COMPTE RENDU ANATOMOPATHOLOGIQUE

I- Duodénum :

Macroscopie :

On a reçu huit fragments de 0.1 à 0.3 cm; inclus en totalité.

Microscopie :

Histologiquement, il s'agit d'une muqueuse duodénale faite de villosités de hauteur normale tapissées par un épithélium cylindrique haut régulier

Le chorion abrite des glandes régulières avec un infiltrat inflammatoire essentiellement mononucléé. Il s'y associe des structures vasculaires parfois, congestives.

La lymphocytose intra-épithéliale est à 50%

CONCLUSION :

- Duodénite interstitielle chronique modérée avec atrophie villositaire, La lymphocytose intra-épithéliale est à 50%.

Absence de stigmate d'infestation par un agent pathogène.

- Aspect évocateur une maladie cœliaque. A confronter au reste du bilan.

II-Antre+Fundus :

Macroscopie :

On a reçu cinq fragments de 0.1 à 0.3 cm; inclus en totalité.

Microscopie :

L'examen histologique a porté sur une muqueuse gastrique de type antral et fundique, aux structures épithéliales glandulaires et de surface régulière, bien différenciées de trophicité conservée. On y décrit une exocytose modérée à polynucléaires neutrophiles. Le chorion abrite un infiltrat inflammatoire modéré, fait de lymphoplasmocytes, de polynucléaires neutrophiles.

Présence d'HP (++)

Absence de métaplasie intestinale.

Absence de dysplasie.

Le 22/09/2023 à 13:45

Signature

Pr. EL KHANNOUSSI BASMA

LABORATOIRE D'ANALYSES MÉDICALES
HÔPITAL CHEIKH KHALIFA



Identifiant du patient : H0123024182

Date de naissance : 15/12/1956

Sexe : F

Date de l'examen : 17/08/2023

Prélevé le : 17/08/2023 à 09:32

Edité le : 22/09/2023 à 13:45

Mme AOULA NAJIA

Dossier N° : 23083753K

Service : ENDOSCOPIE/GASTRO



CONCLUSION :

- Gastrite antro-fundique chronique modérée folliculaire, non atrophique, activité modérée.
- Présence d'HP (++)
- Absence de Métaplasie intestinale.
- Absence de dysplasie.

III-Iléon+colique étagées:

Macroscopie :

On a reçu sept fragments de 0.1 à 0.4 cm; inclus en totalité.

Microscopie :

Histologiquement, les fragments répondant à une muqueuse iléale faite de villosités intestinales de hauteur normale.

L'épithélium de surface est de type cylindrique unistratifié mucosécrétant régulier et soutenu par un chorion abritant des éléments inflammatoires de type mononuclée.

Pas de lésion inflammatoire spécifique ou tumorale. La lymphocytose intra-épithéliale est évaluée à 10%.

Les autres fragments portent une muqueuse colique tapissée par un épithélium cylindrique régulier. Les cryptes ne présentent pas d'anomalies architecturales. Le chorion est légèrement inflammatoire, abritant des éléments lympho-plasmocytaires, associés à des polynucléaires. Les glandes sont mucosécrétantes bordées par un épithélium unistratifié et régulier.

CONCLUSION :

- iléite interstitielle chronique non spécifique légère, sans atrophie villositaire. La lymphocytose intra-épithéliale est évaluée à 10%.
- Colite interstitielle chronique non spécifique légère.
- Absence de distorsions architecturale.

Le 22/09/2023 à 13:45

Signature

Pr. EL KHANNOUSSI BASMA

LABORATOIRE D'ANALYSES MÉDICALES
HÔPITAL CHEIKH KHALIFA



2300732167 / H0123024182

Prénom : NAJIA

Nom : AOULA

DDN : 15/12/1956 E: 16/08/2023

Service : ENDOSCOPIE (NA)


MUPRAS
Sexe: F

Casablanca, le mercredi 16 août 2023

EXAMEN ANATOMOPATHOLOGIQUE

PATIENT : AOULA NAJIA

RENSEIGNEMENT CLINIQUE :

Anémie à 6.9 g/100ml hypochrome microcytaire ferriprive .
Amaigrissement .

Fibroscopie digestive haute :

- Gastrite érythémateuse diffuse à prédominance antrale .
(Biopsies antrales et fundiques 2)

Bulbe: Inflammatoire , sans ulcère visible .

D1+D2: Raréfaction des plis duodénaux avec aspect craquelés des plis .
(Biopsies duodénales 1)

Coloscopie : sans anomalies notables .

- Biopsies iléales 3
- Biopsies coliques étagées 3 .



Hôpital Cheikh Khalifa Ibn Zaid
Dr. Naïl BENJELLOUN
Hépatogastro-entérologue
Proctologie Médicale - Chirurgicale



INPC-111118402

Date : 19/09/2023

Quittance - Paiement espèces 0811547

IPP :

N° D'admission : Montant : 3095

Patient : Davila No 57A

Payé par :

Cachet



HÔPITAL UNIVERSITAIRE
INTERNATIONAL CHEIKH KHALIFA
HUICK

Date : 20/09/2023

Quittance - Paiement espèces 0815656

IPP :

N° D'admission : 23 00732346 Montant : 803 000

Patient : AOULA NAJJA

Payé par : Elle

Cachet