

# RECOMMANDATIONS IMPORTANTES A LIRE POUR ACTIVER LES REMBOURSEMENTS ET EVITER LES REJETS

## Conditions générales :

- Le cadre réservé à l'adhérent doit être dûment renseigné.
- Le cadre réservé au médecin doit être renseigné par le praticien lui-même notamment la nature de la maladie.
- La validité de la feuille de soins est limitée à 3 mois à compter de la première consultation.
- L'entente préalable est exigée pour toute hospitalisation médicale, chirurgicale, soins dentaires spéciaux, extractions multiples, parodontie orthodontie, prothèses dentaires, prothèses auditives ou orthopédiques ainsi que pour tous les actes effectués en série.
- En cas d'accident, une déclaration précisant les causes et circonstances de l'accident est à joindre à la feuille de soins.

## Pharmacie :

- Les vignettes des médicaments doivent être obligatoirement jointes aux ordonnances.
- Pour les médicaments sans vignettes une facture de la pharmacie doit être jointe.

## Radiologie et Biologie :

- La facture ainsi qu'une copie des résultats des analyses ou du compte rendu (sous pli confidentiel) doivent être jointes à l'ordonnance médicale pour toute demande de remboursement.
- Un pli confidentiel du médecin prescripteur des analyses ou radios peut être demandé par le médecin conseil de la mutuelle.

## Optique :

- L'ordonnance du médecin prescripteur et la facture de l'opticien sont à joindre à la feuille de soins.

## Rééducation :

- L'entente préalable renseignée par le médecin prescripteur est exigée avant le début des séances de rééducations.
- Pour le remboursement, la facture et le calendrier des séances effectuées sont à joindre à la feuille de soins.

## Dentaire :

- En cas de prothèses ou de traitement canalaires, l'accord préalable renseigné sur la feuille de soins est obligatoire avant le début de traitement.
- La facture doit être jointe à la feuille de soins pour toute demande de remboursement.
- La radio-après soins est obligatoire en cas de prothèses ou de traitement canalaires.

## Maladie et Affection Longue Durée ALD et ALC :

- La déclaration de maladie chronique doit être renseignée par le médecin prescripteur et renouvelée tous les 6 mois.

## Adresses Mails utiles

- |                                    |                       |
|------------------------------------|-----------------------|
| 0 Réclamation                      | : contact@mupras.com  |
| 0 Prise en charge                  | : pec@mupras.com      |
| 0 Adhésion et changement de statut | : adhesion@mupras.com |

La MUPRAS garantit le respect de la loi n° 09-08 relative à la protection des personnes physiques à l'égard du traitement des données à caractère personnel.

N° W21-787376

A 80230

### Maladie

### Dentaire

### Optique

### Autres

Cadre réservé à l'adhérent (e) Matricule : 8979 Société :

Actif

Pensionné(e)

Autre

Nom & Prénom : LAHLAS Abdelrhman

Date de naissance : 22 - 07 - 1969

Adresse : 123 Belle Vue sidi maa - 8 - 2011

Tél. : 06.61.32.23.70 Total des frais engagés : ..... Dhs

Pr. Aicha EL MANSOURI

Gynécologue (Hôpital de Casablanca)

21, Rue Imam Moulay Hassan

Pr. Aicha EL MANSOURI

Gynécologue Obstétricienne

21, Rue Imam Moulay Hassan

Res SIRAJ

ETG 2 Appt 4, Oasis - Casablanca

Tél. : 05 22 94 37 70 N°: 301058008

### Cadre réservé au Médecin

Cachet du médecin :

Date de consultation :

Nom et prénom du malade : ER AYAD LOUSSI BATOU Age :

Lien de parenté :

Lui-même

Conjoint

Enfant

Nature de la maladie : Saignement grossesse

En cas d'accident préciser les causes et circonstances :

Dans le cas où la maladie aurait un caractère confidentiel, communiquer les renseignements sous pli confidentiel à l'attention du médecin conseil de la Mutuelle.

J'atteste sur l'honneur l'exactitude des renseignements portés sur la présente déclaration. Je déclare avoir pris connaissance de la clause relative à la protection des données personnelles.

Fait à : casablanca

Signature de l'adhérent(e) : 20 - 10 - 23



VOLET ADHERENT

RELEVE DES FRAIS ET HONORAIRES				
Dates des Actes	Natures des Actes	Nombre et Coefficient	Montant détaillé des Honoraires	Cachet et signature du Médecin attestant le Paiement des Actes
11/09/23	C3		300. DH	INP : 09/09/2023 Pr. Aicha Gynécologue 21, Rue Imam Moussa SIDI BRAHIM ETG 2 App 4000 Signature
	ÉCO		300. DH	

ANALYSES - RADIOGRAPHIES			
Cachez et signature du Laboratoire et du Radiologue	Date	Désignation des Coefficients	Montant des Honoraires
	 19/09/23 P.M. 8.00		1300 DT



الأستاذة عائشة المنصوري  
Pr Aicha EL MANSOURI

- Professeur d'Université
- Ex Professeur à la Faculté de Médecine de Casablanca
- Gynécologue Obstétricienne
- Spécialiste en Chirurgie Cancérologique
- Gynécologique et Mammaire

- أستاذة جامعية
- أستاذة أمراض النساء سابقا
- بكلية الطب البيضاء
- اختصاصية في أمراض النساء والتوليد
- جراحة السرطان وأمراض الثدي

بالموعد

Casablanca, le: 12/09/2023.

96. EL ANDALOUSI BATOUL.  
Hemoreine cream + 875ug  
S/5

133,60

133,60

1 x 5

Pharmacie TA  
Sidi Marraoui - Casablanca  
Tél: 05 22 68 47 72  
Lot AL Moudawine - Casablanca  
Tél: 05 22 68 47 72

11 pd = 2 x 5

- ex aux 5-00

si saignement à Normal

T. 181,60

Pr. Aicha EL MANSOURI  
Gynécologue Obstétricienne  
21, Rue Imam Mousslim Rés SIRAJ  
ETG 2 Appt 4, Oasis - Casablanca  
Tél: 05 22 94 37 79 INP: 091058008

⌚ +212 522 94 37 76 ⌚ elmansourigyne@gmail.com

📍 21 rue imam mouslim, résidence siraj étage 02 appt 4, Oasis - Casablanca

(En cas d'Urgence) ⌚ +212 676 68 70 47



الأستاذة عائشة المنصوري  
Pr Aicha EL MANSOURI

- Professeur d'Université
  - Ex Professeur à la Faculté de Médecine de Casablanca
  - Gynécologue Obstétricienne
  - Spécialiste en Chirurgie Cancérologique
  - Gynécologique et Mammaire

- استاذة جامعية
  - استاذة امراض النساء، سابقا
  - بكلية الطب البيضا
  - اختصاصية في امراض النساء والتوليد
  - جراحة السرطان وامراض الثدي

## Sur Rendez -vous

## بالموعد

28.02

M-ELANPALOUSSI Batoul

Casablanca, le :

1

Zyndol · gyn

S.V

90.00

home

pd10

Do >

(S.V)

206

87.9°

1

0

1

10

LOT 230855  
EXP 02 25  
PV 97.90 DH

plots

Pr. Aicha EL MANSOURI  
Gynécologue Obstétricienne  
12 Avenue Muslim RABTA  
21000 Casablanca  
Tél: 0524 42 08 04, 0524 42 08 05  
Fax: 0524 42 08 07

⌚ +212 522 94 37 76 ⌚ elmansoury ~~21 Rue Imam Mouslim, Résidence Siraj~~ ~~Étage 02, BP 24, 1000, Casablanca, Maroc~~ ~~En cas d'urgence~~ ⌚ +212 57 68 70 47 77



# مختبر التشريح المرضي شارع ڭلميمة

## Cabinet de Pathologie Bd GOULMIMA



Dr Fadoua El Mansouri

## Professeur en Anatomie Pathologique

الدكتورة المنصوري فدوی

أستاذة في التشريح المَرضي

## DEMANDE D'EXAMEN ANATOMO ET CYTOPATHOLOGIQUE

Identité du patient(e) : M. EL AANDALousi ZATOU L.

Médecin prescripteur : .....

Age : ..... Date du prélèvement : .....

Renseignements cliniques et para cliniques : .....

At home yet. Post-cards etc.

Siège et nature du prélèvement : 



Examen cytopathologique : .....

FCV  Vagin  Exocol  Endocol  Endomètre

Vagin

Exocol

Endocol

## Endomètre

Date des derniers règles : ..... Parité : .....

Traitement en cours : .....

Pr. Aicha EL MANSOURI  
Gynécologue Obstétricienne  
21, Rue Imam Moussim, Rés SIRAJ  
ETG 2 App N°4, Oasis - Casablanca  
Tél: 05 22 94 07 70 - Tél: 05 22 93 00 08  
Signature et Cachet du Médecin

Cytopathologie conventionnelle et monocouche - Histopathologie - Histo chimie - Ex tempore - Immunohisto chimie - Biologie moléculaire

744, Résidence Hanane Jassim 1, Angle Bd Goulimma et rue Boukraa - 5ème Etage - Bourgogne - Casablanca  
(au dessus de chawarma cham à 250 m de l'Hôpital My Youssef et 300 m de la Mosquée Hassan II)

Tél./ Fax : **05 22 26 35 35** - Urgences : **06 14 88 11 88** - E-mail : [anapathgou@mama@yahoo.fr](mailto:anapathgou@mama@yahoo.fr)



مختبر التشريح المرضي شارع گولمية

Cabinet de Pathologie Bd GOULMIMA



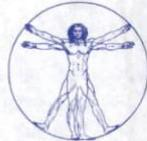

FACTURE N° 20230955-08

Nom et Prénom : El Andalousi Batoul

Montant : 1300 DH

Arrêtée la présente facture à la somme de : PM 80

INPE-091168021  
Casablanca, 10  
ICE: 001708190000042  
19/09/23  
Cachet et Signature  
Dr. EL MANSOUR  
Fadias  
Anatomopathologiste  
Casablanca Téle/Fax 05 22 26 35 35

Le 633, Rue Goulimima - 1<sup>er</sup> Etage - Appt N° 2 - Bourgogne - Casablanca  
à 250 m de l'hôpital My Youssef et 300 m de la Mosquée Hassan II - entre Pharmacie Laayoune et Locamed  
Tél./Fax : 05 22 26 35 35 - Urgences : 06 14 88 11 88 - E-mail : anapathgoulimima@yahoo.fr

**ECHOGRAPHIE PELVIENNE**

Le 12/09/2023.

**• Utérus**

- Anterversé : + Retroversé
- Contour : régulier + irrégulier
- Taille : Normale
- Echostructure : Homogène (adénomyose).
- Ligne de vacuité : Nue.

**• Endomètre**

endométrium

**• Ovaires :** Droit

Gauche

NHS

Nbre 14

**• Autres**

NHS

**CONCLUSION :**

échographie endovaginale normale.

Pr. Aicha EL MANSOURI /  
 Gynécologue Obstétricienne  
 21, Rue Imam Mouslim Rés SIRAJ  
 ETG 2 App 4, Oasis - Casablanca  
 Tél: 05 22 94 37 79 INF: 00 25 0003



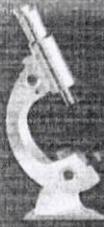

# مختبر التشريح المرضي شارع كلمية

## Cabinet de Pathologie Bd GOULMIMA



Dr Fadoua EL MANSOURI

Professeur en Anatomie Pathologique

الدكتورة المنصوري فدوى

أستاذة في التشريح المرضي

Réf. 202309550C

Reçu le 19/09/2023

Nom et prénom : El Andaloussi Batoul

Médecin : Pr A El Mansouri

Adresse : Casablanca

Résumé des renseignements cliniques : FCV de dépistage.

- 1- Méthode de prélèvement : Frottis en milieu liquide.
- 2- Type de prélèvement : col et vagin.
- 3- Qualité du prélèvement : peu satisfaisant (nombreux agrégats de PNN masquant souvent la desquamation pariétale).
- 4- Fond : inflammatoire prononcé avec présence de nombreux polynucléaires neutrophiles souvent agencés en agrégats ainsi que des histiocytes spumeux parfois multinucléées.
- 5- Profil hormonal : trophicité relativement bonne pour l'âge.
- 6- Cellules malpighiennes : Cellules superficielles et intermédiaires siège altérations cytolytiques focales.
- 7-Cellules glandulaires : Nombreux amas dissociés de cellules cylindriques de type endocervical intriguées souvent à des polynucléaires neutrophiles.  
Présence de cellules métaplasiques immatures à cytoplasme basophile.
- 8-Flore vaginal : Flore de Doderlin de densité conservée.

### CONCLUSION

- Frottis cervico-utérin inflammatoire très marqué.
- Aspect en outre en faveur d'un ectropion avec signe de remaniement métaplasique débutant (immature).
- A contrôler dans 3 à 6 mois et après traitement.



Cytopathologie conventionnelle et monocouche - Histopathologie - Histo chimie - Extemporané - Immunohisto chimie - Biologie moléculaire

Le 633, Rue Goulmima - 1<sup>er</sup> Etage - Appt N° 2 - Bourgogne - Casablanca  
à 250 m de l'hôpital My Youssef et 300 m de la Mosquée Hassan II - entre Pharmacie Laayoune et Locamed  
Tél./Fax : 05 22 26 35 35 - Urgences : 06 14 88 11 88 - E-mail : anapathgoulmima@yahoo.fr



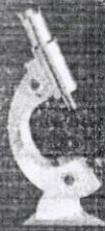

# مختبر التشريح المرضي شارع كلمية

## Cabinet de Pathologie Bd GOULMIMA



Dr Fadoua EL MANSOURI

Professeur en Anatomie Pathologique

الدكتورة المنصوري فدوى

أستاذة في التشريح المرضي

Réf. 202309550B

Reçu le 19.09.2023

Nom et prénom : El Andaloussi Batoul

Médecin : Pr A. El Mansouri

Adresse : Casablanca

Résumé des renseignements cliniques : Métrorragie post-coïtale + FCV monocouche + Colposcopie.

### Examen macroscopique :

L'examen colposcopie montre avant préparation à la lumière blanche un col ulcéré. Il est siège d'un large ectropion pseudo-polypoïde. Il est vu des varices profondes du vagin ainsi qu'une vaginite fibrosante rétractile latérale droite. A la lumière verte, présence d'une vascularisation apparente surtout en périorificielle, de répartition relativement régulière. Présence d'un foyer grumeleux entre 6H et 8H.

L'acide acétique montre un aspect d'ectropion mosaïque formé par un assemblage de petits pavés blancs correspondant chacune à une digitation épithéliale et cernée par une ébauche glandulaire. Le teste de sciller après badigeonnage au lugol montre que cet épithélium devient jaune paille. Trois biopsies sont réalisées sur l'aspect sus décrits entre 6h et 8h. Inclusion totale et colorations HE et PAS.

### Examen microscopique :

Montre une muqueuse de type endocervical polypoïde à revêtement unicellulaire cylindrique et frangé. Il est hypercrine abrasé par places et remplacé par un enduit fibrino-leucocytaire. Il repose sur un tissu conjonctif dense siège d'importants phénomènes oedémato-congestifs ainsi qu'une accentuation de son infiltrat inflammatoire qui est polymorphe. Il est vu une hyperplasie microglandulaire en un endroit.

L'axe de ce fragment est muni d'un réseau vasculaire très développé perpendiculaire à l'axe de coupe. Il est formé essentiellement de capillaire à endothélium turgescents. Absence de lésion granulomateuse ou d'agent pathogène.

Le reste des fragments correspondent à un ectropion à revêtement exulcére et remplacé par un enduit fibrino-leucocytaire. Ailleurs, il est dédifférencié de type régénératif.

Absence de prolifération tumorale ou d'agent pathogène.

### CONCLUSION

-Aspect morphologique compatible avec un ectropion avec débutante (Versus mosaïque immature) entre 6H et 8H.

-Aspect en outre d'une vaginite fibrosante rétractile latérale droite.

-A contrôler dans 3 à 6 mois par FCV et après traitement.



Cytopathologie conventionnelle et monocouche - Histopathologie - Histochemistry - Extemporaneous - Immunohistochemistry - Molecular Biology

Le 633, Rue Goulimima - 1<sup>er</sup> Etage - Appt N° 2 - Bourgogne - Casablanca

à 250 m de l'hôpital My Youssef et 300 m de la Mosquée Hassan II - entre Pharmacie Laayoune et Locamed

Tél./Fax : 05 22 26 35 35 - Urgences : 06 14 88 11 88 - E-mail : anapathgoulimima@yahoo.fr

