

RECOMMANDATIONS IMPORTANTES A LIRE POUR ACTIVER LES REMBOURSEMENTS ET EVITER LES REJETS

Conditions générales :

- Le cadre réservé à l'adhérent doit être dûment renseigné.
- Le cadre réservé au médecin doit être renseigné par le praticien lui-même notamment la nature de la maladie.
- La validité de la feuille de soins est limitée à 3 mois à compter de la première consultation.
- L'entente préalable est exigée pour toute hospitalisation médicale, chirurgicale, soins dentaires spéciaux, extractions multiples, parodontie orthodontie, prothèses dentaires, prothèses auditives ou orthopédiques ainsi que pour tous les actes effectués en série.
- En cas d'accident, une déclaration précisant les causes et circonstances de l'accident est à joindre à la feuille de soins.

Pharmacie :

- Les vignettes des médicaments doivent être obligatoirement jointes aux ordonnances.
- Pour les médicaments sans vignettes une facture de la pharmacie doit être jointe.

Radiologie et Biologie :

- La facture ainsi qu'une copie des résultats des analyses ou du compte rendu [sous pli confidentiel] doivent être jointes à l'ordonnance médicale pour toute demande de remboursement.
- Un pli confidentiel du médecin prescripteur des analyses ou radios peut être demandé par le médecin conseil de la mutuelle.

Optique :

- L'ordonnance du médecin prescripteur et la facture de l'opticien sont à joindre à la feuille de soins.

Rééducation :

- L'entente préalable renseignée par le médecin prescripteur est exigée avant le début des séances de rééducations.
- Pour le remboursement, la facture et le calendrier des séances effectuées sont à joindre à la feuille de soins.

Dentaire :

- En cas de prothèses ou de traitement canalaires, l'accord préalable renseigné sur la feuille de soins est obligatoire avant le début de traitement.
- La facture doit être jointe à la feuille de soins pour toute demande de remboursement.
- La radio-après soins est obligatoire en cas de prothèses ou de traitement canalaires.

Maladie et Affection Longue Durée ALD et ALC :

- La déclaration de maladie chronique doit être renseignée par le médecin prescripteur et renouvelée tous les 6 mois.

Adresses Mails utiles

- O Réclamation : contact@mupras.com
- O Prise en charge : pec@mupras.com
- O Adhésion et changement de statut : adhesion@mupras.com

La MUPRAS garantit le respect de la loi n° 09-08 relative à la protection des personnes physiques à l'égard du traitement des données à caractère personnel.

M22- 0009463

Maladie

Dentaire

Optique

Autres

Cadre réservé à l'adhérent(e)

Matricule : 2195 Société : RAM 18/10/20

Actif Pensionné(e) Autre :

Nom & Prénom : HACHIMI IDRISI Negha

Date de naissance : 12/04/51

Adresse : Casablanca

Tél. : 0661573690 Total des frais engagés : 1320,45 Dhs

Cadre réservé au Médecin

Cachet du médecin :

Dr. TAZI Nasser
Gastro Entérologue
38, Angle Bd Lalla Yacout Rue El Araar
Casablanca - Tél: 0522 22 29 12
INP: 091133892

Date de consultation : 28 AOUT 2023

Nom et prénom du malade : HACHIMI IDRISI Negha Age : 7 ans

Lien de parenté : Lui-même Conjoint Enfant

Nature de la maladie : DA++

Affection longue durée ou chronique : ALD ALC Pathologie :

En cas d'accident préciser les causes et circonstances

Dans le cas où la maladie aurait un caractère confidentiel, communiquer les renseignements sous pli confidentiel à l'attention du médecin conseil de la Mutuelle.

J'atteste sur l'honneur l'exactitude des renseignements portés sur la présente déclaration. Je déclare avoir pris connaissance de la clause relative à la protection des données personnelles.

Fait à : Casablanca Le : 28/08/2023

Signature de l'adhérent(e) : HB

RELEVE DES FRAIS ET HONORAIRES

Dates des Actes	Natures des Actes	Nombre et Coefficient	Montant détaillé des Honoraires	Cachet et signature du Médecin attestant le Paiement des Actes
<i>22</i>	<i>Ces</i>	<i>23</i>	<i>300 Dr.</i>	<i>Dr. Tazi Nasser Gastro Entérologue 38, Angle Bd Yacout Rue El Araar Casablanca Tél: 0522 22 29 12 INP: 091133892</i>

EXECUTION DES ORDONNANCES

Cachet du Pharmacien ou du Fournisseur	Date	Montant de la Facture
<i>PHARMACEUTIQUE</i>	<i>27.8.2023</i>	<i>22045</i>

ANALYSES - RADIGRAPHIES

Cachet et signature du Laboratoire et du Radiologue	Date	Désignation des Coefficients	Montant des Honoraires
<i>Dr. Mourad CHEKOUR Radiologue 160, Rue M... Tél: 0522 22 29 12 Email: ...</i>	<i>28 juil. 2023</i>	<i>24t k</i>	<i>800 Dr.</i>

AUXILIAIRES MEDICAUX

Cachet et signature du Praticien	Date des Soins	Nombre				Montant détaillé des Honoraires
		AM	PC	IM	IV	

RELEVE DES FRAIS ET HONORAIRES

Le praticien est prié de préciser la dent traitée, l'acte pratiqué en indiquant la nature des soins.

Important :

Veuillez joindre les radiographies en cas de prothèses ou de traitement canalaire, ainsi que le bilan de l'ODF.

SOINS DENTAIRES	Dents Traitées	Nature des Soins	Coefficient	Coefficient des Travaux
				
				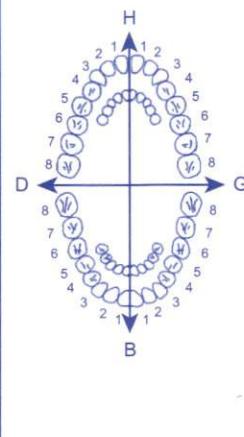 MONTANTS DES SOINS
				DEBUT D'EXECUTION
				FIN D'EXECUTION
O.D.F PROTHESES DENTAIRES	DETERMINATION DU COEFFICIENT MASTICATOIRE			COEFFICIENT DES TRAVAUX
	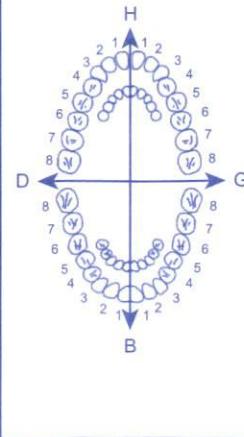 H	25533412 00000000 35533411	G	21433552 00000000 11433553
	B			MONTANTS DES SOINS
		[Création, remont, adjonction] Fonctionnel, Thérapeutique, nécessaire à la profession		DATE DU DEVIS
				DATE DE L'EXECUTION

VISA ET CACHET DU PRATICIEN ATTESTANT LE DEVIS

VISA ET CACHET DU PRATICIEN ATTESTANT L'EXECUTION

Docteur TAZI Nasser

Collégial de la Faculté
de Médecine de Nancy

Spécialiste
des Maladies de l'Appareil Digestif
Endoscopie et Echographie Digestives

Sur Rendez-vous



الدكتور التازي ناصر

خريج كلية الطب بناسسي

اختصاصي في أمراض الجهاز الهضمي

(المعدة - الأمعاء - الكبد - البواسير)

الكشف بالمنظار والصدى

بالموعد

128 AOUT 2023

Casablanca, le الدار البيضاء، في

320 M^v Hachimi - IDROSS Negha

1) No Spas N^v

1IM x 10

220

2375005 Clophane N^v

= McPangel -

Ser N^v

PPV 22DH30

1020

3) Alder 1^v de 28

20' OR P

AMM N° : 570/17 DMP/21/NRQ

LOT 22124
PER 03/2025
PPV 102,00 DH

45.40

4) Duphalac N^v

DUPHALAC 15.5%
SOL BUV 200 ML
P.J : 05DH40
6 118000 010494

22045

5) Anxitil N^v
1/2 C not 50M

Dr. TAZI Nasser
Gastro Entérologue
38, Angle Bd Lalla Yacout Rue EL Araar
Casablanca - Tel: 052222912
Tél : 05 22 22 29 12 - GSM : 06 61 31 84 07

38, Angle Bd Lalla Yacout - Rue EL ARAAR
(Ex. Rue Gay Lussac) - Imm BMCI Casablanca

Tél : 05 22 22 29 12 - GSM : 06 61 31 84 07

38، زاوية شارع للا ياقوت زنقة العرعار
عمراء بمسى - الدار البيضاء

الهاتف : 05 22 22 29 12 - المحمول : 06 61 31 84 07

Docteur TAZI Nasser

Diplômé de la Faculté
de Médecine de Nancy

Spécialiste
des Maladies de l'Appareil Digestif
Endoscopie et Echographie Digestives

Sur Rendez-vous



الدكتور التازي ناصر

خريج كلية الطب بناسى

اختصاصي في أمراض الجهاز الهضمي

(المعدة - الأمعاء - الكبد - البواسير)

الكشف بالمنظار والصدى

بالموعد

28 AOUT 2023

Casablanca, le الدار البيضاء، في

M²

YACOUTI - IDRISI

Ngla

①

ASP de huit de l'an
coule

②

Echographie abdominale

cl, D + dilatées ++

28 AOUT 2023

Lourad CHKILI
RADIOLOGUE
N° 38, Angle Bd Lalla Yacoub Rue El Araar
Casablanca - Tél: 05 22 22 11 77 - 05 22 04 30
Email: m.chkili@gmail.com

Dr. TAZI Nasser
Gastro Entérologue
38, Angle Bd Lalla Yacoub Rue El Araar
Casablanca - Tél: 05 22 22 29 12
INP: 091133892

38, Angle Bd Lalla Yacoub - Rue EL ARAAR
(Ex. Rue Gay Lussac) - Imm BMCI Casablanca
Tél : 05 22 22 29 12 - GSM : 06 61 31 84 07

38، زاوية شارع للا ياقوت زنقة العرار
عمارة بمسى - الدار البيضاء
الهاتف : 05 22 22 29 12 - المحمول : 06 61 31 84 07

DR. CHKILI MOURAD
160, RUE MOSTAFA EL MAANI
TEL : 022 22 11 77 / 05 22 20 76 10
PATENTE : N° 34103962
CNSS : 1782178
I.N.P : 091042051
ICE : 001660283000036
IF : 41703962



FACTURE N° 69 08 23

Reçu de HACHIMI IDRISI LALLA NEZHA
La somme de HUIT CENTS dirhams (800.00 DH)
Correspondant au montant de mes honoraires pour :
-RADIOS : ASP DEBOUT DE FACE + COUCHE. Z24
+ ECHOGRAPHIE ABDOMINALE. K30

P.S : Toute réclamation ultérieure, concernant le montant facturé ou la date de facturation sera rejetée, nous vous serons gré de bien vouloir vérifier ces deux données sur le présent reçu.

Fait à Casablanca le, 28.08.2023

SIGNATURE

Dr. Mourad CHKILI
RADIOLOGUE
69, Rue Mostapha El Maani 20130 - Casablanca
Tél: 05 22 22 11 77 - 05 22 20 76 10
Email: m.chkili@gmail.com

**الفحص بالأشعة مصطفى المعانى
RADIOLOGIE MOSTAPHA EL MAANI**

160، شارع مصطفى المعانى 130 الدار البيضاء - الهاتف : 0522 22 11 77 - الفاكس : 0522 20 76 10
160,Rue Mostapha EL Maâni 20130 - Casablanca - Tél : 0522 22 11 77 - Fax : 0522 20 76 10

Dr. CHKILI M.

Radiologue

Diplômé de la Faculté de Médecine de Paris

COCHIN PORT ROYAL

Ancien Attaché Associé des Hôpitaux de Paris

N° d'autorisation :11793 du 23-04-93

الدكتور الشكيلي مراد

إختصاصي في الفحص بالأشعة

خريج كلية الطب بباريس

طبيب ملحق سابقا بمستشفيات باريس

رخصة رقم : 11793 بتاريخ : 23-4-93

lundi 28 août 2023.

NOM PRENOM : HACHIMI IDRISI LALLA NEZHA

RX : A.S.P DEBOUT DE FACE + COUCHE

POUR LE DR : TAZI NASSER

Absence de niveau hydro aérique.

Absence de calcification en regard de l'arbre urinaire.

Répartition normale des clartés digestives.

Absence d'anomalie du squelette visualisé dans le plan frontal.

DR. M. CHKILI

Dr. Mourad CHKILI
RADIOLOGUE
160, Rue Mostapha El Maâni 20130 - Casablanca
Tél: 05 22 22 11 77 - 05 22 20 76 10
Email: m.chkili@email.com

الفحص بالأشعة مصطفى المعاني

RADIOLOGIE MOSTAPHA EL MAANI

160, شارع مصطفى المعاني 130 الدار البيضاء - الهاتف : 0522 22 11 77 - الفاكس : 0522 20 76 10
160,Rue Mostapha EL Maâni 20130 - Casablanca - Tél : 0522 22 11 77 - Fax : 0522 20 76 10

Dr. CHKILI M.

Radiologue

Diplômé de la Faculté de Médecine de Paris

COCHIN PORT ROYAL

Ancien Attaché Associé des Hôpitaux de Paris

N° d'autorisation : 11793 du 23-04-93

الدكتور الشكيلي مراد

إختصاصي في الفحص بالأشعة

خريج كلية الطب بباريس

طبيب ملحق سابقاً بمستشفيات باريس

رخصة رقم : 11793 بتاريخ : 23-4-93

lundi 28 août 2023.

NOM ET PRENOM : HACHIMI IDRISI LALLA NEZHA
ECHOGRAPHIE ABDOMINALE
POUR LE DR : TAZI NASSER

Le foie est de taille normale, ses contours sont réguliers et son échostructure est homogène.

Absence de dilatation des voies biliaires intra ou extra hépatiques.

La vésicule biliaire est alithiasique, à paroi fine.

Absence d'anomalie des vaisseaux intra hépatiques qui sont normalement orientés et perméables.

Le pancréas et la rate sont normaux.

Les deux reins sont de taille normale, présentant une bonne différenciation cortico-médullaire, sans dilatation des cavités pyélo-calicielles.

Absence d'épanchement intra-péritonéal.

Absence d'adénopathie profonde.

CONCLUSION :

Examen normal

Dr. Mourad CHKILI
Dr. RADIOLOGUE
160, Rue Mostapha EL Maâni 20130 - Casablanca
Tél: 05 22 22 11 77 - 05 22 20 76 10
Email: mchkili@gmail.com

DR. M. CHKILI

D
ASP

DR. MOURA CHIKI

28\08\2023

62,2 °

HACHMI IDRISI ALI LA NEJHA

RAMED RADIODILOGIE MOSTAFI EL MAANI - 160 Rue Mostapha El Maoui Casablanca

DR. MOURA CHIKI

ASD

EBOUT

HACHMI-IDRISSI LAU LA NEZHA 62,7° 28\08\2023

RAMEM - RADIODIGIE MOSTAFI EL MAANI - 160 Rue Mostapha El magui Casablanca

Dr Mourad CHIKLI

