

RECOMMANDATIONS IMPORTANTES A LIRE POUR ACTIVER LES REMBOURSEMENTS ET EVITER LES REJETS

Conditions générales :

- Le cadre réservé à l'adhérent doit être dûment renseigné.
- Le cadre réservé au médecin doit être renseigné par le praticien lui-même notamment la nature de la maladie.
- La validité de la feuille de soins est limitée à 3 mois à compter de la première consultation.
- L'entente préalable est exigée pour toute hospitalisation médicale, chirurgicale, soins dentaires spéciaux, extractions multiples, parodontie orthodontie, prothèses dentaires, prothèses auditives ou orthopédiques ainsi que pour tous les actes effectués en série.
- En cas d'accident, une déclaration précisant les causes et circonstances de l'accident est à joindre à la feuille de soins.

Pharmacie :

- Les vignettes des médicaments doivent être obligatoirement jointes aux ordonnances.
- Pour les médicaments sans vignettes une facture de la pharmacie doit être jointe.

Radiologie et Biologie :

- La facture ainsi qu'une copie des résultats des analyses ou du compte rendu (sous pli confidentiel) doivent être jointes à l'ordonnance médicale pour toute demande de remboursement.
- Un pli confidentiel du médecin prescripteur des analyses ou radios peut être demandé par le médecin conseil de la mutuelle.

Optique :

- L'ordonnance du médecin prescripteur et la facture de l'opticien sont à joindre à la feuille de soins.

Rééducation :

- L'entente préalable renseignée par le médecin prescripteur est exigée avant le début des séances de rééducations.
- Pour le remboursement, la facture et le calendrier des séances effectuées sont à joindre à la feuille de soins.

Dentaire :

- En cas de prothèses ou de traitement canalaires, l'accord préalable renseigné sur la feuille de soins est obligatoire avant le début de traitement.
- La facture doit être jointe à la feuille de soins pour toute demande de remboursement.
- La radio-après soins est obligatoire en cas de prothèses ou de traitement canalaires.

Maladie et Affection Longue Durée ALD et ALC :

- La déclaration de maladie chronique doit être renseignée par le médecin prescripteur et renouvelée tous les 6 mois.

Adresses Mails utiles

- Réclamation : contact@mupras.com
- Prise en charge : pec@mupras.com
- Adhésion et changement de statut : adhesion@mupras.com

La MUPRAS garantit le respect de la loi n° 09-08 relative à la protection des personnes physiques à l'égard du traitement des données à caractère personnel.

MUPRAS : Centre Allal Ben Abdellah - 6ème Etage Angle Rue Mohamed Fakir et Rue Allal Ben Abdellah - Quartier de l'Horloge Casablanca 20000 - Tél. : 05 22 20 45 45 (LG) - Fax : 05 22 22 78 18 - www.mupras.com



Déclaration de Maladie

M22- 0033878

☒ Maladie

☐ Dentaire

☐ Optique

☐ Autres

Cadre réservé à l'adhérent (e)

Matricule : 4899

Société : RAM

☐ Actif

☒ Pensionné(e)

☐ Autre :

Nom & Prénom : MABROUR MOHAMED

Date de naissance : 10/01/1950 à Casablanca

Adresse : Lot. ETARDAMOUNE, RUE S N°34 OULFA Casablanca. Email : mmabrou@gmail.com

Tél. : 0661326392 Total des frais engagés : 3863,32 Dhs

Cadre réservé au Médecin

Cachet du médecin :

Professeur EL MRINI Mohamed
Chirurgien Urologue
7c, Bd. Abdelmoumen - Casablanca
Tél: 0522 25 36 36 Fax: 0522 25 36 80

Date de consultation :

Nom et prénom du malade : M. MABROUR MOHAMED Age :

Lien de parenté : ☐ Lui-même

☐ Conjoint

☐ Enfant

Nature de la maladie : Affection urologique

Affection longue durée ou chronique : ☐ ALD ☐ ALC

Pathologie :

En cas d'accident préciser les causes et circonstances :

Dans le cas où la maladie aurait un caractère confidentiel, communiquer les renseignements sous pli confidentiel à l'attention du médecin conseil de la Mutuelle.

J'atteste sur l'honneur l'exactitude des renseignements portés sur la présente déclaration. Je déclare avoir pris connaissance de la clause relative à la protection des données personnelles.

Fait à : Casablanca Le : / /

Signature de l'adhérent(e) :

Autorisation CNDP N° : A-A-215 / 2019

03 NOV. 2023

RELEVÉ DES FRAIS ET HONORAIRES

Dates des Actes	Natures des Actes	Nombre et Coefficient	Montant détaillé des Honoraires	Cachet et signature du Médecin attestant le Paiement des Actes
06 JUL 2023		C	#3000	Professeur EL MRINI Mohamed Chirurgien Urologue 76, Bd Abdelmoumen - Casablanca Tél: 05 22 25 36 36 Fax: 05 22 25 36
05.07.2023		Ph. 3	186,62	AKDIAL

EXECUTION DES ORDONNANCES

Cachet du Pharmacien ou du Fournisseur	Date	Montant de la Facture
----------------------------------------	------	-----------------------

PHARMACIE JERRADA
61, Bd Abderrahim Bouabid
Oasis - CASABLANCA
Tél: 05 22 99 10 79 / 05 22 99 10 18

06/07/2023 376,70

ANALYSES - RADIOGRAPHIES

Cachet et signature du Laboratoire de Radiologie	Date	Désignation des Coefficients	Montant des Honoraires
--------------------------------------------------	------	------------------------------	------------------------

Professeur EL MRINI Mohamed
Chirurgien Urologue
76, Bd Abdelmoumen - Casablanca
Tél: 05 22 25 36 36 Fax: 05 22 25 36

06 JUL 2023

06/07/23

X 3 + 1/2 # 500 dh

Moscane 2500,00 dh

AUXILIAIRES MEDICAUX

Cachet et signature du Praticien	Date des Soins	Nombre	Montant détaillé des Honoraires
		AM PC IM IV	

RELEVÉ DES FRAIS ET HONORAIRES

Le praticien est prié de préciser la dent traitée, l'acte pratiqué en indiquant la nature des soins.

Important :

Veuillez joindre les radiographies en cas de prothèses ou de traitement canalair

NO - SPA FORTE 80MG
CP 820
P.P.V : 45DH00
LOT : 22E005
PER: 06/2025
118000061816

SOINS DENTAIRES	Dents Traitées	Nature des Soins	Coefficient
-----------------	----------------	------------------	-------------



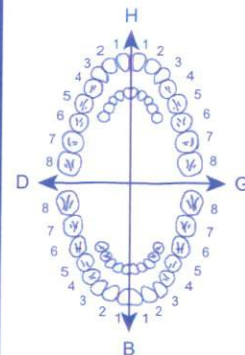

O.D.F
PROTHESES DENTAIRES

DETERMINATION DU CCE
MASTICATOIRE

H		
25533412	21433552	
00000000	00000000	
D		G
00000000	00000000	
35533411	11433553	
B		



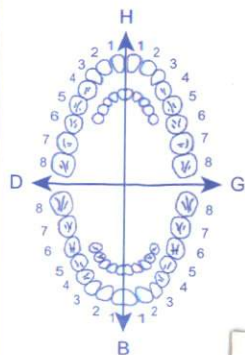

VISA ET CACHET DU PRAT

PPV : 47.80 DH
EXP : 03/25
Lot N° : L0214

DASEN® 10 000 UI
Serrapeptase

Brexin®
Piroxicam-β-cyclodextrine



AULCER®
oméprazole 20 mg

Gélules gastro-résistantes

Leflox PH
Lévofoxacin

LOT : 5711
PER : 12 - 25
P.P.V : 79 DH 30

ACUPAN®
Néopam

BIOCODEX MAROC
P.P.V.: 50,90 DHS



MERINID
UROLOGY
CENTER

- Endo-urologie • Onco-urologie • Coeli-chirurgie
- Pelvi-périnéologies

PHARMACIE JERRADA

31, Bd Abderrahim Bouabid

Oasis - CASABLANCA

Tel.: 05.22.48.48 / 05.22.18

Casablanca, le

06 JUL. 2023

Pr. EL MRINI Mohammed

Chirurgien Urologue

Membre de la Société Internationale
d'Urologie

melmrini@hotmail.com

Dr. EL MRINI Mohamed

Chirurgien Urologue

Ancien Interne des Hôpitaux de Paris

elmrini_mohamed@hotmail.fr



Dr. EL MRINI Mohamed

Dr. EL MRINI Mohamed



45.00

Dr. EL MRINI Mohamed

100.40

Dr. EL MRINI Mohamed



52.80

Dr. EL MRINI Mohamed



79.80

Dr. EL MRINI Mohamed



50.90

Professeur EL MRINI Mohamed
Chirurgien Urologue
34, Bd. Abdelmoumen - Casablanca
Tél: 0522 25 36 36 - Fax: 0522 25 86 30

☎ 05 22 25 36 36 - 05 22 25 88 80 - ☎ 06 97 58 46 60

📍 34, Rue des Courlis, Riviera, Oasis - Casablanca

ENR

DASSEN



maill

4780

PHARMACIE JERRADA
61, Bd Abderrahim Bouabid
Oasis - CASABLANCA
Tél.: 23.54.49 / 99.05.18

Professeur EL MEINI Mohamed
Chirurgien Urologue
76, Bd. Abdelmoumen - Casablanca
Tél: 0522 25 36 36 - Fax: 0522 25 06 00

37670

100 JUL 60

Professeur EL MEINI Mohamed
Chirurgien Urologue
76, Bd. Abdelmoumen - Casablanca
Tél: 0522 25 36 36 - Fax: 0522 25 06 00



MERINID
UROLOGY
CENTER

- Endo-urologie • Onco-urologie • Coeliochirurgie
- Pelvi-périnéologie

Casablanca, le

06/07/2023

Pr. EL MRINI Mohammed

Chirurgien Urologue

Membre de la Société Internationale
d'Urologie

melmrini@hotmail.com

Dr. EL MRINI Mohamed

Chirurgien Urologue

Ancien Interne des Hôpitaux de Paris

elmrini_mohamed@hotmail.fr

NOTE DHONORAIRES

NOM : MABROUR

PRENOMS : MOHAMED

1. CONSULTATION $C_3 = 300,00DHS$

2. ECHOGRAPHIE RENALE ET VESICO-PROSTATIQUE

$Z_{35+35/2} = 500,00DHS$

TOTAL= 800,00DHS

(HUIT CENT DIRHAMS)



Professeur EL MRINI Mohamed
Chirurgien Urologue
74, Bd. Abdelmoumen - Casablanca
Tél: 0522 25 36 36 - Fax: 0522 25 11 11

☎ 05 22 25 36 36 - 05 22 25 88 80 ☎ 06 9 258 46 60

📍 34.Rue des Courlis, Riviera, Oasis - Casablanca

ENR



MERINID
UROLOGY
CENTER

- Endo-urologie • Onco-urologie • Coeliochirurgie
- Pelvi-périnéologie

Casablanca, le

06 JUIN 2023

Pr. EL MRINI Mohammed

Chirurgien Urologue

Membre de la Société Internationale
d'Urologie

melmrini@hotmail.com

Dr. EL MRINI Mohamed

Chirurgien Urologue

Ancien Interne des Hôpitaux de Paris

elmrini_mohamed@hotmail.fr



h. MARRAKHSHI

Clinique JERRADA OASIS

Service de Radiologie

Casablanca

Tél : 05 22 99 37 48

UHN Drule

Th Urologie

Professeur EL MRINI Mohamed
Chirurgien Urologue
74, Bd. Abdelmoumen - Casablanca
Tél: 05 22 25 36 36 - Fax: 05 22 25 84 84

☎ 05 22 25 36 36 - 05 22 25 88 80 - ☎ 06 97 58 46 60

📍 34, Rue des Courlis, Riviera, Oasis - Casablanca

ENR



MERINID
UROLOGY
CENTER

• Endo-urologie • Onco-urologie • Coeliochirurgie
• Pelvi-périnéologie

06/07/2023

Casablanca, le

COMPTE RENDU D'ECHOGRAPHIE RENALE ET

VESICO-PROSTATIQUE

NOM : MR MABROUR MOHAMED

Examen pratique le : 06/07/2023

Indication : Colique néphrétique droite.

Le rein droit : de taille normale, de d'échostructure normale, avec dilatation des voies excrétrices et de l'uretère.

Le rein gauche : de taille normale, de d'échostructure normale, sans dilatation des voies excrétrices,

La vessie : semi remplie, vide d'échos, a parois irrégulière témoignant une vessie de lutte.

La prostate : régulière, d'échostructure hétérogène, évaluée a 96g.

Pr. EL MRINI Mohammed

Chirurgien Urologue
Membre de la Société Internationale
d'Urologie

melmrini@hotmail.com

Dr. EL MRINI Mohamed

Chirurgien Urologue
Ancien Interne des Hôpitaux de Paris

elmrini_mohamed@hotmail.fr



Professeur EL MRINI Mohamed
Chirurgien Urologue
06 97 58 46 60 - 05 22 25 36 36
Tél: 05 22 25 36 36 - Fax: 05 22 25 36

☎ 05 22 25 36 36 - 05 22 25 88 80 - ☎ 06 97 58 46 60

📍 34.Rue des Courlis, Riviera, Oasis - Casablanca

F.N.R



AKDITAL

Clinique Jerrada Oasis
مصحة جرادة الوايس

06/07/2023

PATIENT : MABROUR MOHAMED
PRESCRIPTEUR: PR EL MRINI MOHAMED

URO-SCANNER

TECHNIQUE :

Acquisition spiralee avec des coupes millimétriques sans injection de produit de contraste.
Reconstructions multiplanaires et 3D.

RESULTATS :

Reins de dimensions normales, de contours réguliers.
L'index parenchymateux est sans anomalie.
Urétérohydronéphrose droite modérée en amont d'un obstacle lithiasique de l'uretère lombaire (à hauteur de L5-S1) mesurant 6.8x9.8mm (1373UH).
Densification de la graisse péri rénale et péri urétérale droite sans collection circonscrite notable.
Absence d'œdème significatif au niveau de l'uretère.
Absence de dilatation des voies excrétrices gauches.
Absence d'image lithiasique visible sur le trajet des voies urinaires gauches.
Kyste cortical rénal droit simple Bosniack 1.
Absence de collection rétro péritonéale ou d'épanchement intra péritonéal notable.
Situation et morphologie normales des surrénales et de la vessie.
Hypertrophie prostatique avec saillie du lobe médian.
Phlébolithes pelviens.
Par ailleurs, foie, vésicule biliaire rate et pancréas sont sans anomalie.
A noter un kyste biliaire hépatique gauche simple.

AU TOTAL :

Urétérohydronéphrose droite modérée en amont d'un obstacle lithiasique de l'uretère lombaire (à hauteur de L5-S1) mesurant 6.8x9.8mm (1373UH).
Densification de la graisse péri rénale et péri urétérale droite sans collection circonscrite notable.
Absence de dilatation des voies excrétrices gauches.

Merci de votre confiance.

Dr. AKDIM*

Clinique JERRADA OASIS
Service d'urologie
Casablanca
Tél : 05 22 99 37 48

CLINIQUE JERRADA OASIS



090061078

CASABLANCA Le : 06-07-2023

Facture N° 13120/23

A. Identification

N° Dossier : CJO23G06164802

N° Identifiant : 078636/23

Nom & Prénom : M. MABROUR MOHAMED

C.I.N : B205039.

Adresse : CASA

C. Débiteur

page 1/1

Organisme : Payant

ICE : Adresse :

D. Période d'Hospitalisation

Date Entrée : 06-07-2023

Date Sortie : 06-07-2023

Médecin traitant : DR. PR EL MRINI MOHAMED

Traitement :

Qté	Prestations	Observation	Prix U.	L.C.	Coef	Total
RADIOLOGIE						
1	URO-SCANNER		2 500,00			2 500,00
Total Rubrique :						2 500,00
PARTIE CLINIQUE :						2 500,00
PARTIE HONORAIRES ET ACTES EXTERNES :						0,00
Arrêté la présente facture à la somme de :						TOTAL GENERAL 2 500,00

DEUX MILLE CINQ CENTS DIRHAMS

Arrêté la présente facture à la somme de la part organisme de :

signature de l'assuré

Clinique JERRADA OASIS
Service de Radiologie
Casablanca
Tél : 05 22 99 37 48

FNR

CLINIQUE JERRADA OASIS



CASABLANCA Le : 06-07-2023

Facture N° 13120/23

A. Identification

N° Dossier : CJO23G06164802

N° Identifiant : 078636/23

Nom & Prénom : M. MABROUR MOHAMED

C.I.N : B205039.

Adresse : CASA

C. Débiteur

page1/1

Organisme : Payant

ICE : Adresse :

D. Période d'Hospitalisation

Date Entrée : 06-07-2023

Date Sortie : 06-07-2023

Médecin traitant : DR. PR EL MRINI MOHAMED

Traitement :

Qté	Prestations	Observation	Prix U.	L.C.	Coef	Total
RADIOLOGIE						
1	URO-SCANNER		2 500,00			2 500,00
Total Rubrique :						2 500,00
PARTIE CLINIQUE :						2 500,00
PARTIE HONORAIRES ET ACTES EXTERNES :						0,00
Arrêté la présente facture à la somme de :						TOTAL GENERAL 2 500,00

DEUX MILLE CINQ CENTS DIRHAMS

Arrêté la présente facture à la somme de la part organisme de :

signature de l'assuré

Clinique JERRADA OASIS
Service de Radiologie
Casablanca
Tél : 05 22 99 37 48

FAIR



AKDITAL

Clinique Jerrada Oasis
مصحة جرادة الوازيس

06/07/2023

PATIENT : MABROUR MOHAMED
PRESCRIPTEUR: PR EL MRINI MOHAMED

URO-SCANNER

TECHNIQUE :

Acquisition spiralee avec des coupes millimétriques sans injection de produit de contraste.
Reconstructions multiplanaires et 3D.

RESULTATS :

Reins de dimensions normales, de contours réguliers.
L'index parenchymateux est sans anomalie.
Urétérohydronéphrose droite modérée en amont d'un obstacle lithiasique de l'uretère lombaire (à hauteur de L5-S1) mesurant 6.8x9.8mm (1373UH).
Densification de la graisse péri rénale et péri urétérale droite sans collection circonscrite notable.
Absence d'œdème significatif au niveau de l'uretère.
Absence de dilatation des voies excrétrices gauches.
Absence d'image lithiasique visible sur le trajet des voies urinaires gauches.
Kyste cortical rénal droit simple Bosniack 1.
Absence de collection rétro péritonéale ou d'épanchement intra péritonéal notable.
Situation et morphologie normales des surrénales et de la vessie.
Hypertrophie prostatique avec saillie du lobe médian.
Phlébolithes pelviens.
Par ailleurs, foie, vésicule biliaire rate et pancréas sont sans anomalie.
A noter un kyste biliaire hépatique gauche simple.

AU TOTAL :

Urétérohydronéphrose droite modérée en amont d'un obstacle lithiasique de l'uretère lombaire (à hauteur de L5-S1) mesurant 6.8x9.8mm (1373UH).
Densification de la graisse péri rénale et péri urétérale droite sans collection circonscrite notable.
Absence de dilatation des voies excrétrices gauches.

Merci de votre confiance.

Dr. AKDIM*

Clinique JERRADA OASIS
Service d'Urologie
Casablanca
Tél : 05 22 99 37 48