

RECOMMANDATIONS IMPORTANTES A LIRE POUR ACTIVER LES REMBOURSEMENTS ET EVITER LES REJETS

Conditions générales :

- Le cadre réservé à l'adhérent doit être dûment renseigné.
- Le cadre réservé au médecin doit être renseigné par le praticien lui-même notamment la nature de la maladie.
- La validité de la feuille de soins est limitée à 3 mois à compter de la première consultation.
- L'entente préalable est exigée pour toute hospitalisation médicale, chirurgicale, soins dentaires spéciaux, extractions multiples, parodontie orthodontie, prothèses dentaires, prothèses auditives ou orthopédiques ainsi que pour tous les actes effectués en série.
- En cas d'accident, une déclaration précisant les causes et circonstances de l'accident est à joindre à la feuille de soins.

Pharmacie :

- Les vignettes des médicaments doivent être obligatoirement jointes aux ordonnances.
- Pour les médicaments sans vignettes une facture de la pharmacie doit être jointe.

Radiologie et Biologie :

- La facture ainsi qu'une copie des résultats des analyses ou du compte rendu [sous pli confidentiel] doivent être jointes à l'ordonnance médicale pour toute demande de remboursement.
- Un pli confidentiel du médecin prescripteur des analyses ou radios peut être demandé par le médecin conseil de la mutuelle.

Optique :

- L'ordonnance du médecin prescripteur et la facture de l'opticien sont à joindre à la feuille de soins.

Rééducation :

- L'entente préalable renseignée par le médecin prescripteur est exigée avant le début des séances de rééducations.
- Pour le remboursement, la facture et le calendrier des séances effectuées sont à joindre à la feuille de soins.

Dentaire :

- En cas de prothèses ou de traitement canalaires, l'accord préalable renseigné sur la feuille de soins est obligatoire avant le début de traitement.
- La facture doit être jointe à la feuille de soins pour toute demande de remboursement.
- La radio-après soins est obligatoire en cas de prothèses ou de traitement canalaires.

Maladie et Affection Longue Durée ALD et ALC :

- La déclaration de maladie chronique doit être renseignée par le médecin prescripteur et renouvelée tous les 6 mois.

Adresses Mails utiles

- Réclamation : contact@mupras.com
 Prise en charge : pec@mupras.com
 Adhésion et changement de statut : adhesion@mupras.com

La MUPRAS garantit le respect de la loi n° 09-08 relative à la protection des personnes physiques à l'égard du traitement des données à caractère personnel.

M22- 0013855

Maladie

Dentaire

Optique

Autres

Cadre réservé à l'adhérent [e]

Matricule : 747 Société : RAM

Actif Pensionné(e) Autre :

Nom & Prénom : MIKOU Abdessamad

Date de naissance : 8 MAI 1945

Adresse : Rue KAOUTAR AV. IBN ATHIR

V. N. FES

Tél. : 0663045835 Total des frais engagés : 5 650 Dhs

Cadre réservé au Médecin

Dr. Mohamed BENNIS
Chirurgien Urologue
54 Avenue Hassan II- Fès
C. 035 62 46 69
I.N.P. 141026542

Autorisation CNDP N° : A-A-215 / 2019

Cachet du médecin :

Date de consultation : 17/10/2023

Nom et prénom du malade : Abdessamad MIKOU Age: 78 ans

Lien de parenté : Lui-même Conjoint Enfant

Nature de la maladie : affection urinaire

Affection longue durée ou chronique : ALD ALC Pathologie :

En cas d'accident préciser les causes et circonstances :

Dans le cas où la maladie aurait un caractère confidentiel, communiquer les renseignements sous pli confidentiel à l'attention du médecin conseil de la Mutuelle.

J'atteste sur l'honneur l'exactitude des renseignements portés sur la présente déclaration. Je déclare avoir pris connaissance de la clause relative à la protection des données personnelles.

Fait à : FES Le : 11/11/2023

Signature de l'adhérent(e) :

RELEVE DES FRAIS ET HONORAIRES

Dr. Mohamed BENNIS
Chirurgien Urologue
Cachet et timbres du Médecin - Fes
attestant le **03/06/1986**
I.N.P. 141026542

Dates des Actes	Natures des Actes	Nombre et Coefficient	Montant détaillé des Honoraires	Cachet et Signature du Médecin Chirurgical 54 Avenue Hassan II - FES attestant le paiement des actes
17/10/2023	Chirurgie Prestigieuse	1800,00	I.N.P 141026542	
17/10/2023	V.F	400		
17/10/2023	V.F	800		
23 OCT. 2023	CS			Dr. A. M. Agdal AL AMIATIQUE Agdal Centre Médico-Chirurgicale Moulay El Kamel Av. Prince Héritier - FES R. 16-08-16-33 - 05 35 93 16 42

EXECUTION DES ORDONNANCES par Mohammed BENIS Chirurgien Urologue

Cachet du Pharmacien ou du Fournisseur

Date

E. H2SS MEU S.A.R.L. A.U.
Im. Sami N°50 ROC Argyle Rue Abd-el-Kader Iraqui
Tel. 06.81.10.05.47 Tel. 05.35.62.71.00 Fax. 05.35.62.36.88
medh2ss@gmail.com

ANALYSES - RADIOPHARMACIES

Cachet et signature du Laboratoire et du Radiologue	Date	Désignation des Coefficients	Montant des Honoraires
AFIS LABORATOIRE D'ANATOMIE ET DE CYTOLOGIE D'ANATOMOPATHOLOGIQUES N° 8 Imp. ESPACE 12000 AV. FES - Tel Fax N° 35 62 56 02 N° 8 Imp. ESPACE 12000 AV. FES - Tel Fax N° 35 62 56 02	26/10/23	P 1090	1200 DT
NDF	26/10/23	P 820	900 DT

AUXILIAIRES MEDICAUX

Cachet et signature du Praticien	Date des Soins	Nombre				Montant détaillé des Honoraires
		A M	P C	I M	I V	

RELEVE DES FRAIS ET HONORAIRES

Le praticien est prié de préciser la dent traitée, l'acte pratiqué en indiquant la nature des soins.

Important :

Veuillez joindre les radiographies en cas de prothèses ou de traitement canalaires, ainsi que le bilan de l'ODF.

SOINS DENTAIRES	Dents Traitées	Nature des Soins	Coefficient	
				COEFFICIENT DES TRAVAUX
				MONTANTS DES SOINS
				DEBUT D'EXECUTION
				FIN D'EXECUTION

O.D.F
PROTHESES DENTAIRES

DETERMINATION DU CŒFFICIENT MASTICATOIRE

	H
25533412	21433552
00000000	00000000
D	G
00000000	00000000
35533411	11433553

[Création, remont, adjonction]

Fonctionnel Thérapeutique nécessaire à la profession

卷之三

VISAGE ET SACHET DU PRATICIEN ATTENDANT L'ÉVOLUTION

Dr. Mohamed Bennis

Chirurgien Urologue

Chirurgie et exploration endoscopiques

Stérilité masculine - Dysfonctions sexuelles

Circoncision

(Adultes - Enfants)



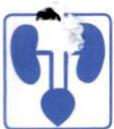

الدكتور محمد بنبيس

اختصاصي في أمراض وجراحة

الكلي والمسالك البولية والجهاز التناسلي

الشخص والجراحة بالمنظار - الختان

الضعف الجنسي - العقم عند الرجال

(الكبار - الصغار)

Fès le : 17/10/2023 فاس. في :

Mr Abdessamad MIKOU

*Aggrile de lopines
prostataques*

BARD

28 cm

18 G

T.E. M200 WED S.A.R.L. A.U.

im. Sami N°50 RDC Angle Rue Abdelwahed Iraqui
et Av. Omar Idrissi FES

tél 06.61.10.05.47 - 06.11.64.91.46

el 05.35.62.37.10 Fax : 05.35.62.36.88

zedh255@gmail.com

*Dr. Mohamed Bennis
Chirurgien Urologue
54, Avenue Hassan II - Fès
C: 06 35 62 46 69 - p: 06 61 25 12 35
INP: 141026542*

المستعجلات : 06 61 25 12 35

شارع الحسن الثاني - فاس 54

Cabinet : Tél/ Fax : 05 35 62 46 69 العيادة : الهاتف / الفاكس :

E-mail : urobennis@yahoo.fr البريد الإلكتروني :

INP: 141026542 - ICE : 001649616000052



H2SS med S.A.R.L

Société de Distribution de Dispositifs Médicaux

Facture N°: 1227/2023

DATE : 17/10/2023

CLIENT : MIKOU ABDESSAMAD

TVA	Qté	Designation	P.U.TTC	P.T.TTC
20%	1,00	PISTOLET POUR BIOPSIE MONOPTY 18G BARD	550,00	550,00

Taux	MT. HT	MT. TVA
7%	0,00	0,00
20%	458,33	91,67

Total HT	Total TVA	Net à Payer
458,33	91,67	550,00

Arreté la présente facture à La Somme de Cinq Cent cinquante dhs

Mode de paiement :



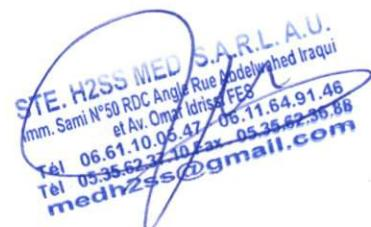

Dr. Mohamed Bennis

Chirurgien Urologue

Chirurgie et exploration endoscopiques

Stérilité masculine - Dysfonctions sexuelles

Circoncision

(Adultes - Enfants)



الدكتور محمد بنيس

اختصاصي في أمراض وجراحة

الكلي والمسالك البولية والجهاز التناسلي

الفحص والجراحة بالمنظار - الختان

الضعف الجنسي - العقم عند الرجال

(الكبار - الصغار)

Fès le : 17/10/2023 فاس، في :

ICE : 001649616000052

NOTE D'HONORAIRES

N° 285/2023

NOM : **Mr Abdessamad MIKOU**

ACTE : **Biopsies prostatiques échoguidées trans rectales**

RELEVE DES HONORAIRES : *Mille huit cents dirhams (1800,00 Dhs)*


Dr. Mohamed BENNIS
 Chirurgien Urologue
 54 Avenue Hassan II - Fès
 C. 035 62 46 69
 I.N.P. 141026542

المستعجلات : **06 61 25 12 35**

54، شارع الحسن الثاني - فاس

العيادة : الهاتف / الفاكس : **05 35 62 46 69**

البريد الإلكتروني : urobennis@yahoo.fr

INP: 141026542 - ICE : 001649616000052



Ordonnance

Dr : Dr. ALAOUDINI NIKIFès, le : 17/10/2023

ALAMI Ahmed
Anesthésiste Réanimateur

- Anesthésie - Réanimation
- Cardiologie
- Endocrinologie
- Gastro - Entérologie
- Gynécologie - Obst
- Pneumologie
- Urologie
- ORL
- Chirurgie Viscérale
- Traumatologie
- Radiologie
- Pédiatrie

أرجوكم A BDESSAAD

Note d'honoraria du Medecin
400,00 DH (Quatre cent DH)

~~Dr. ALAOUDINI NIKI~~
Anesthésiste Réanimateur

Dr. Mohamed Bennis

Chirurgien Urologue

Chirurgie et exploration endoscopiques

Stérilité masculine - Dysfonctions sexuelles

Circoncision

(Adultes - Enfants)



الدكتور محمد بنيس

اختصاصي في أمراض وجراحة

الكلي والمسالك البولية والجهاز التناسلي

الشخص والجراحة بالمنظار - الختان

الضعف الجنسي - العقم عند الرجال

(الكبار - الصغار)

Fès le : 17/10/2023 فاس، في :

RAPPORT MEDICAL

Monsieur Abdessamad MIKOU

78 ans

Est suivi à ma consultation pour des troubles urinaires du bas appareil.

PSA total = 10 ng/ml

Toucher rectal : lobe gauche suspect

IRM prostatique : lésions suspectes bilatérales de la zone périphérique (PIRADS 5)

Réalisation de biopsies prostatiques trans rectales écho-guidées sous anesthésie.

Suites immédiates simples.

Carottes biopsiques adressées pour étude histologique.

*Dr. Mohamed BENNIS
Chirurgien Urologue
54 Avenue Hassan II - Fès
العيادة: 05 35 62 46 69
البريد الإلكتروني: urobennis@yahoo.fr
INP: 141026542 - ICE: 001649616000052*

Urgences : 06 61 25 12 35

54, Avenue Hassan II - Fès

العيادة: 05 35 62 46 69

E-mail : urobennis@yahoo.fr

INP: 141026542 - ICE : 001649616000052

CLINIQUE AGDAL

MEDICO-CHIRURGICALE
Moulay el Kamel Prince Héritier Fès

F A C T U R E

ICE: 002627895000007

N° : 1130 / 2023 du 18/10/2023

Nom du patient	Modalité de paiement	Période hospitalisation	
Mr MIKOU ABDESSAMAD	Payant	17/10/23	17/10/23

Désignations des prestations	Lettres Clé	Nbre	Prix unitaire	Montant DH
BLOC		1,00	800,00	800,00
				Sous/Total 800,00
Total clinique				800,00
DR. BENNIS MED (urologue)		1,00	1 800,00	1 800,00
DR. OUEDRHIRI MY AHMED (anesthesiste)		1,00	400,00	400,00
				Sous/Total 2 200,00
Total autres prestations				2 200,00

Arrêtée à la somme de :
TROIS MILLE DIRHAMS

TOTAL GENERAL 3 000,00

Clinique Agdal
Médico Chirurgicale
Moulay El Kamel Av Prince Héritier - FES
Tél. 05 35 93 16 38 / 05 35 93 16 42

Dr. Mohamed Bennis

Chirurgien Urologue

Chirurgie et exploration endoscopiques

Stérilité masculine - Dysfonctions sexuelles

Circoncision

(Adultes - Enfants)



BA40 NO 236
الدكتور محمد بن尼斯

اختصاصي في أمراض وجراحة

الكلي والمسالك البولية والجهاز التناسلي

الفحص والجراحة بالمنظار - الختان

الضعف الجنسي - العقم عند الرجال

(الكبار - الصغار)

Fès le : 17/10/2023
فاس، في :

Mr Abdessamad Mikou

78 ans

PSA total = 10 ng/ml

Toncher rectal : lobe gauche
subject

IRM prostate : lésions élatielle
de la zone périphérique
Prads 5 avec effraction capsulaire

→ étude histologique

de biopsies prostate transrectale

ASSOCIATION IBN NAFLI
DR. BADIDIUI IKRAM
ANASTOMOCHIRURGIEN
N 78 Rue Espace 2000 AV. DES FAR FES
TEL/Fax: 05 35 62 55 02
INPE: 141204520

Lobe droit

D₁: 2 biopsies bas droite

D₂: partie moyenne

D₃: 2 biopsies apex



Dr. Mohamed Bennis

Chirurgien Urologue

54, Avenue Hassan II - Fès

C : 05 35 62 46 69 - P : 06 61 25 12 35

INP : 141026542

المستجدلات : 06 61 25 12 35

54, Avenue Hassan II - Fès شارع الحسن الثاني - فاس

Cabinet : Tél/ Fax : 05 35 62 46 69 : العيادة : الهاتف / الفاكس :

E-mail : urobennis@yahoo.fr البريد الإلكتروني :

INP : 141026542 - ICE : 001649616000052

lobe gauche

G₁: 2 lacinias base

G₂ 3 lacinias partie moyenne

G₃: 2 lacinias apex

LABORATOIRE IBN NAFIS D'ANATOMIE ET DE CYTOLOGIE PATHOLOGIQUES

Dr.BADIOUI Ikram

Spécialiste en Anatomie et Cytologie Pathologiques



مختبر التشريح المرضي ابن النفيس

الدكتورة بديوي إكرام

اختصاصية في التشريح المرضي الدقيق والخلايا

N° d'examen : B14010236

Nom et prénom : Mr ABDESSAMAD MIKOU

Médecin traitant : Dr. MOHAMED BENNIS

Date de réception : 17/10/23

Nature du prélèvement : Biopsies prostatiques multiples (6 flacons)

Renseignements cliniques : 78 ans, PSA T à 10ng/ml avec lobe gauche suspect au TR

IRM prostatique : lésions bilatérales de la zone périphérique PIRADS 5 avec effraction capsulaire

Compte-rendu anatomopathologique

MACROSCOPIE :

Base droite

2 carottes biopsiques mesurant 1.3 et 1.6cm, examinées en totalité dans un bloc.

Partie moyenne droite

3 carottes biopsiques mesurant de 0.5 à 1.4cm, examinées en totalité dans un bloc.

Apex droit :

2 carottes biopsiques de 1.2 à 1.4cm, examinées en totalité dans un bloc

Base gauche :

2 carottes biopsiques mesurant 1.4 et 2cm, examinées en totalité dans un bloc

Partie moyenne gauche :

4 carottes biopsiques mesurant de 0.2 à 1.3cm, examinées en totalité dans un bloc

Apex gauche :

4 carottes biopsiques mesurant de 0.4 à 0.7cm, examinées en totalité dans un bloc

HISTOLOGIE :

Histologiquement, toutes les carottes biopsiques examinées correspondent à un parenchyme hyperplasique fait de glandes bien différenciées souvent dilatées ou kystisées et bordées d'une double assise de cellules épithéliales régulières sans atypies cyto-nucléaires ni mitoses reposant sur une couche basale continue. Elles sont augmentées en nombre, de taille variable et siégeant de lésions d'hyperplasie des cellules basales.

Le tissu de soutien est fibro-musculaire, légèrement inflammatoire.

LABORATOIRE IBN NAFIS D'ANATOMIE ET DE CYTOLOGIE PATHOLOGIQUES

Dr.BADIOUI Ikram

Spécialiste en Anatomie et Cytologie Pathologiques



مختبر التشريح المرضي
ابن النفيس

الدكتورة بدبيوي إكرام

اختصاصية في التشريح المرضي الدقيق والخلايا

Cependant, les biopsies concernant l'apex droit comportent un foyer mesurant 5mm fait de glandes irrégulières adossées ou espacées sans couche basale évidente à l'examen morphologique, suspectes et nécessitent un immunomarquage complémentaire pour étayer le diagnostic.

Pas vu d'engainement périnerveux ou d'emboles vasculaires.

CONCLUSION:

- D1, D2, G1, G2 et G3: lésions d'hyperplasie prostatique bénigne comportant des foyers d'hyperplasie des cellules basales.
- D3: les biopsies concernant l'apex droit comportent un foyer de 5mm suspect fait de glandes irrégulières adossées ou espacées sans couche basale évidente à l'examen morphologique et nécessitent un immunomarquage complémentaire pour étayer le diagnostic.
- Absence d'engainement périnerveux ou d'emboles vasculaires évidents.

LABORATOIRE IBN NAFIS
DR. BADIOUI IKRAM
Ana...
N°8 Immeuble Espace 2000 Av. Des FAR - FES
TEL/FIX: 05.35.62.56.02
INPE: 141204920
Le : 20/10/23

LABORATOIRE IBN NAFIS D'ANATOMIE

ET CYTOLOGIE PATHOLOGIQUES

Dr BADIOUI IKRAM

Spécialiste en Anatomie et Cytologie Pathologiques

FACTURE

N° : F23.10.156

DU : 20.10.23

Dossier N°	Nom et Prénom	Date d'entrée	CIN	Actes	Cotation	Honoraire en DH
B14010236	ABDESSAMAD MIKOU	17.10.23		Biopsie prostatique (6 flacons)	P1090	1200.00DH

MONTANT : 1200.00DH

Net à payer : 1200.00DH

Arrêtée la présente facture à : MILLE DEUX CENT DIRHAMS.

LABORATOIRE IBN NAFIS
D'ANATOMIE ET DE CYTOLOGIE
PATHOLOGIQUES

N° 8 Imm Espace 2000 Av. des FAR
FES - Tel/Fax : 05 35 62 56 02

INPE :

141204529

Dr. Mohamed Bennis

Chirurgien Urologue

Chirurgie et exploration endoscopiques

Stérilité masculine - Dysfonctions sexuelles

Circoncision

(Adultes - Enfants)



BAKO NO 236
الدكتور محمد بن尼斯

اختصاصي في أمراض وجراحة

الكلي والمسالك البولية والجهاز التناسلي

الفحص والجراحة بالمنظار - الختان

الضعف الجنسي - العقم عند الرجال

(الكبار - الصغار)

Fès le : _____ فاس، في :

23/10/2023

DEMANDE D'EXAMEN
ANATOMOPATHOLOGIQUE

Mr Abdessamad MIKOU

- ETUDE IMMUNO-HISTO-CHIMIQUE DE BIOPSIES
PROSTATIQUES

Réf : BI4010236

Dr. Mohamed BENNIS
Chirurgien Urologue
54 Avenue Hassan II - Fès
C. 05 35 62 46 69
I.N.P. 141026542

LABORATOIRE IBN NAFIS
D'ANATOMIE ET DE CYTOLOGIE
PATHOLOGIQUES
N° 8 imm Espace 2020 Av. des Far
FES . Tel Fax : 05 35 62 56 02

المستعجلات : 06 61 25 12 35

شارع الحسن الثاني - فاس 54

العيادة : الهاتف / الفاكس : 05 35 62 46 69

البريد الإلكتروني : urobennis@yahoo.fr

INP: 141026542 - ICE : 001649616000052

**LABORATOIRE IBN NAFIS D'ANATOMIE
ET DE CYTOLOGIE PATHOLOGIQUES**

Dr.BADIOUI Ikram

Spécialiste en Anatomie et Cytologie Pathologiques



**مختبر التشريح المرضي
ابن النفيس**

الدكتورة بديوی إکرام

اختصاصية في التشريح المرضي الدقيق والخلايا

N° d'examen : B14010236

Nom et prénom : Mr ABDESSAMAD MIKOU

Médecin traitant : Dr MOHAMED BENNIS

Date de réception : 24/10/23

COMPTE-RENDU ANATOMO-PATHOLOGIQUE

Etude immunohistochimique

- Pas de couche basale exprimant la **P63** à la périphérie des glandes atypiques.
- Faible expression de la racémase.
- Expression marquée et assez diffuse de **ERG** sur de nombreux noyaux cellulaires.

Conclusion :

Aspect compatible avec un adénocarcinome prostatique de score 4+3=7 de Gleason.

Dr. BADIOUI IKRAM

Le : 28/10/23

LABORATOIRE IBN NAFIS
DR. BADIOUI IKRAM
Anatomo-pathologiste
N 78 Immeuble Espace 2000 Av. Des FAR FES
TEL/FAX: 05.35.62.56.02
INPE: 141204529

**LABORATOIRE IBN NAFIS D'ANATOMIE
ET CYTOLOGIE PATHOLOGIQUES**

Dr BADIOUI IKRAM

Spécialiste en Anatomie et Cytologie Pathologiques

FACTURE

N° : F23/10.227

DU : 28/10/23

Dossier N°	Nom et Prénom	Date d'entrée	CIN	Actes	Cotation	Honoraire en DH
B14010236	ABDESSAMAD MIKOU	24/10/23		I.H.C	P820	900.00DH

MONTANT : 900.00DH

Net à payer : 900.00DH

Arrêtée la présente facture à : NEUF CENT DIRHAMS.





BIOPSY SYSTEMS

A Business Unit of
Bard Peripheral Vascular, Inc.

LOT

Lot
Number

REGW0994

LSN

Length of
Sample Notch

1.7cm

GL

Gauge Size and
Needle Length

18g x 20cm



(01)00801741084652



(17)250831(10)REGW0994

REF

Catalogue
Number

121820

PD

Penetration
Depth

22mm



Use
By

2025-08-31



Contents

0416

PK6000951

BAW6000786 Rev. 2 03/16