

RECOMMANDATIONS IMPORTANTES A LIRE POUR ACTIVER LES REMBOURSEMENTS ET EVITER LES REJETS

Conditions générales :

- Le cadre réservé à l'adhérent doit être dûment renseigné.
- Le cadre réservé au médecin doit être renseigné par le praticien lui-même notamment la nature de la maladie.
- La validité de la feuille de soins est limitée à 3 mois à compter de la première consultation.
- L'entente préalable est exigée pour toute hospitalisation médicale, chirurgicale, soins dentaires spéciaux, extractions multiples, parodontie orthodontie, prothèses dentaires, prothèses auditives ou orthopédiques ainsi que pour tous les actes effectués en série.
- En cas d'accident, une déclaration précisant les causes et circonstances de l'accident est à joindre à la feuille de soins.

Pharmacie :

- Les vignettes des médicaments doivent être obligatoirement jointes aux ordonnances.
- Pour les médicaments sans vignettes une facture de la pharmacie doit être jointe.

Radioologie et Biologie :

- La facture ainsi qu'une copie des résultats des analyses ou du compte rendu (sous pli confidentiel) doivent être jointes à l'ordonnance médicale pour toute demande de remboursement.
- Un pli confidentiel du médecin prescripteur des analyses ou radios peut être demandé par le médecin conseil de la mutuelle.

Optique :

- L'ordonnance du médecin prescripteur et la facture de l'opticien sont à joindre à la feuille de soins.

Rééducation :

- L'entente préalable renseignée par le médecin prescripteur est exigée avant le début des séances de rééducations.
- Pour le remboursement, la facture et le calendrier des séances effectuées sont à joindre à la feuille de soins.

Dentaire :

- En cas de prothèses ou de traitement canalaires, l'accord préalable renseigné sur la feuille de soins est obligatoire avant le début de traitement.
- La facture doit être jointe à la feuille de soins pour toute demande de remboursement.
- La radio-après soins est obligatoire en cas de prothèses ou de traitement canalaires.

Maladie et Affection Longue Durée ALD et ALC :

- La déclaration de maladie chronique doit être renseignée par le médecin prescripteur et renouvelée tous les 6 mois.

Adresses Mails utiles

- Réclamation : contact@mupras.com
- Prise en charge : pec@mupras.com
- Adhésion et changement de statut : adhesion@mupras.com

La MUPRAS garantit le respect de la loi n° 09-08 relative à la protection des personnes physiques à l'égard du traitement des données à caractère personnel.

MUPRAS : Centre Allal Ben Abdellah - 6ème Etage Angle Rue Mohamed Fakir et Rue Allal Ben Abdellah - Quartier de l'Horloge Casablanca 20000 - Tél. : 05 22 20 45 45 (LG) - Fax : 05 22 22 78 18 - www.mupras.com

M22- 0036739

Maladie

Cadre réservé à l'adhérent (e)

Matricule : 10452

Société : RATT

Actif

Pensionné(e)

Autre

Nom & Prénom : ELAMRAOUI SETTY

Date de naissance : 26/07/1975

Adresse :

Tél. : 2636

Total des frais engagés : 824,30 Dhs

Cadre réservé au Médecin

Cachet du médecin :



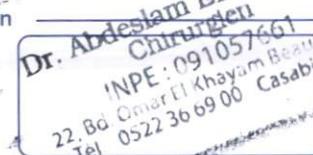

Date de consultation :

Nom et prénom du malade :

Lien de parenté :

Lui-même

Conjoint

Enfant

Nature de la maladie :

Affection longue durée ou chronique : ALD ALC

Pathologie :

En cas d'accident préciser les causes et circonstances :

Dans le cas où la maladie aurait un caractère confidentiel, communiquer les renseignements sous pli confidentiel à l'attention du médecin conseil de la Mutuelle.

J'atteste sur l'honneur l'exactitude des renseignements portés sur la présente déclaration. Je déclare avoir pris connaissance de la clause relative à la protection des données personnelles.

Fait à : CASA

Le : 24/11/2023

Signature de l'adhérent(e) :

RELEVE DES FRAIS ET HONORAIRES

Dates des Actes	Natures des Actes	Nombre et Coefficient	Montant détaillé des Honoraires	Cachet et signature du Médecin, attestant le Paiement des Actes
26/10/22	Op		300000	Dr. Abdeslam El MADI Chirurgien INPE: 09105766: 22, Bd Omar El Khayam Beausset Tel: 0122 36 69 00 Casablanca 1. MADI

EXECUTION DES ORDONNANCES

Cachet du Pharmacien ou du Fournisseur	Date	Montant de la Facture Dr. ANPE U 22 Bd. Oufella EL KHAY Tel 0522 36 69 00 Casablanca
	124.30	124.30

ANALYSES - RADIOGRAPHIES

AUXILIAIRES MEDICAUX

Cachet et signature du Praticien	Date des Soins	Nombre				Montant détaillé des Honoraires
		A M	P C	I M	I V	

LOT: 99923011
PER: 03/2023
PPV: 27.0804

2700

27,0

LOT 09 323030
PER 94 12028
PPV 27 00 DH

SOINS DENTAIRES

O.D.F
PROTHESES DENTAIRES

DETERMINATION DU COEFFICIENT MASTICATOIRE

H	
25533412	21433552
00000000	00000000
00000000	00000000
35533411	11433553

[Création, remont, adjonction]
onctionnel, Thérapeutique, nécessaire à la profession

VISA ET CACHET DU PRATICIEN ATTESTANT LE DEVIS

VISA ET CACHET DU PRATICIEN ATTESTANT L'EXECUTION

Dr. Abdeslam El Madani

Chirurgie Viscérale & Digestive Coelioscopique
Lauréat de la faculté de médecine de Paris
Ancien Attaché des Hôpitaux de Paris
Ex chirurgien à l'hôpital militaire de Meknès



د. عبد السلام المداني

جراحة الجهاز الهضمي والغدد الجراحية بالمنظار
خريج كلية الطب بباريس
جراح ساقاً بمستشفيات باريس
جراح سابقاً بالمستشفى العسكري بمكنا
الجراحة بالمنظار
جراحة الجهاز الهضمي و المخرج
الجراحة الباطنية وال العامة
جراحة النساء والغدد
جراحة السرطان - جراحة العروق
الختان

Coeliochirurgie

Chirurgie Viscérale et Digestive

Chirurgie Cancerologique

Chirurgie Gynécologique et Endocrinienne

Proctologie - Chirurgie des Varices

circoncision

Casablanca, le

24.10.2023

الدار البيضاء في

1 ALIVIAR 50 MG

Prendre 1 Comprimé le matin et le soir, avant le repas, pendant 20 jours.

2 OSMOSINE SIROP

Prendre 1 Cuillère à soupe le matin, à midi et le soir.

3 BALLONYL

4 MUSFON

Mme EL AMRAOUI EP EL RHODAIBI Setty

Dr Abdeslam EL MADANI



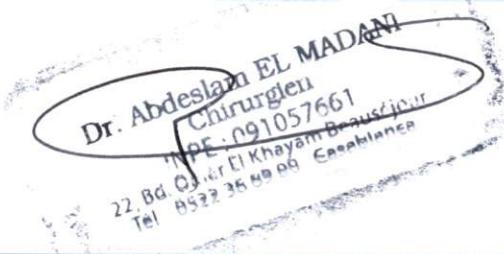

22, Bd. Omar El Khayam 2ème étage, Résidence Fatima-Zohra - Beauséjour - CASABLANCA
Tél. : 0522 36.69.00 / 06.66.19.12.30 - Fax : 0522 36.68.99 - GSM : 0661 06.92.51 - E-mail : abdeslam.elmadani@gmail.com - ICE : 001712744000080

Site Web : www.dr-elmadani.com الموقع الإلكتروني :

في حالة المستعجلات الاتصال بمصحة لونشون الهاتف : 05 22 04 07 07 - En Cas d'Urgences Contacter Clinique Longchamps au Tél. :

Dr. Abdeslam El Madani



Chirurgie Viscérale & Digestive Coelioscopique
Lauréat de la faculté de médecine de Paris
Ancien Attaché des Hôpitaux de Paris
Ex chirurgien à l'hôpital militaire de Meknès

Coeliochirurgie
Chirurgie Viscérale et Digestive
Chirurgie Cancerologique
Chirurgie Gynécologique et Endocrinienne
Proctologie - Chirurgie des Varices
circconcision

د. عبد السلام المداني

جراحة الجهاز الهضمي والغدد الجراحة بالمنظار
خريج كلية الطب بباريس
جراح سابق بمستشفيات باريس
جراح سابق بالمستشفى العسكري بمكنا
الجراحة بالمنظار
جراحة الجهاز الهضمي و المخرج
الجراحة الباطنية و العامة
جراحة النساء و الغدد
جراحة السرطان - جراحة العروق
الختان

Casablanca, le 24/10/23
الدار البيضاء في

✓ Dr. ELAMRANI SETTA

Consultation + Echographie abdominale
facturée Sept cents dirhams
(700Dhs)



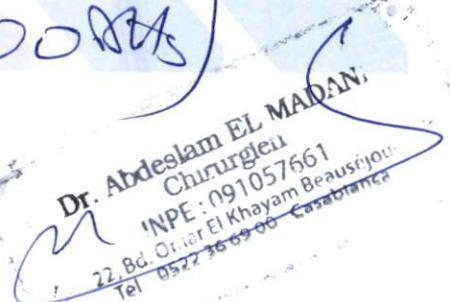

22, Bd. Omar El Khayam 2ème étage, Résidence Fatima-Zohra - Beauséjour - CASA
Tél. : 0522 36.69.00 / 06.66.19.12.30 - Fax : 0522 36.68.99 - GSM : 0661 06.92.51 - E-mail : abdeslam.elmadani@gmail.com - ICE : 001712744000080
Site Web : www.dr-elmadani.com
الموقع الإلكتروني: www.dr-elmadani.com

En Cas d'Urgences Contacter Clinique Longchamps au Tél. : 05 22 04 07 07 في حالة المستعجلات الاتصال بمصحة لونشون الهاتف:

Docteur Abdeslam El Madani

CHIRURGIEN

Lauréat de la faculté de médecine de Paris
Chirurgie Coelioscopique
Chirurgie Viscérale, Digestive
Endocrinienne et Vasculaire
ECHOGRAPHIE ABDOMINALE
22, Bd Omar El Khayam Beauséjour Casablanca
Tel : 0522366900

24/ 10/ 2023

EL AMRAOUI SETTY
Douleurs ABDOMINALES

- Foie homogène **Echostructure normale**
- **de contours réguliers**, de taille normale ;
- Vésicule biliaire cholécystectomie
- VBP fine, elle est apparemment libre ;
- Les voies biliaires intra-hépatiques ne sont pas dilatées, les veines sus-hépatiques sont de répartition et de morphologie normale ;
- Le TP est mesuré 12 mm, de calibre normal, libre,
- La rate est d'échostructure homogène, de taille normale,
- Les reins sont de taille normale, avec une bonne différentiation cortico-médullaire,
- Le pancréas a pu être exploré en totalité, il n'y a pas d'image suspecte détectable échographiquement :
- Il n'est pas détecté d'adénopathies profondes.
- PAS épanchement dans le cul de sac de DOUGLAS.
- NI l'espace inter-népato-rénal de MORISSON :

CONCLUSION :

ECHO NORMALE EN DEHORS AEROCOLIE

Dr. A. ELMADANI

Dr. Abdeslam MADANI

Dr. Abdeslam MADANI