

RECOMMANDATIONS IMPORTANTES A LIRE POUR ACTIVER LES REMBOURSEMENTS ET EVITER LES REJETS

Conditions générales :

- Le cadre réservé à l'adhérent doit être dûment renseigné.
- Le cadre réservé au médecin doit être renseigné par le praticien lui-même notamment la nature de la maladie.
- La validité de la feuille de soins est limitée à 3 mois à compter de la première consultation.
- L'entente préalable est exigée pour toute hospitalisation médicale, chirurgicale, soins dentaires spéciaux, extractions multiples, parodontie orthodontie, prothèses dentaires, prothèses auditives ou orthopédiques ainsi que pour tous les actes effectués en série.
- En cas d'accident, une déclaration précisant les causes et circonstances de l'accident est à joindre à la feuille de soins.

Pharmacie :

- Les vignettes des médicaments doivent être obligatoirement jointes aux ordonnances.
- Pour les médicaments sans vignettes une facture de la pharmacie doit être jointe.

Radiologie et Biologie :

- La facture ainsi qu'une copie des résultats des analyses ou du compte rendu (sous pli confidentiel) doivent être jointes à l'ordonnance médicale pour toute demande de remboursement.
- Un pli confidentiel du médecin prescripteur des analyses ou radios peut être demandé par le médecin conseil de la mutuelle.

Optique :

- L'ordonnance du médecin prescripteur et la facture de l'opticien sont à joindre à la feuille de soins.

Rééducation :

- L'entente préalable renseignée par le médecin prescripteur est exigée avant le début des séances de rééducations.
- Pour le remboursement, la facture et le calendrier des séances effectuées sont à joindre à la feuille de soins.

Dentaire :

- En cas de prothèses ou de traitement canaux, l'accord préalable renseigné sur la feuille de soins est obligatoire avant le début de traitement.
- La facture doit être jointe à la feuille de soins pour toute demande de remboursement.
- La radio-après soins est obligatoire en cas de prothèses ou de traitement canaux.

Maladie et Affection Longue Durée ALD et ALC :

- La déclaration de maladie chronique doit être renseignée par le médecin prescripteur et renouvelée tous les 6 mois.



Déclaration de Maladie

M23-0026025

☒ Maladie

☐ Dentaire


☐ Optique

☐ Autres

Cadre réservé à l'adhérent (e)

Matricule : 2638 Société : 184668
☐ Actif ☒ Pensionné(e) ☐ Autre :
 Nom & Prénom : LAMRANI MASSANE
 Date de naissance : 08-08-1958
 Adresse : REG AL FAJR
 Tél : Total des frais engagés : Dhs

Cadre réservé au Médecin

Cachet du médecin : 
 Date de consultation :
 Nom et prénom du malade : BENDRIS KETOUH qd LAMRANI
 Lien de parenté : ☐ Lui-même ☒ Conjoint ☐ Enfant
 Nature de la maladie : Seuleur Abdominal
 Affection longue durée ou chronique : ☐ ALD ☐ ALC Pathologie :
 En cas d'accident préciser les causes et circonstances :
 Dans le cas où la maladie aurait un caractère confidentiel, communiquer les renseignements sous pli confidentiel à l'attention du médecin conseil de la Mutuelle.

J'atteste sur l'honneur l'exactitude des renseignements portés sur la présente déclaration. Je déclare avoir pris connaissance de la clause relative à la protection des données personnelles.

Fait à : Le :

Signature de l'adhérent(e) :

Autorisation CNDP N° : A-A-215 / 2019

Adresses Mails utiles

- O Réclamation : contact@mupras.com
- O Prise en charge : pec@mupras.com
- O Adhésion et changement de statut : adhesion@mupras.com

La MUPRAS garantit le respect de la loi n° 09-08 relative à la protection des personnes physiques à l'égard du traitement des données à caractère personnel.

MUPRAS : Centre Allal Ben Abdellah - 6ème Etage Angle Rue Mohamed Fakir et Rue Allal Ben Abdellah - Quartier de l'Horloge Casablanca 20000 - Tél. : 05 22 20 45 45 (LG) - Fax : 05 22 22 78 18 - www.mupras.com

RELEVÉ DES FRAIS ET HONORAIRES

Dates des Actes	Natures des Actes	Nombre et Coefficient	Montant détaillé des Honoraires	Cachet et signature du Praticien attestant le Paiement des Actes
17 OCT. 2023			3000 HT	
23 OCT. 2023	échographie		4000 HT	
27 NOV. 2023				

EXECUTION DES ORDONNANCES

Cachet du Pharmacien ou du Fournisseur	Date	Montant
Pharmacie Bloc "C" Ghofrane	13/11/23	769,50

ANALYSES - RADIOGRAPHIES

Cachet et signature du Laboratoire et du Radiologue	Date	Désignation des Coefficients	Montant des Honoraires

AUXILIAIRES MEDICAUX

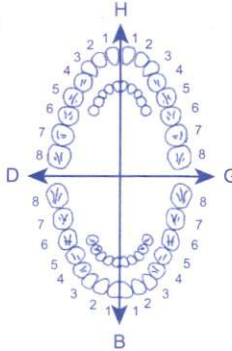
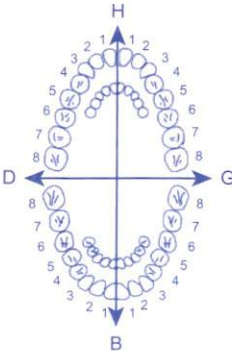
Cachet et signature du Praticien	Date des Soins	Nombre				Montant détaillé des Honoraires
		A M	P C	I M	I V	

RELEVÉ DES FRAIS ET HONORAIRES

Le praticien est prié de préciser la dent traitée, l'acte pratiqué en indiquant la nature des soins.

Important :

Veillez joindre les radiographies en cas de prothèses ou de traitement canaux, ainsi que le bilan de l'ODF.

SOINS DENTAIRES	Dents Traitées	Nature des Soins	Coefficient	
				COEFFICIENT DES TRAVAUX
				MONTANTS DES SOINS
				DEBUT D'EXECUTION
				FIN D'EXECUTION
O.D.F. PROTHESES DENTAIRES	DETERMINATION DU COEFFICIENT MASTICATOIRE H 25533412 21433552 00000000 00000000 D 00000000 G 00000000 35533411 11433553 B			COEFFICIENT DES TRAVAUX
	[Création, remont, adjonction] Fonctionnel, Thérapeutique, nécessaire à la profession			MONTANTS DES SOINS
				DATE DU DEVIS
				DATE DE L'EXECUTION

VISA ET CACHET DU PRATICIEN ATTESTANT LE DEVIS

VISA ET CACHET DU PRATICIEN ATTESTANT L'EXECUTION

DOCTEUR LAHLOU OMAR

SPECIALISTE DES MALADIES DE
L'APPAREIL DIGESTIF

Foie, Vesicule Biliaire, Estomac
Intestin, Hemorroïdes

ENDOSCOPIE - ECHOGRAPHIE
PROCTOLOGIE

Diplômé de la Faculté de Médecine
de Toulouse - France

Ancien attaché au C.H.U de Toulouse
Ancien Médecin des F.A.R

Membre de la Société Française
de Gastro enterologie et d'Hépatologie



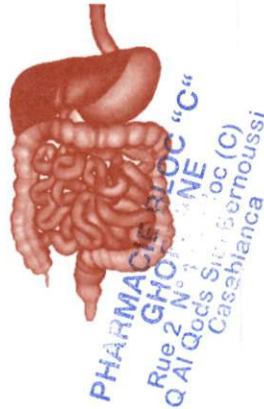

الدكتور لجلو عمر

اختصاصي في أمراض الجهاز الهضمي
جراحة البواسير

الكبد - المرارة - المعدة - الأمعاء - أمراض البواسير
الفحص بالمنظار الداخلي

بالأمواج الصوتية و جراحة المخز
خريج كلية الطب بتولوز - فرنسا

طبيب ملحق للمركز الصحي الجامعي
بتولوز سابقا

طبيب القوات المسلحة الملكية سابقا

عضو الجمعية الفرنسية لأمراض الجهاز الهضمي و الكبد

Casablanca, le : 13 OCT. 2023

ANRAN, KACTOON

85,00x2

- Carboled 2x x2 1, AP x10
16,30x2

- Dogmatid 1x x 2 1, AP x10
215,00

- Mezor 40 14 / 1/2 R Au 1 mois
19,50 + 34,40

- Despamel 80 14 x 3 1, AP x10
149,00x2

- Nyl 1x 3 1, AP x10
1,769x2

Docteur Omar LAHLOU
Spécialiste des Maladies de l'Appareil
Digestif et Curateur de L'anus
120, Rue Al Moutana Bnou Harita, Amal 1 - Bernoussi
Tel.: 05275218
ICE: 00157693900021

120, Rue Al Moutana Bnou Harita, Amal 1 - Bernoussi (en face du L. Mokhtar Soussi) - Tél.: 05.22.75.52.18 - 06 60 50 22 28

الحياة الوازيس : 29, روستاند الوازيس - الدار البيضاء - الهاتف : (+212)05.22.999.444 - الفاكس : (+212)05.22.254.613

Alhayat Oasis : 29, Rue Rostand, Quartier Oasis - Casablanca - Tél.: (+212)05.22.999.444 (lignes groupées) - Fax: (+212)05.22.254.613

E-mail : docteurlahlouomar@gmail.com

PEGA CARBOLIDER

CARBOLIDER 30 GELULES

LOT : V-221
PER : 04/2025
PRIX : 85 DH

CARBOLIDER 30 GELULES

LOT : V-221
PER : 04/2025
PRIX : 85 DH

LOT : 23E001
PER : 02 2025

DOGMATIL 0,5G/100ML
SOL BUV FL 125ML
P.P.V : 16DH30
6 118000 012153

LOT : 23E001
PER : 02 2025

DOGMATIL 0,5G/100ML
SOL BUV FL 125ML
P.P.V : 16DH30
6 118000 012153

LOT 230924
EXP 02/2025
PPV 215.00 DH

Dispainol® 80mg
20 comprimés dispersibles
6 118000 082835

Dispainol® 80mg
10 comprimés dispersibles
6 118000 082828

N° CE: 20212107654V1/DMP/CA/18
N° Lot:
Fab:
A consommer avant la date EXP:
MMYC.103
02/2023
01/2026

N° CE: 20212107654V1/DMP/CA/18
N° Lot:
Fab:
A consommer avant la date EXP:
MMYC.102
09/2022
08/2025
PPC : 149.00 MAD

DOCTEUR LAHLOU OMAR

SPECIALISTE DES MALADIES DE
L'APPAREIL DIGESTIF

Foie, Vesicule Biliaire, Estomac
Intestin, Hemorroïdes

ENDOSCOPIE - ECHOGRAPHIE
PROCTOLOGIE

Diplômé de la Faculté de Médecine
de Toulouse - France

Ancien attaché au C.H.U de Toulouse
Ancien Médecin des F.A.R

Membre de la Société Française
de Gastro enterologie et d'Hépatologie



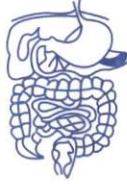

الدكتور لجلو عمر

اختصاصي في أمراض الجهاز الهضمي
و جراحة البواسير

الكبد - المرارة - المعدة - الأمعاء - أمراض البواسير

الفحص بالمنظار الداخلي بالأشعة الصوتية
و جراحة المخرج

خريج كلية الطب بتولوز - فرنسا

طبيب ملحق للمركز الصحي الجامعي بتولوز سابقا

طبيب القوات المسلحة الملكية سابقا

عضو الجمعية الفرنسية لأمراض الجهاز الهضمي و الكبد

Casablanca 27 NOV. 2023

BENOUSS KALTOUM
ex LANDAN.

D3 Norm 200

15 gH / j 1/2 A Rep

2009.06 x 2mms

1000

Docteur Omar LAHLOU
Spécialiste des Maladies de l'appareil
Digestif et Chirurgie de L'anus
120, Rue Al Moutana Bnou Harita, Amal 1 - Bernoussi
Tel : 0522755218
INPE : 091089946 - ICE : 001576939000021

PHARMACIE BLOC "C"
GHOFRANE
Rue 2 N° 116 Bloc (C)
Al Qods Sidi Bernoussi
Casablanca

120 ، زنقة المثنى بن حارثة، أمل 1 البرنوصي (أمام ثانوية المختار السوسي) - الهاتف : 05.22.75.52.18 - الفاكس : 05.22.75.52.19
120, Rue Al Moutana Bnou Harita, Amal 1 - Bernoussi (en face du L. Mokhtar Soussi) - Tél.: 05.22.75.52.18 - Fax : 05.22.75.52.19
الحياة الوازيس : 29 ، روستاند الوازيس - الدار البيضاء - الهاتف : (+212)05.22.999.444 - الفاكس : (+212)05.22.254.613
Alhayat Oasis : 29, Rue Rostand, Quartier Oasis - Casablanca - Tél.: (+212)05.22.999.444 (lignes groupées) - Fax: (+212)05.22.254.613

E-mail : docteurlahlouomar@gmail.com



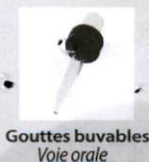

Gouttes buvables
Voie orale

D3 NORM[®]

D3 NORM[®]
200 UI GOUTTES BUVABLES



8 051128 634501

FORME ET PRESENTATION :

Gouttes buvables, flacon compte-gouttes de 30 ml

COMPOSITION :

Huile de soja, Antioxydant : Acétate de vitamine E liq
(5µg/1 goutte).

Lot: 230784
A consommer avant le: 09/2026
PPC : 89,50 DH

PROPRIETES :

D3 NORM[®] 200 UI gouttes buvables renferme de la vitamine D3 (cholécalférol), la forme la plus active de vitamine D.

D3 NORM[®] 200 UI gouttes buvables favorise l'absorption du calcium et du phosphore et contribue au maintien d'une ossature normale et au bon fonctionnement du système immunitaire.

UTILISATIONS :

- Carence en vitamine D.
- Fragilité osseuse.

CONSEILS D'UTILISATION :

Suivre les recommandations d'un professionnel de la santé. Bien agiter avant emploi. Les gouttes sont à diluer dans un liquide froid de préférence (lait, jus de fruits...). Le flacon est muni d'un compte goutte.
1 goutte = 200 UI

PRECAUTIONS D'UTILISATION :

- À utiliser en complément d'une alimentation variée.
- Ne pas dépasser la dose recommandée.
- Tenir hors de portée des enfants.
- Conserver dans un endroit frais et sec.

Complément alimentaire, ce n'est pas un médicament.

Fabriqué par Pharmalife Research - Italie.

Importé et distribué au Maroc par Thérapharm.

Autorisation ministère de la santé n° : 20211711315/MAV3DMP/CA/18

عيادة أمراض الجهاز الهضمي Cabinet de Gastro-Enterologie

DOCTEUR LAHLOU OMAR

SPECIALISTE DES MALADIES DE
L'APPAREIL DIGESTIF

Foie, Vesicule Biliaire, Estomac
Intestin, Hemorroïdes

ENDOSCOPIE - ECHOGRAPHIE
PROCTOLOGIE

Diplômé de la Faculté de Médecine
de Toulouse - France
Ancien attaché au C.H.U de Toulouse
Ancien Médecin des F.A.R
Membre de la Société Française
de Gastro enterologie et d'Hépatologie



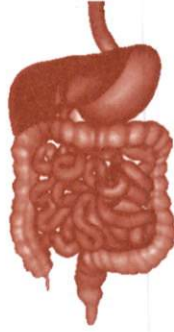

الدكتور لعلو عمر

اختصاصي في أمراض الجهاز الهضمي
وجراحة البواسير

الكبد - المرارة - المعدة - الأمعاء - أمراض البواسير

الفحص بالمنظار الداخلي بالأشعة الصوتية
وجراحة المخرج

خريج كلية الطب بتولوز - فرنسا

طبيب ملحق للمركز الصحي الجامعي بتولوز سابقا

طبيب القوات المسلحة الملكية سابقا

عضو الجمعية الفرنسية لأمراض الجهاز الهضمي والكبد

ECHOGRAPHIE ABDOMINO-PELVIENNE

NOM ET PRENOM : EL AMRANI KELTOUM

AGE : 61 ANS

Casablanca, le :

DATE : 13/10/2023

FOIE : de taille et de volume normale d'échostructure homogène de
contours irrégulier

VESICULE BILIAIRE : la vésicule biliaire est transsonique à paroi fine

VBP : de calibre normal

Le troc porte normale

RATE : de taille et de volume normale et d'écho structure normale,

PANCREAS : de taille et de volume normal et d'écho structure homogène

LES REINS : les deux reins sont de taille et volume sans dilatation des
cavités pyélo-calicielles, pas de lithiase visible ce jour et vessie à paroi fine
d'aspect normale

Pas d'épanchement intra péritonéal, ni au niveau de douglas et n au
niveau de l'espace de mouriseau visible ce jour

Dilatation colique peu importante par de l'aérocolie

Conclusion :

**Echographie abdomino-pelvienne est sans
anomalie visible ce jour en dehors de
l'aérocolie**

Docteur Omar LAHLOU
Specialiste des Maladies de l'Appareil
Digestif et du Rectum - Hôpital de L'Anus
120, Rue Al Moutana Bnou Harita, Amal 1 - Bernoussi
Tél: 0522755218
INPE: 091088046 ICC: 001576939000021

120, زنقة المثنى بن حارثة, أمل 1 البرنوصي (أمام ثانوية المختار السوسي) - الهاتف : 05.22.75.52.18 © 06 60 50 22 28

120, Rue Al Moutana Bnou Harita, Amal 1 - Bernoussi (en face du L. Mokhtar-Soussi) - Tél.: 05.22.75.52.18 © 06 60 50 22 28

الحياة الوازيس : 29, روستاند الوازيس - الدار البيضاء - الهاتف : (+212)05.22.999.444 - الفاكس : (+212)05.22.254.613

Alhayat Oasis : 29, Rue Rostand, Quartier Oasis - Casablanca - Tél.: (+212)05.22.999.444 (lignes groupées) - Fax: (+212)05.22.254.613

E-mail : docteurlahlouomar@gmail.com



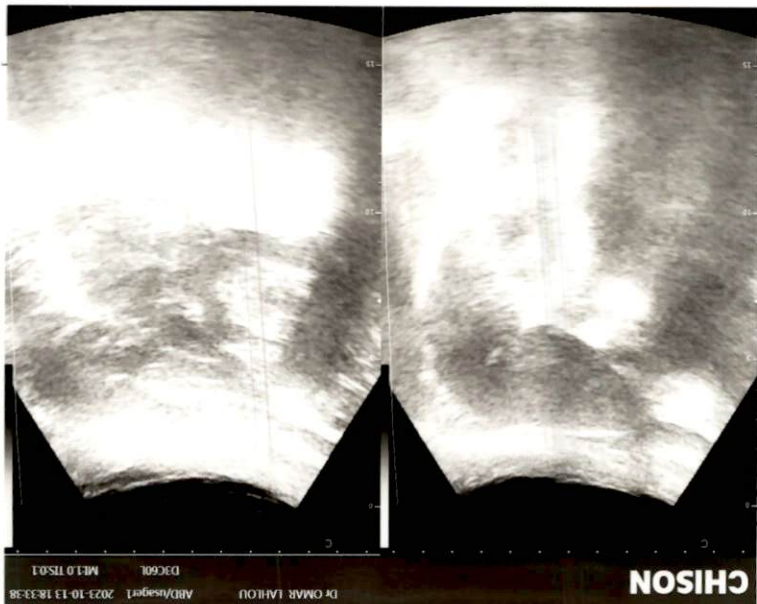

CHISON

Dr OMAR LAHLOU

ABD/usager1

2023-10-13 18:33:38

D3C60L

MR1.0 TTS0.1

Figure 10:
Nom du patient:
date de naissance:

hopital: OMAR LAHLOU

Sex:

date d'examen:



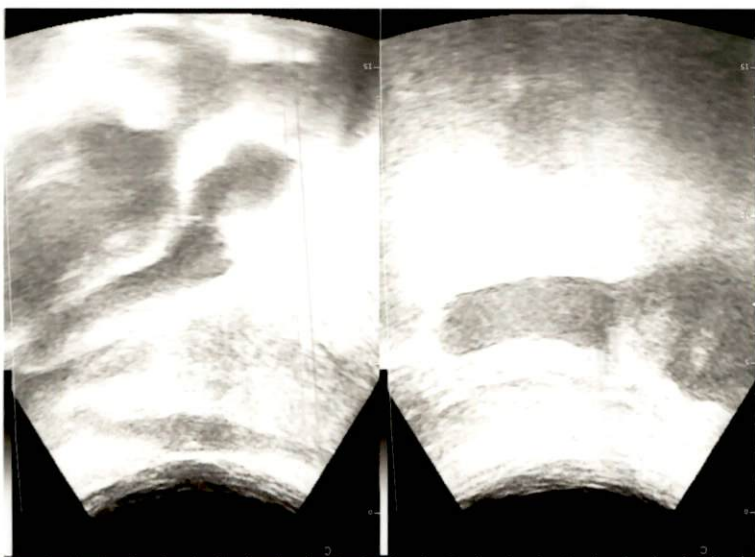

CHISON

Dr OMAR LAHLOU

ABD/usager1

2023-10-13 18:35:03

D3C60L

MR1.0 TTS0.1

Figure 10:
Nom du patient:
date de naissance:

hopital: OMAR LAHLOU

Sex:

date d'examen:

Patient ID:
Nom du patient:
date de naissance:

Hopital Ex OMAR LAHLOU
date d'exam:
Sex:

CHISON

Dr OMAR LAHLOU

ABD/usager1 2023-10-13 18:32:43

D3C60L

ME0.7 TTS0.1



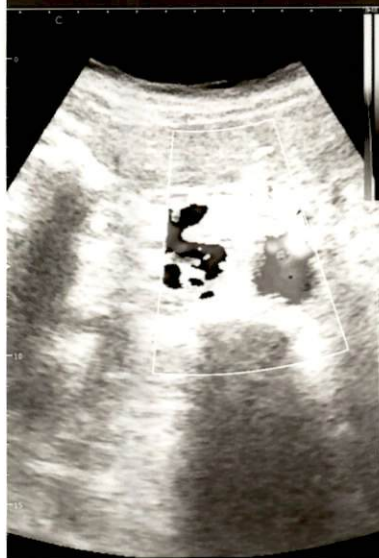

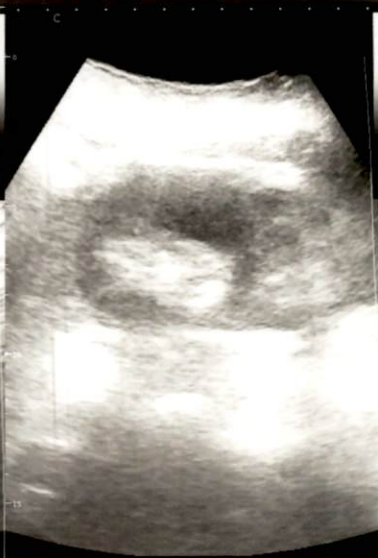

Patient ID:
Nom du patient:
date de naissance:

Hopital Ex OMAR LAHLOU
date d'exam:
Sex:

CHISON

Dr OMAR LAHLOU

ABD/usager1 2023-10-13 18:31:58

D3C60L

ME0.6 TTS0.1

