

# RECOMMANDATIONS IMPORTANTES A LIRE POUR ACTIVER LES REMBOURSEMENTS ET EVITER LES REJETS

## Conditions générales :

- Le cadre réservé à l'adhérent doit être dûment renseigné.
- Le cadre réservé au médecin doit être renseigné par le praticien lui-même notamment la nature de la maladie.
- La validité de la feuille de soins est limitée à 3 mois à compter de la première consultation.
- L'entente préalable est exigée pour toute hospitalisation médicale, chirurgicale, soins dentaires spéciaux, extractions multiples, parodontie orthodontie, prothèses dentaires, prothèses auditives ou orthopédiques ainsi que pour tous les actes effectués en série.
- En cas d'accident, une déclaration précisant les causes et circonstances de l'accident est à joindre à la feuille de soins.

## Pharmacie :

- Les vignettes des médicaments doivent être obligatoirement jointes aux ordonnances.
- Pour les médicaments sans vignettes une facture de la pharmacie doit être jointe.

## Radiologie et Biologie :

- La facture ainsi qu'une copie des résultats des analyses ou du compte rendu (sous pli confidentiel) doivent être jointes à l'ordonnance médicale pour toute demande de remboursement.
- Un pli confidentiel du médecin prescripteur des analyses ou radios peut être demandé par le médecin conseil de la mutuelle.

## Optique :

- L'ordonnance du médecin prescripteur et la facture de l'opticien sont à joindre à la feuille de soins.

## Rééducation :

- L'entente préalable renseignée par le médecin prescripteur est exigée avant le début des séances de rééducations.
- Pour le remboursement, la facture et le calendrier des séances effectuées sont à joindre à la feuille de soins.

## Dentaire :

- En cas de prothèses ou de traitement canalaire, l'accord préalable renseigné sur la feuille de soins est obligatoire avant le début de traitement.
- La facture doit être jointe à la feuille de soins pour toute demande de remboursement.
- La radio-après soins est obligatoire en cas de prothèses ou de traitement canalaire.

## Maladie et Affection Longue Durée ALD et ALC :

- La déclaration de maladie chronique doit être renseignée par le médecin prescripteur et renouvelée tous les 6 mois.

## Adresses Mails utiles

- Réclamation : contact@mupras.com
- Prise en charge : pec@mupras.com
- Adhésion et changement de statut : adhesion@mupras.com

La MUPRAS garantit le respect de la loi n° 09-08 relative à la protection des personnes physiques à l'égard du traitement des données à caractère personnel.

**MUPRAS** : Centre Allal Ben Abdellah - 6ème Etage Angle Rue Mohamed Fakir et Rue Allal Ben Abdellah - Quartier de l'I-Casablanca 20000 - Tél. : 05 22 20 45 45 (LG) - Fax : 05 22 22 78 18 - www.mupras.com



**MUPRAS**  
Mutuelle de Prévoyance  
& d'Actions Sociales  
de Royal Air Maroc

## Déclaration de Maladie

M23-009614

186497

☐ Maladie ☐ Dentaire ☐ Optique ☒ Autres

### Cadre réservé à l'adhérent (e)

Matricule : 3155 Société : RAM

☐ Actif ☒ Pensionné(e) ☐ Autre :

Nom & Prénom : BACHA Mohammed

Date de naissance : 13 / 12 / 1955

Adresse : 267, Bd de la grande Peinture

11M CASABLANCA

Tél. : 06 13 74 46 90 Total des frais engagés : Dhs

### Cadre réservé au Médecin

Cachet du médecin :

**Dr. ZIYANI Faissal**  
Chirurgien Viscéraliste  
Vasculaire

Bd Abderrahman serghini Imr Bouargane

Appt 3 - 1er Etage Mohammedia

Tel : 05 23 30 29 44 / Ur : 05 23 31 60 60

Date de consultation : / /

Nom et prénom du malade : NACHIT GHIZLANE Age : 48

Lien de parenté : ☐ Lui-même ☒ Conjoint ☐ Enfant

Nature de la maladie : Hypertension artérielle

Affection longue durée ou chronique : ☐ ALD ☐ ALC Pathologie :

En cas d'accident préciser les causes et circonstances :

Dans le cas où la maladie aurait un caractère confidentiel, communiquer les renseignements sous pli confidentiel à l'attention du médecin conseil de la Mutuelle.

J'atteste sur l'honneur l'exactitude des renseignements portés sur la présente déclaration. Je déclare avoir pris connaissance de la clause relative à la protection des données personnelles.

Fait à : Mohammédia Le : 29 / 11 / 2023

Signature de l'adhérent(e) :

Autorisation CNDP N° AA-215 / 2019



# RELEVÉ DES FRAIS ET HONORAIRES

Dates des Actes	Natures des Actes	Nombre et Coefficient	Montant détaillé des Honoraires	Cachet et signature du Médecin attestant le Paiement des Actes
29/11/23	Fogaf K20		2000,00	

# EXECUTION DES ORDONNANCES

Cachet du Pharmacien ou du Fournisseur	Date	Montant de la Facture
	29/11/23	11640

# ANALYSES - RADIOGRAPHIES

Cachet et signature du Laboratoire et du Radiologue	Date	Désignation des Coefficients	Montant des Honoraires
Dr. Fadwa CHADI ANATOMO-PATHOLOGISTE CENTRE DE PATHOLOGIE MOHAMMEDIA INPE : 061288155	29/11/23	P455	500,00 dh
	29/11/23		

# AUXILIAIRES MEDICAUX

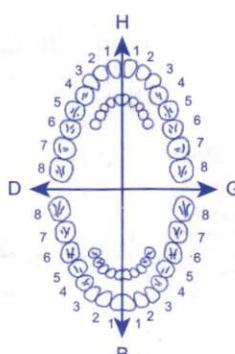
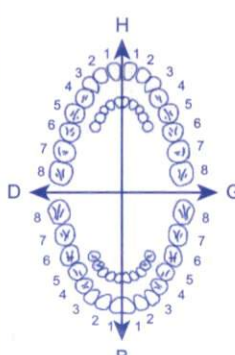
Cachet et signature du Praticien	Date des Soins	Nombre				Montant détaillé des Honoraires
		AM	PC	IM	IV	

# RELEVÉ DES FRAIS ET HONORAIRES

Le praticien est prié de préciser la dent traitée, l'acte pratiqué en indiquant la nature des soins.

## Important :

Veillez joindre les radiographies en cas de prothèses ou de traitement canaux, ainsi que le bilan de l'ODF.

SOINS DENTAIRES	Dents Traitées	Nature des Soins	Coefficient	
				CCEFFICIENT DES TRAVAUX <input type="text"/>
				MONTANTS DES SOINS <input type="text"/>
				DEBUT D'EXECUTION <input type="text"/>
				FIN D'EXECUTION <input type="text"/>
O.D.F PROTHESES DENTAIRES	DETERMINATION DU CCEFFICIENT MASTICATOIRE H 25533412 21433552 00000000 00000000 D 00000000 00000000 G 35533411 11433553 B [Création, remont, adjonction] Fonctionnel, Thérapeutique, nécessaire à la profession			CCEFFICIENT DES TRAVAUX <input type="text"/>  MONTANTS DES SOINS <input type="text"/>  DATE DU DEVIS <input type="text"/>  DATE DE L'EXECUTION <input type="text"/>
				

VISA ET CACHET DU PRATICIEN ATTESTANT LE DEVIS

VISA ET CACHET DU PRATICIEN ATTESTANT L'EXECUTION



مصحة أنفا - المحمدية  
Clinique Anfa - Mohammedia

28/11/23

Mohammedia, le

Mr ou Mme : NACHTI Ghislaine

Examen anasth

2 Lipomas

- dos +

- pauxi os lomber

Dr. Fadwa CHADI  
ANATOMO-PATHOLOGISTE  
CENTRE DE PATHOLOGIE MOHAMMEDIA  
INPE : 061288155





مصحة أنفا - المحمدية  
Clinique Anfa - Mohammedia

28/11/23

Mohammedia, le

Mr ou Mme :

NACHIT Ghizlain

M640

① Floxane 500 

2 cp 3 01.21

② Doliprane 1g

2 cp 2 5 3 01

PHARMACIE ORTHOPEDIE  
DU MAGHREB  
N° 1 AZIZOUNES  
AVENUE DES F.A.R MOHAMMEDIA  
05 23 32 24 16 / INPE

PPV 116DH40  
LOT 32013 1  
EXP 03/2025

**FLOXAM**

Fluclomaxilline



**FLOXAM**

DR. ELKANNASSA  
Chirurgien Viscéral  
Mohammedia  
Tél : 05 23 31 60 60  
357, Bd. Sébia - La Clinique  
Clinique Anfa - Mohammedia

Tél : 05 23 30 06 86 / 87 - 05 23 31 60 60 / 50 - Fax : 05 23 31 25 25  
3101187 - C.N.S.S : 6627808 - ICE : 001715096000014



# مصحة أنفا - المحمدية

## Clinique Anfa - Mohammedia

### F A C T U R E

N° : 1290 / 2023 du 29/11/2023

Nom du patient	Modalité de paiement	Période hospitalisation	
Mme NACHIT GHIZLANE	Payant	29/11/23	29/11/23

Désignations des prestations	Lettres Clé	Nbre	Prix unitaire	Montant DH
FORFAIT k20		1,00	2 000,00	2 000,00
			Sous/Total	2 000,00
Total clinique				2 000,00

Arrêtée à la somme de : DEUX MILLE DIRHAMS				TOTAL GENERAL	2 000,00
Encaissé espèce	Encaissé chèque	Total	Solde		
2 000,00		2 000,00			

Clinique Anfa Mohammedia  
237, Bd. Sebta - La Colline  
Mohammedia  
Tél: 05 23 31 60 60 / LG  
Fax: 05 23 31 25 25

CLINIQUE ANFA MOHAMMEDIA  
SARL  
RC  
023316050 (Lignes Groupées)  
123456  
MOHAMMEDIA

# مصلحة أنفا - المحمدية

## Clinique Anfa - Mohammedia

### BILLET DE SORTIE

Nom du patient : **Mme NACHIT GHIZLANE**

Chambre :

Médecin traitant	<b>ZIYANI</b>
Prise en charge	<b>Payant</b>
Date entrée	<b>29/11/2023</b>
Date sortie	<b>29/11/2023 12:06</b>

Le caissier

L'infirmier

Le major

Clinique Anfa Mohammedia  
237, Bd. sehta - La Colline  
Mohammedia  
Tél : 05 23 31 60 60 / LG  
Fax : 05 23 31 25 25

# CENTRE DE PATHOLOGIE MOHAMMEDIA

FACTURE  
REF : FA 232290063

Date de facturation	29 / 11 / 2023
Médecin traitant	Dr. ZIYANI
Patient	GHIZLANE NACHIT
Demande	H229006M3- 29/11/2023

## Liste des examens

Histologie

**Lipome**

**A Payer 500,00Dhs**

**Coef-P 455,00**

Arrêtée la présente facture à la somme de : CINQ CENTS DIRHAMS

Dr. Fadwa CHADI  
ANATOMO-PATHOLOGISTE  
CENTRE DE PATHOLOGIE MOHAMMEDIA  
INPE : 061288155

---

INPE : 061163713 IF : 40467845 PATENTE : 28861853 ICE : 002650053000037  
Appt 5, 2eme étage, Résidence Al Hamd, boulevard Mohammed V, Mohammedia  
- TEL : 0523 303 331 - GSM : 0666 12 44 07 - Email : cpm.mohammedia@gmail.com



# CABINET DE CHIRURGIE

**Docteur Faissal ZIYANI**

Ancien Attaché des Hôpitaux de Paris

Diplômé des Universités de Paris et d'Amiens

Chirurgie digestive-vasculaire-coeliochirurgie

Mohammedia, le 29/11/2023

## COMPTE RENDU OPÉRATOIRE

**Mme NACHIT Ghizlane**

Chirurgien Dr Faissal ZIYANI

Lieu Anfa-Mohammedia

Anesthésie

### Résumé clinique

Patiente de 45 ans présentant deux lipomes, un au niveau de la paroi abdominale et un au niveau lombaire gauche.

### **CRO : DEUX LIPOMES SOUS CUTANES EXERÈSE**

En regard de chaque lipome

Infiltration de xylocaïne à 2 p. cent.

Incision cutanée puis exérèse des lipomes.

Hémostase.

Fermeture en deux plans.

**Dr. ZIYANI Faissal**  
Chirurgien Viscéraliste  
Bd. Abderrahman Serghini Imm. Bouargane  
Mohammedia  
Tél. 0523 30 29 44 Ur. 0523 31 60 60  
INPE : 091141945

**Faissal**  
Chirurgien Viscéraliste  
Bd. Abderrahman Serghini Imm. Bouargane  
Mohammedia  
Tél. 0523 30 29 44 Ur. 0523 31 60 60  
INPE : 091141945



# Docteur Fadwa CHADI

Spécialiste  
en Anatomie Pathologique

Diplômée de la Faculté de Médecine - Rabat

خريجة كلية الطب بالرباط

Reçu le : 29/11/2023

Edité le : 05/12/2023



Centre de Pathologie Mohammed VI

الدكتورة فدوى الشادي  
أخصائية  
في التشريح الدقيق



081288155

Nom : Mme GHIZLANE NACHIT

Age : 40 ans

Médecin : Dr. ZIYANI

REF : H229006M3

Organe : Lipome

## Renseignements Cliniques

2 Lipomes (Dos + Paroi abdominale)

## Compte rendu histopathologique

### Exérèse

### Macroscopie:

Il est remis 2 fragments graisseux pesant en totalité 1g et mesurant respectivement 2cm et 1cm de grand axe. A la coupe, on note un aspect lobulé graisseux homogène.

### Microscopie:

L'étude histologique a porté sur un tissu graisseux constitué d'adipocytes matures dépourvus d'atypies cyto-nucléaires. Ces adipocytes se disposent en lobules séparés par de fines cloisons fibreuses comportant quelques vaisseaux congestifs.

### Conclusion:

- Aspect morphologique compatible avec des lipomes.
- Absence de signe histologique de malignité.

Dr. Fadwa CHADI  
ANATOMO-PATHOLOGISTE  
CENTRE DE PATHOLOGIE MOHAMMED VI  
INPE : 081288155