

RECOMMANDATIONS IMPORTANTES A LIRE POUR ACTIVER LES REMBOURSEMENTS ET EVITER LES REJETS

Conditions générales :

- Le cadre réservé à l'adhérent doit être dûment renseigné.
- Le cadre réservé au médecin doit être renseigné par le praticien lui-même notamment la nature de la maladie.
- La validité de la feuille de soins est limitée à 3 mois à compter de la première consultation.
- L'entente préalable est exigée pour toute hospitalisation médicale, chirurgicale, soins dentaires spéciaux, extractions multiples, parodontie orthodontie, prothèses dentaires, prothèses auditives ou orthopédiques ainsi que pour tous les actes effectués en série.
- En cas d'accident, une déclaration précisant les causes et circonstances de l'accident est à joindre à la feuille de soins.

Pharmacie :

- Les vignettes des médicaments doivent être obligatoirement jointes aux ordonnances.
- Pour les médicaments sans vignettes une facture de la pharmacie doit être jointe.

Radiologie et Biologie :

- La facture ainsi qu'une copie des résultats des analyses ou du compte rendu (sous pli confidentiel) doivent être jointes à l'ordonnance médicale pour toute demande de remboursement.
- Un pli confidentiel du médecin prescripteur des analyses ou radios peut être demandé par le médecin conseil de la mutuelle.

Optique :

- L'ordonnance du médecin prescripteur et la facture de l'opticien sont à joindre à la feuille de soins.

Rééducation :

- L'entente préalable renseignée par le médecin prescripteur est exigée avant le début des séances de rééducations.
- Pour le remboursement, la facture et le calendrier des séances effectuées sont à joindre à la feuille de soins.

Dentaire :

- En cas de prothèses ou de traitement canaux, l'accord préalable renseigné sur la feuille de soins est obligatoire avant le début de traitement.
- La facture doit être jointe à la feuille de soins pour toute demande de remboursement.
- La radio-après soins est obligatoire en cas de prothèses ou de traitement canaux.

Maladie et Affection Longue Durée ALD et ALC :

- La déclaration de maladie chronique doit être renseignée par le médecin prescripteur et renouvelée tous les 6 mois.

Adresses Mails utiles

- Réclamation : contact@mupras.com
- Prise en charge : pec@mupras.com
- Adhésion et changement de statut : adhesion@mupras.com

La MUPRAS garantit le respect de la loi n° 09-08 relative à la protection des personnes physiques à l'égard du traitement des données à caractère personnel.

MUPRAS : Centre Allal Ben Abdellah - 6ème Etage Angle Rue Mohamed Fakir et Rue Allal Ben Abdellah - Quartier de l'Horloge
Casablanca 20000 - Tél. : 05 22 20 45 45 (LG) - Fax : 05 22 22 78 18 - www.mupras.com



Déclaration de Maladie

N° M21- 066763

☐ Maladie ☐ Dentaire ☐ Optique ☐ Autres

Cadre réservé à l'adhérent (e)

Matricule : 3009 Société : 187336
☐ Actif ☐ Pensionné(e) ☐ Autre :
Nom & Prénom : BENAZOUZ Faiz
Date de naissance : 1953
Adresse :
Tél. : Total des frais engagés : Dhs

Cadre réservé au Médecin

Cachet du médecin :
Date de consultation :
Nom et prénom du malade : Benazou Faiz Age :
Lien de parenté : ☐ Lui-même ☐ Conjoint ☐ Enfant
Nature de la maladie :
En cas d'accident préciser les causes et circonstances :
Dans le cas où la maladie aurait un caractère confidentiel, communiquer les renseignements sous pli confidentiel à l'attention du médecin conseil de la Mutuelle.

J'atteste sur l'honneur l'exactitude des renseignements portés sur la présente déclaration. Je déclare avoir pris connaissance de la clause relative à la protection des données personnelles.

Fait à : Le :
Signature de l'adhérent(e) :
MUPRAS ACCUEIL

RELEVÉ DES FRAIS ET HONORAIRES

Dates des Actes	Natures des Actes	Nombre et Coefficient	Montant détaillé des Honoraires	Cachet et signature du Médecin attestant le Paiement des Actes
10-11/2024	G			Imane BEKOUCHI Gynécologue, Obstétricienne Imim Cor. Final, Rte. d'Azemour Entraîne 9, 2e Etage, N° 11 May m'ssane, Ess-bianca Tél: 05 32 930 930

EXECUTION DES ORDONNANCES

Cachet du Pharmacien ou du Fournisseur	Date	Montant de la Facture

ANALYSES - RADIOGRAPHIES

Cachet et signature du Laboratoire et du Radiologue	Date	Désignation des Coefficients	Montant des Honoraires
	10/11/23	280	8000
	04/12/23	860	6000

AUXILIAIRES MEDICAUX

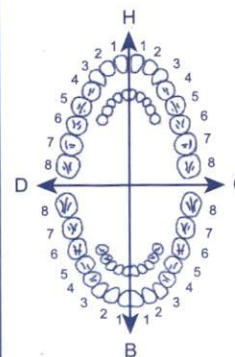
Cachet et signature du Praticien	Date des Soins	Nombre				Montant détaillé des Honoraires
		A M	P C	I M	I V	

RELEVÉ DES FRAIS ET HONORAIRES

Le praticien est prié de préciser la dent traitée, l'acte pratiqué en indiquant la nature des soins.

Important :

Veuillez joindre les radiographies en cas de prothèses ou de traitement canalaires, ainsi que le bilan de l'ODF.

SOINS DENTAIRES	Dents Traitées		Nature des Soins	Coefficient		
					CCEFFICIENT DES TRAVAUX	
						<input type="text"/>
					MONTANTS DES SOINS	
						<input type="text"/>
					DEBUT D'EXECUTION	
						<input type="text"/>
				FIN D'EXECUTION		
					<input type="text"/>	

O.D.F PROTHESES DENTAIRES

DETERMINATION DU COEFFICIENT MASTICATOIRE

	H	
25533412		21433552
00000000		00000000
D		G
00000000		00000000
35533411		11433553
	B	

(Création, remont, adjonction)
Fonctionnel, Thérapeutique, nécessaire à la profession

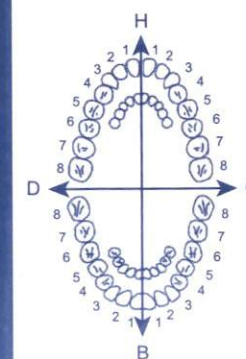

Coefficient DES TRAVAUX

MONTANTS DES SOINS

DATE DU DEVIS

DATE DE L'EXECUTION

VISA ET CACHET DU PRATICIEN ATTESTANT LE DEVIS

VISA ET CACHET DU PRATICIEN ATTESTANT L'EXECUTION

Docteur Imane BEKOUCHI

Spécialiste en Gynécologie
Obstétrique

Chirurgie Gynécologique - Maladies du Sein
Coelioscopie - Hystéroscopie - Colposcopie
Stérilité - Procréation Médicalement Assistée
Diplômée en Echographie de l'Université
Paris - Descartes



الدكتورة إيمان بكوشي

إختصاصية في أمراض النساء
والتوليد

جراحة السرطان - أمراض الثدي
التشخيص و الجراحة بالمنظار - العقم
المساعدة الطبية على الإنجاب
حاصلة على دبلوم الفحص بالصدى الجامعة
ديكارت - باريس

الدار البيضاء، في : 10/18/2015 Casablanca, le :

Mme :

Dr. Bekouchi
Fajr

Echographie

من

عمارة الجماعة ، مدخل ب ، الطابق الثاني رقم 11 ، طريق أزموور - الحي الحسني - الدار البيضاء

Immeuble communal, Rte d'Azemmour, Entrée B, 2ème Etage N°11, Hay Hassani-Casablanca

E-mail: dr.bekouchi@gmail.com - GSM : 06 61 961 404 - Tél : 05 22 930 930

Docteur Imane BEKOUCHI

**Spécialiste en Gynécologie
Obstétrique**

Chirurgie gynécologique - Maladies du Sein

Coelioscopie- Colposcopie - Hystéroscopie

Stérilité - Procréation Médicalement Assistée

Diplômée en Echographie de l'Université

Paris - Descartes



الدكتورة إيمان بكوشي

**إختصاصية في أمراض النساء
والتوليد**

جراحة السرطان - أمراض الثدي

التشخيص و الجراحة بالمنظار - العقم

المساعدة الطبية على الإنجاب

حاصلة على دبلوم الفحص بالصدى جامعة

ديكارت- باريس

Casablanca, le : 10-11-2015 في : الدار البيضاء

Mme :

Mme Benzouf Fatma

1) radiographie bilatérale

RADIOLOGIE
27 Rue Ilyssa
Tél: 0522 30 34 57
Fax: 0522 30 34 51
Cabinet - Casablanca

Dr Imane BEKOUCHI
Gynécologue - Obstétricienne
Immeuble Communal, Rte d'Azemmour
Entrée B, 2ème Etage, N°11 - Hay Hassani
Casablanca
Tél: 05 22 930 930
Gsm: 06 61 961 404

_____ عمارة الجماعة المدخل ب، الطابق الثاني رقم 11، طريق أزموور- الحي الحسني - الدار البيضاء _____

Immeuble Communal Rte d'Azemmour, Entrée B, 2ème Etage - N°11 - Hay Hassani - Casablanca

E-mail : dr.bekouchi@gmail.com - GSM : 06 61 961 404 - Tél.: 05 22 930 930

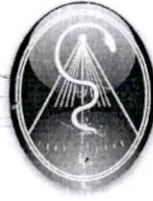

Nom & prénom : BENAZZOUZ FAIZA

FACTURE N° : 23/022074

Date : 11/11/2023

<u>Examen</u>	<u>Montant</u>
MAMMOGRAPHIE BILATERALE TOMOSYNTHESE	800,00
Total Montant	
800,00	

Arrêtée la présente Facture à la somme de:
HUIT CENT DIRHAMS

REGLEMENT : ESPECES Le 11/11/2023

Relevé d'identité bancaire
Banque Centrale Populaire
Agence Massira
88, bd massira el khadra Casablanca
Compte n°: 190 780 21211 9307191 000 7 73


RADIOLOGIE ABOUMADI
27, Rue Ilya Abou Madi Gauthier
Casablanca
Tél: 0522 20 34 57 Fax: 0522 47 40 09



Nom & prénom : BENAZZOUZ FAIZA

FACTURE N° : 23/023975

Date : 04/12/2023

<u>Examen</u>	<u>Montant</u>
ECHOGRAPHIE MAMMAIRE	600,00
Total Montant	
600,00	

Arrêtée la présente Facture à la somme de:
SIX CENT DIRHAMS

REGLEMENT : ESPECES Le 04/12/2023

Relevé d'identité bancaire
Banque Centrale Populaire
Agence Massira
88, bd massira el khadra Casablanca
Compte n°: 190 780 21211 9307191 000 7 73

RADIOLOGIE ABOUMADI
27, Rue Ilyia Abou Madi - Quartier Gautier
Casablanca
Tél: 0522.20.34.57 Fax: 0522.47.40.09



Casablanca le 11/11/2023

PATIENT : BENAZZOUZ FAIZA
MEDECIN TRAITANT : DR. BEKOUCHI IMANE
EXAMEN(S) REALISE(S) : MAMMOGRAPHIE BILATERALE
TOMOSYNTHESE

MAMMOGRAPHIE : TOMOSYNTHESE

Technique :

Examen réalisé par un mammographe Prestina avec tomosynthèse et mammographie classique standard.

Les incidences réalisées :

- Cliché de face bidimensionnel.
- Tomosynthèse en incidence oblique.

Résultat :

Seins en involution graisseuse de type a, avec des résidus fibro-glandulaires supéro-externes de répartition harmonieuse.

Surcroûts d'opacité de tonalité hydriques ovalaires, de contours macrolobulés, sans microcalcifications, siégeant comme suit :

- l'un au niveau rétro-aréolaire profond prépectoral droit,
- l'autre en rétro-aréolaire gauche dans le tiers moyen de la glande.

Macrocalcification rétro-aréolaire gauche dystrophique.

Pas de foyer de microcalcifications.

Revêtement cutané fin et régulier.

Opacités réniformes des deux prolongements axillaires d'allure ganglionnaire.

Conclusion :

Surcroûts d'opacité rétro-aréolaires profonds bilatéraux sans fort caractère de suspicion. A corrélér toutefois aux données échographiques. Examen classé ACR 0.

Dr. Mustapha AKIKI
Spécialiste en Radiologie
Lauréat de la Faculté de
Médecine de Nancy
Ex Enseignant à la Faculté
de Médecine

Dr. M. AZ El-Arab BERRADA
Spécialiste en Radiologie
Lauréat de la Faculté de
Médecine de Nancy
Ex Enseignant à la Faculté
de Médecine

Dr. Hakima BENKIRANE
Ep. Benjelloun
Spécialiste en Radiologie
Lauréate de la Faculté de
Médecine de Nancy
Ex attachée au CHU Ibnou Rochd
Diplômée de Paris
en Imagerie de la femme

Dr. Imad HANAFI
Spécialiste en Radiologie
Lauréat de la Faculté
de Médecine de Bruxelles
Ex. Praticien hospitalier
des hôpitaux de Paris
Radiologie Conventionnelle
et Interventionnelle

Confraternellement

DR AKIKI M.

INPE : 091004234

N/B : Pour visualiser les images

utilisez le lien :

<http://105.159.250.200:8088/images>

Login : AK522721

Mot de Passe : AK243824

- IRM Haut champ
- Scanner Spirale Multi-barettes
- Imagerie Cardio-Vasculaire
- Radiologie Générale Numérique
- Mammographie/Tomosynthèse
- Echographie-Doppler Couleur
- Echo-Doppler 3D, 4D
- Echographie Morphologique
- Cone Beam
- Panoramique Dentaire Numérique
- Denta-scanner
- Téléradiologie 4 mètres Numérique
- Ostéo-densitométrie Biphotonique
- Radiologie Interventionnelle



Casablanca le 04/12/2023

Dr. Mustapha AKIKI
Spécialiste en Radiologie
Lauréat de la Faculté de
Médecine de Nancy
Ex Enseignant à la Faculté
de Médecine

Dr. M. AZ El-Arab BERRADA
Spécialiste en Radiologie
Lauréat de la Faculté de
Médecine de Nancy
Ex Enseignant à la Faculté
de Médecine

Dr. Hakima BENKIRANE
Ep. Benjelloun
Spécialiste en Radiologie
Lauréate de la Faculté de
Médecine de Nancy
Ex attachée au CHU Ibnou Rochd
Diplômée de Paris
en Imagerie de la femme

Dr. Imad HANAFI
Spécialiste en Radiologie
Lauréat de la Faculté
de Médecine de Bruxelles
Ex. Praticien hospitalier
des hôpitaux de Paris
Radiologie Conventiennelle
et Interventionnelle

PATIENT : BENAZZOZ FAIZA
MEDECIN TRAITANT : DR. BEKKOUCH IMANE
EXAMEN(S) REALISE(S) : ECHOGRAPHIE MAMMAIRE

ECHOGRAPHIE MAMMAIRE :

Trame fibro-glandulaire mammaire globalement hyperéchogène de répartition harmonieuse au niveau des différents quadrants sans lésion tissulaire suspecte

Absence d'atténuation des échos en profondeur

Revêtement cutané et graisse adjacente sans particularité

Creux axillaires libres de toute anomalie

Conclusion :

Echographie mammaire ne révélant pas d'anomalie évolutive pouvant être classé ACR2.

Confraternellement

DR AKIKI M.

INPE : 091004234

N/B : Pour visualiser les images

utilisez le lien :

<http://105.159.250.200:8088/images>

Login : AK525636

Mot de Passe : AK243824

- IRM Haut champ
- Scanner Spirale Multi-barettes
- Imagerie Cardio-Vasculaire
- Radiologie Générale Numérique
- Mammographie/Tomosynthèse
- Echographie-Doppler Couleur
- Echo-Doppler 3D, 4D
- Echographie Morphologique
- Cone Beam
- Panoramique Dentaire Numérique
- Denta-scanner
- Téléradiologie 4 mètres Numérique
- Ostéo-densitométrie Biphotonique
- Radiologie Interventionnelle