

RECOMMANDATIONS IMPORTANTES A LIRE POUR ACTIVER LES REMBOURSEMENTS ET EVITER LES REJETS

Conditions générales :

- Le cadre réservé à l'adhérent doit être dûment renseigné.
- Le cadre réservé au médecin doit être renseigné par le praticien lui-même notamment la nature de la maladie.
- La validité de la feuille de soins est limitée à 3 mois à compter de la première consultation.
- L'entente préalable est exigée pour toute hospitalisation médicale, chirurgicale, soins dentaires spéciaux, extractions multiples, parodontie orthodontie, prothèses dentaires, prothèses auditives ou orthopédiques ainsi que pour tous les actes effectués en série.
- En cas d'accident, une déclaration précisant les causes et circonstances de l'accident est à joindre à la feuille de soins.

Pharmacie :

- Les vignettes des médicaments doivent être obligatoirement jointes aux ordonnances.
- Pour les médicaments sans vignettes une facture de la pharmacie doit être jointe.

Radiologie et Biologie :

- La facture ainsi qu'une copie des résultats des analyses ou du compte rendu (sous pli confidentiel) doivent être jointes à l'ordonnance médicale pour toute demande de remboursement.
- Un pli confidentiel du médecin prescripteur des analyses ou radios peut être demandé par le médecin conseil de la mutuelle.

Optique :

- L'ordonnance du médecin prescripteur et la facture de l'opticien sont à joindre à la feuille de soins.

Rééducation :

- L'entente préalable renseignée par le médecin prescripteur est exigée avant le début des séances de rééducations.
- Pour le remboursement, la facture et le calendrier des séances effectuées sont à joindre à la feuille de soins.

né sur la feuille de soins est

les 6



Déclaration de Maladie

N° W21-827711

^ 87775

Maladie Dentaire Optique Autres

Cadre réservé à l'adhérent (e)

Matricule : 8985 Société : ROYAL AIR MAROC

Actif Pensionné(e) Autre :

Nom & Prénom : TAZI MOHAMED YASSIR

Date de naissance : 07/06/1971

Adresse : 44 Rue des Peupliers California Golf Resort
Ville Verte Bouiskara 27182

Tél. : 0661062540 Total des frais engagés : # 700,00 # Dhs

Cadre réservé au Médecin

Cachet du médecin :

MUPRAS

IMMI 42

22 DEC. 2023

KADIRI NARJEM

Affectation

22/12/2023

Date de consultation : 30/11/2023

Nom et prénom du malade : KADIRI NARJEM

Lien de parenté : Lui-même Conjoint Enfant

Nature de la maladie : Affectation

En cas d'accident préciser les causes et circonstances

Dans le cas où la maladie aurait un caractère confidentiel, communiquez les renseignements sous pli confidentiel à l'attention du médecin conseil de la Mutuelle.

Autorisation CNDP N° : A-A-215/2015

J'atteste sur l'honneur l'exactitude des renseignements portés sur la présente déclaration. Je déclare avoir pris connaissance de la clause relative à la protection des données personnelles.

Fait à : CAH Le : 22/12/2023

Signature de l'adhérent(e) : [Signature]

RELEVÉ DES FRAIS ET HONORAIRES

Dates des Actes	Natures des Actes	Nombre et Coefficient	Montant détaillé des Honoraires	Cachet et signature du Médecin attestant le Paiement des Actes
30/11/23	C.S.		A.G.	INP : 091093604

D. Adnane AFIF
 CHIRURGIE CANCÉROLOGIQUE
 GYNÉCOLOGIQUE ET MAMMAIRE
 10, rue Ibnou Yaala El Ifrani
 45731 ANCA - Quartier Racine
 Tél: 0522 364 354 - Fax: 0522 364 351

EXECUTION DES ORDONNANCES

Cachet du Pharmacien ou du Fournisseur	Date	Montant de la Facture

ANALYSES - RADIOGRAPHIES

Cachet et signature du Laboratoire et du Radiologue	Date	Désignation des Coefficients	Montant des Honoraires
Dr. Lamia JABR Radiologue Rue des Hôpitaux - Casablanca Tél: 0522 364 354	30/11/23		700 DH.

AUXILIAIRES MEDICAUX

Cachet et signature du Particien	Date des Soins	Nombre				Montant détaillé des Honoraires
		AM	PC	IM	IV	

RELEVÉ DES FRAIS ET HONORAIRES

Le praticien est prié de préciser la dent traitée, l'acte pratiqué en indiquant la nature des soins.

Important :

Veillez joindre les radiographies en cas de prothèses ou de traitement canaux, ainsi que le bilan de l'ODF.

SOINS DENTAIRES	Dents Traitées	Nature des Soins	Coefficient	INP : <input type="text"/>
				COEFFICIENT DES TRAVAUX <input type="text"/>
				MONTANTS DES SOINS <input type="text"/>
				DEBUT D'EXECUTION <input type="text"/>
				FIN D'EXECUTION <input type="text"/>

O.D.F
PROTHESES DENTAIRES

DETERMINATION DU COEFFICIENT MASTICATOIRE

H		G	
25533412	21433552	00000000	00000000



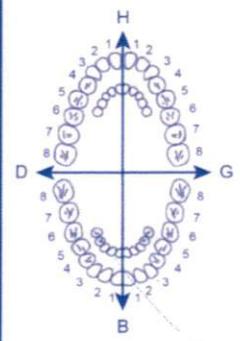

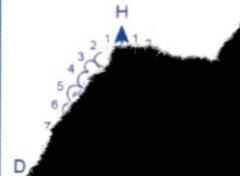

Dr. Lamia JABRI

Professeur d'Anatomie Pathologique
Ex. Enseignante à la Faculté de
Médecine de Casablanca



CASAPATH

Dr. Amal BENKIRANE

Professeur d'Anatomie Pathologique
Ex. Enseignante à la Faculté
de Médecine de Casablanca

DEMANDE D'EXAMEN ANATOMO-CYTOPATHOLOGIQUE

De la part du Dr : Afi fi

Nom et prénom du patient : Mme KADIRI Ep TAZI MARYEM

Age : 42 ans Sexe : F

Date de prélèvement :

Renseignements cliniques et paracliniques :

Patiente 42 ans avec frottis évocateur d'atteinte HPV et typage viral positif par HPV 16

Biopsies du col : carcinome in situ sur condylome plan ("infiltration suspectée") et DM pelvienne normale
→ conisation (avec fols vésic

Organe prélevé : à 12h

Nature de l'acte réalisé :

Biopsie antérieure : Oui Non Réf :

FCV : Vagin Exocol : Endocol :

Date des dernière règles :

Parité : 6 30/11/2003

Thérapeutique antérieure ou en cours :

Pr. Lamia JABRI
And. en Pathologie
Centre de Pathologie-Casapath
Hôpital des Hôpitaux
Parc - Casablanca
Tél : 05 22 22 14 24
Fax : 05 22 22 14 24
091024079

Signature & Cachet
Dr. ACHANE AFIFI
CHIRURGIEN GÉNÉRALISTE
GYNECOLOGUE ET MAMMAIRE
8, rue ibrahim Youssef El Ifrani
CASABLANCA (Quartier Racine)
Tél. : 05 22 364 354 - Fax : 0522 364 355



CASAPATH

RECU LE : 30/11/2023

EDITE LE : 06/12/2023

NOM & PRENOM : KADIRI EP TAZI MARYEM

PRESCRIPTEUR : Dr. AFIFI ADNANE

AGE : 42 ans

Code Patient : 125129

N/REF : 31130654

ORGANE : CONISATION

RENSEIGNEMENTS CLINIQUES

Patiente de 42 ans, avec frottis évocateur d'atteinte HPV et typage viral positif par HPV16. Biopsie du col: carcinome in situ sur condylome plan (infiltration suspectée) et IRM pelvienne normale. Conisation avec fils repère à 12H.

COMPTE RENDU ANATOMOPATHOLOGIQUE

Type d'intervention : conisation, adressée orientée

Nombre de fragment : 1

Taille du fragment : 2x2x1.1cm

Pièce débitée en quartiers horaires et incluse en totalité

Examen microscopique :

I- Exocol : A l'examen histologique, il s'agit d'une muqueuse cervicale siège d'une prolifération carcinomateuse malpighienne intraépithéliale colonisant le revêtement de surface et les glandes endocervicales. Les cellules malpighiennes sont riches en atypies et mitoses anormales. Cette prolifération est multifocale, occupant toute la circonférence du col. Il n'est pas vu de foyer d'invasion. Absence d'embolie vasculaire tumoral.

II- Endocol : le revêtement de surface est régulier. Le chorion est fibreux et renferme des glandes hypercrines, très souvent kystisées, à contenu granuleux et mucoïde. Parfois colonisées par la prolifération malpighienne in situ.

III- Limites de résection: La limite de résection exocervicale est saine. La limite endocervicale est folcalement lésionnelle entre 12H et 3H.

CONCLUSION:

- **Conisation:** Carcinome épidermoïde in situ du col utérin colonisant les glandes endocervicales, occupant toute la circonférence du col. Absence d'invasion. Absence d'embolies vasculaires.

- **Limite de résection endocervicale lésionnelle. Limite exocervicale saine.**

- **Pas de malignité.**

Signé : Dr. Lamia JABRI

Dr. Lamia JABRI

Professeur d'Anatomie Pathologique
Ex. Enseignante à la Faculté de
Médecine de Casablanca



**CENTRE DE
PATHOLOGIE
SPÉCIALISÉE
CASABLANCA**

Dr. Amal BENKIRANE

Professeur d'Anatomie Pathologique
Ex. Enseignante à la Faculté de
Médecine de Casablanca

CASAPATH

EDITE LE : 06/12/2023

N/REF : 31130654

NOM & PRENOM : KADIRI EP TAZI MARYEM

PRESCRIPTEUR : Dr. AFIFI ADNANE

COMPTE RENDU ANATOMOPATHOLOGIQUE SUITE

Pr. Lamia JABRI

Anatomo-Pathologiste

Centre de Pathologie Casapath

5, Rue des Hôpitaux Parc du Parc Casablanca
Tél.: 05 22 22 13 46 / 66 - Fax : 05 22 22 14 24

Pr. Lamia JABRI

Anatomo-Pathologiste

Centre de Pathologie-Casapath

6, Rue des Hôpitaux

Résidence du Parc - Casablanca

Tél : 05 22 22 13 46/66 - Fax : 05 22 22 14 24

INDE : 091024679



Dr. Lamia JABRI
Professeur d'Anatomie Pathologique
Enseignante à la Faculté de
Médecine Casablanca

CENTRE DE PATHOLOGIE SPÉCIALISÉE CASABLANCA

6, rue des Hôpitaux - Résidence du Parc - 1^{er} étage 20360 Casablanca
Tel: 0522 22 13 46/66 - Fax: 05 22 22 14 24 - Email: labocasapath@gmail.com
Patente 36333531 - ICE 003224314900036 - IF 40204512

Dr. Amal BENKIRANE
Professeur d'Anatomie Pathologique
Enseignante à la Faculté de
Médecine de Casablanca

CASAPATH

FACTURE

REF : 23/15697

Date de facturation 07 / 12 / 2023
Médecin traitant Dr. AFIFI ADNANE
Patient KADIRI EP TAZI MARYEM - 125129
Demande H31130654 - 30/11/2023

Liste des examens

CONISATION

Total 700,00 Dhs
coefficient-P 636

Arrêtée la présente facture à la somme de : SEPT CENTS DIRHAMS

Pr. Lamia JABRI
Anatomo-Pathologiste
Centre de pathologie-Casapath
6, Rue des Hôpitaux
Résidence du Parc - Casablanca
Tel: 05 22 22 13 46/66 - Fax: 05 22 22 14 24
Email: 091014679

DR. AFIFI ADNANE

Doctorat d'Etat de la Faculté de Médecine d'Angers.
Ancien Praticien Hospitalier des Hopitaux R.S de Nantes.
CHIRURGIE CANCEROLOGIQUE
GYNECOLOGIQUE ET MAMMAIRE
CHIRURGIE PLASTIQUE ET RECONSTRUCTRICE DU SEIN
8 Rue Ibn Yalaa El Ifrani . Quartier Racine. Casablanca
Tél :0522 364 354. Tél et Fax :0522 364 355
Email : cabinet.afifi@gmail.com

Casablanca, le 30.11.2023

COMPTE RENDU OPERATOIRE

Nom : KADIRI Ep TAZI

Prénom : MARYEM

Date de Naissance : 17.03.1981

Dossier N° : 5049 – 02

Opérateur : Dr. AFIFI.A

Anésthésiste : Dr. AARAB.A

INDICATION :

Patiente âgée de 42 ans, bénéficiant d'un suivi sénologique régulier, avec apparition sur le dernier frottis, réalisé en septembre dernier, de stigmates d'infection à HPV, complété par un typage viral revenu positive pour HPV 16, et biopsies cervicales retrouvant un carcinome in situ sur condylome plan, (avec infiltration suspectée), complété par un bilan I.R.M. pelvien strictement normal, et indiquant une conisation à visée diagnostique.

TECHNIQUE :

Patiente sous anesthésie générale, installée en décubitus dorsal, membres inférieurs en abduction.

Après exposition cervicale, passage d'une ligature de vicryl 0 au niveau des commissure sur le pédicule cervico- vaginal.

Réalisation d'une électro- conisation à l'anse de Mergui, passant au-delà de la zone de jonction, et remontant environ 2 cm dans l'endocol, la pièce une fois otée, sera repérée par fils à midi et confiée l'examen histologique.

Hémostase du cratère, puis réalisation de points de Sturmdorf antérieurs et postérieurs en finissant pour les commissures.

Méchage vaginal en fin d'intervention.

CONCLUSION :

1-patiente âgée de 42 ans, présentant un carcinome in situ du col utérin sur condylome plan.

2- réalisation d'une à Conisation à l'anse de Mergui.

Dr.AFIFI

