

RECOMMANDATIONS IMPORTANTES A LIRE POUR ACTIVER LES REMBOURSEMENTS ET EVITER LES REJETS

Conditions générales :

- Le cadre réservé à l'adhérent doit être dûment renseigné.
- Le cadre réservé au médecin doit être renseigné par le praticien lui-même notamment la nature de la maladie.
- La validité de la feuille de soins est limitée à 3 mois à compter de la première consultation.
- L'entente préalable est exigée pour toute hospitalisation médicale, chirurgicale, soins dentaires spéciaux, extractions multiples, parodontie orthodontie, prothèses dentaires, prothèses auditives ou orthopédiques ainsi que pour tous les actes effectués en série.
- En cas d'accident, une déclaration précisant les causes et circonstances de l'accident est à joindre à la feuille de soins.

Pharmacie :

- Les vignettes des médicaments doivent être obligatoirement jointes aux ordonnances.
- Pour les médicaments sans vignettes une facture de la pharmacie doit être jointe.

Radiologie et Biologie :

- La facture ainsi qu'une copie des résultats des analyses ou du compte rendu [sous pli confidentiel] doivent être jointes à l'ordonnance médicale pour toute demande de remboursement.
- Un pli confidentiel du médecin prescripteur des analyses ou radios peut être demandé par le médecin conseil de la mutuelle.

Optique :

- L'ordonnance du médecin prescripteur et la facture de l'opticien sont à joindre à la feuille de soins.

Rééducation :

- L'entente préalable renseignée par le médecin prescripteur est exigée avant le début des séances de rééducations.
- Pour le remboursement, la facture et le calendrier des séances effectuées sont à joindre à la feuille de soins.

Dentaire :

- En cas de prothèses ou de traitement canalaire, l'accord préalable renseigné sur la feuille de soins est obligatoire avant le début de traitement.
- La facture doit être jointe à la feuille de soins pour toute demande de remboursement.
- La radio-après soins est obligatoire en cas de prothèses ou de traitement canalaire.

Maladie et Affection Longue Durée ALD et ALC :

- La déclaration de maladie chronique doit être renseignée par le médecin prescripteur et renouvelée tous les 6 mois.

Adresses Mails utiles

- | | |
|---|-----------------------|
| <input type="checkbox"/> Réclamation | : contact@mupras.com |
| <input type="checkbox"/> Prise en charge | : pec@mupras.com |
| <input type="checkbox"/> Adhésion et changement de statut | : adhesion@mupras.com |

La MUPRAS garantit le respect de la loi n° 09-08 relative à la protection des personnes physiques à l'égard du traitement des données à caractère personnel.

Maladie

Dentaire

Optique

Autres

Cadre réservé à l'adhérent (e)

Matricule : 01508 Société :

Actif

Pensionné(e)

Autre :

Nom & Prénom :

ABDOUN

MIMOUN

19.1923

Date de naissance : 07.10.1951

Adresse : 123, Rue Abou El WAKT ET 42 ADIS
BOULOGNE CASABLANCA

Tél. : 0661 33 0237 Total des frais engagés :

Dhs

Cadre réservé au Médecin



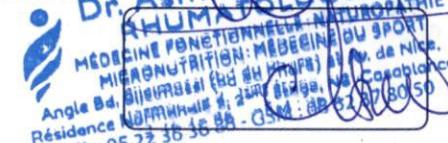

Cachet du médecin :

Date de consultation : 04 JAN. 2024

Nom et prénom du malade : ABDOUN mimoun

Age: 72

Lien de parenté : Lui-même Conjoint Enfant

Nature de la maladie : RHEUMATOLOGIE

En cas d'accident préciser les causes et circonstances :

Dans le cas où la maladie aurait un caractère confidentiel, communiquer les renseignements sous pli confidentiel à l'attention du médecin conseil de la Mutuelle.

J'atteste sur l'honneur l'exactitude des renseignements portés sur la présente déclaration. Je déclare avoir pris connaissance de la clause relative à la protection des données personnelles.

Fait à :

Signature de l'adhérent(e) :



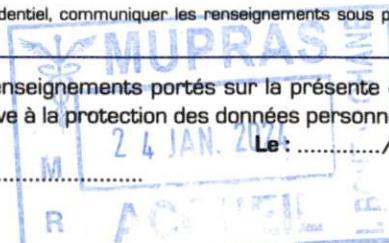

24 JAN. 2024

RELEVE DES FRAIS ET HONORAIRES

Dates des Actes	Nature des Actes	Nombre et Coefficient	Montant détaillé des Honoraires	Cachet et signature du Médecin attestant la Reliance PATHE sur les Actes
1 JAN 2024	C		SDOL DR ASHRAF HUMA MEDECINE FONCTIONNELLE MEDECINE DU PHARE Et Av. de Nice. MARINA MICRO NUTRITION Sijelmassi (100 m du Phare) 2 ^e étage, 18 Casablanca Residence Normandie 2 1002 39 36 86 - GSM : 06 02 37 80 50	

~~EXECUTION DES ORDONNANCES~~

Cachet du Pharmacien ou du Fournisseur	Montant de la Facture
<p>HARMACIE MARINA SOFIA KOUHEN 4, Rue Ibnou Jani (Ex Taravo) Bourgogne Casablanca 94 24-39</p> <p>HA Date 6/07 Mr. Rue Ibnou Boulevard 94.24</p> <p>01/01/1985</p>	LL 7.60

ANALYSES - RADIOGRAPHIES

ANALYSES - RADIOGRAPHIES			
Cachet et signature du Laboratoire et du Radiologue	Date	Désignation des Coefficients	Montant des Honoraires
  <p>Dr Latifa MAFFOUD Dr Driss EL HASSANI 23, Rue Sebta Quartier des Hôpitaux Casablanca</p>	08/01/24	2 13 2 22 k30 2 22 2 22 Docteur	16000 00

AUXILIAIRES MEDICAUX

BELEVE DES FRAIS ET HONORAIRES

Le praticien est prié de préciser la dent traitée, l'acte pratiqué en indiquant la nature des soins.

Important

Veuillez joindre les radiographies en cas de prothèses ou de traitement canalaires, ainsi que le bilan de l'ODF.

SOINS DENTAIRES	Dents Traitées	Nature des Soins	Coefficient	
				MONTANTS DES SOINS [Empty box]
				DEBUT D'EXECUTION [Empty box]
				FIN D'EXECUTION [Empty box]
O.D.F PROTHESES DENTAIRES	DETERMINATION DU COEFFICIENT MASTICATOIRE			
	H 25533412 00000000	G 21433552 00000000		COEFFICIENT DES TRAVAUX [Empty box]
	D 00000000 35533411	G 00000000 11433553		MONTANTS DES SOINS [Empty box]
	B H [Creation, remont, adjonction) Fonctionnel, Thérapeutique, nécessaire à la profession]			DATE DU DEVIS [Empty box]
				DATE DE L'EXECUTION [Empty box]



Dr. Asmaa YACOUBI
الدكتورة أسماء يعقوبي

HARMACIE MARINA
SOFIA KOUHEN
54, Rue Ibnou Jahnir (Ex Taravo)
Bourgogne Casablanca
Tél : 94.24.39

Casablanca, le : 04 JAN. 2024

R. ABDOUN

ninaoun

LOT: CA275
EXP: 02/26
PPC: 79.50DH

37,00



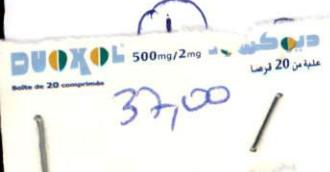

DUOXOL 500 mg/2 mg
Boîte de 20 comprimés
عليها من 20 لرس

1CP x 21 j



au milieu des repas

à 15 700Dhs



79,50

② DUORELAX



1gel x 21 j au milieu des
repas à 1700Dhs

LOT 220286
EXP 09/2024
PPV 52.80DH

28,80

③ Vitamine forte



1CP x 31 j

au milieu

des repas

HARMACIE
SOFIA KOUHEN
54, Rue Ibnou Jahnir (Ex Taravo)
Bourgogne Casablanca
Tél : 94.24.39

227,60

29,50

④ Mefosal 75 mg

Dr. Asmaa YACOUBI
RHUMATOLOGIE
MÉDECINE FONCTIONNELLE - NATUROPATHIE
MICRONUTRITION - MÉDECINE DU SPORT
Angle Bd. Sielmasi (bd du Phare) et Av. de Nice.
Résidence Normandie 2, 2^{me} étage, N° 8 Casablanca
Tel.: 05 22 36 36 86 - GSM : 06 62 37 80 50

Chah

52,80

1CP au dîner à 10 000Dhs

⑤ Oedex 20 1cp à jeun à 1000Dhs

227,60

Dr. YACOUBI Asmaa
الدكتورة يعقوبي أسماء

MALADIES DES OS ARTICULATIONS ET COLONNE VERTÉBRALE
MÉDECINE FONCTIONNELLE ET MICRONUTRITION
RHUMATOLOGIE · NATUROPATHIE · MÉSOTHÉRAPIE
MÉDECINE DU SPORT

Casablanca, le : 04 JAN. 2024

Mr. ABDOUN mimoun

Rx Radiés D'y F+P
LS

Rx Bassin face

ECGRAPHIE Phare
droite + RÉSONANCE
cône pulmonale
(CPR d'une Hernie)
orteil échelle (échelle de
dolorimétrie)



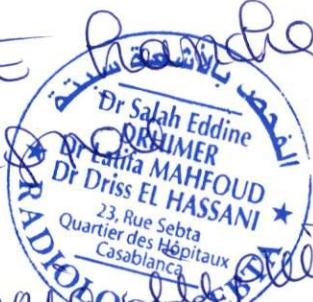

ayacoubirhum@hotmail.fr 06 62 37 80 50 05 22 36 36 88
Angle Bd. Sijelmassi (bd du Phare) et Av. de Nice, Résidence Normandie 2
2^e étage, N3 · Casablanca
Tel. : 05 22 36 36 88 - 06 62 37 80 50
www.dababoc.ma



Dr. Asmaa YACOUBI
RHUMATOLOGIE
MÉDECINE FONCTIONNELLE · NATUROPATHIE
MICRONUTRITION · MÉDECINE DU SPORT
Angle Bd. Sijelmassi (bd du Phare) et Av. de Nice,
2^e étage, N3 · Casablanca
Tel. : 05 22 36 36 88 - 06 62 37 80 50

Abel

Dr. YACOUBI Asmaa

الدكتورة يعقوبي أسماء

DR - ABDOUN
mimoun

MALADIES DES OS ARTICULATIONS ET COLONNE VERTÉBRALE
MÉDECINE FONCTIONNELLE ET MICRONUTRITION
RHUMATOLOGIE · NATUROPATHIE · MÉSOTHÉRAPIE
MÉDECINE DU SPORT

Casablanca, le : 04 JAN, 2024

Re: confidentiel

Scoliose

lombosciotique gauches
Douloures brèches droite

↳ Bilan
Radiologique

↳ ECHOGRAPHIE



Dr. Asmaa YACOUBI
RHUMATOLOGUE
MÉDECINE FONCTIONNELLE · NATUROPATHIE
MICRONUTRITION · MÉDECINE DU SPORT
Angle Bd. Sijelmassi (bd du Phare) et Av. de Nice
Résidence Normandie 2, 2^{ème} étage, N°8 Casablanca
Téléphone : 05 22 36 36 86 - GSM : 06 82 37 80 50

✉ ayacoubi.rhum@hotmail.fr

📞 06 62 37 80 50

📠 05 22 36 36 86

📍 Angle Bd. Sijelmassi (bd du Phare) et Av. de Nice, Résidence Normandie 2,
2^{ème} étage, N°8 Casablanca.

🌐 www.dababoc.ma

RADIOLOGIE SEBTA 23

Scanner - Echographie - Radiologie Conventionnelle - Radiologie Dentaire - Mammographie -
Scanner - Echographie - Radiologie Conventionnelle - Radiologie Dentaire - Mammographie -

Docteur Latifa MAHFOUD

Docteur Salah Eddine DRHIMER

Docteur Driss EL HASSANI

23 , Rue Sebta - Quartier des hôpitaux - Casablanca - Tél : 022 49 09 60 / 61 - Fax : 022 49 09 62

Casablanca, le 8 jan. 2024

Facture N° 67/2024

Nom patient : ABDOUN MIMOUN

Examen(s) réalisé(s) :

RACHIS CERVICAL F/P:

ECHOGRAPHIE DE LA HANCHE:

RACHIS LOMBAIRE F/P:

RACHIS DORSAL F/P:

BASSIN DE FACE ADULTE:

Montant : 1600 DH

ARRETEE LA PRESENTE FACTURE A LA SOMME DE :

MILLE SIX CENTS DIRHAMS

REGLEMENT : ESPECES



Casablanca, le 08/01/2024
Dr. Asmaa YACOUBI.
Rhumatologue

Chère Confrère,

Je vous remercie de m'avoir adressé votre patient, **ABDOUN MIMOUN**

RX BASSIN FACE

Déminéralisation osseuse.

Bascule à droite estimé à 9,1 mm

Pincement dégénératif de l'articulation coxo-fémorale droite avec
Remaniement ostéophytique péri-céphalique.

Hanche gauche sans anomalie.

ECHOGRAPHIE DES HANCHES

On note un aspect irrégulier de la corticale osseuse de la tête fémorale droite

Absence d'épanchement articulaire.

Absence de masse ou de collection anormales visibles .

Les différentes structures musculaires ont un aspect échographique normal .

Axes vasculaires libres .

Le balayage échographique de la région inguinale droite on note la présence de ganglions inguinaux infra centimétriques d'architecture conservées.

Absence de récidive d'hernie inguinale droite.

Conclusion :

Remaniements arthrosique de la tête fémorale droite,
Ganglions inguinaux droits d'architecture conservée,

Docteur
DRHIMER Salah Eddine
NIDF: C 01045534



RADIOLOGIE

Sebta 23



الفدص بالأشعة
سيتة 23

IRM - Scanner Multibarettes - Echographie et Echographie Doppler
Radiologie Numérisée, Rachis et M.I en totalité - Ostéodensitométrie - Mammographie
Denta-Scanner - Cone Beam - Panoramique Dentaire et Télé-radio de profil
Infiltrations Rachidiennes Scano-guidées - Cytoponction et Biopsie guidées

Docteur Latifa MAHFOUD

Docteur Salah Eddine DRHIMER

Docteur Driss EL HASSANI

Casablanca, le 08/01/2024
Dr. Asmaa YACOUBI
Rhumatologue

Chère Confrère,

Je vous remercie de m'avoir adressé votre patient, **ABDOUN MIMOUN**

RX RACHIS CERVICAL F/P

Déminéralisation osseuse.
Inflexion compensatrice à droite.
Pincement discal C5/C6 et C6/C7 avec ostéophytose marginale et uncarthrose.
Absence de lésion disco-somatique ou des arcs postérieurs visible par ailleurs.

RX RACHIS DROSAL F/P

Déminéralisation osseuse.
Discrete inflexion scoliotique à convexité droite à sommet en D4.
Absence de lésion disco-somatique ou des arcs postérieurs visible par ailleurs.
A noter des calcifications ganglionnaires en projection para-vertébrale droite.

RX RACHIS LOMBAIRE F/P

Déminéralisation osseuse.
Scoliose à convexité gauche à sommet en L2/L3.
Pincement discal L2/L3 et L3/L4.
Ostéophytose marginale étagée.
Absence de lésion disco-somatique ou des arcs postérieurs visible par ailleurs.

