

RECOMMANDATIONS IMPORTANTES A LIRE POUR ACTIVER LES REMBOURSEMENTS ET EVITER LES REJETS

Conditions générales :

- Le cadre réservé à l'adhérent doit être dûment renseigné.
- Le cadre réservé au médecin doit être renseigné par le praticien lui-même notamment la nature de la maladie.
- La validité de la feuille de soins est limitée à 3 mois à compter de la première consultation.
- L'entente préalable est exigée pour toute hospitalisation médicale, chirurgicale, soins dentaires spéciaux, extractions multiples, parodontie orthodontie, prothèses dentaires, prothèses auditives ou orthopédiques ainsi que pour tous les actes effectués en série.
- En cas d'accident, une déclaration précisant les causes et circonstances de l'accident est à joindre à la feuille de soins.

Pharmacie :

- Les vignettes des médicaments doivent être obligatoirement jointes aux ordonnances.
- Pour les médicaments sans vignettes une facture de la pharmacie doit être jointe.

Radiologie et Biologie :

- La facture ainsi qu'une copie des résultats des analyses ou du compte rendu (sous pli confidentiel) doivent être jointes à l'ordonnance médicale pour toute demande de remboursement.
- Un pli confidentiel du médecin prescripteur des analyses ou radios peut être demandé par le médecin conseil de la mutuelle.

Optique :

- L'ordonnance du médecin prescripteur et la facture de l'opticien sont à joindre à la feuille de soins.

Rééducation :

- L'entente préalable renseignée par le médecin prescripteur est exigée avant le début des séances de rééducations.
- Pour le remboursement, la facture et le calendrier des séances effectuées sont à joindre à la feuille de soins.

Dentaire :

- En cas de prothèses ou de traitement canalaires, l'accord préalable renseigné sur la feuille de soins est obligatoire avant le début de traitement.
- La facture doit être jointe à la feuille de soins pour toute demande de remboursement.
- La radio-après soins est obligatoire en cas de prothèses ou de traitement canalaires.

Maladie et Affection Longue Durée ALD et ALC :

- La déclaration de maladie chronique doit être renseignée par le médecin prescripteur et renouvelée tous les 6 mois.

Adresses Mails utiles

- | | |
|------------------------------------|-----------------------|
| 0 Réclamation | : contact@mupras.com |
| 0 Prise en charge | : pec@mupras.com |
| 0 Adhésion et changement de statut | : adhesion@mupras.com |

La MUPRAS garantit le respect de la loi n° 09-08 relative à la protection des personnes physiques à l'égard du traitement des données à caractère personnel.

Maladie

Dentaire

Optique

Autres

Cadre réservé à l'adhérent (e)

Matricule :

7337

Société :

RAM

Actif

Pensionné(e)

Autre :

Nom & Prénom :

Bouhaddouj

Abderrahmane

Date de naissance :

12/10/68

Adresse :

Habibie

Tél. :

066 1052 138

Total des frais engagés :

Dhs

Cadre réservé au Médecin

Dr Said Benslama
spécialiste en Médecine Phisique
et Rééducation.Ostéopathie

1sd NAIM, Imm 4, Sidi MAAROUF
CASABLANCA.TEL 0522321350

Date de consultation :

Bouhaddouj Abderrahmane

Nom et prénom du malade :

Lien de parenté :

Lui-même

Conjoint

Nature de la maladie :

Gonalgie gauche

En cas d'accident préciser les causes et circonstances :

Dans le cas où la maladie aurait un caractère confidentiel, communiquer les renseignements sous plconfidential à l'attention du médecin conseil de la Mutuelle.

J'atteste sur l'honneur l'exactitude des renseignements portés sur la présente déclaration. Je déclare avoir pris connaissance de la clause relative à la protection des données personnelles.

Fait à :

Casablanca

Le : 21/01/2024

Signature de l'adhérent(e) :

VOL ET A*



RELEVE DES FRAIS ET HONORAIRES

Dates des Actes	Natures des Actes	Nombre et Coefficient	Montant détaillé des Honoraires	Cachet et signature du Médecin attestant le Paiement des Actes
23/1	LST+Echographie 02		70,00	INP : 091185710
12/1				Said Benhadj
29/3				

INPE : 092037209 EXECUTION DES ORDONNANCES

Cachet du Pharmacien ou du Fournisseur	Date	Montant de la Facture
PHARMACIE DE LA COLLINE Sur parking CARREFOUR SUPER Marouf Casa Blanca - Tel. 05 21 33 51 77 / 05 22 33 59 53 whatsapp : 06 62 12 38 18 T.C : 24 758 - Pat: 36103109 - JE : 50731792 - CNSS : 6063400 Email : paracetamol2041@hotmail.fr	23/12/03	356,80

ANALYSES - RADIOGRAPHIES

Cachet et signature du Laboratoire et du Radiologue	Date	Désignation des Coefficients	Montant des Honoraires
DR. BELHadj Radiologie Privée Résidence les Houx 1 Rue des Hôpitaux BP 288 11 11 - INPE : 092037209	17/01/2021	Genou Gauche	3000 DT

AUXILIAIRES MEDICAUX

Cachet et signature du Particulier	Date des Soins	Nombre				Montant détaillé des Honoraires
		AM	PC	IM	IV	

RELEVE DES FRAIS ET HONORAIRES

Le praticien est prié de préciser la dent traitée, l'acte pratiqué en indiquant la nature des soins

Important :

Veuillez joindre les radiographies en cas de prothèses ou de traitement canalaire, ainsi que le bilan de l'ODF

SOINS DENTAIRES	Dents Traitées	Nature des Soins	Coefficient	INP : <input type="text"/>
				<input type="text"/> COEFFICIENT DES TRAVAUX <input type="text"/>
				<input type="text"/> MONTANTS DES SOINS <input type="text"/>
				<input type="text"/> DEBUT D'EXECUTION <input type="text"/>
				<input type="text"/> FIN D'EXECUTION <input type="text"/>
O.D.F PROTHESES DENTAIRES	DETERMINATION DU COEFFICIENT MASTICATOIRE			
	H	25533412 00000000	21433552 00000000	<input type="text"/> COEFFICIENT DES TRAVAUX <input type="text"/>
	D	00000000 35533411	00000000 11433553	<input type="text"/> MONTANTS DES SOINS <input type="text"/>
	G			<input type="text"/> DATE DU DEVIS <input type="text"/>
	B			<input type="text"/> DATE DE L'EXECUTION <input type="text"/>
		<p>[Création, remont, adjonction] Fonctionnel. Thérapeutique nécessaire à la profession</p>		

VISA ET CACHET DU PRATICIEN ATTESTANT LE DEVIS

VISA ET CACHET DU PRATICIEN ATTESTANT L'EXECUTION

Docteur Said BENSLAMA

Spécialiste en Médecine Physique et Rééducation

Diplômé de l'université Paris V
Ancien Médecin Colonel

الدكتور سعيد بنسلامة

اختصاصي في الطب الفيزيائي والترويض
خريج كلية الطب بباريس
طبيب عسكري سابق

- Ostéopathie
- Médecine de Sport
- Echographie musculosquelettique
- Mésothérapie
- Podologie
- PRP

- تقويم العمود الفقري
- الطب الرياضي
- الفحص بالصدى
- ميزوطريرابيا
- أمراض الرجل
- أمراض العظام والمفاصل
- البلازما الغنية بالصفائح الدموية

Consultation le 23/12/2023

Bernhardion Abdomen

Circulen

83,00 1-0-1 x 15 g per

Flextone

183,00 1-0-0 x 3 ml

AFTAMIC 15g

38,00 1-0-0 le matin après repas

old 2013

52,80 1-0-0 Dr Said Ben Slama
Spécialiste en Médecine Physique
et Rééducation Ostéopathie

Imm N°4, 1er étage Lot Naim - Sidi Maârouf
CASABLANCA. TEL 052212

شارع أبو بكر القادري، إقامة النعيم، عمارة 4 الطابق الأول - سيدى معروف - البيضاء - الهاتف : 05.22.32.13.50

Bd. Abou Bakr El Kadiri, Imm N°4, 1er étage Lot Naim - Sidi Maârouf - Casablanca - Tél.: 05.22.32.13.50

Portable : 06.65.44.69.72 - Email : salama02fr@yahoo.fr



PHARMACIE DE LA COLLINE
Sur parking CARREFOUR Sidi Maârouf (Ancien Makro)
Casablanca - Tel.: 05 22 33 51 77 / 05 22 33 59 53
WhatsApp : 06 62 12 38 18
PC: 266958 - Pat. 5610332000044

P.P.C. 183 DH
Lot : 05/2026
F347H 12/25

LOT: M0998
PER: 02/2025
PPV: 38.00DH

LOT 211539
EXP 05/2024
PPV 52.80DH

Docteur Said BENSLAMA

Spécialiste en Médecine Physique et Rééducation

Diplômé de l'université Paris V
Ancien Médecin Colonel

الدكتور سعيد بنسلامة

اختصاصي في الطب الفيزيائي و الترويض

خريج كلية الطب بباريس
طبيب عسكري سابق

- تقويم العمود الفقري

- الطب الرياضي

- الفحص بالصدى

- ميزوثيرابيا

- أمراض الرجل

- أمراض العظام و المفاصل

- البلازما الغنية بالصفائح الدموية

- Ostéopathie
- Médecine de Sport
- Echographie
- musculosquelettique
- Mésothérapie
- Podologie
- PRP

Consultation le 23/11/2023

Note d'honneur

M. Mouloudine Benabdelli a consulté
jeudi à la fin d'une échographie du genou.
Le honneur est de 100 cent Dhs / 100,00

CS: 300,00 + Echographie: 500,00

Dr Said BENSLAMA
Spécialiste en Médecine Physique
et Rééducation, Ostéopathie
3d NAIM, Imm 4, Sidi MAAROUF
CASABLANCA, TEL: 052232135

Docteur Said BENSLAMA

Spécialiste en Médecine Physique et Rééducation

Diplômé de l'université Paris V
Ancien Médecin Colonel

- Ostéopathie
- Médecine de Sport
- Echographie

musculosquelettique

Casablanca, le 23/12/2023

Mésotherapie

- Podologie

Patient : BOUHADDIOUI ABDERRAHMANE

Examen réalisé : Echographie du genou gauche

Indications : Gonalgie gauche

COMPTE RENDU

Présence d'un épanchement articulaire de faible abondance.

Présence d'ostéophytes au niveau du condyle fémoral interne et du plateau tibial interne **en rapport avec une arthrose fémoro tibiale interne.**

Tendon rotulien d'épaisseur et d'échostructure normales.

Pas de signe de bursite infra patellaire.

Dr Said Benslama
Spécialiste en Médecine Physique
et Rééducation Ostéopathie
Bd Naim, Imm 4, Sidi Maârouf
Casablanca. TEL 05223213

Dr Said BENSLAMA

شارع أبو بكر القادري، إقامة النعيم، عمارة 4 الطابق الأول - سيدى معروف - البيضاء - الهاتف : 05.22.32.13.50

Bd. Abou Bakr El Kadiri, Imm N°4, 1er étage Lot Naim - Sidi Maârouf - Casablanca - Tél.: 05.22.32.13.50

Portable : 06.65.44.69.72 - Email : salama02fr@yahoo.fr

الدكتور سعيد بنسلامة

اختصاصي في الطب الفيزيائي و الترويض

خريج كلية الطب بباريس

طبيب عسكري سابق

- تقويم العمود الفقري

- الطب الرياضي

- الفحص بالصدى

- ميزوثيرابيا

- أمراض الرجل

- أمراض العظام و المفاصل

- البلازما الغنية بالصفائح الدموية

Docteur Said BENSLAMA

Spécialiste en Médecine Physique et Rééducation

Diplômé de l'université Paris V
Ancien Médecin Colonel

- Ostéopathie
- Médecine de Sport
- Echographie musculosquelettique
- Mésothérapie
- Podologie
- PRP

الدكتور سعيد بنسلامة

اختصاصي في الطب الفيزيائي و الترويض
خريج كلية الطب بباريس
طبيب عسكري سابق

- تقويم العمود الفقري
- الطب الرياضي
- الفحص بالصدى
- ميزوثيرابيا
- أمراض الرجل
- أمراض العظام و المفاصل
- البلازما الغنية بالصفائح الدموية

Coséblanc le 23/12/2023

n° Bonhaddou Moudoumen

IRM du fémur gauche

Gmelfi poche du comprimé
intra au genou et
dyskinie de la jambe

55 ans, malades

Dr Said Ben Slama
Spécialiste en Médecine Physique
et Rééducation Osteopathie
et NAIRI Immobilisation
CASABLANCA TEL 052232137

RADIOLOGIE ZERKOUNI
Résidence les Fleurs 60 Bd Zerkouni
Anglo-Français Casablanca - Tel: 05 22 88 11 11
ICE: 00215805500396

شارع أبو بكر القادري، إقامة النعيم، عمارة 4 الطابق الأول - سيدى معروف - البيضاء - الهاتف : 05.22.32.13.50

Bd. Abou Bakr El Kadiri, Imm N°4, 1er étage Lot Naim - Sidi Maârouf - Casablanca - Tél.: 05.22.32.13.50

Portable : 06.65.44.69.72 - Email : salama02fr@yahoo.fr

Dr A. Fattah BELHOUCINE

Lauréat de la Fac de Médecine de Marseille
Ancien PH des Hôpitaux de France

Dr Abdelaziz ZOUAOUI

Lauréat de la Faculté de Médecine d'Amiens
Spécialité en Imagerie du Sein Paris V

Casablanca le, 17/01/2024

DR. SAID BENSLAMA

Mr. BOUHADDIOUI ABDERRAHMANE

COMPTE RENDU

IRM GENOU GAUCHE :

Technique :

- Séquence DP FS dans les trois plans de l'espace
- Séquence DP FS 3d dans le plan sagittale
- Séquence T1 sagittale

Résultat :

Etude méniscale :

- Hypersignal T2 liquide de la corne postérieure du ménisque interne se continuant avec le bord inférieur du ménisque en rapport avec une fissure méniscale grade III de Stoller, associé un aspect tronqué en rapport avec une fissure radiaire associée avec légère extrusion méniscale sans retentissement décelable sur ligaments collatéral interne.
- Hypersignal T2 liquide de ménisque externe, non communiquant avec l'articulation en rapport avec une dégénérescence, classé grade II de Stoller
- Etude ligamentaire :
- Intégrité des ligaments croisés antérieure et postérieure.
- Intégrité des ligaments latéraux, ainsi que des tendons quadricipital et rotulien.
- Lame d'épanchement liquide intra-articulaire.

Etude ostéo cartilagineuse :

- Léger amincissement du cartilage d'encroûtement des surfaces articulaires du compartiment interne de l'articulation fémoro-tibiale sans ostéophytose marginale centrale décelable.
- Respect de l'épaisseur des cartilages au niveau des condyles interne, du plateau tibial interne et des facettes rotuliennes postérieures.
- Discrète anomalie de signal osseuse en hyposignal T1, hypersignal T2, en regard de l'échancrure inter-condylienne pouvant être en rapport avec une contusion osseuse.
- Absence d'anomalie de signal au niveau de la trame osseuse, notamment sur les condyles et sur les plateaux tibiaux.
- Absence de kyste poplité.

Conclusion :

- Large fissure horizontale de la corne postérieure du ménisque interne stade 3 de Stoller.
- Chondropathie focale du cartilage femoro-tibial interne sans atteinte sous-chondrale en faveur d'une gonarthrose débutante.
- Intégrité des structures ligamentaires.

Dr. BELHOUCINE A. FATTAH
Radiologie Diagnostique et Interventionnelle
Résidence les Fleurs 59, Bd. Zerkouni
Angle Rue Dr. A. BELHOUCINE
Tél.: 05 22 88 11 11 - INP : 091018788

Pour les images, utilisez le lien : <http://102.50.240.229:8085/images/> Login : 33270 Mot de Passe : 18891

Dr A. Fattah BELHOUCINE

Lauréat de la Fac de Médecine de Marseille
Ancien PH des Hôpitaux de France

Dr Abdelaziz ZOUAQUI

Lauréat de la Faculté de Médecine d'Amiens
Spécialité en Imagerie du Sein Paris V

Casablanca, le 17/01/2024

Facture N° 289/24

Nom patient : **BOUHADDIOUI ABDERRAHMANE**

Examen(s) réalisé(s) : **IRM GENOU GAUCHE**

Montant : **3000 DH**

ARRETEE LA PRESENTE FACTURE A LA SOMME DE :
TROIS MILLE DH

~~RADILOGIE ZERKOUNI~~
Résidence les Fleurs 59, Bd. Zerkouni
Angle Rue des Hôpitaux
Casablanca - Tél: 05 22 88 11 11
I.C.E : 002458095000096

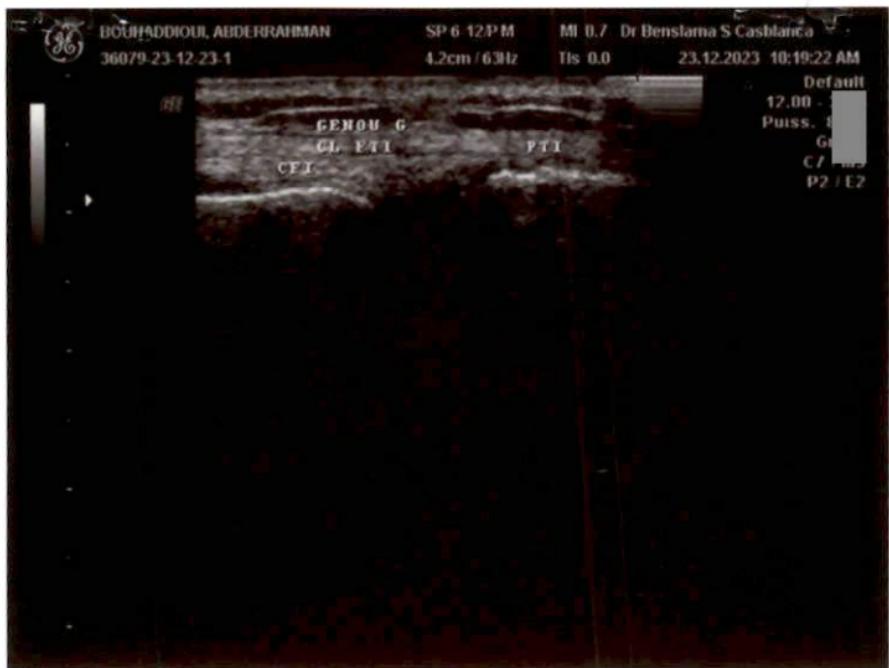

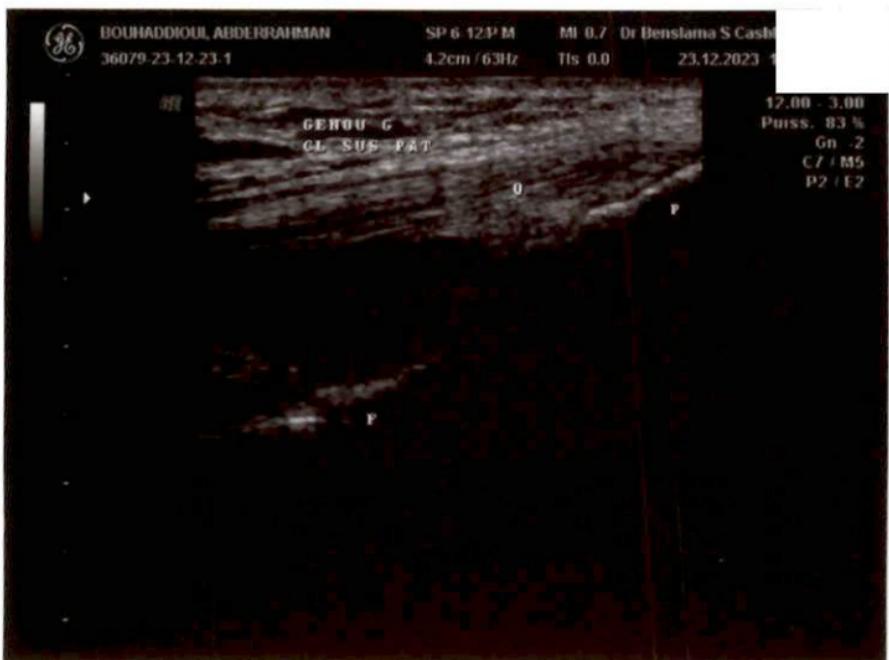

BOUHADDIUI, ABDERRAHMAN
36079-23-12-23-1

SP 6 12PM MI 0.7 Dr Benslama S Casblanca

4.2cm / 63Hz Tls 0.0 23.12.2023 10:17:46 AM



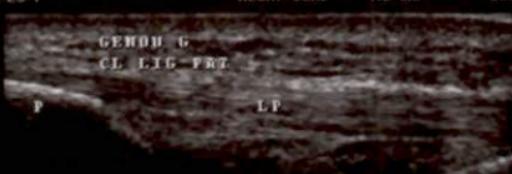

Default
12.00 - 3.00
Puiss. 83 %
Gn -2
C7 / M5
P2 / E2



BOUHADDIUI, ABDERRAHMAN
36079-23-12-23-1

SP 6 12PM MI 0.7 Dr Benslama S Casblanca

3.5cm / 69Hz Tls 0.0 23.12.2023 10:16:40 AM

Default
12.00 - 3.00
Puiss. 83 %
Gn -2
C7 / M5
P2 / E2

