

RECOMMANDATIONS IMPORTANTES A LIRE POUR ACTIVER LES REMBOURSEMENTS ET EVITER LES REJETS

Conditions générales :

- Le cadre réservé à l'adhérent doit être dûment renseigné.
- Le cadre réservé au médecin doit être renseigné par le praticien lui-même notamment la nature de la maladie.
- La validité de la feuille de soins est limitée à 3 mois à compter de la première consultation.
- L'entente préalable est exigée pour toute hospitalisation médicale, chirurgicale, soins dentaires spéciaux, extractions multiples, parodontie orthodontie, prothèses dentaires, prothèses auditives ou orthopédiques ainsi que pour tous les actes effectués en série.
- En cas d'accident, une déclaration précisant les causes et circonstances de l'accident est à joindre à la feuille de soins.

Pharmacie :

- Les vignettes des médicaments doivent être obligatoirement jointes aux ordonnances.
- Pour les médicaments sans vignettes une facture de la pharmacie doit être jointe.

Radiologie et Biologie :

- La facture ainsi qu'une copie des résultats des analyses ou du compte rendu (sous pli confidentiel) doivent être jointes à l'ordonnance médicale pour toute demande de remboursement.
- Un pli confidentiel du médecin prescripteur des analyses ou radios peut être demandé par le médecin conseil de la mutuelle.

Optique :

- L'ordonnance du médecin prescripteur et la facture de l'opticien sont à joindre à la feuille de soins.

Rééducation :

- L'entente préalable renseignée par le médecin prescripteur est exigée avant le début des séances de rééducations.
- Pour le remboursement, la facture et le calendrier des séances effectuées sont à joindre à la feuille de soins.

Dentaire :

- En cas de prothèses ou de traitement canalaires, l'accord préalable renseigné sur la feuille de soins est obligatoire avant le début de traitement.
- La facture doit être jointe à la feuille de soins pour toute demande de remboursement.
- La radio-après soins est obligatoire en cas de prothèses ou de traitement canalaires.

Maladie et Affection Longue Durée ALD et ALC :

- La déclaration de maladie chronique doit être renseignée par le médecin prescripteur et renouvelée tous les 6 mois.

Adresses Mails utiles

- | | |
|------------------------------------|-----------------------|
| 0 Réclamation | : contact@mupras.com |
| 0 Prise en charge | : pec@mupras.com |
| 0 Adhésion et changement de statut | : adhesion@mupras.com |

La MUPRAS garantit le respect de la loi n° 09-08 relative à la protection des personnes physiques à l'égard du traitement des données à caractère personnel.

N° W21-602698

192925

<input checked="" type="checkbox"/> Maladie	<input type="checkbox"/> Dentaire	<input type="checkbox"/> Optique	<input type="checkbox"/> Autres
Cadre réservé à l'adhérent(e)			
Matricule : <u>2713</u>	Société : <u>RAM</u>		
<input type="checkbox"/> Actif	<input checked="" type="checkbox"/> Pensionné(e)	<input type="checkbox"/> Autre :	<u>BUZZINE ADDAINE</u>
Nom & Prénom : <u>BUZZINE ADDAINE</u>		Date de naissance : <u>01.08.1962</u>	
Adresse : <u>13 Rue Danner EL Abidi Fès</u>		Tél. : <u>0668683837</u> Total des frais engagés : _____ Dhs	
Cadre réservé au Médecin			
<p><u>Dr. Mounia SABRI</u> Spécialiste en Médecine du Sport Nutrition - Mésothérapie - Ostéopathie Médicale Echographie générale et musculosquelettique 338, Bd Zerktouni, Riva Office Zerkouni Etg 4 - Appt 42 - Casablanca - Maroc Tél: 00212 5 22 38 19 95</p>			
Cachet du médecin :			
Date de consultation : <u>9/11/2023</u>		Nom et prénom du malade : <u>BUZZINE Nafia</u> Age : <u>58 ans</u>	
Lien de parenté : <input type="checkbox"/> Lui-même		<input checked="" type="checkbox"/> Conjoint <input type="checkbox"/> Enfant	
Nature de la maladie : <u>AFFECTION TRAUMATO</u>			
En cas d'accident préciser les causes et circonstances :			
Dans le cas où la maladie aurait un caractère confidentiel, communiquer les renseignements sous pli confidentiel à l'attention du médecin conseil de la Mutuelle.			

J'atteste sur l'honneur l'exactitude des renseignements portés sur la présente déclaration. Je déclare avoir pris connaissance de la clause relative à la protection des données personnelles.

Fait à : CAS

Le : 28/10/2023

Signature de l'adhérent(e) :


BUZZINE ADDAINE

RELEVE DES FRAIS ET HONORAIRES

Dates des Actes	Natures des Actes	Nombre et Coefficient	Montant détaillé des Honoraires	Cachet et signature du Médecin attestant le Paiement des Actes
17/11/23	CS		300,-	D. Dr. MOULIA SABRI Spécialiste en Médecine du Sport Méaothérapie, Ostéopathie Médicale Spécialiste en Médecine du Sport et du squelette Nutrition et Métabolisme, Diététique Maroc Ergothérapie générale, Ergothérapie sportive Programme d'entraînement et de préparation physique Riva Office Zerkouani Casablanca - Maroc
13/12/23	Contrôle			

ANALYSES - RADIOGRAPHIES

ANALYSES - RADIOPHARMACIES			
Cachet et signature du Laboratoire et du Radiologue	Date	Désignation des Coefficients	Montant des Honoraires
<i>Dr. Mounia S. Spécialiste en Nutrition - Médecine Bébés</i>	27/11/23	Ecographie digestif	650,00
	29/11/23	260,250	1100,00

AUXILIAIRES MEDICAUX

RELEVÉ DES FRAIS ET HONORAIRES

Le praticien est prié de préciser la dent traitée, l'acte pratiqué en indiquant la nature des soins.

Important :

Veuillez joindre les radiographies en cas de prothèses ou de traitement canalaires, ainsi que le bilan de l'ODF.

SOINS DENTAIRES	Dents Traitées	Nature des Soins	Coefficient	INP : <input type="text"/>											
				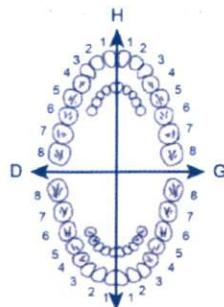 COEFFICIENT DES TRAVAUX <input type="text"/>											
				MONTANTS DES SOINS <input type="text"/>											
				DEBUT D'EXECUTION <input type="text"/>											
				FIN D'EXECUTION <input type="text"/>											
		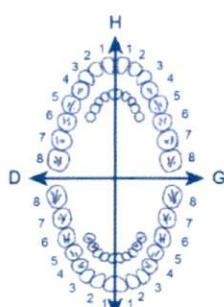 DETERMINATION DU COEFFICIENT MASTICATOIRE			COEFFICIENT DES TRAVAUX <input type="text"/>										
		<table border="1" style="margin-left: auto; margin-right: auto;"> <tr> <td style="text-align: center;">H</td> <td style="text-align: center;">21433552</td> </tr> <tr> <td style="text-align: center;">00000000</td> <td style="text-align: center;">00000000</td> </tr> <tr> <td style="text-align: center;">D</td> <td style="text-align: center;">00000000</td> </tr> <tr> <td style="text-align: center;">35533411</td> <td style="text-align: center;">11433553</td> </tr> <tr> <td style="text-align: center;">B</td> <td></td> </tr> </table>			H	21433552	00000000	00000000	D	00000000	35533411	11433553	B		MONTANTS DES SOINS <input type="text"/>
		H	21433552												
		00000000	00000000												
		D	00000000												
		35533411	11433553												
B															
<p>(Création, remont, adjonction) Fonctionnel, Thérapeutique, nécessaire à la profession</p>			DATE DU DEVIS <input type="text"/>												
			DATE DE L'EXECUTION <input type="text"/>												
VISA ET CACHET DU PRATICIEN ATTESTANT LE DEVIS															
VISA ET CACHET DU PRATICIEN ATTESTANT L'EXECUTION															

Dr. MOUNIA SABRI

Spécialiste en Médecine du Sport

Diplômée des Universités de Paris

■ D.U de Nutrition clinique et thérapeutique
Université Paris Diderot

■ D.I.U de Mésothérapie
Université Pierre et Marie Curie

■ D.I.U de Médecine Manuelle-Ostéopathie
Université Paris Descartes

■ D.I.U d'Échographie générale et musculo-squelettique
Université Paris Descartes

■ D.U d'Anglais médical
Université Paris Diderot

Dr. Mounia SABRI
Spécialiste en Médecine du Sport
Nutrition - Mésothérapie - Ostéopathie Médicale
Échographie générale et musculo-squelettique
338, Bd Zerkouni, Riva Office Zerkouni
Etg 4 - Appt 42 - Casablanca - Maroc
Tél: 00212 5 22 98 15 95

د. منية صبرى

اختصاصية في الطب الرياضي

خريجة جامعات باريس

التغذية (علاج السمنة - أمراض الغدد -)

العلاج بالحقن الجلدية (الآلام - التجميل)

الطب البينوى (علاج آلام الظهر - العنق والمقابل)

الفحص بالصدى (للهيكل العظمي - العضلات)

الوتر وجميع الأعضاء)

العلاج بالليزر عالي الكثافة

العلاج بموجات الصدمة

DIFAL®
Diclofénac sodique 50 mg
Boîte de 30 comprimés
P.P.V. : 44.20 DH
6 118000 190349

MEMBRE DES SOCIÉTÉS FRANÇAISES DE :

Nutrition / Mésothérapie / Médecine du Sport / Médecine Manuelle - Orthopédique et Ostéopathique / Imagerie

Mr - Mme : Nelly Ouzine

Le : 27/11/2015

88,10 .

x - Inéarun 20 g.
44,20 14/10 (10 jours)

5/1

- Difal 50 mg
37,00 x 210 g 11 jours

5/1

- Dulastan .
99,90 10x37 g. (10 jours)

5/1

- Nece flex cool gel
100ml x 31 g

PHARM
DULASTAN® 500 mg / 2 mg
Boîte de 20 comprimés 37,00

ISOPHAT NEWFLEX COOLING
Boîte de 20 comprimés 99,90

Nece de gelée ou bâche gel .
100ml x 31 g x 2 .

338 Bd Zerkouni, Immeuble RIVA ZERKOUNI CENTER, Etg 4 Aptt 42 - BP 20 050 Casablanca - Maroc

Tél : 00212 522 98 15 95

Gsm : 00212 694 59 45 01

E-mail : docteur@drmouniasabri.com

Site web : www.drmouniasabri.com

300,20



Docteur. MOUNIA SABRI

SPECIALISTE EN MEDECINE DU SPORT

Diplômée de la Faculté de Médecine de Paris 13

Diplôme universitaire de Nutrition Clinique et Thérapeutique de l'Université Paris Diderot

Diplôme interuniversitaire de Mésothérapie de l'Université Pierre et Marie Curie

DIU de Médecine Manuelle-Ostéopathie de l'Université Paris Descartes

Diplôme interuniversitaire d'Echographie Générale et Musculo-Squelettique de l'Université Paris Descartes

Membre des Sociétés Françaises de
Médecine du Sport, d'Imagerie Musculo-squelettique, de Nutrition, de Mésothérapie

ORDONNANCE

NOM PRENOM : OUZZINE NAJIA

DATE : 13 12 2023

FAIRE REALISER 12 SEANCES DE REEDUCATION DU PIED DROIT (3 fois par semaine) Aponevropathie plantaire DROITE ET TENDINOPATHIE NODULAIRE DACHILLE DROIT ASSOCIE

PROTOCOLE

63,00

- PHYSIOTHERAPIE ANTALGIQUE +++ AVEC DIELECTROLYSE DE SUBSTANCES ANTIINFLAMMATOIRES AU PIROCAM INJECTABLE
- Etirement passifs et actifs DE TOUTE LA CHAINE POSTERIEURE JAMBIER ET PEDIEUSE SUR APONEVROSE PLANTAIRE +++
- MTP SUR L'APONEVROSE PLANTAIRE
- Renforcement Excentrique du tendon dachille EN STANISH +++ sans impulsio au sol.
- PROPRIOCEPTION+++
- GLACAGE+++
- MOUVEMENTS D'AUTOREEDUCATION

L01 23/06/21
EXP 02/2026

P.P.V : 63.00 DH
LABORATOIRES SOTHEMA

PHARMACIE AQUA PARC
MEDKOURI
CHADLY Ghislane
Dar Bouazza 14 - Dour Larache
Tél : 05 22 29 00 11

Dr.Mounia SABRI

Dr. Mounia SABRI
Spécialiste en Médecine du Sport
Nutrition - Mésothérapie - Ostéopathie Médicale
Echographie générale et musculo-squelettique
338, Bd Zerkouni, Riva Office Zerkouni
Etg 4 - Appt 42 - Casablanca - Maroc
Tél: 00212 5 22 98 15 95

285 BD Roudani, Résidence Palmier B9
Etage 4, Porte 33, Casablanca - Maroc BP 20330

Tél : 00212522 98 15 95 | Site web : www.drmouniasabri.com
Gsm : 00212694 59 45 01 | E-mail : docteur@drmouniasabri.com



Docteur. MOUNIA SABRI

SPECIALISTE EN ~~MÉDECINE~~ DU SPORT

Diplômée de la Faculté de Médecine de Paris 13

Diplôme universitaire de Nutrition Clinique et Thérapeutique de l'Université Paris Diderot

Diplôme interuniversitaire de Mésothérapie de l'Université Pierre et Marie Curie

DIU de Médecine Manuelle-Ostéopathie de l'Université Paris Descartes

Diplôme interuniversitaire d'Echographie Générale et Musculo-Squelettique de l'Université Paris Descartes

Membre des Sociétés Françaises de
Médecine du Sport, d'Echographie Musculo-squelettique, de Nutrition, de Mésothérapie

ORDONNANCE

NOM PRENOM : OUZZINE NAJIA

DATE : 13 12 2023

FAIRE REALISER 12 SEANCES DE REEDUCATION genou droit pour tenobursite du biceps femorale sur athrose femorotibial débutante interne.

PROTOCOLE

- PHYSIOTHERAPIE ANTALGIQUE +++ AVEC DIELECTROLYSE DE SUSBSTANCES ANTIINFLAMMATOIRES AU PIROCAM INJECTABLE
- Etirement passifs et actifs
- MTP SUR les contracture musculaire
- RENFORCEMENT DU GENOU ET DE SES STABILISATEURS
- **PROPRIOCEPTION+++**
- GLACAGE+++
- MOUVEMENTS D'AUTOREEDUCATION

Dr.Mounia SABRI

Dr. Mounia SABRI
Spécialiste en Médecine du Sport
Nutrition - Mésothérapie - Ostéopathie Médicale
Echographie générale et musculo-squelettique
338, Bd Zerkouni, Riva Office Zerkouni
Etg 4 - Appt 42 - Casablanca - Maroc
Tél: 00212 5 22 98 15 95

285 BD Roudani, Résidence Palmier B9
Etage 4, Porte 33, Casablanca - Maroc BP 20330

Tél : 00212 522 98 15 95 | Site web : www.drmouniasabri.com
Gsm : 00212 694 59 45 01 | E-mail : docteur@drmouniasabri.com

Dr. MOUNIA SABRI

Spécialiste en Médecine du Sport

Diplômée des Universités de Paris

- D.U de Nutrition clinique et thérapeutique

Université Paris Diderot

- D.I.U de Mésothérapie

Université Pierre et Marie Curie

- D.I.U de Médecine Manuelle-Ostéopathie

Université Paris Descartes

- D.I.U d'Échographie générale et musculo-squelettique

Université Paris Descartes

- D.U d'Anglais médical

Université Paris Diderot

Dr. Mounia SABRI

Spécialiste en Médecine du Sport

Mésothérapie - Ostéopathie Médicale

Échographie générale et musculo-squelettique

338 Bd Zerkouni, Riva Office Center Casablanca - Maroc

Tel: 00212 5 22 98 15 95

د. مونية صبري

اختصاصية في الطب الرياضي

خريجة جامعات باريس

التغذية (علاج السمنة - أمراض الغدد..)

العلاج بالحقن الجلدية (الإلام، التجميل)

الطب البيني (علاج آلام الظهر، المفاصل، العضلات..)

الفحص بالصدى (للبيل العظمي)

الوتر وجميع الأعضاء)

العلاج بالليزر عالي الكثافة

العلاج بموجات الصدمة

MEMBRE DES SOCIÉTÉS FRANÇAISES DE :

Nutrition / Mésothérapie / Médecine du Sport / Médecine Manuelle - Orthopédique et Ostéopathique / Imagerie Musulo-squelettique

Mr- Mme : Naja Duzzene. Le : 27/11/2023

Réévaluation
des Deux genoux. Bilateral.
Prédictive.

Rive
gauche
droite

DRP 30-60°

Gonalgies Rodéo externe Rétrobulb.
+ Ache int et à droite.

Dr. ZERKOUNI MOURTAZZI
Spécialiste
4, Rue Socrate, Casablanca
Tél: 00212 5 22 98 15 95

GROUPE RADIOLOGIQUE DE CASABLANCA
SCANNER - IRM
CENTRE D'IMAGERIE MEDICALE

Dr. K.BELYAMANI

Dr. Z.TAZI CHAOUI

Dr. H.BENGELLOUN

CASABLANCA LE, 29/11/2023

Reçu N° 231129012

M ou Mme : OUZZINE NAJIA

Examen(s) demandé(s) :

GENOUX F/P+SCHUSS+30-60°

Soit un montant total de : **1100.00** DHS

Arretée le présent reçu à la somme de :

MILLE CENT DIRHAMS

Dr. Zekia CHAOUI TAZI
Spécialiste en imagerie médicale
4, Rue Socrate - Casablanca
Tel: 022 39 07 07
Fax 022 39 03 03 Patente 35806746-I.F: 01031212- W.B :0460101149923

4 Rue socrate, (Rond point Romandie) Casablanca Tel : 022 39 07 07
Fax 022 39 03 03 Patente 35806746-I.F: 01031212- W.B :0460101149923

ICE:
001664840000090

Dr. MOUNIA SABRI

Spécialiste en Médecine du Sport

Diplômée des Universités de Paris

- D.U de Nutrition clinique et thérapeutique
Université Paris Diderot
- D.I.U de Mésothérapie
Université Pierre et Marie Curie
- D.I.U de Médecine Manuelle-Ostéopathie
Université Paris Descartes
- D.I.U d'Echographie générale et musculo-squelettique
Université Paris Descartes
- D.U d'Anglais médical
Université Paris Diderot

د. منية صبري

اختصاصية في الطب الرياضي

خريجة جامعات باريس

التغذية (علاج السمنة - أمراض الغدد...)

العلاج بالحقن العلاجية (البلازما الجميل)

الطب البيدوي (علم الأداء الطبي العصري)

الفحص بالصدى (الصدى المقطعي العصري)

338, Bd Zerkouni, Riva Office Zerkouni

Etg 4 - Appt 42 - Casablanca - Maroc

Tél: 00212 5 22 98 15 95

العلاج بالليزر عالي الكثافة

العلاج بموجات الصدمة

MEMBRE DES SOCIÉTÉS FRANÇAISES DE :

Nutrition / Mésothérapie / Médecine du Sport / Médecine Manuelle - Orthopédique et Ostéopathique / Imagerie Musulo-squelettique

Mr - Mme :

Najia ou Zine

Le : 27/11/2023

→ Talonelles gel
Semelle. UPS gel.

Ostéopathie physique
Dr.

Boîte de gel x 2.

390.80 D

DOCTAMED SERVICE
MATERIEL MEDICAL
Vente en Magasin
Non valide pour toute transaction
6271, Rue Abdellatif, Casablanca - Maroc
05 22 20 98 / 05 22 20 98

Dr.

338 Bd Zerkouni, Immeuble RIVA ZERKOUNI CENTER, Etg 4 Aptt 42 - BP 20 050 Casablanca - Maroc

Tél : 00212 522 98 15 95

Gsm : 00212 694 59 45 01

E-mail : docteur@drmouniasabri.com

Site web : www.drmouniasabri.com

Facture: VFE23-0217372

CASABLANCA Le, 27/11/2023

DEPOT GOULMIMA
 Agent commercial : ayoub.1070
 Mode de règlement :
 ESPECE : 320.80

ICE CLIENT :
INP CLIENT :
N° CLIENT : C23-0057529
 mme ouzzine najia

casablanca
 0600000000

Code Article	Code TVA	Désignation	Qté	P.U.TTC	Remise %	P.U. Net .TTC	Montant TTC
0027GSXS	20	SEMELLES GEL SLIM XS	1	200.00	0	200.00	200.00
72002	20	ARGICALM 260*130mm	1	120.00	0	120.00	120.00

Code	Base	Taux	Montant
20	266.67	20	53.33
Total	266.67		53.33

Total HT 266.67

Total TVA 53.33

Droit timbre 0.8

Total TTC 320.80

Arrêtée la présente Facture à la somme de
 TTC:

**TROIS CENT VINGT DIRHAMS HUIT
 CENTIMES.**

LOCAMED SERVICE
MATÉRIEL MÉDICAL
 Vente en Magasin
 Non valide pour toute transaction
 627 Rue Goulimima, Casablanca - Anfa
 Tél: 05 22 20 20 98/05 22 20 21 04

Call Center 05 37 63 27 28 / 05 22 86 22 22 - info@locamed.ma - www.locamed.ma

LOCAMED SERVICE S.A.R.L AU CAPITAL 17.800.000 DHS - C.N.S.S : 2445642 - R.C. : 30269 - Patente : 25103476 - I.F. : 3315150
 Siège Social : 11, rue Mamounia (ex CTM) - Rabat Siège Administratif : Angle Av. Med VI et Av. El Haouz - Rabat - Maroc
 Tél. : 05 37 63 08 07 / 05 37 63 26 00 - Fax : 05 37 63 00 86 - ICE : 001526686000016 - info@locamed.ma - www.locamed.ma

CASABLANCA

Arjoun: 7, rue Lahcen Arjoun [face hôpital 20 Août], quartier des Hôpitaux.
 Tél : 05 22 86 39 89/05 22 86 16 83/05 22 86 37 17

Ghandi: 60, Boulevard Ghandi, quartier Essalam Tél : 05 22 94 20 43/05 22 86 22 22

Goulimima: 627, rue Goulimima Casa-Anfa [à proximité hôpital My Youssef] Tél : 05 22 20 20 98/05 22 20 21 04

Hôpitaux: 46, rue des hôpitaux Tél : 05 22 47 63 70/05 22 47 48 30

Sidi Maârouf: Bd. Abou Bakr El Kadiri, Quartier Sidi Maârouf, [à côté de la Préfecture Al Mostakbal] /Tél : 05 22 33 57 89

MOHAMMEDIA Magasin N°4 immeuble B, place Mohammed V, résidence du Centre .Mohammedia Tél : 05 23 31 71 84

RABAT

Arribat Center : Av. Nations-Unies, Al Abtal, Inaouin et Omar Ibn Al Khattab, Agdal. Tél : 05 37 68 13 12
 Zae : Angle Av. Mohamed VI et Av. El Haouz. Tél : 05 37 63 27 28 / 05 37 63 26 05

Mamounia : 11 rue Mamounia [ex CTM] centre ville Tél : 05 37 70 40 40 / 05 37 70 00 77

MARRAKECH: Av. Yaacoub El Mansour N° : 2 Rés. Ahlam Guéliz [près de centre Américain] / Tél : 05 24 43 15 00 / 05 24 43 14 30

AGADIR Marjane Agadir, Avenue Mohammed V, Founty, Agadir Tél : 05 28 38 67 49

TANGER 6, résidence Saghinia2, Av. Sidi Mohamed Ben Abdellah Quartier Iberia Tél : 05 39 33 55 40/05 39 37 23 67

GROUPE RADIOLOGIQUE DE CASABLANCA

SCANNER - IRM

- ECHOGRAPHIE
- DOPPLER - DOPPLER ENERGIE
- RADIOLOGIE DENTAIRE



- SENOLOGIE
- STEREOTAXIE MAMMAIRE
- RADIODIAGNOSTIC

Centre d'imagerie médicale

Dr. K. Belyamani

Dr. H. Bengelloun

Dr. Z. Tazi chaoui

29/11/2023

PATIENT

OUZZINE NAJIA

MEDECIN TRAITANT

SABRI MOUNIA

RX DES DEUX GENOUX DE FACE ET DE PROFIL EN CHARGE +SCHUSS AVEC INCIDENCE 30° ET 60° :

Très minime pincement fémoro-tibial interne bilatéral avec ostéophytose marginale surtout condylienne gauche.

Ossification de l'insertion du tendon quadriceps sur la rotule à droite.

Absence d'autre anomalie des interlignes articulaires et des surfaces articulaires.

Absence d'anomalie de l'architecture osseuse.

Absence d'anomalie des parties molles péri-articulaires.

Dr. Zekria CHAOUI
Spécialisé en Radiologie
4, Rue Socrate - Casablanca
05 22 39 07 07
TAZI

PR. Z. TAZI CHAOUI



Docteur. MOUNIA SABRI
SPECIALISTE EN MEDECINE DU SPORT
Diplômée de la Faculté de Médecine de Paris 13

Diplôme universitaire de Nutrition Clinique et Thérapeutique de l'Université Paris Diderot

Diplôme interuniversitaire de Mésothérapie de l'Université Pierre et Marie Curie

DIU de Médecine Manuelle-Ostéopathie de l'Université Paris Descartes

Diplôme interuniversitaire d'Echographie Générale et Musculo-Squelettique de l'Université Paris Descartes

Membre des Sociétés Françaises de
Médecine du Sport, d'Imagerie Musculo-squelettique, de Nutrition, de Mésothérapie

Nom: OUZZINE

Prénom: Najoua

Âge: 58 Ans

FACTURE N° 319/2023.

ICE : 001770150000081

INPE : 091236810

Casablanca le 28/11/2023.

PRESTATIONS DE SANTE :

28/11/2023 : Consultation Spécialisée : 300 DH.

28/11/2023 : Echographie doppler deux jambes : 650 DH.
Pied droit.

TOTAL GÉNÉRAL : 950 DH.



Dr. Mounia SABRI



Docteur. MOUNIA SABRI

SPECIALISTE EN MEDECINE DU SPORT

Diplômée de la Faculté de Médecine de Paris 13

Diplôme universitaire de Nutrition Clinique et Thérapeutique de l'Université Paris Diderot

Diplôme interuniversitaire de Mésothérapie de l'Université Pierre et Marie Curie

DIU de Médecine Manuelle-Ostéopathie de l'Université Paris Descartes

Diplôme interuniversitaire d'Echographie Générale et Musculo-Squelettique de l'Université Paris Descartes

Membre des Sociétés Françaises de
Médecine du Sport, d'Imagerie Musculo-squelettique, de Nutrition, de Mésothérapie

COMPTE RENDU D'ECHOGRAPHIE DOPPLER MUSCULO-SQUELETTIQUE : PIED DROIT

DATE : 27 11 2023 IDENTIFICATION PATIENT:

DATE DE NAISSANCE : 02 07 1957 INDICATION D'EXAMEN : TALALGIES GAUCHES

RESULTATS:

L'examen bilatéral comparatif avec étude doppler couleur a objectivé :

A droite :

- Enthésopathie de l'aponévrose plantaire centrale sur le calcanéum : elle présente un aspect hypoéchogène avec épaississement notable mesuré à 5.3 mm sans lésion de fissuration ou d'hypervascularisation pathologique ou d'œdème péri aponévrotique
- L'aponévrose redevient normale à partir du médiopied.
- Tendinopathie nodulaire d'achille droite son tiers moyen sans calcification ou lésion de fissuration ou hyperhémie en son sein.
- **Absence de lésion musculaire des des fléchisseurs plantaires .**
- Il n'existe pas de lésions musculaires du triceps sural ou de bursite des deux cotes
- Les paquets vasculo-nerveux : aussi bien tibial postérieur rétro malléolaire et au niveau du tunnel tarsien sont d'aspect échographique normal et sans image de compression nerveuse.

CONCLUSION

- Enthésopathie de l'aponévrose plantaire centrale sur le calcanéum : elle présente un aspect hypoéchogène avec épaississement notable mesuré à 5.3 mm sans lésion de fissuration ou d'hypervascularisation pathologique ou d'œdème péri aponévrotique
- L'aponévrose redevient normale à partir du médiopied.
- Tendinopathie nodulaire d'achille droite son tiers moyen sans calcification ou lésion de fissuration ou hyperhémie en son sein.
- **Absence de lésions associées : de l'aponévrose plantaire au médiopied ,des muscles fléchisseurs plantaires, du tendon d'achille ou du triceps sural gauche .**

Dr .Mounia SABRI

Dr. Mounia SABRI
Spécialiste en Médecine du Sport
Nutrition - Mésothérapie - Ostéopathie Médicale
Echographie générale et musculo-squelettique
338, Bd Zerkouni, Rive Office Zerkouni
Etg 4 - Appt 42 - Casablanca - Maroc
Tél: 00212 5 22 98 15 95

285 BD Roudani, Résidence Palmier B9
Etage 4, Porte 33, Casablanca - Maroc BP 20330

Tél : 00212 522 98 15 95 | Site web : www.drmouniasabri.com

Gsm : 00212 694 59 45 01 | E-mail : docteur@drmouniasabri.com



Docteur. MOUNIA SABRI

SPECIALISTE EN MEDECINE DU SPORT
Diplômée de la Faculté de Médecine de Paris 13

Diplôme universitaire de Nutrition Clinique et Thérapeutique de l'Université Paris Diderot
Diplôme interuniversitaire de Mésothérapie de l'Université Pierre et Marie Curie
DIU de Médecine Manuelle-Ostéopathie de l'Université Paris Descartes
Diplôme interuniversitaire d'Echographie Générale et Musculo-Squelettique de l'Université Paris Descartes

Membre des Sociétés Françaises de
Médecine du Sport, d'Imagerie Musculo-squelettique, de Nutrition, de Mésothérapie

COMPTE RENDU D'ECOGRAPHE DOPPLER des deux GENOUx

DATE : 27 11 2023

IDENTIFICATION PATIENT : NAJIA OUZZINE

DATE DE NAISSANCE : 05/07/1965

INDICATION D'EXAMEN : poussées aigues de gonalgies bilatérales à prédominance droite .

RESULTATS :

L'examen bilatéral comparatif avec étude doppler couleur a objectivé :

FACE ANTERIEURE :

Le tendon quadriceps droit est d'aspect échographique fibrillaire hyperéchogène et s'insère sur le bord supérieur de la patella sans solution de continuité de ses fibres, à son enthèse distale présence d'une image hyperéchogène avec cône d'ombre postérieur des écho : calcification intra tendineuse ou ossification ??

Des deux cotés :

Absence d'épanchement des culs de sac quadricipitaux.

Les Retinacula patellaires sont par ailleurs échographiquement sans anomalies.

Le centrage rotulien, la trochlée et son cartilage sont sans particularités échographiquement décelable.

Le tendon patellaire est bien continu, fibrillaire hyperéchogène et ne montre aucune image tendinopathie.

Il n'existe pas d'image de bursite.

FACE LATERALE :

A droite :

Tendinopathie non fissuraire non calcifiée du biceps fémoral droit sans bursite associée.

Des deux cotés : Le ligament collatéral latéral, la bandelette iliotibiale et le tendon poplité sont de structure échographique normale.

L'Articulation tibio-fibulaire supérieure ne présente pas d'anomalies

FACE MEDIALE

Des deux cotés :

Dr. Mounia SABRI
Spécialiste en Médecine du Sport
Nutrition - Mésothérapie - Ostéopathie Médicale
Echographie générale et musculo-squelettique
338, Bd Zerkouni, Riva Office Zerkouni
Etg 4 - Appt 42 - Casablanca - Maroc
Tél: 00212 5 22 98 15 95
285 BD Roudani, Résidence Palmier B9
Casablanca - Maroc BP 20330



Docteur. MOUNIA SABRI

SPECIALISTE EN MEDECINE DU SPORT
Diplômée de la Faculté de Médecine de Paris 13

Diplôme universitaire de Nutrition Clinique et Thérapeutique de l'Université Paris Diderot
Diplôme interuniversitaire de Mésothérapie de l'Université Pierre et Marie Curie
DIU de Médecine Manuelle-Ostéopathie de l'Université Paris Descartes
Diplôme interuniversitaire d'Echographie Générale et Musculo-Squelettique de l'Université Paris Descartes

Membre des Sociétés Françaises de
Médecine du Sport, d'Imagerie Musculo-squelettique, de Nutrition, de Mésothérapie
Présence sur la corticale les deux berges articulaire femoro-tibiale interne d'irrégularités périostées probablement en rapport avec une origine articulaire : arthrose à confirmer par une imagerie dédiée.

Le Ligament collatéral médial est intact, et on ne note pas de particularités pour la partie accessible du ménisque interne.

Les tendons de la patte d'oeie présentent une structure fibrillaire hyperéchogène sans image de bursite en regard.

FACE POSTERIEURE

Des deux cotés :

le tendon du Semi membraneux et son tendon refléchi ne présentent aucune image pouvant évoquer une tendinopathie.

Les gastrocnémiens médial et latéral, les muscles de la patte d'oeie ainsi que l'échancrure et le paquet vasculonerveux poplité ne montrent aucune image pathologique.

A DROITE :

présence d'un kyste arthrosynovial de Baker

CONCLUSION

A DROITE :

- ✓ Le tendon quadriceps droit est d'aspect échographique fibrillaire hyperéchogène et s'insère sur le bord supérieur de la patella sans solution de continuité de ses fibres, à son enthèse distale présence d'une image hyperéchogène avec cône d'ombre postérieur des écho : calcification intra tendineuse ou ossification ??
- ✓ Tendinopathie non fissuraire non calcifiée du biceps fémoral droit sans bursite associée.
- ✓ Présence d'un kyste arthrosynovial de Baker :

DES DEUX COTÉS :

- ✓ Présence sur la corticale les deux berges articulaire femoro-tibiale interne d'irrégularités périostées probablement en rapport avec une origine articulaire : arthrose à confirmer par une imagerie dédiée.

Dr. Mounia SABRI
Spécialiste en Médecine du Sport
Nutrition - Mésothérapie - Ostéopathie Médicale
Echographie générale et musculo-squelettique
338, Bd Zerkouni, Riva Office Zerkouni
Etg 4 - Appt 42 - Casablanca - Maroc
Tél: 00212 5 22 98 15 95

285 BD Roudani, Résidence Palmier B9
Etage 4, Porte 33, Casablanca - Maroc BP 20330
Tél: 00212 522 98 15 95 | Site web : www.drmouniasabri.com
Gsm : 00212 694 59 45 01 | E-mail : docteur@drmouniasabri.com



مركز الترويض الطبيعي

Centre de Kiné Dar Bouazza

Casablanca, le 16/01/2024

FACTURE N°15/2024

Pour Mme OUZZINE NAJIA

12 séances de rééducation.

Prix unitaire : 200dhs

Prix total : 2400dhs

Signature et cachet :

Sara EC CHINE
Kinésithérapeute
Gérante centre de Kiné Dar Bouazza
28 Littoral II Appt N°1 Dar Bouazza, Casablanca



Centre de Kiné Dar Bouazza

CALENDRIER DES SEANCES

Séance 1 : 23/12/2023

Séance 2 : 25/12/2023

Séance 3 : 27/12/2023

Séance 4 : 28/12/2023

Séance 5 : 30/12/2023

Séance 6 : 02/12/2023

Séance 7 : 04/01/2024

Séance 8 : 06/01/2024

Séance 9 : 08/01/2023

Séance 10 : 12/01/2024

Séance 11 : 15/01/2024

Séance 12 : 16/01/2024

Sara EC CHINE
Kinésithérapeute
Gérante centre de kine dar bouazza
28 Littoral Agadir Dar Bouazza, Casablanca