

RECOMMANDATIONS IMPORTANTES A LIRE POUR ACTIVER LES REMBOURSEMENTS ET EVITER LES REJETS

Conditions générales :

- Le cadre réservé à l'adhérent doit être dûment renseigné.
- Le cadre réservé au médecin doit être renseigné par le praticien lui-même notamment la nature de la maladie.
- La validité de la feuille de soins est limitée à 3 mois à compter de la première consultation.
- L'entente préalable est exigée pour toute hospitalisation médicale, chirurgicale, soins dentaires spéciaux, extractions multiples, parodontie orthodontie, prothèses dentaires, prothèses auditives ou orthopédiques ainsi que pour tous les actes effectués en série.
- En cas d'accident, une déclaration précisant les causes et circonstances de l'accident est à joindre à la feuille de soins.

Pharmacie :

- Les vignettes des médicaments doivent être obligatoirement jointes aux ordonnances.
- Pour les médicaments sans vignettes une facture de la pharmacie doit être jointe.

Radiologie et Biologie :

- La facture ainsi qu'une copie des résultats des analyses ou du compte rendu (sous pli confidentiel) doivent être jointes à l'ordonnance médicale pour toute demande de remboursement.
- Un pli confidentiel du médecin prescripteur des analyses ou radios peut être demandé par le médecin conseil de la mutuelle.

Optique :

- L'ordonnance du médecin prescripteur et la facture de l'opticien sont à joindre à la feuille de soins.

Rééducation :

- L'entente préalable renseignée par le médecin prescripteur est exigée avant le début des séances de rééducations.
- Pour le remboursement, la facture et le calendrier des séances effectuées sont à joindre à la feuille de soins.

Dentaire :

- En cas de prothèses ou de traitement canalaires, l'accord préalable renseigné sur la feuille de soins est obligatoire avant le début de traitement.
- La facture doit être jointe à la feuille de soins pour toute demande de remboursement.
- La radio-après soins est obligatoire en cas de prothèses ou de traitement canalaires.

Maladie et Affection Longue Durée ALD et ALC :

- La déclaration de maladie chronique doit être renseignée par le médecin prescripteur et renouvelée tous les 6 mois.

Adresses Mails utiles

- 0 Réclamation : contact@mupras.com
- 0 Prise en charge : pec@mupras.com
- 0 Adhésion et changement de statut : adhesion@mupras.com

La MUPRAS garantit le respect de la loi n° 09-08 relative à la protection des personnes physiques à l'égard du traitement des données à caractère personnel.

MUPRAS : Centre Allal Ben Abdellah - 6ème Etage Angle Rue Mohamed Fakir et Rue Allal Ben Abdellah - Quartier de l'Horloge
Casablanca 20000 - Tél. : 05 22 20 45 45 (LG) - Fax : 05 22 22 78 18 - www.mupras.com



Déclaration de Maladie

N° W21-828111

☒ Maladie ☐ Dentaire ☐ Optique ☐ Autres

Cadre réservé à l'adhérent (e)

Matricule : 8361 Société :
☒ Actif ☐ Pensionné(e) ☐ Autre :
Nom & Prénom : EL YOUSFI SAMIR 193882
Date de naissance : 15/04/67
Adresse : N°13 ANNEXE RESIDENCE MADIA GASA
Tél. : 06 21 26 52 09 Total des frais engagés : 2296,60 Dhs

Cadre réservé au Médecin

Cachet du médecin :

Dr. Mohamed BEN EL AYFAR
Chirurgie Orthopédique
et Traumatologie
180, Bd. Oued Sebou, Wiam,
Casablanca - Tél. 0646 646 648

Date de consultation : - 2 JAN 2024
Nom et prénom du malade : EL YOUSFI Oulkama Age : 21
Lien de parenté : ☐ Lui-même ☐ Conjoint ☒ Enfant
Nature de la maladie : Traumatisme du poignet
En cas d'accident préciser les causes et circonstances : 07 FEV 2024

Dans le cas où la maladie aurait un caractère confidentiel, communiquer les renseignements sous pli confidentiel à l'attention du médecin conseil de la Mutuelle.

J'atteste sur l'honneur l'exactitude des renseignements portés sur la présente déclaration. Je déclare avoir pris connaissance de la clause relative à la protection des données personnelles.

Fait à : Casablanca Le : 21 JAN 2024
Signature de l'adhérent(e) : [Signature]

RELEVÉ DES FRAIS ET HONORAIRES

Dates des Actes	Natures des Actes	Nombre et Coefficient	Montant détaillé des Honoraires	Cachet et signature du Médecin attestant le Paiement des Actes
2 JAN 2024	G		300,	INPE : 091180109 Dr. Mohamed BEN EL AYFA Chirurgie Orthopédique et Traumatologie 130, Bd. Ousd Sebou, Wian Casablanca - Tél 0646.546.648

EXECUTION DES ORDONNANCES

Cachet du Pharmacien ou du Fournisseur	Date	Montant de la Facture
	02/01/24	3466

ANALYSES - RADIOGRAPHIES

Cachet et signature du Laboratoire et du Radiologue	Date	Désignation des Coefficients	Montant des Honoraires
	02.01.24	730	730,00

AUXILIAIRES MEDICAUX

Cachet et signature du Particulier	Date des Soins	Nombre				Montant détaillé des Honoraires
		AM	PC	IM	IV	
	02/01/24					220,00

VOLET ADHERENT

* Il est entendu que le règlement est conditionné par la fourniture de tous les justificatifs exigés par la Mutuelle.

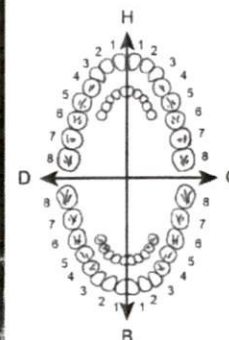

O.D.F PROTHESES DENTAIRES

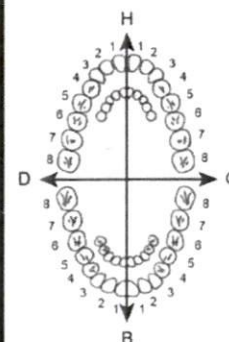

DETERMINATION DU COEFFICIENT MASTICATOIRE

H		
25533412	21433552	
00000000	00000000	
D		G
00000000	00000000	
35533411	11433553	
B		

(Création, remont, adjonction)
Fonctionnel, Thérapeutique, nécessaire à la profession

COEFFICIENT
DES TRAVAUX

MONTANTS
DES SOINS

DEBUT
D'EXECUTION

FIN
D'EXECUTION

COEFFICIENT
DES TRAVAUX

MONTANTS
DES SOINS

DATE DU
DEVIS

DATE DE
L'EXECUTION

VISA ET CACHET DU PRATICIEN ATTESTANT LE DEVIS

VISA ET CACHET DU PRATICIEN ATTESTANT L'EXECUTION

Docteur Mohamed BEN EL AYFAR

Spécialiste en Chirurgie
Orthopédique et Traumatologie

Ancien Chirurgien au CHP Lieutenant
Mohamed Baouafi - Casablanca
Ancien Chirurgien au CHU Averroès
Casablanca

Sur rendez-vous

الدكتور بن العيفر محمد

أخصائي في جراحة و تقويم العظام والمفاصل

جراح سابقا بالمركز الإستشفائي محمد بوافي الدار البيضاء
جراح سابقا بالمركز الإستشفائي الجامعي ابن رشد الدار البيضاء

بالموعد

Mr El yousfi Oussama

Casablanca, le :

- 2 JAN 2024

13.00

LOT: 223426
EXP: 10/2025
PPV: 13.000DH

34.80

ISOPHARM
NEWFLEX
WARM-UP
94.80 dhs

139.80

309.00

PPC: 99DH00

346.60

- Sterozyl 15

1 capsule en prise unique par
voie orale

- Newflex warm up gel d'usage

2 applications

- storixia 60 (14)

1 capsule après le repas
principal.

- Additive vital

1 capsule après le petit déjeuner

Dr. Mohamed BEN EL AYFAR

Chirurgie Orthopédique
et Traumatologie

180, Bd. Oued Sebou, Wiam,
Casablanca - Tél 0646.646.648

LOT 231993 2
EXP 12 2025
PPV 139 80

شارع أم الربيع "فوق ليديك" 180 واد سبو، إقامة سعد، الطابق الأول، شقة 2، حي الوثام،
(au dessus LYDEC) - 180, Bd. Oued Sebou, Résidence Saad, 1er Etage Appt 2 -

Quartier Wiam, Oulfa - Casablanca

Tél.: 05 400 93 100 / 0646 646 648 : الهاتف

المستعجلات : 06 72 74 74 01 Urgences

Docteur Mohamed BEN EL AYFAR

Spécialiste en Chirurgie
Orthopédique et Traumatologie

Ancien Chirurgien au CHP Lieutenant
Mohamed Baouafi - Casablanca
Ancien Chirurgien au CHU Averroès
Casablanca

Sur rendez-vous

الدكتور بن العيصر محمد

أخصائي في جراحة و تقويم العظام والمفاصل

جراح سابقا بالمركز الإستشفائي محمد بوافي الدار البيضاء
جراح سابقا بالمركز الإستشفائي الجامعي ابن رشد الدار البيضاء

بالموعد

M. Elyous B. Oussama

Casablanca, le : - 2 JAN 2024

- R-x de la Colonne du poce droit
- Ecographie de la Colonne du
poce droit + fosse thoracique -

Dr. Mohamed BEN EL AYFAR
Chirurgie Orthopédique
et Traumatologie
180, Bd. Oued Sebou, Wiam,
Casablanca - Tél. 0646.646.648

RADIOLOGIE HAY HASSANI
ASST
10, Bd. Hassan II, Casablanca
Tél. 06 22 22 22 22

شارع أم الربيع "فوق ليديك" 180 واد سبو، إقامة سعد، الطابق الأول، شقة 2، حي الوثام، الألفة - الدار البيضاء
bd Oum Rabii, (au dessus LYDEC) - 180, Bd. Oued Sebou, Résidence Saad, 1er Etage Appt 2 -
Quartier Wiam, Oulfa - Casablanca
Tél.: 05 400 93 100 / 0646 646 648 : الهاتف Urgences : 06 72 74 74 01 المستعجلات

Docteur Mohamed BEN EL AYFAR

Spécialiste en Chirurgie
Orthopédique et Traumatologie

Ancien Chirurgien au CHP Lieutenant
Mohamed Baouafi - Casablanca
Ancien Chirurgien au CHU Averroès
Casablanca

Sur rendez-vous

الدكتور بن العيفر محمد

أخصائي في جراحة و تقويم العظام والمفاصل

جراح سابقا بالمركز الإستشفائي محمد بوافي الدار البيضاء
جراح سابقا بالمركز الإستشفائي الجامعي ابن رشد الدار البيضاء

بالموعد

- 2 JAN 2024

Casablanca, le :

Mr Elyouf Ouhama

Besouille liste 6 gear
ref 2340

Pouce - fixe ref 7051

ou

Ligaflex Rhigo ref 709

- Bande adhésive

Dr. Mohamed BEN EL AYFAR

Chirurgie Orthopédique

et Traumatologie

180, Bd. Oued Sebou, Wiam,
Casablanca - Tél 0646.646.648



788359
15323039
02/2028

MITTELHAND-DAUMEN-
SCHIEBET
Pos.-Nr. 23.07.01.1015
Gelenkhüftang 17 - 19 cm
Größe
Farbe
M R beige
101788359/2160016165

REF 2340 05

2340052020009

ACL 3 401047 458958
UDI 3111790235323



(01)03401047458958(10)1583041

SPORTLASTIC
071
(01)0401

شارع أم الربيع "فوق ليدك" 180 واد سبو، إقامة سعد، الطابق الأول، شقة 2، حي الوثام، الألفة - ال
Rabii, (au dessus LYDEC) - 180, Bd. Oued Sebou, Résidence Saad, 1er Etage Appt 2 -
Quartier Wiam, Oulfa - Casablanca
المستعجلات 06 72 74 74 01 Urgences

الهاتف : 0646 646 648 / 05 400 93 100
Tél.: 05 400 93 100 / 0646 646 648

02/01/2024

Casablanca, le -----

Facture N° 7/01/2024

Nom patient : EL YOUSFI OUSSAMA

**Examen(s) réalisé(s) : RX MAIN DROITE F/P
ECHOGRAPHIE DE LA MAIN**

Date Examen(s) : 02/01/2024

Montant : 730 DH

Montant Produits : 0,00 DH

**ARRETEE LA PRESENTE FACTURE A LA SOMME DE :
MONTANT TOTAL :
SEPT CENT TRENTE DIRHAMS**


RADIOLOGIE HAY HASSANI ANFA
Immeuble Communal Route d'Azemmour - Casablanca
Bd. Sidi Abderrahmane - Casablanca
Tél : 05 22 90 10 10 / 05 22 90 07 07
Fax : 05 22 93 37 13

10, Imm. Communal. Angle route d'Azemmour et Bd. Sidi Abderrahmane - Casablanca

Tél. : 05 22 90 10 10 / 05 22 90 07 07 - Fax : 05 22 93 37 13

Pantente : 35 00 38 66 - TVA : 73 39 10 - IF : 2221555 - ICE : 001686337000022

**Locamed**

Service S.A.R.L

MATÉRIEL MÉDICAL

Facture: VFE24-0000521

CASABLANCA Le, 02/01/2024

DEPOT GHANDI
Agent commercial : ZINEB.353
Mode de règlement :

TPE : 920.00

ICE CLIENT : 000021884000056
INP CLIENT :
N° CLIENT : CL000008
Clients Comptoirs Ghandi

Code Article	Code TVA	Désignation	Qté	P.U.TTC	Remise %	P.U. Net .TTC	Montant TTC
23402	20	GENOUILLERE SILISTAB GENU T2	1	530.00	0	530.00	530.00
7051D2	20	POUCE FIX DROIT T2	1	390.00	0	390.00	390.00

Code	Base	Taux	Montant
20	766.67	20	153.33
Total	766.67		153.33

Total HT 766.67

Total TVA 153.33

Arrêtée la présente Facture à la somme de
TTC:

Total TTC 920.00

NEUF CENT VINGT DIRHAMS

LOCAMED SERVICE SARL
Vente en Magasin (G1)
Non valide pour toute autre transaction
60, Boulevard Ghandi - CASABLANCA
Tél: 05 22 86 22 22/Fax: 05 22 94 20 40

CALL-CENTER : 05 22 86 22 22 / 05 37 63 27 28 - S.A.R.L. AU CAPITAL DE 17.800.000 DHS

Compte trésorerie générale du Royaume Rabat 310810100012600 05164 0174 - Siège Social : 11, rue Mamounia (ex CTM) - Rabat
Siège Administratif : Angle Av. Med VI et Av. El Haouz - Rabat - Maroc - C.N.S.S : 2445642 - R.C. : 30269 - Patente : 25103476 - I.F. : 3315150
Tél. : 05 37 63 08 07 / 05 37 63 26 00 - Fax : 05 37 63 00 86 - ICE : 001526686000016 - info@locamed.ma - www.locamed.ma



Dr. O. Alami

Spécialiste en Radiologie
Lauréate de l'Université Nancy I
Ex Radiologue au CHU Ibn Rochd

Dr. N. Faris

Spécialiste en Radiologie
Lauréate de l'Université Nancy I
Ex Radiologue au CHU Ibn Rochd

Casablanca, le 02/01/2024

PATIENT : Mr. EL YOUSFI OUSSAMA
MEDECIN TRAITANT : DR BEN EL AYFAR MOHAMED
EXAMEN(S) REALISE(S) : ECHOGRAPHIE DE LA MAIN

Cher Docteur,
Je vous remercie de nous avoir adressé votre patiente dont voici le résultat de l'examen.

ECHOGRAPHIE DE LA MAIN

INDICATION

Examen réalisé de manière comparative.

TECHNIQUE.

Sonde de 12 Mhz et de 18Mhz.

RESULTAT

- ❖ Le ligament collatéral ulnaire du pouce est bien suivi, il est d'épaisseur normale, d'échostructure hypoéchogène, homogène, fibrillaire, sans anomalie notable en regard de ses entheses ni anomalie péri tendineuse en regard notable.
- ❖ La capsule aponévrose péri ligamentaire est filiforme, présente lors des mouvements dynamiques.
- ❖ Absence d'anomalie notable des autres tendons.
- ❖ Loge thenarienne libre

Confraternellement

DR O. ALAMI

RADIOLOGIE HAY HASSANI ANFA
immeuble Commercial Route d'Azemmour
Bd. Sidi Abderrahmane - Casablanca
Tél: 05 22 90 10 10 - 05 22 90 07 07
Fax: 05 22 93 37 15

R
A
D
I
O

P
A
N
O
R
A
M
I
Q
U
E

D
E
N
T
A
I
R
E

N
U
M
É
R
I
S
É
E

D
O
P
P
L
E
R

C
O
U
L
E
U
R

E
T

E
N
E
R
G
I
E

**Dr. O. Alami**

Spécialiste en Radiologie
Lauréate de l'Université Nancy I
Ex Radiologue au CHU Ibn Rochd

Dr. N. Faris

Spécialiste en Radiologie
Lauréate de l'Université Nancy I
Ex Radiologue au CHU Ibn Rochd

Casablanca , le 02/01/2024

PATIENT : Mr. EL YOUSFI OUSSAMA
MEDECIN TRAITANT : DR BEN EL AYFAR MOHAMED
EXAMEN(S) REALISE(S) : RX MAIN DROITE F/P

Cher Docteur,
Je vous remercie de nous avoir adressé votre patiente dont voici le résultat de l'examen.

RX MAIN DROITE F/P

- ❖ Transparence osseuse' homogène.
- ❖ Absence d'anomalie ostéro articulaire notable, en regard du pouce.
- ❖ Absence d'anomalie des parties molles péri articulaires notables

Confraternellement**DR O. ALAMI**

RADIOLOGIE HAY HASSANI ANFA
10, Imm Communal, Angle route d'Azemmour et Bd. Sidi Abderrahmane - Casablanca
Tél : 05 22 90 10 10 / 05 22 90 07 07

RADIOLOGIE PANORAMIQUE DENTAIRES NUMÉRISÉE

DOPPLER COULEUR ET ENERGIE