

RECOMMANDATIONS IMPORTANTES A LIRE POUR ACTIVER LES REMBOURSEMENTS ET EVITER LES REJETS

Conditions générales :

- Le cadre réservé à l'adhérent doit être dûment renseigné.
- Le cadre réservé au médecin doit être renseigné par le praticien lui-même notamment la nature de la maladie.
- La validité de la feuille de soins est limitée à 3 mois à compter de la première consultation.
- L'entente préalable est exigée pour toute hospitalisation médicale, chirurgicale, soins dentaires spéciaux, extractions multiples, parodontie orthodontie, prothèses dentaires, prothèses auditives ou orthopédiques ainsi que pour tous les actes effectués en série.
- En cas d'accident, une déclaration précisant les causes et circonstances de l'accident est à joindre à la feuille de soins.

Pharmacie :

- Les vignettes des médicaments doivent être obligatoirement jointes aux ordonnances.
- les achats des médicaments à l'étranger en cas d'absence des vignettes ou codes-barres une facture du pharmacien est exigée en plus de l'ordonnance du médecin prescripteur

Radiologie et Biologie :

- La facture ainsi qu'une copie des résultats des analyses ou du compte rendu (sous pli confidentiel) doivent être jointes à l'ordonnance médicale pour toute demande de remboursement.
- Un pli confidentiel du médecin prescripteur des analyses ou radios peut être demandé par le médecin conseil de la mutuelle.

Optique :

- L'ordonnance du médecin prescripteur et la facture de l'opticien sont à joindre à la feuille de soins.

Rééducation :

- L'entente préalable renseignée par le médecin prescripteur est exigée avant le début des séances de rééducations.
- Pour le remboursement, la facture et le calendrier des séances effectuées sont à joindre à la feuille de soins.

Dentaire :

- En cas de prothèses ou de traitement canalaires, l'accord préalable renseigné sur la feuille de soins est obligatoire avant le début de traitement.
- La facture doit être jointe à la feuille de soins pour toute demande de remboursement.
- La radio-après soins est obligatoire en cas de prothèses ou de traitement canalaires.

Maladie et Affection Longue Durée ALD et ALC :

- La déclaration de maladie chronique doit être renseignée par le médecin prescripteur et renouvelée une fois par an.

Adresses Mails utiles

- 0 Réclamation : contact@mupras.com
- 0 Prise en charge : pec@mupras.com
- 0 Adhésion et changement de statut : adhesion@mupras.com

La MUPRAS garantit le respect de la loi n° 09-08 relative à la protection des personnes physiques à l'égard du traitement des données à caractère personnel.

MUPRAS : Centre Allal Ben Abdellah - 6ème Etage Angle Rue Mohamed Fakir et Rue Allal Ben Abdellah - Quartier de l'Horloge Casablanca 20000 - Tél. : 05 22 20 45 45 (LG) - Fax : 05 22 22 78 18 - www.mupras.com



Déclaration de Maladie

196058 W21-834825 par l'adhérent

- Maladie Dentaire Optique Autres

Cadre réservé à l'adhérent (e)

Matricule : 01690 Société : Royal Air Maroc

Actif Pensionné(e) Autre :

Nom & Prénom : MAAROUFI JAMALESSINE

Date de naissance : 07-08-1944

Adresse : (Métier) 8, RESIDENCE JULLAVAR, IMB AP163

AVENUE ADDOLB - HAY RIYAD - RABAT

Tél. : 0664171744 Total des frais engagés : 2600,00 Dhs

Cadre réservé au Médecin

Cachet du médecin :

Professeur Belahnech Zakaria
Chirurgien - Urologue
Rue le Caire, Hassan - Rabat
Tél.: 05 37 72 00 07

Date de consultation : 12 FEV. 2024

Nom et prénom du malade : MAAROUFI JAMALESSINE

Lien de parenté : Lui-même Conjoint Enfant

Nature de la maladie : Affection urinaire

Affection longue durée ou chronique : ALD ALC Pathologie :

En cas d'accident préciser les causes et circonstances :

Dans le cas où la maladie aurait un caractère confidentiel, communiquer les renseignements sous pli confidentiel à l'attention du médecin conseil de la Mutuelle.

J'atteste sur l'honneur l'exactitude des renseignements portés sur la présente déclaration. Je déclare avoir pris connaissance de la clause relative à la protection des données personnelles.

Fait à : Rabat Le : 19.02.2024

Signature de l'adhérent(e) :

VOLET ADHERENT

Déclaration de maladie W21-834825

Remplissez ce volet, découpez le et conservez le.

Il sera nécessaire de le présenter pour toute réclamation ultérieure.

Coupon à conserver par l'adhérent(e).

Matricule : 01690

Nom de l'adhérent(e) : MAAROUFI JAMAL

Total des frais engagés : 2600,00 Dhs

Date de dépôt : 19.02.2024

Autorisation CNDP N° : AA-215 / 2019

ACCUEIL
22 FEV 2024
M
R

RELEVÉ DES FRAIS ET HONORAIRES				
Dates des Actes	Natures des Actes	Nombre et Coefficient	Montant détaillé des Honoraires	Cachet et signature du Médecin attestant le Paiement des Actes
2 FEV. 2021			3070	

EXECUTION DES ORDONNANCES		
Cachet du Pharmacien ou du Fournisseur	Date	Montant de la Facture

ANALYSES - RADIOGRAPHIES			
Cachet et signature du Laboratoire de Radiologie	Date	Désignation des Coefficients	Montant des Honoraires
IMAGERIE MEDICALE BOURGOINE Dr. Mohamed Najib BENZAID 30, Av. Oqba - Agdal - Rabat I.N.P. Cabinet N° 100000603 I.N.P. Médecin N° 101030427	13/02/21	218 2140	3000dh

AUXILIAIRES MEDICAUX						
Cachet et signature du Praticien	Date des Soins	Nombre				Montant détaillé des Honoraires
		AM	PC	IM	IV	

VOLET ADHERENT

* Il est entendu que le règlement est conditionné par la fourniture de tous les justificatifs exigés par la Mutuelle.

RELEVÉ DES FRAIS ET HONORAIRES																			
Le praticien est prié de préciser la dent traitée, l'acte pratiqué en indiquant la nature des soins.																			
Important : Veuillez joindre les radiographies en cas de prothèses ou de traitement canaux, ainsi que le bilan de l'ODF.																			
SOINS DENTAIRES	Dents Traitées	Nature des Soins	Coefficient	Montant des Honoraires	COEFFICIENT DES TRAVAUX														
					<input type="text"/>														
					MONTANTS DES SOINS														
						<input type="text"/>													
					DEBUT D'EXECUTION														
						<input type="text"/>													
					FIN D'EXECUTION														
						<input type="text"/>													
O.D.F PROTHESES DENTAIRES	DETERMINATION DU COEFFICIENT MASTICATOIRE				COEFFICIENT DES TRAVAUX														
	<table border="1"> <tr> <td>H</td> <td>H</td> </tr> <tr> <td>25533412</td> <td>21433552</td> </tr> <tr> <td>00000000</td> <td>00000000</td> </tr> <tr> <td>D</td> <td>G</td> </tr> <tr> <td>00000000</td> <td>00000000</td> </tr> <tr> <td>35533411</td> <td>11433553</td> </tr> <tr> <td>B</td> <td>B</td> </tr> </table>		H	H	25533412	21433552	00000000	00000000	D	G	00000000	00000000	35533411	11433553	B	B			<input type="text"/>
	H	H																	
	25533412	21433552																	
	00000000	00000000																	
	D	G																	
	00000000	00000000																	
	35533411	11433553																	
	B	B																	
	[Création, remont, adjonction] Fonctionnel, Thérapeutique, nécessaire à la profession		Montant des Honoraires		MONTANTS DES SOINS														
					<input type="text"/>														
				DATE DU DEVIS															
				<input type="text"/>															
				DATE DE L'EXECUTION															
				<input type="text"/>															
VISA ET CACHET DU PRATICIEN ATTESTANT LE DEVIS			VISA ET CACHET DU PRATICIEN ATTESTANT L'EXECUTION																

أستاذ بلحنش زكرياء
Pr. BELAHNECH Zakaria

Chirurgien-Urologue

(adultes, enfants)

اختصاصي في أمراض و جراحة البروسطاط
الكلي و المسالك البولية و التناسلية
(الكبار و الصغار)

Rabat, le 12 Feb 2024 الرباط في: 12 فبراير 2024

Mr Nassouf Jawaliddin

Uroscanner C / CT

Tumeur de la prostate

dilatation vésicale

faible

T.V.E. Hamoud

- Reins, Prostate, et Voies génito-Urinaires
- Exploration et chirurgie Endoscopique des Voies Urinaires
- Cancérologie Urologique
- Lithotripsie Extracorporelle des calculs urinaires
- Stérilité Masculine

Professeur Belahnech Zakaria
Chirurgien - Urologue
Hassan - Rabat
Membre des Associations Européenne et
Internationale d'Urologie
Tél: 05 37 72 00 07

AGENCE MEDICALE BOURGOGNE
Mohamed Najib BENZAID
30, Av. Oqba Agdal, 10090 Rabat
Cabinet N° 100006603
N.P. Médica 11 en (1er étage) centre ville - Rabat
Tél: 05 37 72 00 07 - Fax: 05 37 72 00 07 - Urgences: 06 61 16 79 92

عيادة الفحص بالأشعة بورغون IMAGERIE MEDICALE BOURGOGNE



RADIOLOGIE NUMERIQUE - SCANNER - IRM - ECHOGRAPHIE - P. DENTAIRE NUMERIQUE - DOPPLER COULEUR - MAMMOGRAPHIE NUMERIQUE - OSTEODENSITOMETRIE
راديولوجي رقمية - سكانيير - التشخيص المغناطيسي - إيكوغرافيا - راديو الأسنان رقمي - دوبليو بالألوان - راديو الثدي رقمي - قياس كثافة العظام

Dr. M. Najib BENZAÏD
Dr. Lotfi EL FASSI
Radiologues

الدكتور محمد نجيب بنزايد
الدكتور لطفي الفاسي
إختصاصي الراديولوجي

Rabat, le: 13/02/2024

FACTURE N°: 1090

MR JAMAL EDDINE MAAROUIFI

URO SCANNER-ASP

COTATION : Z140 Z18

PRIX : 2300 DH

Arrêtée le présente facture à la somme de :

DEUX MILLE TROIS CENTS DIRHAMS

Signé



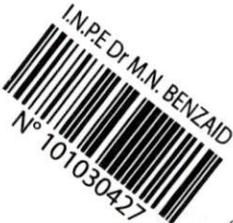

bancaire (RIB) : 230810484025322500510074
Banque bancaire : CIB RABAT IBNSINA
N° patente : 25741076
N° d'Identification fiscale : 4042288
N° C.N.S.S. : 8383846
N° ICE : 001582572000026

IMAGERIE MEDICALE BOURGOGNE
Dr. Mohamed Najib BENZAÏD
30, Av. Oqba Agdal - Rabat - Tél.: 05 37 77 72 44/45 - Fax: 05 37 77 72 71
I.N.P. Cabinet N° 101030427
I.N.P. Médical N° 101030427

عيادة الفحص بالأشعة بورغون

IMAGERIE MEDICALE BOURGOGNE



RADIOLOGIE NUMERIQUE - SCANNER - IRM - ECHOGRAPHIE - P. DENTAIRE NUMERIQUE - DOPPLER COULEUR - MAMMOGRAPHIE NUMERIQUE - OSTEO-DENSITOMETRIE
راديولوجي رقمي - سكتير - التشخيص المغناطيسي - إيكوغرافيا - راديو الأسنان رقمي - دوبلر بالألوان - راديو الشدي رقمي - قياس كثافة العظام

IMAGERIE MEDICALE BOURGOGNE



الدكتور لطفي الفاسي
Docteur Lotfi EL FASSI
إختصاصي الراديولوجي Radiologue

الدكتور محمد نجيب بنزايد
Docteur M. Najib BENZAÏD
إختصاصي الراديولوجي Radiologue



Rabat, le: **Le 13/02/2024**

Mr JAMAL EDDINE MAAROUFI

Médecin traitant : Dr. Z. BELAHNECH
Né(e) le 07/08/1944 (79 ans)

URO-SCANNER :

INDICATION :

- Tumeur de vessie avec dilatation des voies urinaires gauches.
- Bilan d'extension.

TECHNIQUE :

- ASP.
- Acquisition spiralée en coupes de 1 mm sans et avec injection de produit de contraste couplée à une UIV + reconstructions.

RESULTAT :

- Reins en fer à cheval.
- La portion droite du rein mesure : 85 x 82 x 62 mm.
- Le portion gauche mesure : 75 x 60 x 100 mm.
- Pas de lithiase au niveau des cavités excrétrices (calices, bassinets et uretères).
- Sécrétion précoce et symétrique.
- Volumineuse dilatation des cavités excrétrices gauches en amont d'une sténose du méat urétéral gauche.
- Cette sténose est engendrée par une grosse masse de la vessie, mesurée à 55 mm de diamètre antéropostérieur, 50 mm de hauteur et 57 mm de diamètre latéral, au dépend de la paroi postéro-latérale gauche.
- Pas de signe d'extension au méat urétéral droit.
- Voie excrétrice droite non dilatée.
- Cette masse, présente un contact intime avec le bord gauche de la prostate sans signe évidente d'extension pratiquement décelable.
- Par ailleurs, aspect normal du foie, de la vésicule, des voies biliaires, du pancréas et de la rate.
- Pas d'épanchement ni d'adénopathie abdomino-pelvienne.

CONCLUSION :

- Grosse masse tumorale de la paroi postéro-latérale gauche de la vessie présentant une extension au méat urétéral gauche, engendrant une urétéro-hydronephrose d'amont.
- Reins en fer à cheval.

Merci de votre confiance.

Dr. M. BENZAÏD
IMAGERIE MEDICALE BOURGOGNE
Dr. Mohamed Najib BENZAÏD
30 Av. Oqba - Agdal - Rabat - 10090 - 100000603
N° 101030427
GSM Cabinet: 06 61 15 81 57

