

RECOMMANDATIONS IMPORTANTES A LIRE POUR ACTIVER LES REMBOURSEMENTS ET EVITER LES REJETS

Conditions générales :

- Le cadre réservé à l'adhérent doit être dûment renseigné.
- Le cadre réservé au médecin doit être renseigné par le praticien lui-même notamment la nature de la maladie.
- La validité de la feuille de soins est limitée à 3 mois à compter de la première consultation.
- L'entente préalable est exigée pour toute hospitalisation médicale, chirurgicale, soins dentaires spéciaux, extractions multiples, parodontie orthodontie, prothèses dentaires, prothèses auditives ou orthopédiques ainsi que pour tous les actes effectués en série.
- En cas d'accident, une déclaration précisant les causes et circonstances de l'accident est à joindre à la feuille de soins.

Pharmacie :

- Les vignettes des médicaments doivent être obligatoirement jointes aux ordonnances.
- Pour les médicaments sans vignettes une facture de la pharmacie doit être jointe.

Radiologie et Biologie :

- La facture ainsi qu'une copie des résultats des analyses ou du compte rendu (sous pli confidentiel) doivent être jointes à l'ordonnance médicale pour toute demande de remboursement.
- Un pli confidentiel du médecin prescripteur des analyses ou radios peut être demandé par le médecin conseil de la mutuelle.

Optique :

- L'ordonnance du médecin prescripteur et la facture de l'opticien sont à joindre à la feuille de soins.

Rééducation :

- L'entente préalable renseignée par le médecin prescripteur est exigée avant le début des séances de rééducations.
- Pour le remboursement, la facture et le calendrier des séances effectuées sont à joindre à la feuille de soins.

Dentaire :

- En cas de prothèses ou de traitement canalaires, l'accord préalable renseigné sur la feuille de soins est obligatoire avant le début de traitement.
- La facture doit être jointe à la feuille de soins pour toute demande de remboursement.
- La radio-après soins est obligatoire en cas de prothèses ou de traitement canalaires.

Maladie et Affection Longue Durée ALD et ALC :

- La déclaration de maladie chronique doit être renseignée par le médecin prescripteur et renouvelée tous les 6 mois.



Déclaration de Maladie

M22- 0045566

☐ Maladie ☐ Dentaire ☐ Optique ☐ Autres

Cadre réservé à l'adhérent (e)

Matricule : 13418 Société : IAD.
☐ Actif ☒ Pensionné(e) ☐ Autre :
Nom & Prénom : Semane Jamal
Date de naissance : 13/07/60
Adresse : 557, CGA, ville verte Boukoura, Casablanca
Tél. : 0661069808 Total des frais engagés :Dhs

Cadre réservé au Médecin

Cachet du médecin :

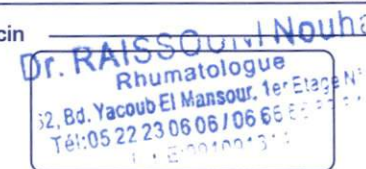

Date de consultation : 30/01/2024
Nom et prénom du malade : HOUSSINI SOUALI Hana Age: 1974
Lien de parenté : ☐ Lui-même ☒ Conjoint ☐ Enfant
Nature de la maladie : Entorse de la cheville droite
Affection longue durée ou chronique : ☐ ALD ☐ ALC Pathologie :
En cas d'accident préciser les causes et circonstances :
Dans le cas où la maladie aurait un caractère confidentiel, communiquer les renseignements sous pli confidentiel à l'attention du médecin conseil de la Mutuelle.

J'atteste sur l'honneur l'exactitude des renseignements portés sur la présente déclaration. Je déclare avoir pris connaissance de la clause relative à la protection des données personnelles.

Fait à : Le :/...../.....
Signature de l'adhérent(e) :

Adresses Mails utiles

- Réclamation : contact@mupras.com
- Prise en charge : pec@mupras.com
- Adhésion et changement de statut : adhesion@mupras.com

La MUPRAS garantit le respect de la loi n° 09-08 relative à la protection des personnes physiques à l'égard du traitement des données à caractère personnel.

MUPRAS : Centre Allal Ben Abdellah - 6ème Etage Angle Rue Mohamed Fakir et Rue Allal Ben Abdellah - Quartier de l'Horloge Casablanca 20000 - Tél. : 05 22 20 45 45 (LG) - Fax : 05 22 22 78 18 - www.mupras.com

Autorisation CNDP N° : A-A-215 / 2019

Dr. RAISSOUNI Nouha

Ancienne Interne des Hôpitaux de Paris - Cochin
Ancienne Chef de Département de Médecine
de l'Hôpital Mohammed Sekkat - Casablanca

Rhumatologue - Rhumatologie interventionnelle
Maladies de Systèmes
Echographie Ostéoarticulaire
Podologie
Médecine du Sport

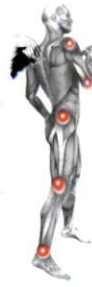

الدكتورة نهى الريسوني

طبيبة داخلية سابقة بمستشفيات باريس كوشان
رئيسة سابقة لمصلحة الطب
بمستشفى محمد السادس بالدار البيضاء
أخصائية العظام والمفاصل والغضروف والروماتزم
أمراض الإلتهابات الباطنية
فحص العظام والمفاصل والأوتار بالصدى
علاج الأرجل
الطب الرياضي

Casablanca le:: الدار البيضاء في

30 janvier 2024

Mme HOUSSINI SQUALI Mouna

47, 60x2
DAZEN

1 cp 3 fois par jour pendant 10 jours
PUIS 2cp par jour pdt 10 jours

75, 50x2
DUORELAX

2 cp 2/jour pendant 5 jour, puis 1 MATIN ET 1 SOIR pendant 10 jours

INPE: 091091314

262 Bd. Yacoub El Mansour 1^{er} étage N°10 (en face arrêt station Bus Way Yacoub El Mansour)
شارع يعقوب المنصور 262 الطابق الأول رقم 10 (أمام محطة Bus Way يعقوب المنصور)

05 22 23 06 06 / 06 66 66 89 84

LOT: CA370
EXP: 10/26
PPC: 79.50DH

LOT: CA370
EXP: 10/26
PPC: 79.50DH

PPV:

EXP:

Lot N°:

4780

6 111259 970243

6 111259 970243

DASEN® 10 000 UI

Serrapeptase

40 Comprimés entrobés gastro-résistants



6 118000 181064

DASEN® 10 000 UI
Serrapeptase
40 Comprimés entrobés gastro-résistants



6 118000 181064

Dr. RAISSOUNI Nouha

Ancienne Interne des Hôpitaux de Paris - Cochin
Ancienne Chef de Département de Médecine
de l'Hôpital Mohammed Sekkat - Casablanca

Rhumatologue - Rhumatologie interventionnelle
Maladies de Systèmes
Echographie Ostéoarticulaire
Podologie
Médecine du Sport



الدكتورة نهى الريسوني

طبيبة داخلية سابقة بمستشفيات باريس كوشان
رئيسة سابقة لمصلحة الطب
بمستشفى محمد السقاط بالدار البيضاء
أخصائية العظام والمفاصل والغضروف والروماتزم
أمراض التهابات الباطنية
فحص العظام والمفاصل والأوتار بالصدى
علاج الأرجل
الطب الرياضي

Casablanca le:.....الدار البيضاء في:

30 janvier 2024

Mme HOUSSINI SQUALI Mouna

ATELLE GONFLABLE DE LA CHEVILLE

droite pour entorse



Dr. RAISSOUNI Nouha
Rhumatologue
262 Bd. Yacoub El Mansour 1^{er} étage N°10
Tél: 05 22 23 06 06 / 06 66 66 89 84
INPE: 091091314

INPE: 091091314

📍 262 Bd. Yacoub El Mansour 1^{er} étage N°10 (en face arrêt station Bus Way Yacoub El Mansour)
شارع يعقوب المنصور 262 الطابق الأول رقم 10 (أمام محطة Bus Way يعقوب المنصور)

☎ 05 22 23 06 06 / 06 66 66 89 84

RADIOLOGIE SOCRATE

FACTURE N°0138/24

CASA LE 30.01.24

Nom & prénom :
HOUSINI SQUALI MOUNA

Examens	Prix
Echographie de la cheville droite	500.00
TOTAL :	500.00

Arrêtée la présente facture à la somme de :
Cinq cent dirhams.

Angle Bd Brahim Roudani et Rue Nassih Eddine-Résidence ANFA1
Casa.0522.25.73.13-0522.25.75.05 Patente:35803986 TVA. 817743
R.C. 79363 I.F. 01003328 CNSS:2626036 ICE : 001321320000087

RADIOLOGIE SOCRATE
Angle Bd Brahim Roudani et Rue Nassih Eddine
R.C. 79363 I.F. 01003328 CNSS:2626036 ICE : 001321320000087
0522 25 73 13 - 0522 25 75 05

Dr. RAISSOUNI Nouha

Ancienne Interne des Hôpitaux de Paris - Cochin
Ancienne Chef de Département de Médecine
de l'Hôpital Mohammed Sekkat - Casablanca

Rhumatologue - Rhumatologie interventionnelle

Maladies de Systèmes

Echographie Ostéoarticulaire

Podologie

Médecine du Sport



الدكتورة نهى الريسوني

طبيبة داخلية سابقة بمستشفيات باريس كوشان

رئيسة سابقة لمصلحة الطب

بمستشفى محمد السقاط بالدار البيضاء

أخصائية العظام والمفاصل والغضروف والروماتزم

أمراض الالتهابات الباطنية

فحص العظام والمفاصل والأوتار بالصدى

علاج الأرجل

الطب الرياضي

Casablanca le:.....: الدار البيضاء في

30 janvier 2024

Mme HOUSSINI SQUALI Mouna

Merci de bien vouloir réaliser les examens suivant :

ECHOGRAPHIE DE LA CHEVILLE DROITE

POUR ENTORSE DE LA CHEVILLE DROITE AVEC GONFLEMENT ET
ECCHYMOSE

FIBULAIRES LATERAUX? HEMATOME?



INPE: 091091314

📍 262 Bd. Yacoub El Mansour 1^{er} étage N°10 (en face arrêt station Bus Way Yacoub El Mansour)

شارع يعقوب المنصور 262 الطابق الأول رقم 10 (أمام محطة Bus Way يعقوب المنصور)

☎ 05 22 23 06 06 / 06 66 66 89 84



الفحص بالأشعة سقراط RADIOLOGIE SOCRATE

الدكتور محمد بلقاضي العباسي
Dr. Mohammed BELCADI ABASSI

الدكتور جمال بناني
Dr. Jamal BENNANI

CASABLANCA LE 30 janv. 24

NOM : HOUSSINI SQUALI
PRENOM : MOUNA
MEDECIN TRAITANT : DR. RAISSOUNI Nouha

Echographie de la cheville droite

- Présence d'une petite formation ovale hypoechogène bien limitée de siège sous-malléolaire externe mesurant 7,2 mm de grand axe et compatible avec un hématome.
- Aspect légèrement épaissi de la gaine du ligament latéral externe sans signe de rupture tendineuse.

*Au total :

- Hématome sous malléolaire externe .
- Aspect épaissi de la gaine de L.L.E. sans rupture à son niveau.

CONFRATERNELLEMENT

DR. J. BENNANI

RADIOLOGIE SOCRATE
Angle Bd. Brahim Roudani (Ex Route d'El Jadida) et Rue Nassih Eddine (Prolongement Socrate) - Résidence Anfa 1
Casablanca - Tél. : 05 22 25 73 13 - 05 22 25 75 05
Dr. J. BENNANI
Radiologue

PATIENT

Name: HOUSSINI SQUALI M
ID: 40850-24-01-30-2
Birth Date:
Sex: O

EXAM

Accession #:
Exam Date: 30/01/2024
Exam Type:
Sonographer:

