

RECOMMANDATIONS IMPORTANTES A LIRE POUR ACTIVER LES REMBOURSEMENTS ET EVITER LES REJETS

Conditions générales :

- Le cadre réservé à l'adhérent doit être dûment renseigné.
- Le cadre réservé au médecin doit être renseigné par le praticien lui-même notamment la nature de la maladie.
- La validité de la feuille de soins est limitée à 3 mois à compter de la première consultation.
- L'entente préalable est exigée pour toute hospitalisation médicale, chirurgicale, soins dentaires spéciaux, extractions multiples, parodontie orthodontie, prothèses dentaires, prothèses auditives ou orthopédiques ainsi que pour tous les actes effectués en série.
- En cas d'accident, une déclaration précisant les causes et circonstances de l'accident est à joindre à la feuille de soins.

Pharmacie :

- Les vignettes des médicaments doivent être obligatoirement jointes aux ordonnances.
- Pour les médicaments sans vignettes une facture de la pharmacie doit être jointe.

Radiologie et Biologie :

- La facture ainsi qu'une copie des résultats des analyses ou du compte rendu (sous pli confidentiel) doivent être jointes à l'ordonnance médicale pour toute demande de remboursement.
- Un pli confidentiel du médecin prescripteur des analyses ou radios peut être demandé par le médecin conseil de la mutuelle.

Optique :

- L'ordonnance du médecin prescripteur et la facture de l'opticien sont à joindre à la feuille de soins.

Rééducation :

- L'entente préalable renseignée par le médecin prescripteur est exigée avant le début des séances de rééducations.
- Pour le remboursement, la facture et le calendrier des séances effectuées sont à joindre à la feuille de soins.

Dentaire :

- En cas de prothèses ou de traitement canalaires, l'accord préalable renseigné sur la feuille de soins est obligatoire avant le début de traitement.
- La facture doit être jointe à la feuille de soins pour toute demande de remboursement.
- La radio-après soins est obligatoire en cas de prothèses ou de traitement canalaires.

Maladie et Affection Longue Durée ALD et ALC :

- La déclaration de maladie chronique doit être renseignée par le médecin prescripteur et renouvelée tous les 6 mois.

Adresses Mails utiles

- Réclamation : contact@mupras.com
- Prise en charge : pec@mupras.com
- Adhésion et changement de statut : adhesion@mupras.com

La MUPRAS garantit le respect de la loi n° 09-08 relative à la protection des personnes physiques à l'égard du traitement des données à caractère personnel.

MUPRAS : Centre Allal Ben Abdellah - 6ème Etage Angle Rue Mohamed Fakir et Rue Allal Ben Abdellah - Quartier de l'Hayat
Casablanca 20000 - Tél. : 05 22 20 45 45 (LG) - Fax : 05 22 22 78 18 - www.mupras.com



MUPRAS
Mutuelle de Prévoyance
& d'Actions Sociales
de Royal Air Maroc

Déclaration de Maladie

M23-013841

19766

☒ Maladie

☐ Dentaire

☐ Optique

☐ Autres

Cadre réservé à l'adhérent (e)

Matricule : 7835 Société : RAM
☒ Actif ☐ Pensionné(e) ☐ Autre :
Nom & Prénom : AHMADOUN KHALID
Date de naissance : 28/10/1968
Adresse : HAY AL BOUGHAZ, AV. MLY TAHAR BEN ABDELKRIM
RUE 39 N° 02 TANGER
Tél. : 0666824173 Total des frais engagés : 3018,30 Dhs

Cadre réservé au Médecin

Cachet du médecin :

DR. RABOUNI MOHAMED
CHIRURGIE PLASTIQUE ET ESTHETIQUE
31 Rue Allal Ben Abdellah, Chellah Office

Date de consultation : 22/01/2024
Nom et prénom du malade : AHMADOUN KHALID Age : 54 ANS
Lien de parenté : ☒ Lui-même ☐ Conjoint ☐ Enfant
Nature de la maladie : lésion cutanée du scalp (Existant + futur)
Affection longue durée ou chronique : ☐ ALD ☐ ALC Pathologie :
En cas d'accident préciser les causes et circonstances :

Dans le cas où la maladie aurait un caractère confidentiel, communiquer les renseignements sous pli confidentiel à l'attention du médecin conseil de la Mutuelle.

J'atteste sur l'honneur l'exactitude des renseignements portés sur la présente déclaration. Je déclare avoir pris connaissance de la clause relative à la protection des données personnelles.

Fait à : TANGER Le : 23/01/2024

Signature de l'adhérent(e) :

Autorisation CNDP N° A-A-215/2019

RELEVÉ DES FRAIS ET HONORAIRES

Dates des Actes	Natures des Actes	Nombre et Coefficient	Montant détaillé des Honoraires	Cachet et signature du Médecin attestant le Paiement des Actes
23.01.24			2000,00 Dh	Dr. RABOUNE MOHAMED CHIRURGIE PLASTIQUE ET ESTHETIQUE 31 Rue Allal Ben Abdellah, Chellah CMC 4ème étage N° 23 - TANGER

EXECUTION DES ORDONNANCES

Cachet du Pharmacien ou du Fournisseur

Date

Montant de la Facture

23.01.24

269,30 DH

ANALYSES - RADIOGRAPHIES

Cachet et signature du Laboratoire et du Médecin

Date

Désignation des Coefficients

Montant des Honoraires

22.01.24

B 100

150 DH

AUXILIAIRES MEDICAUX

Cachet et signature du Praticien

Date des Soins

Nombre
AM PC IM IV

Montant détaillé des Honoraires

24.01.2024

P 4 5 0

600,00 DH

RELEVÉ DES FRAIS ET HONORAIRES

Le praticien est prié de préciser la dent traitée, l'acte pratiqué en indiquant la nature des soins.

Important :

Veillez joindre les radiographies en cas de prothèses ou de traitement canalaires, ainsi que le bilan de l'ODF.

SOINS DENTAIRES

Dents
Traitées

Nature des
Soins

Coefficient

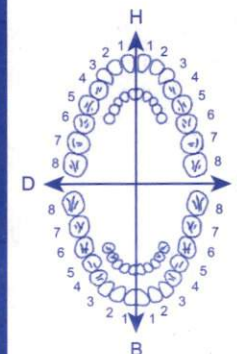

COEFFICIENT
DES TRAVAUX

MONTANTS
DES SOINS

DEBUT
D'EXECUTION

FIN
D'EXECUTION

O.D.F PROTHESES DENTAIRES

DETERMINATION DU COEFFICIENT MASTICATOIRE

H
25533412 21433552
00000000 00000000
D 00000000 00000000 G
35533411 11433553
B

COEFFICIENT
DES TRAVAUX

MONTANTS
DES SOINS

[Création, remont, adjonction]

Fonctionnel, Thérapeutique, nécessaire à la profession

DATE DU
DEVIS

DATE DE
L'EXECUTION

VISA ET CACHET DU PRATICIEN ATTESTANT LE DEVIS

VISA ET CACHET DU PRATICIEN ATTESTANT L'EXECUTION

DR RAPONE MOHAMED

CHIRURGIE PLASTIQUE ET ESTHÉTIQUE
MÉDECINE ESTHÉTIQUE ET LASERS

MR
PLASTIC SURGERY

الدكتور الربون محمد

جراحة التجميل و التقويم
طب التجميل و الليزر

- Ancien médecin au CHU Avicenne Rabat
- Ancien interne des hôpitaux de France CHU Amiens
- Ancien interne des hôpitaux du Brésil

- طبيب سابق بالمستشفى الجامعي ابن سينا بالرباط
- طبيب سابق بمستشفيات فرنسا
- طبيب سابق بمستشفيات البرازيل

ORDONNANCE

Date: 23 / 01 / 2024

Nom: AH. MADOUN Khalid

76.20 x 3 = 228.6
S.V.

Amoxiclav 1000mg

1 cp / 4 heures, après les repas

Furidone. par

PHARMACIE IBRAHIM ANAFISS
39, Rue Tahar Ben Abdellkrim
Boughaz - TANGER
Tél : 05 39 95 81 25
F. 268, 30

Dr. RAPONE MOHAMED
CHIRURGIE PLASTIQUE ET ESTHÉTIQUE
31, Rue Allal Ben Abdellah, Chellah Office
4ème étage, N° 23 - TANGER

S.V.

1/12

فوسيدين 2%
مقرهم أنبوب من 45 غ

39, 30

Dr. RAPONE MOHAMED
CHIRURGIE PLASTIQUE ET ESTHÉTIQUE
31, Rue Allal Ben Abdellah, Chellah Office
4ème étage, N° 23 - TANGER

☎ 06 64 87 88 18 ☎ 05 39 34 33 87

📍 31 Avenue Allal Ben Abdellah, Chellah Office Center, 4ème étage, bureau n° 23 - Tanger

f Dr Mohamed Rapone @ dr.mohamed_rapone

CANAFLUCAN®

FLUCONAZOLE

150mg

• Antifongique

LOT : 4613
PER : 05 - 26
P.P.V : 76 DH 20



4

Gélules
Voie orale

LABORATOIRES
PHARMA 5
مختبرات فارما 5

CANAFLUCAN®

FLUCONAZOLE

150mg

• Antifongique

LOT : 4613
PER : 05 - 26
P.P.V : 76 DH 20



4

Gélules
Voie orale

LABORATOIRES
PHARMA 5
مختبرات فارما 5

CANAFLUCAN®

FLUCONAZOLE

150mg

• Antifongique

LOT : 4613
PER : 05 - 26
P.P.V : 76 DH 20



4

Gélules
Voie orale

LABORATOIRES
PHARMA 5
مختبرات فارما 5

DR RAPONE MOHAMED

CHIRURGIE PLASTIQUE ET ESTHÉTIQUE
MÉDECINE ESTHÉTIQUE ET LASERS

- Ancien médecin au CHU Avicenne Rabat
- Ancien interne des hôpitaux de France CHU Amiens
- Ancien interne des hôpitaux du Brésil

MR
PLASTIC SURGERY

الدكتور الربون محمد

جراحة التجميل و التقويم
طب التجميل و الليزر

- طبيب سابق بالمستشفى الجامعي ابن سينا بالرباط
- طبيب سابق بمستشفيات فرنسا
- طبيب سابق بمستشفيات البرازيل

ORDONNANCE

Date : 22 / 01 / 2024

Nom : Ahmadoun Khalid

Mr AHMADOUN Khalid

28-10-1968

2401220139



PATIENT

Faire svp.

AgAT , ALAT

LABORATOIRE Dr TAYEB D'ANALYSES
MEDICALES SPÉCIALISÉES
Dr. TAYEB Zakaria - Médecin Biologiste
Angle Biv. Méd V et Av. de La Résistance
RDC 36, ex Quevedo, Tanger
Tel: 08 08 60 49 38

Dr. RAPONE MOHAMED
CHIRURGIE PLASTIQUE ET ESTHÉTIQUE
31, Rue Allal Ben Abdellah, Chellah Office
4ème étage, N° 23 - TANGER

☎ 06 64 87 88 18 ☎ 05 39 34 33 87

📍 31 Avenue Allal Ben Abdellah, Chellah Office Center, 4ème étage, bureau n° 23 - Tanger

f Dr Mohamed Rapone @ dr.mohamed_rapone

0623243417.

10 → 13_h
15 → 19_h

DR RAPONE MOHAMED

CHIRURGIE PLASTIQUE ET ESTHÉTIQUE

MÉDECINE ESTHÉTIQUE ET LASERS

- Ancien médecin au CHU Avicenne Rabat
- Ancien interne des hôpitaux de France CHU Amiens
- Ancien interne des hôpitaux du Brésil

MR

PLASTIC SURGERY

الدكتور الربون محمد

جراحة التجميل و التقويم

طب التجميل و الليزر

- طبيب سابق بالمستشفى الجامعي ابن سينا بالرباط
- طبيب سابق بمستشفيات فرنسا
- طبيب سابق بمستشفيات البرازيل

ORDONNANCE

Date : 23 / 01 / 2024

Nom : AHMAD KHALID

CRO

- Exercer de 04 légers exercices
du scalp et; faire 11 - sutures.
par le chir 3/0

DR. RAPONE MOHAMED
CHIRURGIE PLASTIQUE ET ESTHÉTIQUE
31 Rue Allal Ben Abdellah, Chellah Office

☎ 06 64 87 88 18 ☎ 05 39 34 33 87

📍 31 Avenue Allal Ben Abdellah, Chellah Office Center, 4ème étage, bureau n° 23 - Tanger

f Dr Mohamed Rapone @ dr.mohamed_rapone

590124

DR RAPONE MOHAMED

CHIRURGIE PLASTIQUE ET ESTHÉTIQUE

MÉDECINE ESTHÉTIQUE ET LASERS

- Ancien médecin au CHU Avicenne Rabat
- Ancien interne des hôpitaux de France CHU Amiens
- Ancien interne des hôpitaux du Brésil

MR
PLASTIC SURGERY

الدكتور الربون محمد

جراحة التجميل و التقويم

طب التجميل و الليزر

- طبيب سابق بالمستشفى الجامعي ابن سينا بالرباط
- طبيب سابق بمستشفيات فرنسا
- طبيب سابق بمستشفيات البرازيل

ORDONNANCE

Date : 23 / 01 / 2024

Nom : Attamadoun Khalid

Examen de l'inspection
cutanée du scalp.

Fausse - lésion histologique

مختبر التشريح المرضي الدقيق ابن سينا

**LABORATOIRE D'ANATOMIE
PATHOLOGIQUE IBN SINA**

Av. Moulay Ismail Res Moulay Ismail 2^{ème}
Étage N°6 - Tanger Tél.: 05 39 33 01 36

Dr. RAPONE MOHAMED
CHIRURGIE PLASTIQUE ET ESTHÉTIQUE
31 Rue Allal Ben Abdellah, Chellah Office
4^{ème} étage N°23 - TANGER

☎ 06 64 87 88 18 ☎ 05 39 34 33 87

📍 31 Avenue Allal Ben Abdellah, Chellah Office Center, 4^{ème} étage, bureau n° 23 - Tanger

📧 Dr Mohamed Rapone @ dr.mohamed_rapone



مختبر التشريح المرضي الدقيق ابن سينا
**LABORATOIRE D'ANATOMIE PATHOLOGIQUE
IBN SINA**

Av. Moulay Ismail Res Moulay Ismail N°22 - 2^{ème} Étage N°6 - Tanger
Tél.: 05 39 33 01 36 - Gsm : 06 61 50 18 50

Tanger Le : 24/01/2024

FACTURE

NUMERO : 590124

INPE : 141147785

ICE : 002808203000024

Nom et Prénom : AHMADOUN KHALID

Nature de prélèvement : Biopsie cutanée

Net à payer : 600 DH

مختبر التشريح المرضي الدقيق ابن سينا
**LABORATOIRE D'ANATOMIE
PATHOLOGIQUE IBN SINA**
Av. Moulay Ismail Res Moulay Ismail 2^{ème}
Étage N°6 - Tanger Tél.: 05 39 33 01 36



Dr. Tayeb Zakaria

Médecin Biologiste

Lauréat de la Faculté de Médecine

et de pharmacie de Casablanca

Ancien interne des hôpitaux de Lyon

Laboratoire Dr Tayeb d'analyses médicales

مختبر الدكتور الطيب للتحاليل الطبية

Biologie spécialisée, Biologie de la reproduction

Biologie moléculaire, autorisé Covid 19

FACTURE N° : 240100633

22-01-2024

Mr AHMADOUN Khalid

Récapitulatif des analyses			
CN	Analyse	Val	Clefs
9105	Prélèvement sanguin	E20	E
0146	Transaminases O (TGO)	B50	B
0147	Transaminases P (TGP)	B50	B

Total des B : 100

TOTAL DOSSIER : 150.00 DH

Arrêtée la présente facture à la somme de : cent cinquante dirham .



NPE:013064795



مختبر التشريح المرضي الدقيق ابن سينا

LABORATOIRE D'ANATOMIE PATHOLOGIQUE
IBN SINA

Av. Moulay Ismail Res Moulay Ismail N°22 - 2^{ème} Etage N°6 - Tanger
Tél: 06 39 33 01 36 - Gsm: 06 61 50 18 50

Tanger, le 24/01/2024

Nom et Prénom du patient : AHMADOUN KHALID
Age : Né le 28/01/1968
Numéro Anapath : 590124
Médecin Traitant : Dr RAPONE MOHAMED

Renseignements cliniques : Exérèse de quatre tuméfactions cutanées du scalp.

Compte Rendu Anatomo-Pathologique

Macroscopie:

Cinq fragments cutanés nodulaires mesurant 0,3 cm à 0,5 cm, solide et kystique, de couleur jaunâtre, de consistance ferme et molle.

Microscopie:

Ces fragments examinés sur plusieurs niveaux de coupe, montre une prolifération épithéliale verruqueuse bénigne faite de travées entrelacées de lobules connectés. Les cellules sont claires au centre, et basales régulière périphériques avec une membrane basale épaissie. Le centre des nodules est fibreux et lâche.

La couche cornée est hyperorthokératosique.

Les glandes sébacées sont hyperplasiques

Absence de signe histologique de malignité.

Conclusion:

Biopsies cutanée du cuir chevelu: **Kystes trichilemmal.**

Signature et cachet

DR. EGHBA Abdelfatah
Anatomo-Pathologiste
141147785



Dr. Tayeb Zakaria

Médecin Biologiste

Lauréat de la Faculté de Médecine

et de pharmacie de Casablanca

Ancien interne des hôpitaux de Lyon

Laboratoire Dr Tayeb d'analyses médicales

مختبر الدكتور الطيب للتحاليل الطبية

Biologie spécialisée, Biologie de la reproduction

Biologie moléculaire, autorisé Covid 19

Date du prélèvement : 22-01-2024

Code patient : 2401220139



Mr Khalid AHMADOUN

Dossier N° : 2401220139

Né(e) le : 28-10-1968 (55 ans)

Prescripteur : Dr MOHAMED RAPONE

BIOCHIMIE SANGUINE

Transaminases GPT (ALAT)

(Dosage enzymatique - Abbott)

10.3 UI/L

(5.0-45.0)

Transaminases GOT (ASAT)

(Dosage enzymatique - Abbott)

17.5 UI/L

(5.0-40.0)

**LABORATOIRE Dr TAYEB D'ANALYSES
MÉDICALES SPÉCIALISÉES**
Dr. TAYEB Zakaria - Médecin-Biologiste
Angle Biv. Méd. Met Av. de La Résistance
RDC 36, ex Quevedo, Tanger
Tel: 08 08 60 49 98

