

RECOMMANDATIONS IMPORTANTES A LIRE POUR ACTIVER LES REMBOURSEMENTS ET EVITER LES REJETS

Conditions générales :

- Le cadre réservé à l'adhérent doit être dûment renseigné.
- Le cadre réservé au médecin doit être renseigné par le praticien lui-même notamment la nature de la maladie.
- La validité de la feuille de soins est limitée à 3 mois à compter de la première consultation.
- L'entente préalable est exigée pour toute hospitalisation médicale, chirurgicale, soins dentaires spéciaux, extractions multiples, parodontie orthodontie, prothèses dentaires, prothèses auditives ou orthopédiques ainsi que pour tous les actes effectués en série.
- En cas d'accident, une déclaration précisant les causes et circonstances de l'accident est à joindre à la feuille de soins.

Pharmacie :

- Les vignettes des médicaments doivent être obligatoirement jointes aux ordonnances.
- les achats des médicaments à l'étranger en cas d'absence des vignettes ou codes-barres une facture du pharmacien est exigée en plus de l'ordonnance du médecin prescripteur

Radiologie et Biologie :

- La facture ainsi qu'une copie des résultats des analyses ou du compte rendu (sous pli confidentiel) doivent être jointes à l'ordonnance médicale pour toute demande de remboursement.
- Un pli confidentiel du médecin prescripteur des analyses ou radios peut être demandé par le médecin conseil de la mutuelle.

Optique :

- L'ordonnance du médecin prescripteur et la facture de l'opticien sont à joindre à la feuille de soins.

Rééducation :

- L'entente préalable renseignée par le médecin prescripteur est exigée avant le début des séances de rééducations.
- Pour le remboursement, la facture et le calendrier des séances effectuées sont à joindre à la feuille de soins.

Dentaire :

- En cas de prothèses ou de traitement canalaires, l'accord préalable renseigné sur la feuille de soins est obligatoire avant le début de traitement.
- La facture doit être jointe à la feuille de soins pour toute demande de remboursement.
- La radio-après soins est obligatoire en cas de prothèses ou de traitement canalaires.

Maladie et Affection Longue Durée ALD et ALC :

- La déclaration de maladie chronique doit être renseignée par le médecin prescripteur et renouvelée une fois par an.

Adresses Mails utiles

- Réclamation : contact@mupras.com
- Prise en charge : pec@mupras.com
- Adhésion et changement de statut : adhesion@mupras.com

La MUPRAS garantit le respect de la loi n° 09-08 relative à la protection des personnes physiques à l'égard du traitement des données à caractère personnel.

MUPRAS : Centre Allal Ben Abdellah - 6ème Etage Angle Rue Mohamed Fakir et Rue Allal Ben Abdellah - Quartier de l'Horloge Casablanca 20000 - Tél. : 05 22 20 45 45 (LG) - Fax : 05 22 22 78 18 - www.mupras.com



MUPRAS
Mutuelle de Prévoyance
& d'Actions Sociales
de Royal Air Maroc

Déclaration de Maladie

M23- N° 0033809

☐ Maladie

483

☐ Dentaire

☐ Optique

☐ Autres

Cadre réservé à l'adhérent (e)

Matricule : 483

Société : MUPRAS - RAM

☐ Actif

☒ Pensionné(e)

☐ Autre :

Nom & Prénom : BENSOUNA MOHAMED

Date de naissance : 01-01-1940

Adresse : LOT ATTADAMOUNE, CHERAM Rue 2 IMB N°5

DULFA - CASABLANCA

Tél. : 05-2289 5077

Total des frais engagés : 3758,30 Dhs

Cadre réservé au Médecin

Cachet du médecin :

Dr. HIND BAKKAL
Pneumo-Phthisio-Allergologie
193, Boulevard Ouh Rabiaa Oulfa
3ème Etage Apt 8 Casablanca
Tel: 06 63 20 44 92

Date de consultation : / /

Nom et prénom du malade : BENSOUNA

Lien de parenté : ☒ Lui-même

Nature de la maladie :

Affection longue durée ou chronique : ☐ ALD ☒ ALC

En cas d'accident préciser les causes et circonstances

Dans le cas où la maladie aurait un caractère confidentiel, communiquer les renseignements sous pli confidentiel à l'attention du médecin conseil de la Mutuelle.

J'atteste sur l'honneur l'exactitude des renseignements portés sur la présente déclaration. Je déclare avoir pris connaissance de la clause relative à la protection des données personnelles.

Fait à : CASA

Le : 27/02/24

Signature de l'adhérent(e) :

Autorisation CNDP N° : A-A-215 / 2019

RELEVÉ DES FRAIS ET HONORAIRES

Dates des Actes	Natures des Actes	Nombre et Coefficient	Montant détaillé des Honoraires	Cachet et signature du Médecin attestant le Paiement des Actes
22/02/2024		CA 300		
02/03/2024		Contrôle		

EXECUTION DES ORDONNANCES

Cachet du Pharmacien ou du Fournisseur	Date	Montant de la Facture
	27/02/24	1452.00
	04/03/2024	200.00
	21/03/24	105.50

ANALYSES - RADIOGRAPHIES

Cachet et signature du Laboratoire de Radiologie	Date	Désignation des Coefficients	Montant des Honoraires
	27/02	MTK 0.25	200.00
	24	T.M	1500.00
	04/03/24	T.M 0.25	

AUXILIAIRES MEDICAUX

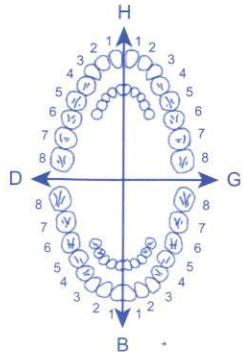
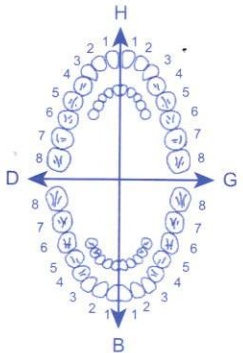
Cachet et signature du Praticien	Date des Soins	Nombre				Montant détaillé des Honoraires
		A M	P C	I M	I V	

RELEVÉ DES FRAIS ET HONORAIRES

Le praticien est prié de préciser la dent traitée, l'acte pratiqué en indiquant la nature des soins.

Important :

Veillez joindre les radiographies en cas de prothèses ou de traitement canaux, ainsi que le bilan de l'ODF.

SOINS DENTAIRES	Dents Traitées	Nature des Soins	Coefficient														
				Coefficient DES TRAVAUX													
				MONTANTS DES SOINS													
				DEBUT D'EXECUTION													
				FIN D'EXECUTION													
O.D.F PROTHESES DENTAIRES	DETERMINATION DU CCEFFICIENT MASTICATOIRE																
	<table border="1"> <tr> <td>H</td> <td>H</td> </tr> <tr> <td>25533412</td> <td>21433552</td> </tr> <tr> <td>00000000</td> <td>00000000</td> </tr> <tr> <td>D</td> <td>G</td> </tr> <tr> <td>00000000</td> <td>00000000</td> </tr> <tr> <td>35533411</td> <td>11433553</td> </tr> <tr> <td>B</td> <td>B</td> </tr> </table>		H	H	25533412	21433552	00000000	00000000	D	G	00000000	00000000	35533411	11433553	B	B	Coefficient DES TRAVAUX
	H	H															
	25533412	21433552															
	00000000	00000000															
	D	G															
	00000000	00000000															
	35533411	11433553															
	B	B															
	(Création, remont, adjonction) Fonctionnel, Thérapeutique, nécessaire à la profession		MONTANTS DES SOINS														
			DATE DU DEVIS														
		DATE DE L'EXECUTION															

VISA ET CACHET DU PRATICIEN ATTESTANT LE DEVIS

VISA ET CACHET DU PRATICIEN ATTESTANT L'EXECUTION

Spécialiste en Pneumo-Phtisio-Allergologie

Lauréat de la Faculté de Médecine
et de Pharmacie Casablanca
Asthme - Tuberculose - Allergie
Bronchoscopie
Tests cutanés - EFR (Spirométrie)
Aide au sevrage tabagique
Maladies professionnelles
Ronflements et apnées du sommeil



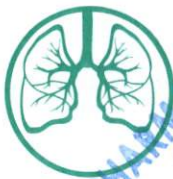

ذ. هند بقال

أخصائية في أمراض التنفس، الحساسية و الربو

خريجة كلية الطب و الصيدلة بالدار البيضاء
الضيق، السل و الحساسية
الفحص بالمنظار
فحص وظائف الرئة - اختبار الحساسية
الإقلاع عن التدخين
الأمراض المهنية
الشخير و توقف التنفس أثناء النوم

Casablanca le 02/03/2024 : الدار البيضاء :

PRV: 19,60 DH
LOT: 23H10
EXP: 08/2026

Mr Richard Bensman

49.60

LOT: 234210
EXP: 08/2025

£ 6.30

05.12.2017

Dr. Z...

MACF

2) 1000

4.6.90

100

193, Boulevard Oum Rabiaa, Oulfa, 3^{ème} étage, Apt 8, Casablanca

Tél.: 05 22 93 86 14 / E-mail : bakkalhind@gmail.com

CENTRE DE RADIOLOGIE EL OULFA

Casablanca le 04/03/2020

187,00

OMNIPAQUE 300 : 50cc

13,00

Une seringue :50cc Visse

20,00

صيدلية المنار
Pharmacie El Manar
Dr. Najwa Bennani
20, Bd. Oum Errabi, Oulfa
Tél: 09 22 93 28 29



Centre de Radiologie El Oulfa
Bd. Oum Errabi, Rue 50 N°2
Casablanca 20220
Tél: 09 22 93 04 93

Dr. Hind BAKKAL

Spécialiste en Pneumo-Phtisio-Allergologie

Lauréat de la Faculté de Médecine
et de Pharmacie Casablanca
Asthme - Tuberculose - Allergie
Bronchoscopie
Tests cutanés - EFR (Spirométrie)
Aide au sevrage tabagique
Maladies professionnelles
Ronflements et apnées du sommeil



د. هند بقال

أخصائية في أمراض التنفس، الحساسية و الربو

خريجة كلية الطب و الصيدلة بالدار البيضاء
الضيقة، السّل و الحساسية
الفحص بالمنظار
فحص وظائف الرئة - اختبار الحساسية
الإقلاع عن التدخين
الأمراض المهنية

و توقف التنفس أثناء النوم

Casablanca le 28/02/2024 : الدار البيضاء



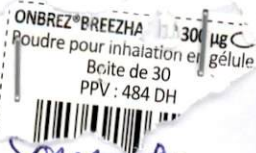

Mr Mohamed Bensoula
484.00 x3

1) Onbrez 300 µgC SVS
1 boîte le -
TH de ?



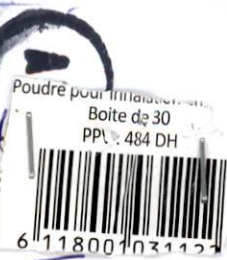

2) Bronchodochal SVS
a le de -



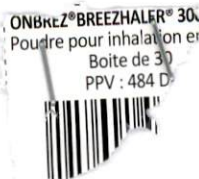

1452.00

PHARMACIE
Dr. Hind BAKKAL
154 Bd Oued Djaoua
El Azzouj, Oulfa Casablanca
Tél : 05 22 93 86 14

193, Boulevard Oum Rabiaa, Oulfa, 3^{ème} étage, Apt 8, Casablanca

Tél.: 05 22 93 86 14 / E-mail : bakkalhind@gmail.com

Dr. Hind BAKKAL

Spécialiste en Pneumo-Phtisio-Allergologie

Lauréat de la Faculté de Médecine
et de Pharmacie Casablanca
Asthme - Tuberculose - Allergie
Bronchoscopie
Tests cutanés - EFR (Spirométrie)
Aide au sevrage tabagique
Maladies professionnelles
Ronflements et apnées du sommeil



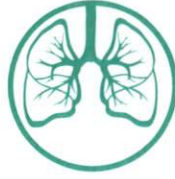

د. هند بقال

أخصائية في أمراض التنفس، الحساسية و الربو

خريجة كلية الطب و الصيدلة بالدار البيضاء
الضيقة، السل و الحساسية
الفحص بالمنظار
فحص وظائف الرئة - اختبار الحساسية
الإقلاع عن التدخين
الأمراض المهنية
الشخير و توقف التنفس أثناء النوم

Casablanca le : 28/09/2024 : الدار البيضاء

Mr Mohammed Ben-senna

Rx thorax fsc

Dr. HIND BAKKAL
Pneumo-Phtisio-Allergologie
193, Boulevard Oum Rabiaa, Oulfa, 3^{ème} étage, Apt 8, Casablanca
Tél: 05 22 93 86 14

Centre de Radiologie El Oulfa
Bd. Oum Rabia - Rue 50 N°2
Casablanca - 20220
Tél: 05 22 93 86 14

Dr. Hind BAKKAL

Spécialiste en Pneumo-Phtisio-Allergologie

Lauréat de la Faculté de Médecine
et de Pharmacie Casablanca
Asthme - Tuberculose - Allergie
Bronchoscopie
Tests cutanés - EFR (Spirométrie)
Aide au sevrage tabagique
Maladies professionnelles
Ronflements et apnées du sommeil



Dr. HIND BAKKAL
Pneumo-Phtisio-Allergologie
193, Boulevard Oum Rabiaa Oulfa
3^{ème} étage - Casablanca
Tél: 06 63 20 44 92

Casablanca le 02/03/2020

د. هند بقال
أخصائية في أمراض التنفس، الحساسية و الربو

خريجة كلية الطب و الصيدلة بالدار البيضاء
الضيق، السيل و الحساسية
الفحص بالمنظار
فحص وظائف الرئة - اختبار الحساسية
الإقلاع عن التدخين
الأمراض المهنية
الشخير و توقف التنفس أثناء النوم

Mr Mohamed Ben Senna

Âge 40, ex-fumeur à 30 PA
Sévère depuis 35 ans.

Suivi pour cardiopathie,
présente un flux basal chroit
avec des caractéristiques
concordantes

→ TDM thoracique
injecté

Centre de Radiologie El Oulfa
Rd. Oum Rabia - Rue 501172
Casablanca - 20220
Tél: 05 22 93 04 93

Dr. HIND BAKKAL
Pneumo-Phtisio-Allergologie
193, Boulevard Oum Rabiaa Oulfa
3^{ème} étage - Casablanca
Tél: 06 63 20 44 92

CENTRE DE RADIOLOGIE EL OULFA

Docteur Fatiha LASRI

Médecin Radiologue

Diplôme National de Spécialité.

Diplôme Inter-Universitaire spcialisé-Nancy II.

Ex médecin attaché des Hôpitaux de Londres & Amsterdam.

Docteur Bouchaib ELMDARI

Médecin Radiologue

Diplôme National de Spécialité.

Diplôme Inter-Universitaire spcialisé-Nancy II

Ex médecin attaché au CHU Ibn Rochd

Casablanca, le 28/02/2024

FACTURE N°02400/2024

NOM & PRENOM: BENSOUNA MOHAMED

EXAMEN	MONTANT
RX. THORAX FACE	200 DH
TOTAL	200 DH

Arrêtée la présente facture à la somme de :DEUX CENTS DH TTC

Centre de Radiologie El Oulfa
Bd. Oued Oum Rabii - Rue 50 N°2
Casablanca - 20220
Tél: 0522 93 04 93

Dr. LASRI Fatiha
Médecin Radiologue

Bd. Oued Oum Rabii – Rue 50, N°2- Oulfa – 20220 Casablanca
Tél. : 0522 93 04 93 / 05 22 93 05 93 / 05 22 93 32 99 – Fax 0522 93 563Capital: 100 000, 00
Dhs - RC: SCP – TP: 37989156 – IF: 4049398 – ICE: 001581917000057
E-mail: radiologie-oulfa@.com

Docteur Fatiha LASRI
Médecin Radiologue

- Diplôme National de Spécialité
- Diplôme Inter-Universitaire de Spécialité - Nancy II
- Ex Médecin attaché des Hôpitaux de Londres & Amsterdam

Dr Bouchaïb EL MDARI
Médecin Radiologue

- Diplôme National de Spécialité
- Diplôme Inter-Universitaire de Spécialité - Nancy II
- Ex-Médecin attaché au CHU Ibn Rochd

- Scanner Spirale Corps Entier
- Dentascanner - Panoramique Dentaire
- Echographie Générale

- Echographie-Doppler Couleur
- Echographie Ostéo Artculaire
- Radiologie Numérisée

- Ostéodensitométrie
- Mammographie Numérisée
- Radiographie Rachis Entier
- Radio - Photo

Casablanca , le 28/02/2024

PATIENT : **BENSOUNA MOHAMED**
MEDECIN TRAITANT : **DR. BAKKAL Hind**
EXAMEN(S) REALISE(S) : **RX. THORAX FACE**

- Thorax distendu.
- Opacité parenchymateuse basale droite hétérogène avec émoussement du cul-de-sac pleural homolatéral.
- Cul-de-sac pleural gauche libre.
- Silhouette cardio médiastinale d'aspect normal.

Conclusion :

- Thorax distendu.
- Aspect de pleuropneumopathie basale droite : À confronter à la clinique et à reconstrôler après traitement.

Confraternellement
DR. LASRI FATIHA

I.S

Centre de Radiologie El Oulfa
Bd. Oum Rabii - Rue 50 N°2
Casablanca - 20220
Tél. 05 22 93 04 93

Dr. LASRI Fatiha
Médecin Radiologue

CENTRE DE RADIOLOGIE EL OULFA

Docteur Fatiha LASRI

Médecin Radiologue

Diplôme National de Spécialité.

Diplôme Inter-Universitaire spcialisé-Nancy II.

Ex médecin attaché des Hôpitaux de Londres & Amsterdam.

Docteur Bouchaib ELMDARI

Médecin Radiologue

Diplôme National de Spécialité.

Diplôme Inter-Universitaire spcialisé-Nancy II

Ex médecin attaché au CHU Ibn Rochd

Casablanca, le 04/03/2024

FACTURE N°02571/2024

NOM & PRENOM: BENSOUNA MOHAMED

EXAMEN	MONTANT
TDM Thoracique	1500 DH
TOTAL	1500 DH

Arrêtée la présente facture à la somme de :MILLE CINQ CENTS DH TTC

Centre de Radiologie El Oulfa
Bd. Oum Rabii - Rue 50 N°2
Casablanca - 20220
Tél : 0522 93 04 93 / 05 22 93 05 93 / 05 22 93 32 99
Dr Bouchaib ELMDARI
Médecin Radiologue
Centre de Radiologie El Oulfa

Bd. Oued Oum Rabii – Rue 50, N°2- Oulfa – 20220 Casablanca
Tél. : 0522 93 04 93 / 05 22 93 05 93 / 05 22 93 32 99 – Fax 0522 93 563Capital: 100 000, 00
Dhs - RC: SCP – TP: 37989156 – IF: 4049398 – ICE: 001581917000057
E-mail: radiologie-oulfa@.com

Docteur Fatiha LASRI
Médecin Radiologue

- Diplôme National de Spécialité
- Diplôme Inter-Universitaire de Spécialité – Nancy II
- Ex Médecin attaché des Hôpitaux de Londres & Amsterdam

Dr Bouchaïb EL MDARI
Médecin Radiologue

- Diplôme National de Spécialité
- Diplôme Inter-Universitaire de Spécialité – Nancy II
- Ex-Médecin attaché au CHU Ibn Rochd

- Scanner Spirale Corps Entier
- Dentascanner – Panoramique Dentaire
- Echographie Générale

- Echographie-Doppler Couleur
- Echographie Ostéo Articulaire
- Radiologie Numérisée

- Ostéodensitométrie
- Mammographie Numérisée
- Radiographie Rachis Entier
- Radio – Photo

Casablanca , le 04/03/2024

PATIENT : **BENSOUNA MOHAMED**
MEDECIN TRAITANT : **DR. BAKKAL Hind**
EXAMEN(S) REALISE(S) : **TDM Thoracique**

Technique :

TDM thoracique en haute résolution sans et avec injection de produit de contraste.

Résultat :

- Poumon distendu.
- Multiples bulles d'emphysèmes para septales et centro lobulaires étendues aux deux champs pulmonaires.
- Absence de nodule pulmonaire.
- Absence de foyer parenchymateux d'allure évolutive.
- Absence de lésion en verre dépoli.
- Absence d'adénopathie médiastinale et inter bronchique.
- Absence d'épanchement pleuro péri-cardique.
- Absence de lésion osseuse suspecte sur rachis arthrosique dégénératif.

Conclusion :

Comparativement à l'examen du 22/11/2023, on note :

- Aspect stable de l'emphysème para septal et centro lobulaire diffus au niveau des deux champs pulmonaires.
- Absence de foyer parenchymateux évolutif.

Confraternellement
DR. ELMARI BOUCHAIB

Bouchaïb EL MDARI
Médecin Radiologue
Centre de Radiologie El Oulfa

Centre de Radiologie El Oulfa
Bd. Oum Rabii - Rue 50 N°2
Casablanca - 20220
Tél : 05 22 93 04 93

I.S**

1198616 MAR



1198616

GE Healthcare

OMNIPAQUE™



IOHEXOL

NOTICE : INFORMATION DE L'UTILISATEUR

Dénomination du médicament

OMNIPAQUE™

IOHEXOL