

4151

~~See ACE~~  
0663471851

**Docteur Abdelhafid MELIANI**  
Médecine Physique et Rééducation

59188

11/02/2021

**D E V I S**

Nom et prénom : **BOUKDOUR Rachida**

Nombre de séances : 12(Douzet)

Prix par séance : ..... 150.00 DH

Total à payer : ..... 1 800 ,00DHS

Arrêter le présent devis à la somme de

**Mille Huit Cents Dirhams**



28, Bis Bd Moulay Driss 1er Casablanca Tél : 05 22 80 60 60/06 13 33 31 31  
IF: 40444155 / ICE : 001823189000039/ INPE : 091112243  
Em: dr.hafidmeliani@gmail.com / Web: www.reeducation-maroc.com

Docteur Abdenbi EL KAMAR

Professeur en Neurochirurgie

Chirurgie du Cerveau

et de la Colonne Vertébrale

الدكتور عبد النبي القمر

أستاذ في جراحة

الدماغ والأعصاب

والعمود الفقري

Casablanca, le :

16.2.21

P. Bonkelen Pachala  
Decoupage  
Zachigui cervical

12 Jeann -  
Ys / Jeann

Pr. Abdenbi EL KAMAR  
Neurochirurgien  
Angle Bd. Zerkouni  
Rabat - Maroc

زاوية شارع الزرقطوني - محمد بن عبد الله الطابق الأول الشقة رقم 3 - الدار البيضاء - الهاتف : 05 22 26 38 38  
Angle Bd. Zerkouni - Med Ben Abdellah 1<sup>er</sup> Etage Appt. N°3 - Casablanca - Tél.: 05 22 26 38 38  
Gsm : 06 00 04 43 43 المحمول :

Dr Chakib BENNANI-SMIRES | Dr Hassan ZEGHARI | Dr Mohamed HAMDOUCH  
 Dr Abdelaziz ZOUAOUI | Dr Fatiha DADI-BENMOUSSA | Dr Nazha LAHLOU

Casablanca, le 13 Août 2020

**DR EL MADI ABDELKADER**

**MME. KEHELAOUINET EP BOUKDOUR RACHIDA**

### **COMPTE RENDU**

#### **BLONDEAU SCANNER**

##### **Technique :**

Acquisition hélicoïdale avec reconstructions en coupes axiales et coronales, en fenêtre osseuse des parties molles.

##### **Résultat :**

- Turbinectomie inférieure et méatotomie moyenne bilatérale.
- Epaississement partiel de la muqueuse de la paroi antéro-inférieure du sinus maxillaire gauche.
- Discret épaississement de la muqueuse de la paroi inférieure du sinus maxillaire droit.
- Discret épaississement de la muqueuse de la paroi postérieure du compartiment latéral gauche du sinus sphénoïdal.
- Pneumatisation normale des cellules ethmoïdales.
- Pneumatisation normale du sinus frontal.
- Cloison nasale médiane.

##### **Conclusion :**

- Turbinectomie inférieure et méatotomie moyenne bilatérale.
- Sinusite chronique maxillaire bilatérale modérée plus accentuée à gauche.



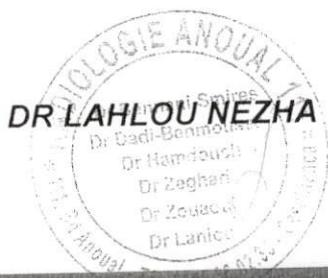

[www.anoual.ma](http://www.anoual.ma) | E-mail : [anoualtel@menara](mailto:anoualtel@menara)

111, Boulevard Anoual | Casablanca | Accueil Général : +212 522 86 09 99/06 11 05  
 Imagerie du Sein, Echographies, Densitométrie : +212 522 86 09 89/06 45 28

IRM | Scanner : +212 05 22 86 09 79/06 11 05 54 82 | Secrétariat Administratif : +212 522 86 28 00 | Fax : +212 522 86



# RETRAITE

**BOUKDOUR BRAHIM**  
**COMMANDANT DE BORD RETRAITE**  
0004151

