

**Dr. Naila MIDAFI**  
**Neurologue**

Spécialiste des maladies du cerveau,  
de la moelle épinière, du nerf et du muscle  
Spécialiste des troubles du sommeil

Adulte et enfant

(Epilepsie, Migraine, Vertige, Accidents vasculaires  
cérébraux, maladie d'alzheimer, Maladie de parkinson,  
Sclérose en plaques, Myopathies, Neuropathies)

Explorations Electroneurophysiologiques  
Electroencéphalogramme (EEG)  
Electroneuromyogramme (EMG)



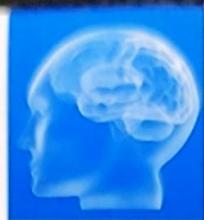

**الدكتورة نائلة ميدافي**

أخصائية في أمراض الدماغ والجهاز العصبي  
أخصائية في اضطرابات النوم  
الكبار والأطفال

(أمراض الصرع، آلام الرأس، الدوخة، جلطة الدماغ)

مرض الزهيم، مرض باركنسون، مرض التصلب  
المتعدد، أمراض الأعصاب والعضلات)

التخطيط الكهربائي للدماغ (الشبكة)

التخطيط الكهربائي للأعصاب والعضلات

**13 Février 2023**

Casablanca, le :

Cher confrère,

Permettez moi de vous adresser Monsieur OUAZZANI CHAHDI Driss

âgé (e) de 58 ans , suivi (e) pour cervicalgies sur hernie discale

Je vous le confie pour rééducation antalgique et decontracturante ,  
renforcement des paravertebraux  
cervicaux de manière douce

15 séances

Cordialement

KINÉ VITAL PHYSIOTHERAPIE  
Mr Mohammed NASSIR  
Rue Jbel Arouj, C11, Casablanca  
Tél : 05 22 944 964

Dr. NAILA MIDAFI  
طبيبة أخصائية في أمراض الدماغ والجهاز العصبي  
Médecin Spécialiste en Neurologie  
Tél: 0522 86 56 04 - GSM: 06 61 71 09 33

**Sur Rendez-vous**

مجمع المعراج: ملاقي شارع أنوال وشارع عبد المؤمن، الطابق الثاني، رقم 26 ، الدار البيضاء

Al Miaraj Center : Angle Bd. Anoual et Bd Abdelmoumen, 2<sup>ème</sup> Etage, N°26 - Casablanca

Station Tramway Abdelmoumen (ligne 1) / Station Tramway Anoual (ligne 2)

Tél : 0522 86 56 04 - GSM : 0661 71 09 33 - Whatsapp : 06 69 73 56 40 - E-mail : nmidafi@gmail.com



## Devis N° :041/23

- Prénom & Nom : Mr Ouazzani Chahdi Driss
- Diagnostic : Cervicalgie
- Médecin traitant : Dr Naila Midafi
- Désignations des actes suivant nomenclature : 20 AMM
- Nombre de séances : 15
- Montant total des honoraires : 3000 Dhs
- Arrêter le présent devis à la somme de : Trois Mille Dirhams

Casablanca le :20/02/2023

*KINÉ VITAL PHYSIOTHERAPIE  
Mr. Mohammed NASSIR  
48 Rue Jbel Aroui, Casablanca  
Tél. 05 22 944 904*

RÉSIDENCE PASTEUR

إقامة باستور

SCANNER SPIRALE 64B : CORO-SCANNER, COLOSCOPIE VIRTUELLE, DENTA SCANNER  
ECHOGRAPHIE 3D, 4D DOPPLER COULEUR - RADIOLOGIE CONVENTIONNELLE NUMÉRISÉE  
MAMMOGRAPHIE - OSTEODENSITOMÉRIE - PANORAMIQUE DENTAIRE  
RADIOLOGIE INTERVENTIONNELLE ET VASCULAIRE - IRM

hj

Casablanca , le 24/01/2023

Patient : OUAZZANI CHAHDI DRISS

Médecin traitant : DR MIDAFI N

Examen réalisé : IRM CERVICALE

Dr. N. BENNANI

Dr. Y. BOUZIDI

Dr. M.Z. CHAOUI

Dr. T. TAIFOUR

### Rc :

Névralgie d'Arnold.  
NCB droite

### TECHNIQUE :

Séquences sagittales en pondération T1, T2 et STIR complétées par des coupes axiales transverses parallèles au plan des derniers disques mobiles.

### Résultats :

- Présentation en lordose sur cet examen réalisé en décubitus dorsal
- Pas d'anomalie de la charnière crânio-cervicale
- Le rachis est dégénératif avec discopathie étagée entraînant un rétrécissement canalaire modéré de C4 jusqu'en C7.
- Multiples empreintes sur la face antérieure de la moelle qui est de signal homogène sans cavitation.
- On retient une hernie discale para médiane droite à l'étage C6-C7 plus marquée qu'aux étages sus jacent et sous jacent (C5-C6 et C7-D1).
- Remaniements des plateaux vertébraux de type Modic 2
- Pas d'anomalie de la trophicité musculaire

### AU TOTAL :

Rachis cervical dégénératif avec canal cervical modérément rétréci par des empreintes discales, on retient tout particulièrement une petite hernie discale para médiane droite aux étages C5-C6 et C6-C7  
Confrontation à la clinique.

Signé : Dr TAIFOUR T.   

Tél : 05 22 27 81 77 - 05 22 27 34 01  
Rue : Agdal, Casablanca  
Bd : Abdelmoumen  
Place : Charles Nicolle