

# Docteur MERINI Abderrazak

Chirurgien Orthopédiste & Traumatologue

Ancien Chef de Clinique des hôpitaux de LYON

Chirurgie arthroscopique du genou

Chirurgie prothétique de la hanche et du genou



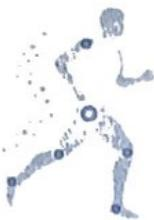

الدكتور عبد الرزاق المريني

اختصاصي في جراحة العظام والمفاصل

متدرب سابق ورئيس عيادة مستشفيات ليون

جراحة الركبة بالمنظار

الجراحة التعويضية من الورك والركبة

156291

BOUAFI  
EL HASSANE  
19/01/2023.

Faire pratiquer par Masseur-Kinésithérapeute les actes suivants :

- rééducation du membre inférieur
- physiothérapie, cryothérapie
- renforcement du quadriceps vaste médial et ichio-jambiers
- recentrage de la rotule
- récupération des amplitudes articulaires
- lutte contre le fléssum et la rétraction des chaînes postérieures du genou
- étirement des chaînes antérieures et postérieures du genou
- entretien musculaire

Nombre : 10 séances

**NATURE DE LA MALADIE : déchirure du droit antérieur du quadriceps**

~~Dr. Merini Abderrazak  
Chirurgien Orthopédiste et Traumatologue  
21, Rue Pasteur (Face Institut Pasteur)  
Place Charles Nicolle Bd. Abdelmoumen - Casablanca  
Tél : 0522.29.69.16 - INPE : 091188091~~

21. إقامة باستور (مقابل معهد باستور) - ساحة شارل نيكول - شارع عبد المؤمن - الدار البيضاء  
21, Rés. Pasteur (Face Institut Pasteur) - Place Charles Nicolle - Bd. Abdelmoumen - Casablanca

النقال : 0522.29.69.35 - الفاكس : 0522.29.69.13 - GSM : 0668.62.18.13

ICE : 002007134000021 - IF : 24925140 - INPE : 091188094

# Mohamed SEDKANE

Kinésithérapie - Physiothérapie  
Gymnastique Médicale  
Massages Médicaux

175, Bd. d'Alase Casablanca  
Téléph : 05 22 26 64 38 / 05 22 27 86 09

Cpte. Bancaire N° 013780010810010130013448  
BMCI Agence Rahal El Meskini Casa



# محمد صدقان

الترويض الطبي - المعالجات الكهربائية  
الرياضة الطبية - التدليك الطبيعي

175، شارع أزاس الدار البيضاء  
الهاتف : 05 22 26 64 38 / 05 22 27 86 09

Casablanca, le 03/04/2023 الدار البيضاء، في

DEVIS

N° 005568

Nom et Prénom BOUAFI EL HASSANE

la Somme de 1500,00DH ( mille cinq cent  
Dirhams ) 150DH + 10,-

pour 10 ( Dix ) séances de Reeducation  
fonctionnelle + physiothérapie du  
membre inférieur

Signature Mohamed  
SEDKANE  
Masseur Kinésithérapeute  
Autorisation N° 1085 du 20.06.81  
175, Bd. d'Alsace - Casablanca  
Téléph : 05 22 26 64 38

Patient : BOUAFI EL HASSAN  
Prescripteur: DR YACOUBI ASMAA

## ECHOGRAPHIE DE LA CUISSE GAUCHE

Mon cher confrère,

Veuillez trouver ci-dessous le compte rendu de l'examen pratiqué dans notre centre.

L'examen a été réalisé sur un Echographe Logiq S8 XD clear 2.0 mise en service en janvier 2018.

### Indication :

Douleurs plus gonflement du quadriceps gauche suite à une hyperflexion du genou.

### Technique:

L'exploration échographique est réalisée de façon comparative avec une sonde de 18 Mhz.

### Résultats :

Déchirure partielle du muscle droit antérieur au niveau de sa face profonde.

Cette déchirure concerne un tiers de l'épaisseur du muscle sur une longueur de 20mm et se situe au niveau de la portion moyenne du chef musculaire.

Présence également d'un discret décollement musculo-aponévrotique de la face postérieure du droit antérieur.

Pas d'hématome intramusculaire constitué.

Aspect normal des muscles vastes intermédiaire, latéral et médial ainsi que du sartorius.

Pas d'anomalie sous-cutanée.

### Conclusion :

Déchirure du muscle droit antérieur sur un tiers de son épaisseur au niveau de sa face superficielle associée à un discret décollement musculo-aponévrotique au niveau de sa face profonde.

Pas d'hématome intra-musculaire ou sous-cutané.

Merci de votre confiance

Docteur Jawad EL AOUD

Dr Jawad EL AOUD  
CENTRE RADIOLOGIE ANFA  
5, Rue Ali Abderrazak CASABLANCA  
Tél.: 0522 94 97 97 / 98 / 99

DR JAWAD EL AOUD  
CENTRE RADIOLOGIE ANFA  
5, Rue Ali Abderrazak CASABLANCA