

DEMANDE D'ACCORD PREALABLE

Le 30/05/2023

A REMPLIR PAR L'ADHERENT

Matricule : 1417 e-mail : WASMIH.MOHAMED@... Phones : 0677066053
Nom et Prénom de l'adhérent : WASMIH @gmail.com
Nom et Prénom du bénéficiaire : WASMIH MOHAMED

A REMPLIR PAR LE PRATICIEN

Je soussigné : Dr. BENKIRANE Hind Spécialiste en Médecine Physique et Réadaptation Fonctionnelle
Estime que l'état de santé de Mlle, Mme, M. WASMIH MOHAMED
Nécessite : 15 jours de Rééducation
Un acte coté à la nomenclature (préciser le coefficient)

Une hospitalisation de (approximatif)
A (préciser l'établissement hospitalier)

STRICTEMENT CONFIDENTIEL

Renseignements sur la nature de l'affection et de l'acte thérapeutique (à l'attention du médecin conseil de la MUPRAS) :

N.C.B

Cachet, date et signature du praticien

Dr. BENKIRANE Hind
Spécialiste en Médecine Physique
et Réadaptation Fonctionnelle
Tél: 05 22 90 78 09

30/05/2023

A REMPLIR PAR LE MEDECIN CONSEIL DE LA MUPRAS

Décision :

N .B. cette demande d'accord préalable doit être adressée, mailée ou faxée à la MUPRAS le premier jour ouvrable. Dans le cas contraire, la MUPRAS se réserve le droit de la rejeter.

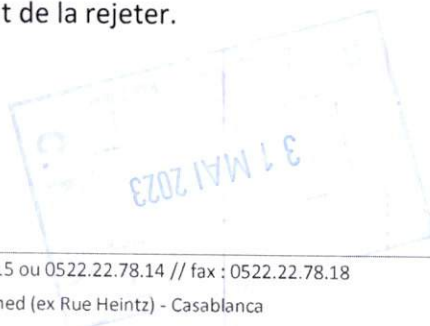

Dr BENKIRANE Hind

Spécialiste en médecine physique

et réadaptation fonctionnelle

DIU de traumatologie du sport et

de podologie

CASABLANCA LE: 30/05/2023

DEVIS

Mr/Mme/Mlle :

Mr WASMIH MOHAMED

COTATION : KMP

Désignation	N.S	P.U	Montant
Rééducation pour NCB	15	180	2 700,00
Arrêtée le présent devis à la somme de:			
Deux Mille Sept Cent dirhams			
total			2 700,00

Dr. BENKIRANE Hind
Spécialiste en Médecine Physique
et Réadaptation Fonctionnelle
Tél: 05 22 90 78 09

Docteur Hind BENKIRANE

Spécialiste en Médecine Physique
et Réadaptation Fonctionnelle

Diplômée de la faculté de médecine de Liège

Ancienne interne des Hôpitaux

de Paris et de Montpellier

DIU de Traumatologie du Sport de Paris

DIU de Podologie de Montpellier

- Echographie ostéo-articulaire et musculo-tendineuse
- Thérapie par onde de choc
- Thérapie par PRP

Casablanca, Le : 27/05/2023

الدكتورة هند بنكيران

اختصاصية في الطب الفيزيائي

والتأهيل الوظيفي

خريجة كلية الطب بلييج

طبيبة داخلية سابقا بمستشفى مونبيلي و باريس

دبلوم في الرضوخ الناتجة عن الرياضة بباريس

دبلوم في أمراض القدم بمونبيلي

- فحص بالصدى للمفاصل و العضلات

- التداوي بالدم

M. W. Smith

Pharm.

Attestation de Réception
pour NCS

Dr. BENKIRANE Hind
Spécialiste en Médecine Physique
et Réadaptation Fonctionnelle
Tél: 06 99 70 09



Casablanca le 29/05/2023

Dr. Mustapha AKIKI
Spécialiste en Radiologie
Lauréat de la Faculté de
Médecine de Nancy
Ex Enseignant à la Faculté
de Médecine

Dr. M. AZ El-Arab BERRADA
Spécialiste en Radiologie
Lauréat de la Faculté de
Médecine de Nancy
Ex Enseignant à la Faculté
de Médecine

Dr. Hakima BENKIRANE
Ep. Benjelloun
Spécialiste en Radiologie
Lauréate de la Faculté de
Médecine de Nancy
Ex attachée au CHU Ibnou Rochd
Diplômée de Paris
en Imagerie de la femme

Dr. Imad HANAFI
Spécialiste en Radiologie
Lauréat de la Faculté
de Médecine de Bruxelles
Ex. Praticien hospitalier
des hôpitaux de Paris
Radiologie Conventionnelle
et Interventionnelle

PATIENT : WASMIH MOHAMED
MEDECIN TRAITANT : DR. BENKIRANE HIND
EXAMEN(S) REALISE(S) : RX. RACHIS CERVICAL F/P
H.

Rectitude avec inversion de la lordose du rachis cervical.
Discopathies étagées prédominant en C3-C4, C4-C5, C5-C6 et C6-C7.
Ebauches ostéophytiques antérieures et postérieures associées.
Epaisseur normale des parties molles pré vertébrales.
Pas de lésion osseuse.

Confraternellement
DR HANAFI
INPE: 091202275

N/B : Pour visualiser les images et le compte rendu de ce patient sur votre PC,
utilisez le lien :

<http://105.159.250.200:8088/images>

Login : AK503915

Mot de Passe : AK167917

- IRM Haut champ
- Scanner Spirale Multi-barettes
- Imagerie Cardio-Vasculaire
- Radiologie Générale Numérique
- Mammographie/Tomosynthèse
- Echographie-Doppler Couleur
- Echo-Doppler 3D, 4D
- Echographie Morphologique
- Cone Beam
- Panoramique Dentaire Numérique