

195874



مصحة الزرقطوني لجراحة العظام والمفاصل  
CLINIQUE ZERKTOUNI D'ORTHOPÉDIE - TRAUMATOLOGIE

Code Procédure : PR4FR01

Version : 2.0

Date : 24/05/2022

Chirurgiens Orthopédistes :

- Dr. Abderrazak HEFTI

- Dr. Mohamed LEMSEFFER

Casablanca, le : 22.10.23

...../...../20....

EL BYAD BOUENARA

06 695 4581

15 Sances de rednati

raison de 03 fois par semaine

pour Névralgie Cervicale

Bouenara

in du médecin conseil

Dr. Issam ZERKTOUNI  
Chirurgien Orthopédiste  
Clinique Zerkouni - Casablanca  
Angle Bds 9 Avril et Mohamed Abdou  
Tél : 06 61 26 93 01

19/10/24

PRAS

Angle Bd. Mohamed Abdou et Bd. du 9 Avril, Quartier Palmiers - 20100 CASABLANCA - Tél. : Standard : 05 22 25 33 00  
Consultations : 05 22 25 33 66 - Fax : 05 22 99 21 21 - E-mail : direction.cliniquezerktouni@gmail.com - ICE : 001611954000075

N.B. cette demande d'accord préalable doit être adressée, mailée ou faxée à la MUPRAS le premier jour ouvrable. Dans le cas contraire, la MUPRAS se réserve le droit de la rejeter.

## DEMANDE D'ACCORD PREALABLE

Code Procédure : PR4FR01

Version : 2.0

Date : 24/05/2022

Le ...../...../20....

### A REMPLIR PAR L'ADHERENT

Matricule : 09454 E-mail : belgha@royalairmaroc.ma Phones : 06 66 95 4581  
Nom et Prénom de l'adhérent : EL BYAD BOUCHRA  
Nom et Prénom du bénéficiaire : EL BYAD BOUCHRA

### A REMPLIR PAR LE PRATICIEN

Je soussigné : M. Aniss Oufkir  
Estime que l'état de santé de Mlle, Mme, M. EL BYAD BOUCHRA  
Nécessite  
Un acte coté à la nomenclature (préciser le coefficient) 15 x (AM79+LR)

Une hospitalisation de (approximatif) ...  
A (préciser l'établissement hospitalier) ...

### STRICTEMENT CONFIDENTIEL

Renseignements sur la nature de l'affection et de l'acte thérapeutique (à l'attention du médecin conseil de la MUPRAS):

Cachet, date et signature du praticien



19/02/24

### A REMPLIR PAR LE MEDECIN CONSEIL DE LA MUPRAS

Décision :

N.B. cette demande d'accord préalable doit être adressée, mailée ou faxée à la MUPRAS le premier jour ouvrable. Dans le cas contraire, la MUPRAS se réserve le droit de la rejeter.

CASABLANCA LE : 19 /02 /2024

## **OUFKIR Aniss**

Masseur  
Kinésithérapeute  
Physiothérapeute

### **Devis pour entente préalable**

**Mme EL BYAD Bouchra**

### **Spécialiste en :**

- Kiné sportive
- Cryothérapie
- Rééducation fonctionnelle
- Thérapie manuelle
- Kiné traumatologique
- Kiné rhumatologique
- Kiné neurologique
- Kiné pédiatrique
- Drainage lymphatique
- Massages

**Devis pour 15 Séances** de rééducation pour :

NCB

Sous prescription du : Dr GUERROUJI

**AMM9+IR = 150,00dh**

Une séance d'acte cotée à la nomenclature :

**15 x (AMM9+IR) = 2250,00 Dh**

Devis arrêté à la somme de :

**DEUX MILLE DEUX CENT CINQUANTE DIRHAMS**

Cachet et signature

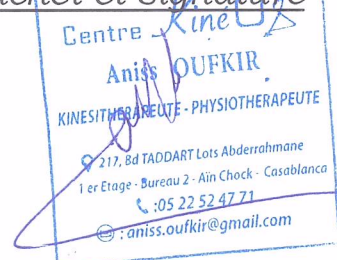

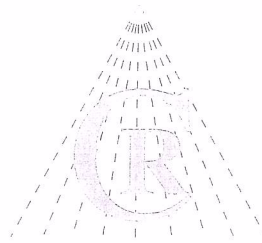

Casablanca le 20/11/2023

Médecin Traitant : DR O. BABA  
Nom du patient : MME EL BYAD BOUCHRA  
Examen Réalisé : IRM CERVICALE

RENSEIGNEMENTS CLINIQUES:

Bilan de névralgie cervico-brachiale gauche rebelle.

TECHNIQUE:

Examen réalisé en séquences sagittales T1, T2 et STIR et transversale T2.

RESULTATS:

Légère exagération de la lordose cervicale.

Pas d'anomalie de signal osseux vertébral suspect ni de tassement.

Discopathie dégénérative en hyposignal T2 cervical étagée sans pincement significatif de disque.

Pas de ptose des amygdales cérébelleuses.

Le cordon médullaire cervical est homogène.

Pas de syringomyélie et pas de foyer en hypersignal T2 de souffrance intra-médullaire.

Légère saillie discale postéro-latérale gauche C2/C3 sans composante focale compressive.

Pas de saillie discale focale ou globale compressive au niveau des autres étages cervicaux.

Rétrécissement dégénératif des trous de conjugaison droits de C3/C4, C4/C5 et C5/C6.

Le canal cervical n'est pas étroit.

Pas d'anomalie de signal des parties molles para-vertébrales.

CONCLUSION:

*Canal cervical non étroit.*

*Discopathie dégénérative cervicale étagée.*

*Légère saillie discale postéro-latérale gauche C2/C3 sans composante focale compressive.*

*Rétrécissements dégénératifs de trous de conjugaison à droite.*

*Pas de foyer de myélopathie cervicarthrosique.*

Bien confraternellement à vous.

DR K. BENYACHOU