

MUTUELLE

N° Mle

6927

PE  
O

6927

FICHE MEDICALE D'ADMISSION

ADHERENT

NOM : BENALI

Prénoms : Rachida

Date de naissance : 1965

Sexe : F

PHOTO

Date

30 MARS 1987

Médecin

Docteur BOUSIBAR  
Médecin Conseil

Ex. Clinique : Poids

62 kg

Cœur

N

T.A.

13/7

Ap. resp.

RAS

Ap. dig.

RAS

RAS

Ex. Complémentaires :

Urines

A 0  
S 0

Hernies

1

Râte

Nle

Varices

—

Réflexes

Antécédents :

RAS

21/10/88 = Tendinite main G 15 jours

30/8/90 Hémor. locale 4-5 j

30/10/90 20 séances de physiothérapie

8/6/01 R. rach. cerv. + épule G  
sans gêne

21/6/01 Newlyn - G K80

11/7/01 Red K100 on  
Muller CVN K120

18/7/01 10 Green geese 1/

27/10/06 hatched OD =  $+0,50 (-0,50 \text{ } 180^\circ)$   
OG =  $+0,50 (-0,50 \text{ } 5^\circ)$

15/11/06 IRL Eire G + 11K gals

10/11/7 Ulster Monaghan K100g

18/5/07 the OD:  $+0,25 (-0,25 \text{ } 180^\circ)$  / VL  
OG:  $+0,25 (-0,50 \text{ } 180^\circ)$  / VL  
V.P. ~~2/4/07~~ A.C.D. +1.

21/10/7 IRL Cull

9/4/9 - Radio h d 5<sup>th</sup> April - Sydnard  
K10

- 1ma pied Gals - 1/1

10/6/09 the OD:  $+0,25 (-0,25 \text{ } 180^\circ)$  / VL  
OG:  $+0,25 (-0,25 \text{ } 180^\circ)$  / VL  
OD:  $+1,75 (-0,25 \text{ } 180^\circ)$  / V.P.  
OG:  $+1,75 (-0,25 \text{ } 180^\circ)$  / V.P.

20/9/18 1st 2nd  
5/11/18 1st 2nd

12/11/9 7ma - 11

20/9/10 1st 2nd - 11



80 MARS 1987

# VISITE D'ADMISSION - CONTROLE DENTAIRE

OBSERVATIONS:



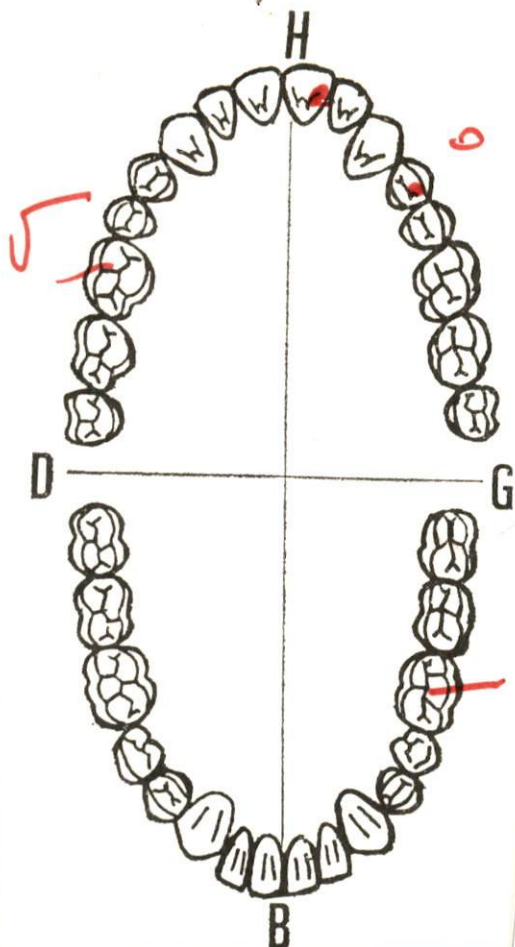

Dates	Actes	Observations
18.9.90	Acend PIV (4)	(D710)
13 DEC. 1995	Acend CBV 21, CBV 22, CBV 23, CBV 36	(S' l'habitué 17)
08 NOV. 1996	46 711 + obt GP, 35 712 + obt CR	(4)
22 JAN. 1997	Acend ECM 25 24	(4)
16/4/98	45 oc D18 + 43 oc D28 + 45	Ruf ECM 45-24 20100
22/1/99	36 D10	(Dr. LAHIO. H.)
24/12/99	35-15 218 + 36 D28 + 21- + 21	11
	15-35-36 CCM 3620	(LAHIO. H.)
4/5/01	34 D18 + 215 + D3 + CCM / 24 D10	11
25/6/01	Pon d'p ECM 21 xx 24	moulin di place
	30100	11

24/11/02 11-12-25 3078 + 16-17-27 30 28 + 26-

3ra D7

Bridg ecm 17 → 27. (3000-  
(LATHLOW))

31/5/04

265

19 AGUT. 2005

27

02 JUIN 2006

27-

08 JUIN 2007

Det D10 + 56 4 D1

27/12/9

panoraz t76

3/9/9

Bridg ecm 21 → 28 7000

31/12/10

panoraz t76

c D1

28/2/11

D300

Non respect de la procédure  
(Accord préalable non fait)

Bridg ecm 45 → 47. (LATHLOW)

8/3/11

BPR

ra 24

05 JAN. 2012

BPR Duo (gouttière incliné)

27 FEV. 2013

BPR 216 RX Panor

12 MARS 2013

BPR D12 Det

Prescrit Par D<sup>r</sup> LATHLOW

06 DEC. 2013

Acc 2130 Scanner

(Radiol. Annual)

2014



n° 6927

FICHE MEDICALE D'ADMISSION

☐ ADHERENT ☐ CONJOINT ☐ ENFANT



Nom : Benali Prénom : Rachida  
Matricule : 6927 Date de naissance : 1965 Sexe : F

Date Médecin

Ex. clinique : Poids	Urines	A
Coeur		S
T. A.	Hernies	
Ap. resp.	Râte	
Ap. dig	Varices	
	Réflexes	

Ex. complémentaires :

Antécédents :

10/1/11 Lumbago OB +2  
24 NOV. 2011 LG Vertébrale → VSD Myoglobin  
30 NOV. 2011 @ IRN cerebral  
09 JAN. 2013 @ ostéodermite + RA fumer  
118 MARS 2013 OB + 0,25  
OG + 0,25 OVI + 2,0  
PEC Ap - Dermatite H S

# VISITE D'ADMISSION - CONTROLE DENTAIRE

OBSERVATIONS:



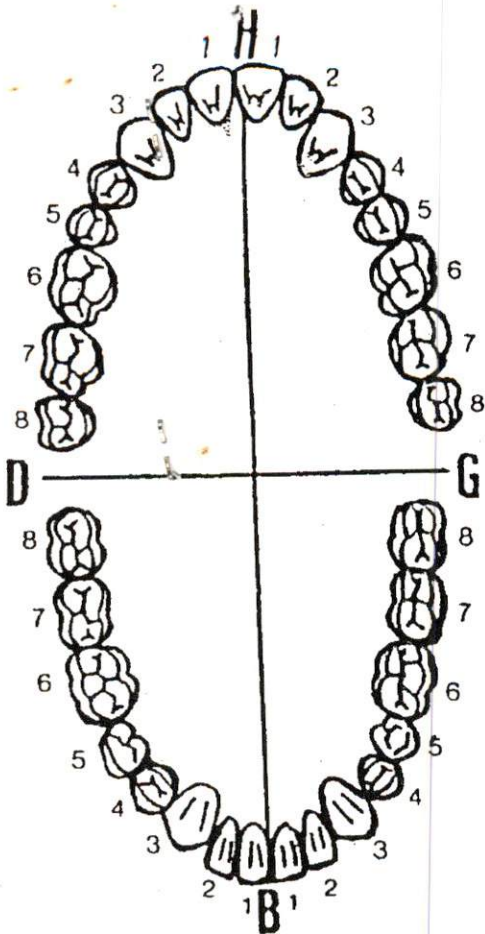

Dates	Actes	Observations
09 MAI 2014	BPR D15+25 Bio 14	⊕ RX Num
09 MAI 2014	BPR D24 Ext (15,16) ⊕ Depose BCN 14-17 assemblé à 1 Gens	
20 MAI 2014	BPR D95+29 Bio (45,47) et ⊕ obt (44)	
20 MAI 2014	(Bio + obt) 44 et Ext 46 et 4 RX Num	
04 JUIN 2014	Acc D280 (IC + CCN) 14 et CCN 17 et CCN 44. (REVLANTILIT)	
18 JUIN 2014	Acc D240 2 CCN pas implant (15,16) (Benlamit)	
03 JUIN 2014	<del>BPR D300 Acc 46 et 44</del>	



09-02-13 PC par NT pour hta

28 FEV 2013

Mt ORL Blotter Scans

13 MARS 2013

Neurotonie K80 (a ambulatoire)

25 MARS 2014

ORL H + Blotter Scans

H du 18/03/14

11 JUIN 2014

OD + 0,25

OG + 0,25 VSB + 2,25

21 AVR. 2015

Pharmacologie

22 Dec 2016

Céphalée (Amnésie)

Bilan Neuropsychologique

28 OCT. 2014 BPR 216 Rx Panor du 2-6-14  
10 MARS 2015 BPR D240 (Acc 18-6-14)

16 AVR. 2015 Demolose H+BB du 12/03

04 MAI 2015 AH Digestie H+BB du 18/04

18 JUIN 2015 BPR D380 (Acc 4-6-14)

07 Fevr. 2017 Acc D10+27 Ext 27  $\oplus$  RX Mm  
Acc D180 ICCCN 26 (Benlamlah Saad)

16 Fevr 2017 BPR D10+27 + D180 (Acc 7-2-17)

11 Juin 2017  
OK RFAI epaule G Roulé Cervical/epaule

15 Aout 2017 Capsulite de l'épaule G  
Manipulations Neuromusculaires

13 Aout 2017 RFAI ODC + 2, w.





**MUPRAS**  
Mutuelle de Prévoyance  
& d'Actions Sociales  
de Royale Air Maroc

## FICHE MEDICALE D'ADMISSION

☒ ADHERENT ☐ CONJOINT ☐ ENFANT

Photo

Nom : BENALI Prénom : RACHIDA  
Matricule : 6927 Date de naissance : 1965 Sexe : F

Date : \_\_\_\_\_ Médecin : \_\_\_\_\_

Ex. clinique : Poids \_\_\_\_\_  
Coeur \_\_\_\_\_  
T.A. \_\_\_\_\_  
Ap. resp \_\_\_\_\_  
Ap. dig \_\_\_\_\_

Urines [ A \_\_\_\_\_  
S \_\_\_\_\_  
Hernies \_\_\_\_\_  
Râte \_\_\_\_\_  
Varices \_\_\_\_\_  
Réflexes \_\_\_\_\_

Ex. complémentaires : \_\_\_\_\_

Antécédents : \_\_\_\_\_

10 5 Dec 2017

Cranial Comprien  
Bilan EN 6

08-08-18

Proc TAN cerebral - PC

11 5 Aout 2018

OK pour scans cerebral

11 5 Nov 2018

$\psi = \overline{m}$  (15/11/18)

ACCORD MUPRAS : \_\_\_\_\_







**RAPPORT DE CONTRE-VISITE**

Je soussigné (e), Docteur...SAID MOUINY..... certifie avoir effectué une contre-visite

Le 03/06/2019, pour le compte de la compagnie : MUPRAS

**MATRICULE : 06927**

**Sté Contractante : MUPRAS**

**DECLARATION N° : 904258**

**Nom et Prénom de l'assuré(e) : BENALI RACHIDA**

**Personne traitée : BENALI RACHIDA**

**Coordonnée téléphonique : 0654827440**

**ETAT ACTUEL :**

DENTS ABOSENTES. : NEANT

DENTS OBTUREES AU COMPOSITE : NEANT

DENTS OBTUREES A L'AMALGAME : NEANT

DENTS DEVITALISEES : 17-----26/44/45/46/47/35/36/37

DENTS COURONNEES : 17-----26/44/45/46/47/35/36/37

ETAT DE GENCIVE :

PROTHESE PRESENTES EN BOUCHE :

CCM 17-----26/44/45/46/47/35/36/37

**Observations et conclusions :**

**ANCIEN BRIDGE DEFECTUEUX**

**DEVIS CONFORME**

**ACCORD POUR 6 CCM 21-----26 SUR IMPLANTS**



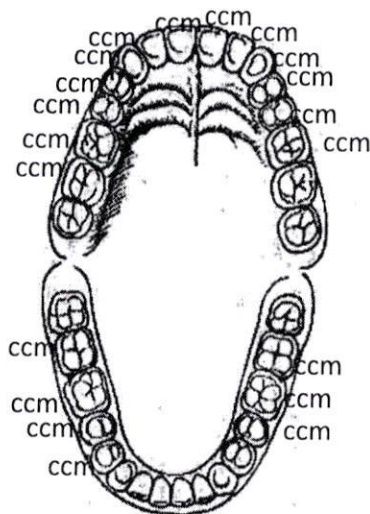

Fait à : ...casablanca Le 03/06/2019

**Cachet et Signature du Médecin Contrôleur**



# Cabinet d'Hépatogastro-Entérologie

Docteur Mustapha EL YOUNSI



203, Résidence Ben Ham Bd.  
Zerkouni, Casablanca (Face CNIA)  
Tél. : 05 22 36 01 80  
Fax : 05 22 36 01 74  
E-mail : elyounsimustapha@hotmail.com

Diplômé de la Faculté  
de Médecine de Paris

Diplôme Universitaire  
des Hépatites Virales

Ancien attaché  
des hôpitaux  
La pitié-Salpêtrière,  
Bichat, Beaujon-Paris

Fibroskopie  
diagnostique  
et thérapeutique

Coloscopie  
polypectomie

Cholangio Pancréatographie  
Rétrograde  
Endoscopique (C.P.R.E.)  
Sphinctérotomie

pH-métrie  
oesophagienne

Proctologie  
médicale

Echographie  
Abdominale

Cab L 20/10/09

NOTE CONFIDENTIELLE

M. d. ZERKOUNI. Roshida  
est suivi par un autre pour  
une infection chronique au  
Appareil Rénal d'un double  
de l'IG spontané et par un  
de l'IG spontané ou bien  
la notion d'ulcère sans danger  
de traitement antihypertenseur  
d'un l'ulcère d'un ulcère  
et d'un f. S. S. S.

R 11111

Dr EL YOUNSI Mustapha  
Hépatogastro-Entérologie  
203, Résidence Ben Ham Bd.  
Zerkouni, Casablanca (Face CNIA)  
Tél. : 05 22 36 01 80  
Fax : 05 22 36 01 74  
E-mail : elyounsimustapha@hotmail.com



**DOCTEUR TAZI M. Farouk**

«««««««««« O »»»»»»»»»»

**Maître ès Sciences Médicales**

**Chirurgien Orthopédiste Traumatologue**

Ancien chef de Clinique Assistant des Hôpitaux au C.H.U. de GRENOBLE

C.E.S. Réparation Juridique du Dommage Corporel (FRANCE)

Microchirurgie et Chirurgie de la Main (LYON)

Casablanca le 25/06/05

T.F. / R.S.

**RAPPORT MEDICAL**

**NOM** : Mme BENALI Rachida née le 13/04/1965 à Casa. CIN BE 450615.  
**MATR conjoint** : 06927.  
**N/REF** : 15/500/05.

Je soussigné **Docteur TAZI M. Farouk** Orthopédiste Traumatologue à Casablanca titulaire du diplôme des Etudes Médicales relatives à la réparation juridique du dommage corporel de la faculté de **GRENOBLE**, certifie avoir procédé à l'examen clinique de **Mme BENALI Rachida** par ordre de mission de la **MUTUELLE DE LA RAM** le 25/06/05.

**SITUATION SOCIOPROFESSIONNELLE:**

Mariée / 1enf / Secrétaire de direction.

**ANTECEDENTS:**

Césarienne en 1992.

Péritonite + occlusion intestinale opérée en 1998.

Hernie discale lombaire opérée en 2000.

**MOTIF DE CONSULTATION:**

Demande d'accord préalable pour prise en charge d'intervention chirurgicale à la clinique ZERKTOUNI de Casablanca, côté K 80 + K 80/2, et un jour d'hospitalisation.

**Compte rendu du l'IRM du 11/06/05 délivré par Dr:**

Instabilité rotulienne avec chondropathie dégénérative fémoro-tibiale et fémoro-patellaire intéressant essentiellement le versant externe.

Lésions de méniscose intéressant la corne antérieure du ménisque externe.

Petites fractures de versant médial de la corne antérieure du ménisque interne.

**EXAMEN CLINIQUE:**

Retrouve une douleur exquise essentiellement en regard du ménisque interne gauche.

Pas de choc rotulien.

La patiente signale un blocage du genou gauche.

Douleur à La marche prolongée.

**CONCLUSIONS:**

Il s'agit d'un syndrome méniscal et une instabilité rotulienne avec chondropathie dégénérative.

Cure chirurgicale côté K 80.

Le nombre de jour d'hospitalisation justifié est d'un (01) jour.

Signé : Dr Farouk TAZI.

الدكتور فاروق التازي

Docteur Farouk TAZI

جراح في العظام والمفاصل

Chirurgien Orthopédiste et Traumatologue

Résidence Les Fleurs 59, Boul. Zerkouni Casablanca ☎ 022 200 8079, Fax 022 201 9654, 064 139 490

Téléphone : 20-08-07



Handwritten signature in red ink.

# Docteur Danial FASSI FIHRI

Spécialiste en Chirurgie Orthopédique et Traumatologique  
Adulte & Enfant

Chirurgie de la Prothèse  
Chirurgie Arthroscopique  
Chirurgie des Rhumatismes  
Chirurgie de la Main

Diplômé de la Faculté de Médecine de Strasbourg (France)

الدكتور دانيال الفاسي الفهري

اختصاصي في جراحة العظام والمفاصل

لللكبار والاطفال

الجراحة التقيويمية

جراحة الروماتيزم

جراحة اليد

خريج كلية الطب بسطراسبورغ - فرنسا



خطوط الملكية المغربية  
ROYAL AIR MAROC  
Mutuelle de Provoiance  
et d'Action Sociales

Casablanca, le : 14/6/05

N° PREVALI RACHDA

Etablir Desir pour Reinsertion  
interne et externe dans Antlrologie  
du Genou Gauche  
Chang Vertikal: K 80 + K 80/2

K 80

Dr. Danial FASSI FIHRI  
ORTHOPEDISTE  
TRAUMATOLOGUE  
202, Bd. Abdelmoumen - Casa  
Tél : 022.99.20.00 / 022.99.24.24