

## FICHE MEDICALE D'ADMISSION

EPOUSE



NOM : FIDAH Prénoms : RKia.

Date de naissance : Sexe : F

Date 9 SEP. 1977

Médecin D' B

Ex. Clinique : Poids

47 kg

Coeur

bail et by thine w

T. A.

12/6

Ap. resp.

Normo

Ap. dig.

LTS

Urines

A

2

S

2

Hernies

neut

Râle

nasal faible

Varices

neut

Réflexes

Nx

Ex. Complémentaires :

Antécédents :

13/7/04 Lincol 365 28/8/04  
 15/3/11 Gitee K120 2g SK Beepoll  
 7/6/07 Off Goshipe - 1 Bm kg  
 7/6/12 Corallines Th 20  
 the Keen  
 seelye cevelle

# VISITE D'ADMISSION - CONTROLE DENTAIRE

9 SEP. 1977

OBSERVATIONS :

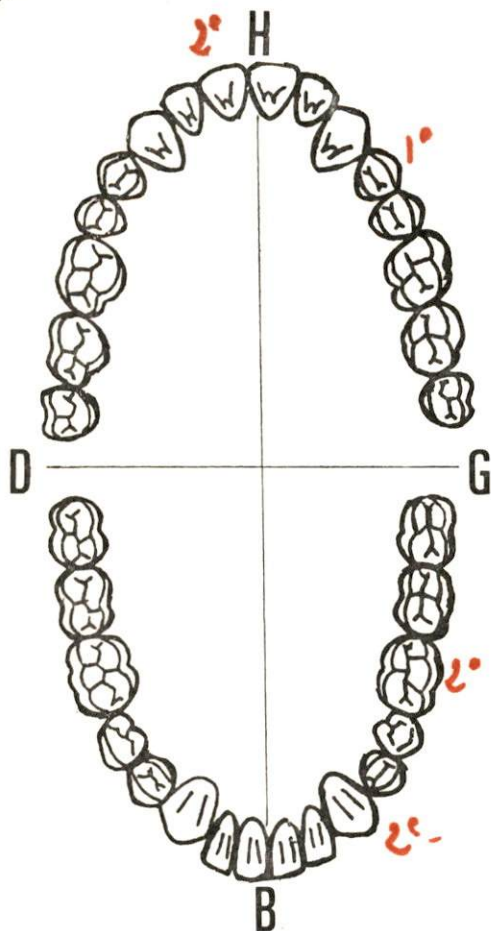

Dates	Actes	Observations
31.5.89	Acend haut	hypertrophie + 6 dents 21/12
24/12/99	16-17-26 328+ 44-43-23-14-24-46 522 + 34 220	
20/10/04	46 D8 + 24.	
2-9-11	PAT Haerf sub total Bs	D20 D90
		654321 1 1234567
21 MARS 2012	BPA D210	(acc du 2-9-11) (ABU HASLIM)



29/4/08 Corazon Honda → Belangaya  
Hydrophobic

28/1/18

Harvest K80 2/3

27/2/10 Comanthus → Ht < 2m 10/2/10

04/02/11

BB see 06/01/11 Hypophyrosia

13 MARS 2012

Thyroid H on 8/02/12 + BB

07 MARS 2013

Thyroid H + BB on 5/2/13

03-07-13

OK RFN c. 10 m deep  
Q 13-06-13

08-08-14

OK RFN Polar Thyroid TS11 + Hypo  
pleth. → (06/06-14)

22 JUN 2015

At digestive H + BB on 05/06

1-9 Faint 2016

Chelenteron K120 (APEC K85  
Coelio

1-9 Faint 2016

25-11-16

OK RFN pleth. up to L  
+ back 25-10-16

07 Nov 2016

Opomanthus Recharts  
20 Nov, Recharts

13 0 Janv 2017

04 Octo 2017

généralie pour 10 heures  
PEC pour BB le 03/10

22-01-18 sur PEC mb

03 Juil 2018

PC pour BB le 2/07

07-12-18 sur PCC B. B

02/07/19, 8 PES BB → demander PC

29/07/19 / T hypn de douine avec Dylipine  
RFA pour BB (06/07/19)

21-6-18 BPR D10 + 24 Ext 48 @ 14

4-7-19 Ace D240 PAT Set (Imane)

13-9-19 BPR D240 (Ace 4-7-19) (Dylacoub)

20/9/19

PEC pour BB (19/9/19)



Royal Air Maroc

# FICHE MEDICALE D'ADMISSION

ADHERENT CONJOINT - ENFANT

Nom : Bouhmadép Id Fedda Prénom : RBia

Matricule : 42040/20598 Date de naissance : 15/03/48 Sexe : F

PHOTO

Date 22/12/49

Médecin

Ex. Clinique : Poids .....

Coeur .....

T. A. ....

Ap. resp. ....

Ap. dig. ....

Urines [ A .....

[ S .....

Hernies .....

Râte .....

Varices .....

Réflexes .....

Ex. Complémentaires : .....

Antécédents : .....









المملكة المغربية

30 درهما

بطاقة التعريف الوطنية



مملكة المغربية

بطاقة التعريف الوطنية

رقم

WA 30837

الاسم الشخصي ارقية

اللقب العائلي بهمد

تاريخ الازدياد

1948.03.15

المهنة

يدون

العنوان

بلوك و رقم 12 فيلاج الدروة  
67019

بمقتضى العمل بهذه البطاقة  
من تاريخ 2009.09.07 الى 1999.09.08

المدير العام للأمن الوطني



الامضاء : حفيظ بنهاشم

ROYAUME DU MAROC

CARTE D'IDENTITE NATIONALE

NO.

WA 30837

PRENOMS

RKIA

BOUHMAD

DATE DE NAISSANCE

15.03.1948

PROFESSION

SANS

DOMICILE

BLOC E NO 12 VGE DEROUA

67019

VALABLE DU 08.09.1999 AU 07.09.2009

DIRECTEUR GENERAL DE LA SURETE NATIONALE

SIGNE : HAFID BENHACHEM



Cabinet de Maître ABDELALI  
Interprete-Traducteur Assermenté  
AGADIR (Maroc)

B. P. 50

N°

20404

TRADUCTION DE L'ARABE

ROYAUME DU MAROC  
MINISTÈRE DE LA JUSTICE  
TRIBUNAL DU CADI DE TIZNIT  
SECTION NOTARIALE

ACTE DE MARIAGE

Consigné sous le n°629 Folio 187 Registres 2  
Série 74 en date du 28/11/73 -

LOUANGE A DIEU SEUL !

En vertu de l'autorisation de qui de droit délivrée par bulletin 261/494 et par la grâce de Dieu, FEDDAH Lahoussine Ben Ahmed Ben Brahim, N'Id Feddah, du douar Aït Iliasse, Commandement de Massa, Cercle de Tiznit, Province d'Agadir, né en 1910 a contracté mariage avec la dame RKIA BENT HAJ AHMED BEN LAHOUS-SINE, Bouhammad, des lieux susdits, née en 1943, femme divorcée, ayant accompli sa retraite légale, apte au mariage.

Cette union a eu lieu moyennant une dot s'élevant à la somme de Six cent vingt cinq dirhams.

L'épouse précitée lui a été donnée en mariage conformément aux prescriptions du droit musulman par son père, après son autorisation, son consentement et les pouvoirs qu'elle lui a conférés à cet effet.

Le mari accepte les dispositions de cet acte et y donne son approbation.

Les parties connaissent l'importance des présentes et acte en a été pris à leur rencontre alors qu'elles se trouvaient en parfait état légal de capacité, leur identité étant connue.

Déclarations reçues le 23 Ramadan 1393 (23 Octobre 1973).  
Acte établi le 13 Choual 1393 correspondant au 11 Novembre 1973.

Suivent les paraphes de deux Adouls.

Suit la MENTION D'HOMOLOGATION revêtue de la signature et de l'empreinte du Cachet du Cadi du Tribunal de Tiznit ./.

Signé : A. Abdeia

Pour Copie Certifiée Conforme  
à l'original  
AGADIR, le 20 SEP 1973  
L'Interprete-Traducteur Assermenté  
A: ABDELALI



15452

**Dr. Abdelhak AHIZOUNE**  
**MÉDECIN GÉNÉRALISTE**  
 Spécialiste en médecine du travail



الدكتور عبد الحق أحيزون  
 الطب العام  
 اختصاصي في طب الشغل

Daroua, le... 09.01.2020 -

## Rapport médical

Cher confrère,  
 Je me permets de vous présenter l'état de  
 Santé de M. BOUTHIAS RKA, âgé de 72 ans.  
 - Diabète sans les ACO favorables;  
 - Arthroses des deux genoux;  
 - Obèse;  
 - Sédentaire;  
 - polyarthralgie avec douleurs orales,  
 devant ce tableau clinique et compte  
 tenu de l'âge, de la sédentaire,  
 j'ai opter pour un bilan biologique  
 pour ne pas passer à côté d'une  
 pathologie métabolique ou  
 endocrinienne.

Respectueusement,  
 Dr. Abdelhak AHIZOUNE

214 Lotissement Al Wahda 2 - deroua الدروة الوحدة 2  
 Tél: 05 22 51 57 08 - E.mail: ahizoune.beta@hotmail.fr



LABORATOIRE D'ANALYSES D'ANATOMIE ET CYTOLOGIE  
PATHOLOGIQUES

20 Aout

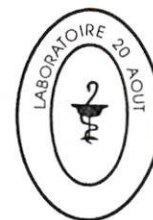

Docteur Nezha RAQUI

Médecin Anatomo-Pathologiste  
Diplômée de la Faculté de Médecine de Paris  
Ancienne Attachée des Hôpitaux de France

NOM ET PRENOM : BOUHMAD R'KIA

DATE DU PRELEVEMENT : 26/03/07

DATE DU RESULTAT : 28/03/07

RC : Suspicion de Neo du lobe gauche.

REF : BB2250

PRES : Dr AMOR

COMPTE RENDU D'EXAMEN

THYROIDECTOMIE TOTALE :

IL a été communiqué une pièce de thyroïdectomie totale pesant 40g environ.

Le lobe gauche mesure 3x 3x 1cm.

Le lobe droit mesure 3x 2cm.

A la coupe, on trouve un nodule, ferme, mesurant 3cm de diamètre du lobe gauche, et dur, et plusieurs petits nodules du lobe droit, le plus gros mesure 1cm de diamètre.

Les prélèvements effectués sur le nodule gauche montrent une prolifération tumorale, carcinomateuse faite de cellules cylindriques pourvues d'un noyau clarifié, et muni d'une rainure centrale. Ces cellules sont agencées en structures papillaires, et en vésicules.

Le stroma est peu abondant.

Cette prolifération est découpée par une fibrose collagène, hyaline.

Cette prolifération est mal limitée, et infiltre en périphérie le parenchyme thyroïdien.

IL existe quelques embols néoplasiques, en périphérie de la tumeur qu'est non encapsulée. Elle infiltre également le muscle strié.

Les prélèvements effectués sur les nodules droits montrent des vésicules régulières, et au repos, bordées par une capsule fine.

CONCLUSION :

- PRESENCE SUR CETTE PIÈCE DE THYROIDECTOMIE TOTALE :
- D'UN NODULE, DUR, MAL LIMITE MESURANT 3cm DE DIAMÈTRE, DU LOBE GAUCHE, ET CORRESPONDANT HISTOLOGIQUEMENT A UN CARCINOME BIEN DIFFÉRENCIE, DE TYPE PAPILLAIRE, NON ENCAPSULE ET INFILTRANT LE PARENCHYME THYROIDIEN, ET LE MUSCLE STRIE.
- PRESENCE DE QUELQUES EMBOLS NEOPLASIQUES INTRAVASCULAIRES EN PERIPHEIRE.
- ET DE QUELQUES NODULES AU NIVEAU DU LOBE DROIT CORRESPONDANT A UNE HYPERPLASIE ADENOMATEUSE, NODULAIRE.

Dr :N. RAQUI

Mme BOUHMAD RKIA  
REF / GAU 90 / 07 /

DR MGHABBAR

**TEST ISOTOPIQUE A L'IODE 131:**

Examens cervical et corporel réalisés 48 heures  
après prise orale de 3 mCi d'iode 131, la patiente  
n'étant pas sous opothérapie.

1) **Au niveau cervical :**

Persistence de 2 résidus thyroïdiens bilatéraux.

2) **Le balayage corporel :**

N'objective pas de foyer ectopique de fixation.

CASABLANCA LE 17 / 04 / 2007

