

MUTUELLE

26 JUIN 1965

26 586

FICHE INDIVIDUELLE

R=235

N° M^{le}

~~31297~~

1

Bénéficiaire : ADHERENT - CONJOINT - ENFANT

Nom ZERROUK

Prénoms Safia

Sexe F

Né le à 1948

Rayé de la Mutuelle le

Photo

VISITE D'ADMISSION

MEDECIN CONTROLEUR

Poids: 65 kg

T.A: 14/8

Grossesse de 8 mois -

27 JUIN 1980

F.C - K30 - D. EL KOHEN

27/6/80 Bl sg + echo 2
Halt

10/7/83 Echographie coeur + Bl - 23/4/83

20/7/83 hct sg = 1 + 0,75 (+ 0,70 à 1,70)
OF 1 + 0,75 (+ 0,70 à 2,00)

27/6/80 Bl Hefatle
27/6/80 Bl sg (+)

VISITE D'ADMISSION - CONTROLE DENTAIRE

19 JUIN 2006

Dents manquantes

Dents malades

Prise en charge soins

Dents saines (après trois mois) le

Dents malades 4^e au 12^e mois 20 $\frac{0}{0}$ le

13^e au 24^e mois 40 % le

25^e au 36^e mois 60 % le

Après trois ans 80 % le

Prise en charge prothèse

Dents non manquantes et saines (un an) le...

Dents manquantes et dents malades (trois ans) le...

OBSERVATIONS

9/18/05

Br. Vireo Luperus Luperus 100

20/18/05

echo hill 7 BL

30/18/05

Luperus Luperus 100

18/19/05

" " 100

21/10/05

" " 100

23/11/05

" " 100

5/12/05

note.

20/12/05

Luperus Luperus 100

17/1/06

" " 100

14/2/06

" " 100

15/3/06

" " 100

17/4/06

" " 100

7/5/06

" " 100

7/6/06

" " 100

11/7/06

BL Hepatitis

14/11/06

ANN C ste + Pulso Pulso

22/11/06

Luperus Luperus 100

12/12/06

" " 100

16/1/07

" " 100

14/2/07

BL ref

7/5/07

HETA Luperus echo can + Hella
Tee 23/3/07

8/6/07 Hepatitis C -> folio Luperus + Echoch
-> HETA + Luperus (NRSOLVON) den 14/05/07

OBSERVATIONS

20/9/07	Mt Megalongia → Echo → Mt + Broken Bay
11/9/11	Ad Healele
18/10/08	Piero Relipoll Mt Pursey
24/1/08	Ad Healele & valley
20/3/09	OD: $(180 + 0,75) + 1,10$ OG: $(0 + 0,10) + 1,10$ / $AD: +2,10$
9/10/09	Ad Healele
9/4/10	Ad Healele
13/11/10	Ad Healele
2/8/10	Ad Cardia x 2 on 21/7/10
10 Nov 10	Ad Cardia on 16/10 from 3 Nov
	Ad Echo + Echoy + BB Herpetofilia
20-01-11	Accord hPa (Healele)
08/02/11	Ad Cardia on 11/11/11
4/4/11	BB on 20/03/11
26-05-11	Ad HTA on 20-05-11
27-05-11	Accord hPa + Echo (AP)
01/07/11	HTA Ad Cardia on 12/07/11 from 3 Nov

586

586

FICHE MEDICALE D'ADMISSION

☐ ADHERENT ☒ CONJOINT ☐ ENFANT

Nom : ZERROUK Prénom : SAFIA
Matricule : 586 Date de naissance : 1948 Sexe : -F-



Date

Médecin

Ex. clinique : Poids
Coeur
T. A.
Ap. resp.
Ap. dig

Urines [A
S
Hernies
Râte
Varices
Réflexes

Ex. complémentaires :

Antécédents :

26/9/11 HTA Service H on 15/9
M/10/11 PEC Van BB

24 NOV. 2011

OD +1,50
OG +1,50 ASA +2,75

06 JAN. 2012

HTA Service H on 15/12 123As

09 JAN. 2012

PEC Van BB

OBSERVATIONS:

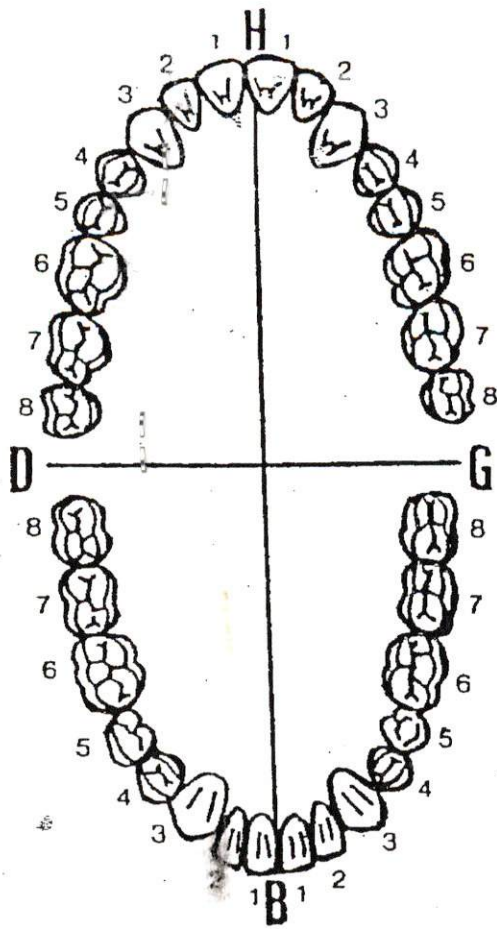

This image shows a single sheet of white paper with horizontal blue or grey ruling lines. The lines are evenly spaced and run across the width of the page. There is no handwriting or other markings on the paper.[illegible]

05 MARS 2012

MT Digestive + Echographie + Doppler + pharmacologie.

15 MARS 2012

HTA service H du 29/02/12

24 MAI 2012

HTA Echocon / épreuve effort

01 JUIN 2012

HTA H du 22/05

18 JUIN 2012

PEC pour BB

20 SEP. 2012

HTA H du 10/09 pour 6 mois

05 MARS 2013

HTA H du 5/02/13

08 MARS 2013

PEC pour BB du 02/03/13

21 MAI 2013

HTA service H du 29/04 3 mois

13/6/13

HTA MT s/t OK H du 1/6
OD +1,75
OG +1,75

22 AOÛT 2013

HTA H du 16/07 3 mois

29 OCT. 2013

HTA H du 25/09 pour 3 mois

25 NOV. 2013

PEC pour BB du 4/11/13

11 DEC. 2013

~~PEC~~ PEC hépatite C. Vitréol
Protocole thérapeutique

-12-13 Rejet RTR fibroscan - RMC

13-12-17 OK PEC habes B mtherapie
(voir PC)

08.01-14 OK PEC habes NFS + pl + charge
habes C.

08 JAN. 2014

PEC pour H

17-01-14 OK PEC B. habes hepatite

21-01-14 OK BEN HT hepatite Deberieu SO
(habes 3 mois) 17-12-13

28 JAN. 2014

HTA H au 21/1/14 3 Mois

31 JAN. 2014

PEC pour H au 30/1/14

13-02-14 OK PEC habes (charge habes
NFS, pl, tran 20T & EP
TSK

28 FEV. 2014

A au 27/02/14 2 Mois

07 MARS 2014

PEC pour BB

17 MARS 2014

OK Virelis pour 1 Mois

24 AVR. 2014

PEC pour H Virelis 1 Mois

30 AVR. 2014

hepatite H au 15/04/14

05 MAI 2014

HTA H au 25/03/14 3 Mois

22 MAI 2014

PEC pour BB

23 MAI 2014

OK pour H au 21/05/14



MUPRAS
Mutuelle de Prévoyance
& d'Actions Sociales
de Royale Air Maroc

FICHE MEDICALE D'ADMISSION

☐ ADHERENT ☒ CONJOINT ☐ ENFANT

586

Photo

Nom : ZERROUK Prénom : SAFIA

Matricule : 586 Date de naissance : 1948 Sexe : F

Date : _____ Médecin : _____

Ex. clinique : Poids _____

Coeur _____

T.A. _____

Ap. resp _____

Ap. dig _____

Urines [A _____
S _____

Hernies _____

Râte _____

Varices _____

Réflexes _____

Ex. complémentaires : _____

Antécédents : _____

14 OCT 2014

PEC pour Vinifera / Rebatel pour Mes

20-11-14 OK PEC (21 30-10-14 (14pa56)

25-11-14 OK RM HTA severe h/h 03mg
(19-11-14) + Ep S'effrit (19-11-14)

11-03-15 OK RM HTA severe h/h
03mg (19-02-15)

ACCORD MUPRAS :

OBSERVATIONS :

[illegible]

27 Mars 2015

REC pour BB du 26/03

18 JUN 2015

REC pour BB -

18 JUN 2015

ATA H du 20/05 pour 3 Ans

27 Aout 2015

HTA H du 13/08 3 Ans

30 Nov 2015

HTA Severe H du 4/11

19 Janv 2016

REC pour BB

15 Fevr 2016

Colic

Echou BB + m

HTA

BB + m (02/02/16)

31 Mars 2016

pour sténose thoracique pour artère
cœur de l'ETI AVB - alerte -
un peu de choc accident

03 Mai 2016

Radio H du 20/04

07 Juin 2016

① Fracture de C et C

21 Juil 2016

HTA H du 14/07/2016

28 Juil 2016

pour infarctus - C et C - Infirmier
OK

19 Aout 2016

① Fracture du fémur de OK (Bouton
colls)

② 10 jours kiné

③ H du 20/03

12.1 nov 2016 HTA HTA 06/10 3 Mois renouvelés

06 nov 2017

longboric/halfs dus a' un
hernie discale -
PEC ☒ 6 rangs de decompression
OK ☒ 03 x 0254 (medium)
PEC ☒ BB

12-01-17 ou RTH HTA severe HT 03mg,
03-01-17

05 Avri 2017

HTA Severe pour 3 Mois le 21/03

07 Juil 2017

HTA le 15/06

127 Sept 2017

BB du 23/09

16-10-17 ou RTH HTA G + CCG +
haulect 03mg (07-09-17)
127 Dece 2017 idem (28/11/17)

13-03-18 ou PEC BB

12-04-18 ou RTH HTA severe G + CCG
+ haulect 03mg (28-02-18)

10 4 Octo 2018

PEC ☒ BB (OK avec HTA
gn)

10-12-18 ou RTH HTA G + CCG +
Tranlect 03mg 08-11-18



MUPRAS

Mutuelle de Prévoyance
& d'Actions Sociales
de Royale Air Maroc

FICHE MEDICALE D'ADMISSION

☐ ADHERENT ☒ CONJOINT ☐ ENFANT

Photo

Nom : ZERROUK Prénom : SAFIA

Matricule : 586 Date de naissance : 1948 Sexe : F.

Date : _____ Médecin : _____

Ex. clinique : Poids _____
Coeur _____
T.A. _____
Ap. resp _____
Ap. dig _____

Urines [A _____
S _____
Hernies _____
Râte _____
Varices _____
Réflexes _____

Ex. complémentaires : _____

Antécédents : _____

23.02.83 go Rtn HTA Ce + ECG
+ trouble 03mg (25-01-19)

07/08/19 isen
Rtn w as (10/07/19)

RECORD MUPRAS : _____

The diagram illustrates the dental formulae for 32 teeth arranged in a circle, divided into four quadrants by a vertical line (Haut/Bas) and a horizontal line (D/G). The teeth are numbered 1 through 8 in each quadrant, representing different types of teeth (incisors, canines, premolars, molars).

Top Quadrant (Haut):

- Teeth 1: 1 (Incisor)
- Teeth 2: 2 (Canine)
- Teeth 3: 3 (Premolar)
- Teeth 4: 4 (Premolar)
- Teeth 5: 5 (Molar)
- Teeth 6: 6 (Molar)
- Teeth 7: 7 (Molar)
- Teeth 8: 8 (Molar)

Bottom Quadrant (Bas):

- Teeth 1: 1 (Incisor)
- Teeth 2: 2 (Canine)
- Teeth 3: 3 (Premolar)
- Teeth 4: 4 (Premolar)
- Teeth 5: 5 (Molar)
- Teeth 6: 6 (Molar)
- Teeth 7: 7 (Molar)
- Teeth 8: 8 (Molar)

Left Quadrant (D):

- Teeth 1: 1 (Incisor)
- Teeth 2: 2 (Canine)
- Teeth 3: 3 (Premolar)
- Teeth 4: 4 (Premolar)
- Teeth 5: 5 (Molar)
- Teeth 6: 6 (Molar)
- Teeth 7: 7 (Molar)
- Teeth 8: 8 (Molar)

Right Quadrant (G):

- Teeth 1: 1 (Incisor)
- Teeth 2: 2 (Canine)
- Teeth 3: 3 (Premolar)
- Teeth 4: 4 (Premolar)
- Teeth 5: 5 (Molar)
- Teeth 6: 6 (Molar)
- Teeth 7: 7 (Molar)
- Teeth 8: 8 (Molar)

OBSERVATIONS :

[illegible]

2/8/19. outo du 18/4/19. HTA

03/10/19 & POC → BBS Du 08/10/19
OK.



الخطوط الملكية المغربية
royal air maroc

DIRECTION RESSOURCES HUMAINES

MEDECINE DU TRAVAIL

DEFILE DENTAIRE

NOM : Prénoms :

Fonction : Mle : Sce :

29 MAI 2014

REC

Hospital H du 28/05/14 Ann Moir

12-06-14 OK REC HVB ht Virofuron +
Rabich ht Omeprazole 11-06-14
bichel 200 ht 05 rec 11-06-14

17 JUL 2014

REC Ann Vich

08 AOÛT 2014

REC Ann BB

08 AOÛT 2014

HTA H du 19/06 39/05

26 AOÛT 2014

REC Ann H du 15/08

16 SEPT 2014

REC Ann Virofuron Moir

02-09-14 OK HTA HTA ht 03/09 (10-09-14)

ROYAUME DU MAROC



CARTE D'IDENTITE NATIONALE

NO.

C 153913

PRENOMS

SFIA

NOM

BOUZIANE

DATE DE NAISSANCE

31.12.1946

PROFESSION

SANS

DOMICILE HAY EL INARA 1 RUE
16 NO 31 CASA

16001

VALABLE DU 16.01.2003 AU 15.01.2013



DIRECTEUR GENERAL DE LA SURETE NATIONALE

SIGNE : HAFID BENHACHEM

M/le 586

OK 08/12/05

المملكة المغربية

المملكة المغربية

بطاقة التعريف الوطنية

30 درهما



رقم

C 153913

بطاقة التعريف الوطنية

الاسم الشخصي صفية

بوزيان

الاسم العائلي

زوجة زروق

تاريخ الاصدار

1946.12.31

المهنة

بدون

العنوان

حي الانارة 1 زنقة 16 رقم 31

16001

البيضاء

يمتد العمل بهذه البطاقة

من تاريخ 2003.01.16 الى 2013.01.15

المدير العام للامن الوطني



الامضاء : حفيظ بنهاشم

me 586
=

DECLARATION DE MALADIE CHRONIQUE (*)
(A adresser à l'attention du Médecin Conseil, sous pli confidentiel)

JE SOUSSIGNE DOCTEUR :

Professeur Driss JAMIL
Hepato - gastro Entérologue
Endoscopie - Echographie
201, Bd. d'Anfa - Casablanca
Tél: 022.94.62.62 / 022.94.61.61

CERTIFIE QUE Mlle, MME, MR :

Bouziav. SFA

PRESENTE :

une hépatite chronique C

NECESSITANT UN TRAITEMENT D'UNE DUREE DE :

1 année.

DONT CI-JOINT L'ORDONNANCE.

(A DEFAUT NOTER LE TRAITEMENT PRESCRIT)

8/18/15
Accusé
par les
M. Bouziav

Professeur Driss JAMIL
Hepato - gastro Entérologue
Endoscopie - Echographie
201, Bd. d'Anfa - Casablanca
Tél: 022.94.62.62 / 022.94.61.61

(*) VALABLE 3 MOIS ET RENOUVELABLE 1 FOIS



PROFESSEUR DRISS JAMIL

Maladies de l'appareil Digestif

Foie - Estomac - Intestins

Endoscopie digestive - Echographie

Proctologie Medico-Chirurgicale

Membre de la société Française de coloproctologie

Membre de la société Française d'endoscopie Digestive

ZERROUK TONAMED

M/e. 0586

PER



10/12/2013

67442

CERTIFICAT MÉDICAL

Je soussigné, Professeur Driss JAMIL, certifie que Mme BOUZIANE Sfia présente une hépatite C. chronique Traitée à 2 reprises par bithérapie avec rechutes

Son état actuel necessite un traitement par trithérapie.

Présents Protocole

11 DEC. 2013

الخطوط الجوية المغربية
royal air maroc
Mutuelle de Prevoyance et d'Actions Sociales
Dr. Farouk IRAQI
Médecin Conseil

Professeur Driss JAMIL
Maladies du Foie et de l'Appareil Digestif
201, Bd d'Anfa - Casablanca
Tél: 05 22 94 62 62 / 0522 94 61 61

PROFESSEUR DRISS JAMIL

Maladies de l'appareil Digestif

Foie - Estomac - Intestins

Endoscopie digestive - Echographie

Proctologie Medico-Chirurgicale

Membre de la société Française de coloproctologie

Membre de la société Française d'endoscopie Digestive

21/11/2006

CERTIFICAT MÉDICAL

Je soussigné, Professeur Driss JAMIL, certifie que Mme BOUZIANE Sfia présente une hépatite C. chronique qui nécessite une poursuite de traitement par pégasys 180 et copégus pendant 3 mois.

Professeur D. JAMIL
HEPATO-GASTROENTEROLOGIE
ENDOSCOPIE - ECHOGRAFIE
201, Bd. d'ANFA - Casablanca
Tél : 022.94.61.61 / 022.94.62.62

عيادة تشخيص واستكشاف أمراض القلب والشرائين

Cabinet de Consultation et d'Exploration Cardio Vasculaire

Dr. Abdeslam SEBTI

Cardiologue

Diplômé de la Faculté de Médecine
de Toulouse - France



الدكتور عبد السلام السبتي

اختصاصي في أمراض القلب

خريج كلية الطب بتولوز - فرنسا

NOM : BOUZIANE
PEC : P
DATE : 16/07/02

PRENOM : SFIA
DOSSIER :

**Examen pratiqué sur Echographe Doppler Couleur avec mode énergie Marque
ATL Apogée 800 A**

COMPTE RENDU D'ECHOGRAPHIE DOPPLER CARDIAQUE COULEUR

A L'ECHOGRAPHIE :

Le ventricule gauche est de dimension et de fonction normale .
Bonne cinétique segmentaire et globale .
Epaisseur pariétale normale .
Les cavités ventriculaires droite ne sont pas dilatées .
DTD : 50 mm / DTS : 35 / FR : 30 % / FE : 59 % .
Ep.P Ant : 8mm / Ep.P Post : 8 mm / VD : 32 mm .
O.G : 37 mm / Aorte : 27 .
Les valves mitrales sont souples et d'ouverture normale , l'appareil sous
valvulaire n'est pas remanié .
Les sigmoïdes aortiques sont souples et leur ouverture est normale .
O.G de taille normale . Aorte de taille normale . Rapport OG/AO : 1,37
Pas d'épanchement péricardique .
Pas de Thrombus intracavitaire .
Pas d'anomalie actuellement visible .

AU DOPPLER COULEUR :

Absence de rétrécissement ou de fuite trans valvulaire significative .
Il existe une petite IT qui permet de calculer la PAPs à $10 + 5 = 15$ mmHg .

CONCLUSION :

Echographie Doppler Cardiaque Couleur montre une bonne fonction
bi-ventriculaire avec une fonction systolo-diastolique conservée .
Sans signe de cardiopathie valvulaire au doppler couleur .

Dr. Abdeslam Sebti
Cardiologue
33, Rue du Yamen (ex Soldat Jouvencel) - Bd. 11 Janvier
Tél.: 022.44.75.81 / 022.31.57.70 - D. 022.29.71.11
Urgences : 061.13.53.13

عيادة تشخيص واستكشاف أمراض القلب والشرائين
Cabinet de Consultation et d'Exploration Cardio Vasculaire

Dr. Abdeslam SEBTI

Cardiologue

Diplômé de la Faculté de Médecine
de Toulouse - France



الدكتور عبد السلام السبتي

اختصاصي في أمراض القلب

خريج كلية الطب بتولوز - فرنسا

NOM : BOUZIANE
PEC : PM
DATE : 27/03/2007

PRENOM : SFIA
DOSSIER : 2002.786

COMPTE- RENDU DE HOLTER TENSIONNEL
RESUME

la durée d'enregistrement a été de 24h et 00 mn.
Il y'a eu 62 prises de T.A avec un succès de 90 %.

Pendant les 24h :

- Pression artérielle systolique des 24 heures supérieure à 140 mmHg = 17,9% des mesures.
- Pression artérielle diastolique des 24 heures supérieure à 90 mmHg = 11,1% des mesures.
- Pression artérielle systolique diurne supérieure à 140 mmHg = 17,0% des mesures.
- Pression artérielle diastolique diurne supérieure à 90 mmHg = 10,2% des mesures.
- Pression artérielle systolique nocturne supérieure à 140 mmHg = 10,8% des mesures.
- Pression artérielle diastolique nocturne supérieure à 90 mmHg = 9,4% des mesures.
- Fréquence cardiaque moyenne des 24 heures = 70 B/mn.

CONCLUSION

- Pression artérielle systolique moyenne des 24 heures normale = 138/72 mmHg.
- Pression artérielle moyenne diurne normale = 141/74 mmHg.
- Pression artérielle moyenne nocturne normale = 120/61 mmHg.
- A signaler :
- Un pic hypertensif systolique à 172 mmHg à 21h 13 mn.
- Un pic hypertensif diastolique à 104 mmHg à 18 h 05 mn.
- Fréquence cardiaque moyenne des 24 heures normale = 70 B/mn.

Profil ambulatoire de la TA montre une absence d'hypertension artérielle.

Dr. Abdeslam Sebti
Cardiologue
33, Rue Yamen (ex Soldat Jouvencel)
Bd 11 Janvier - Casablanca
Tel : 022 44.75.81 / 022 31.57.70 / 022 71.11

عيادة تشخيص واستكشاف أمراض القلب والأشرايين
Cabinet de Consultation et d'Exploration Cardio Vasculaire

Dr. Abdeslam SEBTI

Cardiologue

Diplômé de la Faculté de Médecine
de Toulouse - France



الدكتور عبد السلام السبتي

اختصاصي في أمراض القلب

خريج كلية الطب بتولوز - فرنسا

☐

ECHO DOPPLER CARDIAQUE COULEUR

☐

ECHO DOPPLER VASCULAIRE COULEUR

☐

EPREUVE D'EFFORT

☐

HOLTER RYTHMIQUE



HOLTER TENSIONNEL

☐

POTENTIELS TRADIFS VENTRICULAIRES