

FICHE INDIVIDUELLE

N° Mle | 2 103
| ~~6466~~ | 0

Bénéficiaire : ADHERENT ~~CONJOINT~~ ENFANT

Nom JABER
Prénoms Mohamed Sexe M
Né le 1953 à EL MENZEL



Rayé de la Mutuelle le

VISITE D'ADMISSION

Mle 1415 SD

2-76

30 NOV. 1976

MEDECIN CONTROLEUR

Docteur BOUJBAR

Poids = 58 kg 500 - TA = 12/17 - Coeur : Bruits et Rythmes N°. Cuff. Resp. : CPT N°
Foie : N° Rate : non palpable. Hernie : N°. Reflexes : N°. A = 0 P = 0 Cylé

12/11/02 pul m uft uft uft

18/08/00 pli confidentiel

18/5/14 gonarthrose alcool pour RAG

14/07/14 4 bt au 12/04 + BB (15/4)

VISITE D'ADMISSION - CONTROLE DENTAIRE



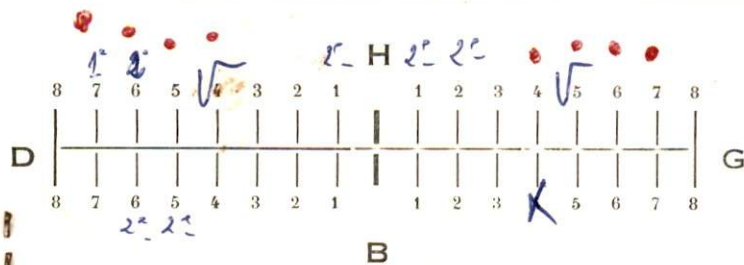

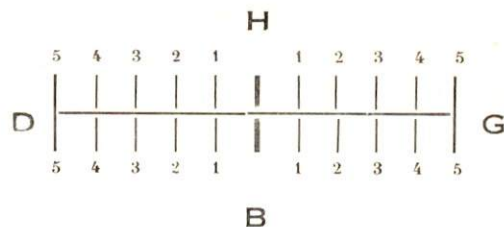

15-06-84. Accord 7-3/1-5-7

5-1-94)

{ CCM 31 21 11 12 13 14 15 16 17 (11cm)
 { P4 milte haut + 8 dents

22/8/01 18-18 20/28 + D3+3D2 + IC 13-12-11

21-22-24 6D20 + 20i 27 CCM 18-28
 16 D200 (MAMBOUTE)

Dents manquantes

21/6/02

48 D28 + 44 IC D20 + 20a D5
 20i 27 CCM 44 x x x 48 5 D200

Dents malades

Prise en charge soins

22 Mars 2016 BPR 216 Rx Panor 20-1-16

Dents saines (après trois mois)

22 Mars 2016

Acc D92 Bio-rob

Dents malades 4° au 12 mois 20 % le

13° au 24° mois 40 % le

25° au 36° mois 60 % le

Après trois ans 80 % le

(31 41 42 43) ⊕ Ext (44 48, 32)

et Acc D830 = D540 + D130 + D120

Prise en charge prothèse

5CCN (31 41 42 43, 37) ⊕ Still 32b

Dents non manquantes et saines (un an) le

Dents manquantes et dents malades (trois ans) le

⊕ PAT > (ATTAR)

22 Nov 2016

BPR D92 + D830 (Acc 22-3-16)

OBSERVATIONS

22 Nove 2016 BPR Z46 Rx tumor post operat dr
9-11-16,

Docteur LASRI Fatiha

Médecin Radiologue

Diplôme National de Spécialité

Diplôme Inter-Universitaire spécialisé - Nancy II -

Ex Médecin attaché des Hôpitaux de Londres & Amsterdam

Dr Bouchaïb EL MDARI

Médecin Radiologue

Diplôme National de Spécialité

Diplôme Inter-Universitaire de Spécialité - Nancy II

Ex-Médecin attaché au CHU Ibn Rochd

Scanner Spirale
Mammographie

Echographie Générale - 3 D
Panoramique Dentaire

Echographie Doppler
Radiologie Conventionnelle Numérisée

Casablanca le 20/01/2016

NOM & PRENOM : Mr. JABER MOHAMED
MEDECIN TRAITANT : DR H.AFFAR

RX. PANORAMIQUE DENTAIRE

- Edentation incomplète.
- Chicot dentaire à plusieurs niveaux.
- Multiples foyers carieux.
- Intégrité des canaux mandibulaires.
- Absence de lyse ou de condensation osseuse.
- Les ATM sont d'aspect normal.

*Centre de Radiologie El Oulfa
Bd. Oum Rabii - Rue 50 N° 2
Casablanca, 20220
Tél: 05 22 93 04 93 - Fax: 05 22 93 56 37*

Confraternellement
DR. ELMDARI BOUCHAIB

I.S



MUTUELLE DE PREVOYANCE
ET D'ACTIONS SOCIALES
DE LA ROYAL AIR MAROC

Casablanca, le

DEMANDE DE PLI CONFIDENTIEL

Mon cher confrère,

Vous avez examiné notre adhérent :

Mme, Mlle, Mr : JABER MEN

Matricule : 02103

A qui vous avez demandé :

- ✓ Un bilan biologique ;
- ✓ Radiologie ;
- ✓ Autre :

En exécution des dispositions réglementaires de la Mutuelle, je vous prie de bien vouloir me faire part sous pli confidentiel de la nature de la maladie.

Veuillez agréer, Mon Cher Confrère, l'expression de mes sentiments les meilleurs.

DR ARAFA Sakina
Médecine Générale
Bd. Oued Sebou Rue, 174

DR ARAFA Sakina
Médecine Générale
Bd. Oued Sebou Rue, 174

DR MHAMED CHRAIBI
MEDECIN CONSEIL

DR ARAFA Sakina
Médecine Générale
Bd. Oued Sebou Rue, 174

Je soussigné (e), Docteur

Certifie avoir examiné M

Agent de la MUPRAS et avoir constaté :

que le patient
présentait une amibiase intestinale confirmée
par la coproscopie, de même vu le frotte patib
suffisant de légers vertiges, s'ai donc prescrit blanc de suite
chaque semaine. lui s'adresse face à Dr Maf
le 29.04.2002

Signature :

10/5/02
BU



Dr. Mustapha TRAFEH

Chirurgie Orthopédique Traumatologique
Ex Enseignant à la Faculté de Médecine de Casablanca
Ex. Chef de Service de Chirurgie Orthopédique
et Traumatologique "P32"
CHU Ibn Rochd Casablanca



الدكتور مصطفى ترافم

جراحة العظام والمفاصل
أستاذ سابق بكلية الطب الدار البيضاء
رئيس سابق لقسم جراحة العظام والمفاصل
بالمركز الصحي الجامعي ابن رشد

05/4/2011

Nohaud Jaber

gouttière avec conflit
fémoro patellaire

faire 20 séances de rééducation
kinésithérapie et physiothérapie
genoux:

faire 10 séances de quadriceps
biceps ischio
relâcher 3 heures
recevoir 30 min
3 à 4 fois par semaine

Pr. Mustapha TRAFEH
Chirurgie Orthopédique
& Traumatologique
Tél.: 05 22 82 20 42 - Casa



Casablanca, le 31/03/2011

DR. S. ARAFA

MR. JABER MOHAMED

COMPTE RENDU

RADIOGRAPHIES DES GENOUX FACE ET PROFIL EN CHARGE :

- Réduction notable de la hauteur de l'interligne articulaire fémoro tibial au niveau des compartiments internes sans remaniement notable des surfaces osseuses en regard.
- Absence d'anomalie de la texture osseuse.
- Discrète ostéophytose des bords supérieurs des rotules et calcification symétrique de l'insertion des tendons des quadriceps.

Conclusion :

Gonarthrose des compartiments internes, symétrique et enthésopathie des tendons des quadriceps.

PR. BENNANI SMIRES

