

FICHE INDIVIDUELLE

N° Mle

1750

0

Bénéficiaire : ADHERENT ~~CONJOINT~~ ~~ENFANT~~

Nom AJIB épouse BÉNHAMMADI.

Prénoms Fahima Sexe F

Né le 10.11.50 à _____

Rayé de la Mutuelle le _____



VISITE D'ADMISSION

Mle 1415 SD

2-76

16 AVR. 1976

MEDECIN CONTROLEUR Dr. BOUJIBAR

Poids - 52 kg TA - 12/7 Cœur - N! Hg. Resp - N!
Foie - N! Rôte - RAS Hernie - vent S=D A=0
Reflexes - N x Appendicectomie en 1960 Apte

6.1.77 Volumineux kyste de l'ovaire G → D? Aulmi K100

8 OCT. 1987 Hospitalisation pour phéochromocytome
Dr. DURAND

18 JAN. 1988 lombalgie - 15 heures de réduction

17/9/89 kyste rétracté K40 4h

2/11/89 SE febril + cglab 5 J Su
SH + RA Dr Yacoub
24/2 1/11 1989

VISITE D'ADMISSION - CONTROLE DENTAIRE

9 ?

8	7	6	5	4	3	2	1	H	1	2	3	4	5	6	7	8
D																G
8	7	6	5	4	3	2	1	B	1	2	3	4	5	6	7	8

9 ?

H

5	4	3	2	1	H	1	2	3	4	5
D										G
5	4	3	2	1	B	1	2	3	4	5

B

frignite technique

28.9.81: *OK* 14.15.16.17.25.26.34.35.36.37.45.47

Dents manquantes

Dents malades

14 JUIN 1996

F
1) frignite 43.33
Bio 16/17 36.37

SBAH

Prise en charge soins

Dents saines (après trois mois) le

Dents malades 4° au 12 mois 20 % le

13° au 24° mois 40 % le

25° au 36° mois 60 % le

Après trois ans 80 % le

Prise en charge prothèse

Dents non manquantes et saines (un an) le

Dents manquantes et dents malades (trois ans) le

OBSERVATIONS

2/3/01
2/13/01

27 Mo
27 Oc 218 + 215 + 4 SG 4 Dy

13-4-01

Appr V + Gumpmet 13 → 18 2160
23 → 8 2160

16 JUN 2006

surface Radiations (HKKI BARRAM
Dy

6/1/06
2/6/08

fl rep
also deeper creeds + ECU

1/9/06

01 + 3 (-0.10 60°) Ad
06 + 2 (H) + 2

14/11/07 all 01: + 3 (-0.50 to 60°)
06: + 2.75
105: + 2

17/1/08 Varis + ECU → M

2/7/11

deepo C2 + TAW + 5 ll

8/8/8

keep more
= 11/1 better + 0.10 to 1.0

4/12/08

Curthelene

9/11/08

habebris → Rikishi (K5)

OBSERVATIONS

12 NOV 2008

18/12/08

9

20/1/9

20/2/9

23/6/9

05/7/11

27 AVR. 2012

Ext 1A D10 C + D4
Ext 2A

OB + 3, 20 (- 2, 10 60°/100°)
OC + 3 (- 2, 10 100°/120°)

Heureux Loxelle → 18/11/08

Willetto Heureux Loxelle

Willetto OB + 2, 50 + 10 23/12

Heureux Loxelle

FICHE MEDICALE D'ADMISSION

☒ ADHERENT ☐ CONJOINT ☐ ENFANT

Photo

Nom : **AFIB** Prénom : **FATIMA**

Matricule : **1750** Date de naissance : **50** Sexe : **F**

Date

Médecin

Ex. clinique : Poids

Coeur

T. A.

Ap. resp.

Ap. dig.

Urines [A
S

Hernies

Râte

Varices

Réflexes

Ex. complémentaires :

Antécédents :

10/9/09 Mu OD: +3,25 (-0,70 à 60°) /
OG: +3 (-0,70 à 105°) / α +2,25
17/12/09 lombes Jadelys → ENG - Bde boy - 1M

12 NOV. 2013

OD +2,56

OG +1,25 α +3

28 JAN. 2014

Freyre H on SM + BB

- 8 Mars 2016

freche at of on Resin 88

95
50
7145
VISITE D'ADMISSION - CONTROLE DENTAIRE

OBSERVATIONS:



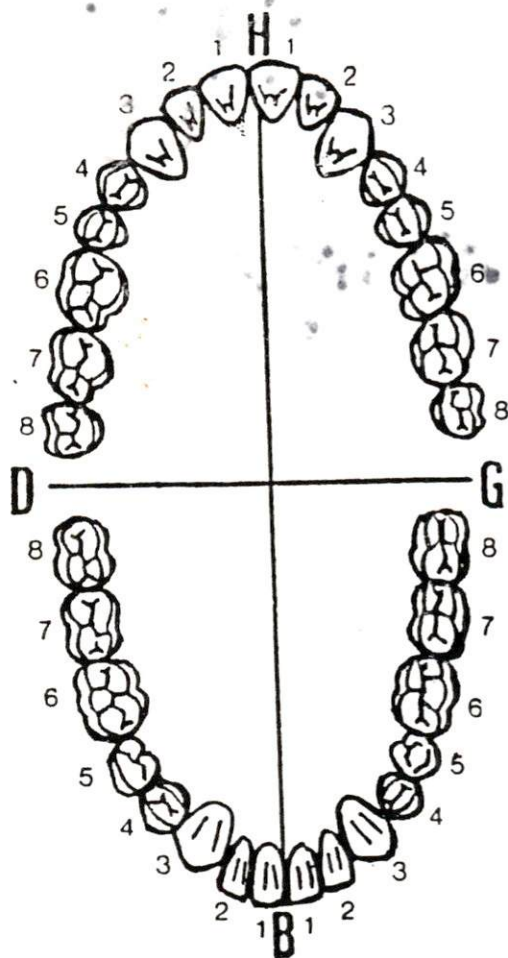

Dates	Actes	Observations
14/9/11	46. Rx + ext	D10 + t6.
18 AVR. 2012	BRL D4 Cons.	
04 JAN. 2013	BRL D2 Ext 28	
04 OCT. 2013	Acc D145 + 26 obt (11, 18, 26, 35, 38) et det 25 et Ext 14 et Bio (13, 15, 45, 47)	
04 OCT. 2013	Acc D720 BCT (13 x 15) et BCT (45 x 47) et CCN 36 (2AAR)	
11 DEC. 2013	BRL D145 + 26 + D720 (Acc 4-10-13)	
05 AVR. 2018	BRL D10 + 26 Ext 17 @ Rx Nume	
26 OCT. 2018	BRL D10 + 26 obt 24 @ Rx Nume	

30 AOUT 2013

Loublaye H du 16/07

17 Mars 2015

Elite + autres / onse H du 13/01/15

19 Janv 2016

Proctre est inf du lardins DT (K50
(A 183)

PRC

105 Janv 2016

hémotisme

12-9-19 BPR D12+26 EXT 26 @ RXNun.

12-9-13 BPR Cas. (Kabo Soumya)

Saloua BERRADA

Kinésithérapeute

Rés. El Beida imm. J N°23-2^{ème} Etage
Rue Abou Hassan Essaghir Bd. Yacoub El Mansour
Maârif - Casablanca
Tél. : 022 99 60 21

سلوى برادة

اختصاصية في العلاج الطبيعي و الترويض الطبي
اقامة البيضاء عمارة J رقم 23 الطابق II
زقة ابو حسن الصغير شارع يعقوب المنصور
المعاريف - الدار البيضاء
الهاتف: 022 99 60 21

Casablanca, le 24/02/2008

DEVIS

Mme ASIB Fatima nécessite 15 séances de
rééducation lombaire sur indication du Docteur Michel
JACQUÉMIER; et ceci à raison de 150 DHS de séance.
soit 15 x 117

Total 15 x 150 = 2250 DHS

Arrêté le présent devis à la somme de deux mille deux
cent cinquante dirhams.

BERRADA Saloua
Kinésithérapeute
Rés. El Beida Imm. J N°23
Rue Yacoub El Mansour
Tél : 022 99 60 21 - CASABLANCA



عيادة طبية للفحص بالأشعة

CABINET DE RADIOLOGIE DU MAARIF

IMAGERIE PAR RESONANCE MAGNETIQUE

Dr. BENYAHIA Zakaria
C.E.S de Radiologie

Dr. BERRADA Mohamed
C.E.S de Radiologie

Casablanca , le 11 Septembre 2008

Mme AJIB FATIMA
DR LEMSEFFER MOHAMED

■ I.R.M. (1,5 Tesla)

■ SCANNER VCT
(64 Barettes)
Angioscanner
Coroscanner
coloscanner
Denta-Scanner

■ SCANNER
CORPS ENTIER

■ DENSITOMETRIE
BIPHOTONIQUE

■ RADIOLOGIE
NUMERIQUE

■ MAMMOGRAPHIE
NUMERIQUE

■ PANORAMIQUE
DENTAIRE
NUMERIQUE

■ ECHO-DOPPLER
COULEUR

IRM LOMBAIRE :

Technique :

Antenne : Rachis.

Séquences: * Pondérations T1 et T2, plan sagittal.
* Pondérations T2, plan axial

Description :

- Présence d'un débord discal médian avec extension foraminale droite à l'étage L3-L4, médian avec extension foraminale bilatérale à l'étage L4-L5 et médian à l'étage L5-S1, responsables d'un comblement de l'espace péri-dural antérieur et d'une empreinte sur le sac dural et les racines nerveuses en regard.
- Aspect dégénératif étagé des disques. (Les disques sont hypointenses sur la séquence T2).
- Absence de conflit disco-radiculaire au niveau des autres étages.
- Pas d'anomalie de signal des structures osseuses.
- Les mensurations canalaires sont en faveur d'un canal lombaire limite entre 11 et 12 mm.
- Pas d'anomalie du filum terminal.

CONCLUSION :

ASPECT IRM EVOQUANT DES HERNIES DISCALES L3-L4, L4-L5 ET L5-S1 SUR CANAL LOMBAIRE LIMITE.

DR BERRADA M.



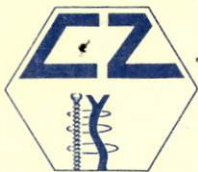

مصحة الزركطوني لجراحة العظام والمفاصل
CLINIQUE ZERKTOUNI D'ORTHOPÉDIE - TRAUMATOLOGIE

NOTE CONFIDENTIELLE DU MEDECIN TRAITANT

1) NOM et Prénom :

2) Date de la constatation de l'état du malade :

3) Renseignements cliniques sommaires :

4) Traitement envisagé et actes :

5) Durée prévisible du traitement :

A

Le

Dr. Mohamed LEMSAFER
Chirurgien Orthopédiste
Clinique Zerketouni - Casablanca
Angle Rds. 9 Avril et Bd. Abdou

19 Janv 2016
OK KDB
Mutuelle de Prévoyance
Dr. Farouk
Médecin Conseil

CABINET ORL

Docteur EL YAC'OUBI KHALID

Spécialiste Diplômé
Faculté de Médecine de Montpellier
Nez • Gorge • Oreilles
Chirurgie Face et Cou



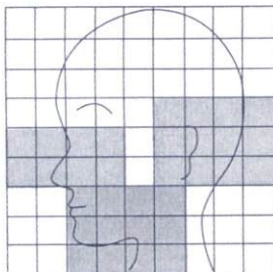

الدكتور اليعقوبي خالد

خريج كلية الطب بمنبولي

اختصاصي في أمراض الأنف - الحلق

الأذن - جراحة الوجه و العنق

Déplacement chirurgical Annuel

08 NOV. 2005

Casablanca, le :

Rapport de CV de ^{7^{me}} Ajib Tzine

7^{me} 1950 , CNI: B359936 , Née: B35

Admise le dimanche 6/11/05 pour Syndrome fébrile avec
céphalées intenses et douleurs abdominales

Par d'ADP particulier

Patient en chambre, altéré, mauvais état général, sous
prescription d'AB (Triaxon 800 - Parafan -)

Céphalées persistantes

TDM crânien, échographie abdominale et Rx pulm +
ponctions lombaires + bilan sanguin réactif et Nx

URGENCES : Clinique Dar Salam - Tél : 022 85 14 14



Je n'ai pas réussi à entrer en contact
avec son médecin traitant

Accord pour 5 jours d'hospitalisation résidente
obligatoire.


Dr. EL YACOUBI Khalid

SPECIALISTE O.R.L.

7 bis. Rue Assad Ibnou Zarrara

Tél 022 23 82 25 - Maarit - Casa