

6898

MUTUELLE

N° Mle

6898

FICHE MEDICALE D'ADMISSION

ADHERENT - ~~CONJOINT~~ - ENFANT

NOM : MEDDAH

Prénoms : Rahmane

Date de naissance : 1951

Sexe : M



Date 06 FEV. 1987

Médecin



Ex. Clinique : Poids

60kg

Cœur

N

T. A.

11/6

Ap. resp.

N

Ap. dig.

N

Urines

A

O

S

O

Hernies

Neg

Râte

RAS

Varices

RAS

Réflexes

Rx

Ex. Complémentaires :

RAS

Antécédents :

RAS

29 AVR. 1994

Composiologie de - prothèse

L5-S1 - ste K120

Dr Hocini

9/4/94

kiné 20 séances

6/11/98

kiné 20 C

18/1/01

Repet. Repérage L5-S1 20 séances

27/11/02

20 séances pour l'arthroplastie
T.M. c'est all

11/11/02 Central
6/11/03 20 birds released.

28/11/03 Helt h on (165° - 1,10) + 0,10
06 (160° - 0,10) + 0,10

Add + 2 0,10

11/11/04 Helt h on = (175° - 1,10) + 0,10 / add + 2,10
05 = (170° - 1) + 0,10

28/12/04 Tm creek
3(11/01 20 birds h/f

11/6/01 20 birds released

17/11/06 on (180° - 1,10) + 0,10 / add
06 (175° - 1,10) + 0,10 + 2,10

18/11/06 ce 100 Y birds, all
22/11/06 released in birds released in
pilot

22/6/06 20 birds all 80 all
20 birds released

14/11/06 100 birds - 10 + 100 birds

15/12/07 05 = (180° - 2) + 0,25 / add + 2,10
06 = (170° - 1) + 0,10

05/3/08 200 05 = (180° - 2,25) + 0,25
06 = (170° - 1) + 0,10
add + 2,10

VISITE D'ADMISSION - CONTROLE DENTAIRE

OBSERVATIONS :

AGED.



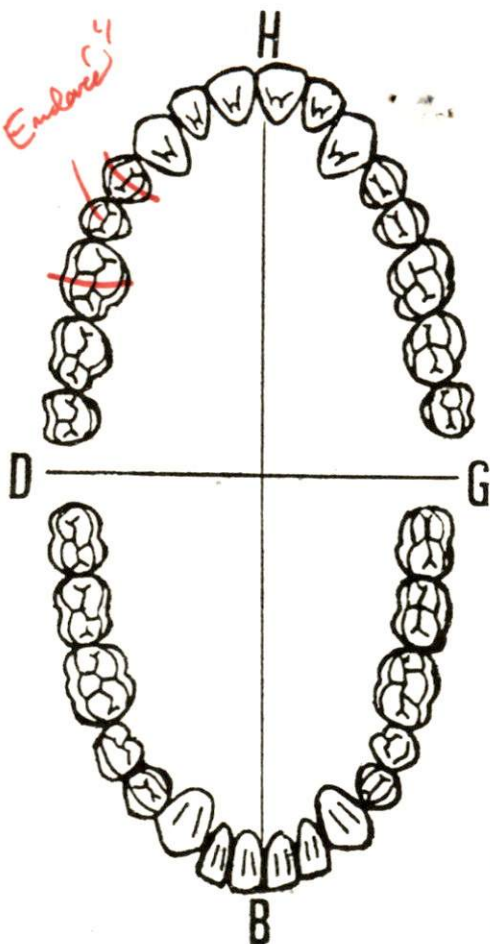

Dates	Actes	Observations
25 NOV. 1994	Sp. Hand 14 16 17 d1 : Ex 14/17 24/16 28/16 15/14.7 SH 6d - 175 B 5d - 170 / 365	742 (Circled) Dental FATIGUE
04 DEC. 1996	death Early C1. E main & down 577 117	
06 DEC. 1996	q h 3d 160 B 312 240 / 400	Fatigue
27/10/04	Ins: 125 (100) 28 238 (206) CCM / 34 2720 OC 34 212	(BENCHAKRAN)

8/11/00 ... 13-23 20g + 25 D24 + 15 D20 + 20g
+ D4 + Bond of com 13 → 15
23 → 25 6 D100 (FASTING)

20/12/04 Meeleli heyl 6j
cnae

22/03/06 ~~23 TR D1 + 2 D1~~
~~17 NOV 2006 17 NOV 2006~~
~~still in hand 26 1 96 D20 + D45~~
(Bene Hoxnan)

17 NOV 2006

Bridj com 23 → 27 5 D100
(FASTING)

19 JAN 2007

FActue Accords en 17/11/06

14 MAI 2007

48 ext D8

02 JUIN 2008

22 TR + 100t D20 + R 2y

FICHE MEDICALE D'ADMISSION

☒ ADHERENT ☐ CONJOINT ☐ ENFANT

Photo

Nom : **MEDDAH** Prénom : **RAHMOUNE**

Matricule : **6838** Date de naissance : Sexe :

Date

Médecin

Ex. clinique : Poids

Coeur

T. A.

Ap. resp.

Ap. dig.

Urines [A
S

Hernies

Râte

Varices

Réflexes

Ex. complémentaires :

Antécédents :

8/12/09 **11/12/09** **21/12/09**

11/5/09 **OD: (180 - 2,5) + 0,75**
OG: (165 - 1,25) + 0,75 / OD: + 2,75
15/12/9 **cu** **Copie**
21/12/9 **sf** **Rea + su + SK30**

OBSERVATIONS:..... [illegible]

DR CHAOUI ROQI OMAR

SPECIALISTE DES MALADIES DU CŒUR ET DES VAISSEAUX.

CARDIOLOGUE INTERVENTIONNEL.

MUPRAS

COMPTE RENDU CONTRE VISITE

Casablanca le 19/12/10

Nom et Prénom de l'adhérent : MEDDAH RAHMOUNE

Bénéficiaire : LUI-MEME.

Matricule : 6898

COMPTE RENDU CONTRE VISITE DU 16/12/09 : AVC ischémique avec troubles respiratoires, aphasie et paralysie motrice. Etat clinique médiocre.

COMPTE RENDU CONTRE VISITE DU 17/12/09 : AVC ischémique AGGRAVE avec soins de réanimation importants, PRONOSTIC DEFAVORABLE.

COMPTE RENDU CONTRE VISITE DU 18/12/09 : NETTE AGGRAVATION DE L'ETAT DU MALADE. PROSTIC SOMBRE.

DECES DU MALADE LE 19/12/09

DECISION : OK POUR LA PRISE EN CHARGE DES SOINS ET LA REANIMATION ENGAGEE.

Dr. C. har
Cardiologue Spécialis
en Cathétérisme Cardiaqu
N° 8043 / 08
GSM 011 956 123



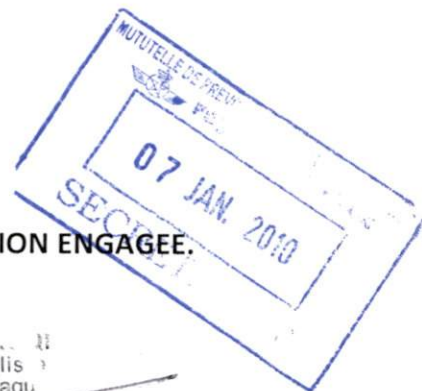

CLINIQUE ACHIFAA : ANGLE RUE LAHCEN EL ARJOUNE ET LAVOISIER (FACE A L'HOPITAL 20 AOUT)
TEL : 06 11 956 123. CASABLANCA MAROC.



Casablanca, le 12/12/09 في الدار البيضاء

MR ME DOAH Rahmoune

- AVC ischémique avec Coma.

Dr. HASSOUNE M.
CENTRE CARDIOLOGIQUE
20100 TISSIR
Tél: 022 45 62 40 Fax: 022 45 02 39

URGENTES 24/24H المستعجلات

A CASI le 19/12/09 À l'attention de
M^{re} AIT TALEB.

Objet : CONTRE VISITE de

M^{re} MEDDAH RACHOUMI

MATRICULE 6838.

Dr. C. Har CHAOUI RQOI
Cardiologue Spécialiste
en Cathétérisme Cardiaque
N° 8043 / 08
GSM 011 956 123



• 1^{re} contre visite 16/12/09 - AVC Ischimique

Avec Troubles respiratoires ⊕

Aphasie ⊕ Paralytic.

ETAT DEMONSTRÉ STABLE

• 2^{de} CONTRE VISITE 17/12/09

- AVC Ischimique Aggravé ++

Avec REANIMATION INSTANTANÉE

⊕ Pronostic DÉFAVORABLE

• 3^{de} CONTRE VISITE 18/12/09

- AGGRAVATION DE L'ÉTAT DU

PATIENT. Pronostic POUR

→ DÉCÈS le 19/12/09

D^r CHAOUI OTAN

Dr. C. Har CHAOUI RQOI
Cardiologue Spécialiste
en Cathétérisme Cardiaque
N° 8043 / 08

Fax reçu de :



Docteurs Chakib Bennani-Smirès / Fatiha Dadi-Benmoussa / Mohamed Hamdouch /
Hassan Zeghari / Abdelaziz Zouaoui

Casablanca, le 22/05/98

Dr. ZAROUILY AZZEDINE

Mr. MEDDAH RAHMOUNE

COMPTE-RENDU

IRM DORSO-LOMBAIRE :

Séquences utilisées :

- Sagittales en spin écho T1 et en écho de gradient T2 à l'étage dorsal (film 1).
- Sagittales en spin écho T1 et en écho de gradient T2 à l'étage lombaire (films 2 et 3).
- Axiales à l'étage lombaire (film 4).
- A l'étage dorsal, il existe un alignement normal des corps vertébraux dont la hauteur et la morphologie sont conservées.
- Petite zone d'hypersignal au niveau du corps vertébral de D5 correspondant à un îlot de dégénérescence graisseuse sans signification pathologique notable.
- Les disques intervertébraux sont de hauteur normal et de signal normalement hyperintense en T2.
- Le cordon médullaire est d'épaisseur normal et de signal homogène, de contours réguliers.
- Les espaces sous arachnoïdiens sont libres.
- A l'étage lombaire, on retrouve un aspect morphologique normal des corps vertébraux.
- Jusqu'en L4-L5, les disques intervertébraux sont de hauteur normale et de signal normalement hyperintense en T2.
- En L5-S1, on note un aspect dégénératif objectivé par une réduction du signal discal. Cet aspect dégénératif s'accompagne d'une hernie discale médiane d'importance modérée.

Au total :

Aspect dégénératif du disque L5-S1 s'associant à une hernie discale médiane.

Pr. DADI BENMOUSSA



CABINET ORL

Docteur EL YACOUBI KHALID

Spécialiste Diplômé

Faculté de Médecine de Montpellier

Nez • Gorge • Oreilles

Chirurgie Face et Cou



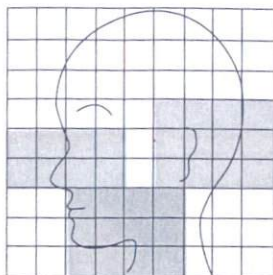

الدكتور اليعقوبي خالد

خريج كلية الطب بمببولى

اختصاصي في أمراض الأنف - الحلق

الأذن - جراحة الوجه و العنق

١١/٤ 6898

RA07

Casablanca, le : 28 JAN. 2006

Rapport de CV de 7^e Taddah ~~de~~ Rabouane

CNI: B93606 N°: 30/6/57

- Paralyse faciale droite évoluant depuis 15 mois
- Séquelles actuelles :
 - Occlusion oculaire satisfaisante
 - Déficit angulaire facial aux mouvements
 - Hémispasme facial droit minime
- Les séances de rééducation ont porté leur fruit
- Auto-rééducation est préconisée
- L'apport d'orthèses néo-actives est à ce stade minime
- donc non justifié

URGENCES : Clinique Dar Salam - Tél : 022 85 14 14

Dr. EL YACOUBI Khalid
SPECIALISTE O.R.L.
7 Makrou, Zouqat Assad - Maarif - Casa