

FICHE MEDICALE D'ADMISSION

ADHERENT - CONJOINT - ENFANT

NOM : SERRA R

Prénoms : Nastajha

Date de naissance : 25.6.53

Sexe : F

PHOTO

Date

-3 JUIN 1983

Médecin

Dr. BOUJBAR

Ex. Clinique : Poids

75 Kg

Cœur

o/p.

T.A.

11/6.

Ap. resp.

RMS

Ap. dig.

RMS

Urines

{ A 0
S 0

Hernies

0

Râte

RMS

Varices

Réflexes

R. N.A.

Ex. Complémentaires :

Antécédents :

13-2-01

Analyse

20/9/02

Al

Ref

8/11/03

Anafelt

Al

Ref

20/6/3

Al

Ref

RMS

30/6/3

Leceltt

= 07 (p + p, no)

oc (e + e, no) / +2,00

9/11/00 Mchale → Ht + Bulam

→ Phosphate + Kendaal (u)

1/12/00 ~~Cal~~ ~~af~~ ~~de~~ ~~beetel~~
~~de~~ ~~beetel~~ + ~~Heer~~ ~~alies~~

28/9/01 od (85° - 0,10) + 0,10 / 20
oa (95° - 0,10) + 0,10 / 2,28

20/12/05 MNTD → Bole by → H

16/5/06 G. yfnt + EchoCando → H x 3 du 13/6/06

18/5/07 Ht - OD (85 - 0,75) + 0,50
OG (85 - 0,75) + 0,5
Add + 2,50. 000.

8/4/08 MTA → Bole by → H x 3 du 21/2/08

7/10/00 Mchale → Bole by → Ht du 18/7/08

4/12/00 ——— Ht du 10/9/08

26/3/09 ——— Bole by → H x 2 du 9/6/08

17/7/09 ——— Bole by → H x 2 du 12/5/08

17/7/09 ——— Bole by → H x 2 du 12/5/08

14/6/00 Ht du 13/10/08

07/7/00 NCB (Wend) Ht du 14/06

12/07/11 opale → Ht + opale
+ Radio

VISITE D'ADMISSION - CONTROLE DENTAIRE



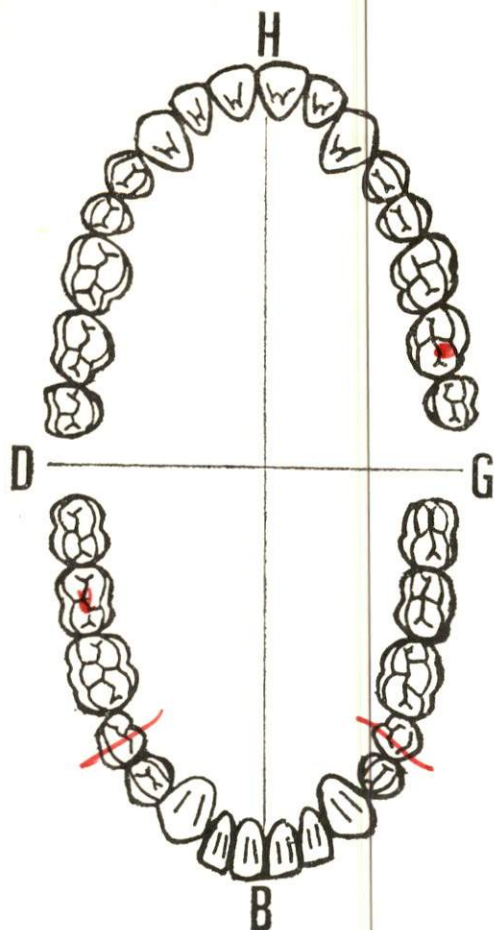

OBSERVATIONS:

Agénésie 2/2.

Dates	Actes	Observations
11. 8. 87	Accusé eiv 51 (D75)	
1.9.92	Ch 12.18. 46-36.32 H + Lav	
7/6/95	Agénésie eiv 61 (D75 Seuilim)	
25/6/93	34-43 2H8 + 35-18-16-17-14-15-12-13-11-21-9 11D6 + 36-37-38 8H8 + 5R2 11 + 5R2 post 2H8	
	34-46-43-26 4CCM 4H20 stellite H + B	26543211 12345 2H20 + 12H- 54 567 5H5 (M H M H H H H H)

28 DEC 2005

215 + 47 or D28 + ccm / 47 D20
(MAM de He)

28 JAN 2008

41-42-31-32-33 TR + 68 (5 D20)
ccm / 41-42-31-32-33 5 D20

SMAD

25 FEB 2008

Facture Accord du 28/1/08
pas de TR / 41-42-31-32-33

- D200

18 09/11/08 OD Jan
OG + 0,50 ad J + 2,75

(2) retrib loss (2 Dec 08) Kgo 12/08

20 MARS 2012

Did + HTA + du 10/01 Jan 31/08
+ BB

29 MARS 2012

Did HTA + du 3/03 Jan 11/08

23 MAI 2012

Did + HTA + du 10/04

08 AOÛT 2012

Did + du 4/07 Jan 21/08
+ BB

20 DEC. 2012

Did + du 14-11-12

01 AVR. 2013

Did + du 25/02/13 Jan 31/08 + BB

17 SEP. 2013

OD + 0,75 ad J + 3,0
OG + 0,50

26 SEP. 2013

Did HTA + du 01/08 Jan 31/08

FICHE MEDICALE D'ADMISSION

☒ ADHERENT ☐ CONJOINT ☐ ENFANT



Nom : SERRAR Prénom : Mustapha
Matricule : 3722 Date de naissance : 25-6-53 Sexe : M

Date

Médecin

Ex. clinique : Poids	.....	Urines	[A
Coeur	.....		[ S
T. A.	.....	Hernies	.....
Ap. resp.	.....	Râte	.....
Ap. dig	.....	Varices	.....
		Réflexes	.....

Ex. complémentaires :

Antécédents :

26 FEV. 2014

HGA + DID H du 22/01/14 ven 31/03
+ BB

30 MAI 2014

Dernatose H du 17/03/14

02/08/14

HGA Echo Doppler Crân
H du 20/03

12 sept 2014

OD + 1,50
OG + 1,50 AS 2,50
+ léses + Angio Retine

VISITE D'ADMISSION - CONTRÔLE DENTAIRE

OBSERVATIONS:



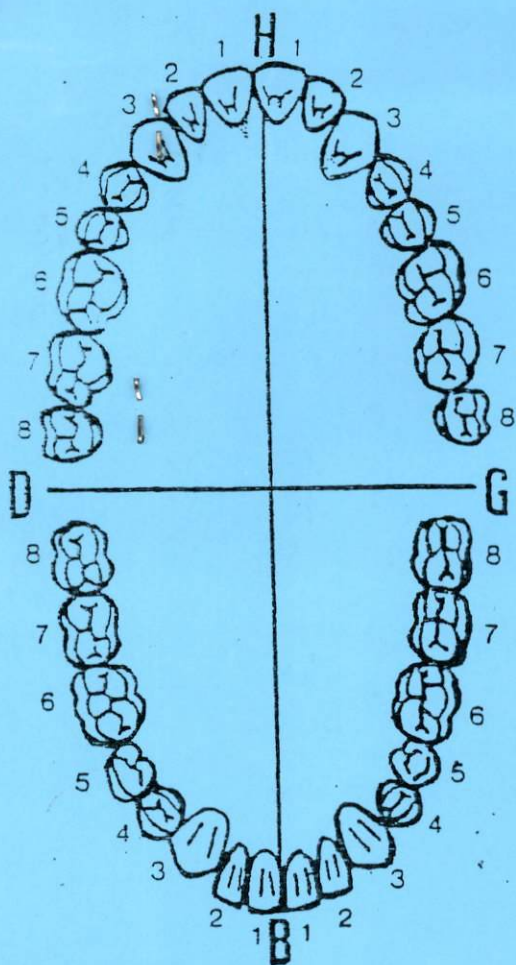

Dates	Actes	Observations
11 FEV. 2014	BPR Z15	Rx panor du 29-1-14.
11 FEV. 2014	BPR D8	Ext 43
11 FEV. 2014	Acc D32	Ext (42, 41, 31, 32, 33 et 40)
11 FEV. 2014	Acc D90	PAP 13el ^{ts} (46-37) (SAADI NADIA)
03 MARS 2014	BPR D32 + D90	(Acc 11-2-14)
15 AOÛT 2014	BPR D12	Ext (26, 27) ni séance)

17-09-14 OK RFN DID + HTA et
ORma (17-09-14)

13-10-14 OK RFN ORma de la Cour parol
(ODG) sur rhinopneumonie
(10 et 22-09-14)

24 NOV 2014

DID H et 22/09 37°

23 JUIN 2015

DID HTA
H Sm 21/04

05 Oct 2015

HTA + DID H Sm 04/05/15
+ BB

10 Dec 2015

DID + HTA
in de sm (28/05/15)

17-09-16

OK RFN diabète HTA
et ORma (15-09-16)

12 Jul 2016

OD (+ 0,75 - 25) (+ 0,25)
OG (+ 1,25 - 135) + 0,75
AS + 2,50

13 0 Sept 2016

DID H Sm 22/07

13 Mars 2017

Diabète H Sm 9/12/16 + BB

20-11-12

OK RFN diabète HTA + Lactulose
ORma (04-09-12)

12 Dec 2018

RFN. Diabète - OK. 25/09/18

12 2 Avri 2016

Kyste Squarrel H du 05/03/16

Dt Thorax H du Echocore H du 06/16

1-7 Dec 2016

Dialite H du 8/10 +BB

12 2 Aout 2017

lfn

BB + m (17 et 19/05/17)

12 8 Sept 2017

BB Aprm PBC le 25/09

17 Dec 2017

Dialite Aprm BB du 12/12

12-12-17

sc Atm HTA CS + ECG +
ultra son + karkat son on
(29-09-17)

07 Fevr 2018

Dialite + HTA OK son PVR
Echoy Alu + Echoy Pustote
+BB du 10/12/18

11 5 Aout 2018

Cholypite A uans A/P +BB

31 Aout 2018

Cholypite K120

09-10-18

sc pvn ultra son
Bul inn 28-08-18

09-10-18

sc PCC Cho Q utilisation K120
+ capliguee sc pvo Cho Bueybi
Karp = 09



MUPRAS

Mutuelle de Prévoyance
& d'Actions Sociales
de Royale Air Maroc

FICHE MEDICALE D'ADMISSION

☒ ADHERENT ☐ CONJOINT ☐ ENFANT

Photo

Nom : SERRAR Prénom : MUSTAPHA

Matricule : 3792 Date de naissance : 25/06/53 Sexe : M.

Date : _____ Médecin : _____

Ex. clinique :	Poids _____	Urines	[A _____
	Coeur _____		[S _____
	T.A. _____	Hernies	_____
	Ap. resp _____	Râte	_____
	Ap. dig _____	Varices	_____
		Réflexes	_____

Ex. complémentaires : _____

Antécédents : _____

Calcul du bras chirurgical
P.R.C. / Echo + Endoscopi + Cytologie
+ Ex histol - du calcul (C/P/R/E)

- médical = (J305 + 1 Echo)

- chirurgical = (J305 + $\frac{J410}{2}$)

ACCORD MUPRAS : _____

27/07/19 SPRA. Oratio ok HA

08/03/19..

Oratio du 26/07/19. Diabète



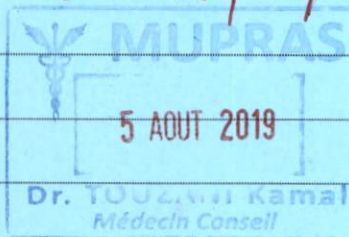

COMPTE RENDU D'HOSPITALISATION

Nom prénom :	180811101102HA-008 Prénom : Mustapha Nom : SERRAR DDN : 25/06/1953 E: 12/09/2018 Service : HDJ MEDECINE	MUPRAS Sexe: M	Service : Hospitalisation 4 Chambre : Pois : Kg / Taille : /SC : m2 Médecin traitant :
Age : ans			
Date d'entrée :			
Date de sortie :	13/09/18		
IPP :			

Diagnostic de sortie =

Identité :

Patient âgé : 65 ans

ATCD :

AS CD : Médicaux : Diabète T2 : glucophage + Insuline

HIP 15 traitent anti-HIP

CH : RAS

- Toxicques : Tabagisme + Alcoolisme occasionnel
- F : RAS

Symptomatologie :

MADN croissante à 1 mois. Le patient s'est présenté aux urgences pour des vomissements bilieux aigus, post-prandiaux, sans autres signes digestifs ou extra digestifs avec CEG : les examens ont

conclues à une hydrochalcé cyste avec lithiase de la VBP, le patient a bénéficié d'une ATB III et a été admis chez nous sphincterométrie biliaire.

Patient conscient, stable sur le plan HD et respiratoire. CNE

Examen digestif : RAS, Murphy (-), pas de masse palpable

Examen RP : RAS

Ex CV : RAS



Casablanca, le jeudi 13 septembre 2018

SPHINCTEROTOMIE

Identification du Patient	Informations administratives
Nom : SERRAR	Médecin traitant : Dr. Louis Boud
Prénom : Mustapha	Service : Hôpital de jour Medecine
Age : 65 ans	IPP du patient : 180811101102HA

INDICATION :

Calculs bas cholédoque

$1205 + \frac{410}{2}$
 $= 12150$

RESULTAT :

Emplacement en face de la papille par un duodénoscope
Cathétérisme biliaire sélectif sur fils guide
Opacification VBP qui objective des calculs
Sphincterotomie endoscopique avec issue de bile purulente
Extraction de calculs par ballonnet d'extraction

CONCLUSIONS :

Sphinctérotomie endoscopique avec extraction de calculs

Signature :

Dr. Louis Boud
Hôpital Cheikh Khalifa Ibn Zaid
Service de Gastro-Entérologie



Casablanca, le jeudi 13 septembre 2018

SPHINCTEROTOMIE

Identification du Patient	Informations administratives
Nom : SERRAR	Médecin traitant : Dr. Foui Bse
Prénom : Mustapha	Service : Hôpital de jour Medecine
Age : 65 ans	IPP du patient : 180811101102HA

INDICATION :

Calculs bas cholédoque

RÉSULTAT :

Emplacement en face de la papille par un duodéroscope
Cathétérisme biliaire sélectif sur fils guide
Opacification VBP qui objective des calculs
Sphincterotomie endoscopique avec issue de bile purulente
Extraction de calculs par ballonnet d'extraction

CONCLUSIONS :

Sphinctérotomie endoscopique avec extraction de calculs

Signature :

وصفة طبية
Ordonnance

Casablanca, le :

Monsieur

Concernant le geste
d'extension Boili percutanée
de M^r Genar Mustapha,
l'enregistrement vidéo,
a été émis de notre
Bouque de données.

Examen Complémentaires :

Echographie abdominale Ab-pel Ant : Hg-cholecryste microlithique
Bili TRM LVB
B.BiPigman Absence de sel inflammatoire et infection
cytologie ex 2

Traitement :

- ATB III
- Sphincteromie biliaire Reussie

Evolution :

Favorable
Patient sortant aujourd'hui et sera reçu en
consultation avec bilan de contrôle dans 10 j
et sera programmé pour cholecystectomie d'urgence

Dr. 



*cliché
à fournir*

Casablanca, le jeudi 13 septembre 2018

Echo-endoscopie diagnostique

Identification du Patient	Informations administratives
Nom : SERRAR	Médecin traitant : PR Rouibaa Fedoua
Prénom : Mustapha	Service : Hôpital de jour Medecine
Age : 65 ans	IPP du patient : 180811101102HA

INDICATION :

Syndrome de migration avec cholecystite

RESULTAT :

En trans-bulbaire:

- voie biliaire principale dilatée à 10mm avec deux calculs
- parenchyme pancréatique céphalique d'échostructure normale, wirsung de calibre normale

CONCLUSIONS :

calculs du bas choledoque

Signature :

[Signature]
Professeur
Dr. Fedoua ROUBAA
Hôpital Cheikh Khalifa Ibn Zaid