

FICHE MEDICALE D'ADMISSION

ADHERENT



NOM : TALBO Prénoms : Boujemā

Date de naissance : 1949 Sexe : M

Date

6 MAI 1977

Médecin

Dr. BOUJIBAR

Ex. Clinique : Poids 53 kg.

Coeur N1

T. A. 12/6

Ap. resp. RAS

Ap. dig. RAS

Urines | A 0
S 0

Hernies Néant

Râte

Varices

Réflexes N1

Ex. Complémentaires :

Antécédents :

20/10/57 Cerveau abaissement de la nuque

13/11/58 OD + 2,00 AD + 3,00

13/11/58 OD 2,00

OD 2,00

10/11/58 VL OD + 2,00

VL OD + 2,00

OD + 2,00

OD + 2,00

30/08/64

OD + 2,75

OK H

OG + 2,75

29 JAN 2014

① HTA IRP reach
+ Angio IRP con

EEG

② HTA Echo con
H du 27/09/13

③ Wy 860 Belucci K20

08-08-14 OK RFA lene R

VL OD = +2,50 (+0,25 a 1370)
OG = +2,75 (+0,50 a 1380)
VP add ODG = +2,75

19 Avri 2016

HTA H du 30/01/16

08 Sept 2016

OD +2,50

OG +2,00 (add) +3,10

18-03-19

PCC hosp international
clinc CV condit

20/01/19

CV annule car
taille de l'infirmerie
pour RFA
OK

28-03-19

PCC hosp international
complexe olivier
FNC

01/08/19

RFA. 25 km Boudouma (A/C)
Suivie par 12 km (du 23/04 au 10/06)

VISITE D'ADMISSION - CONTROLE DENTAIRE

6 MAI 1977

OBSERVATIONS :



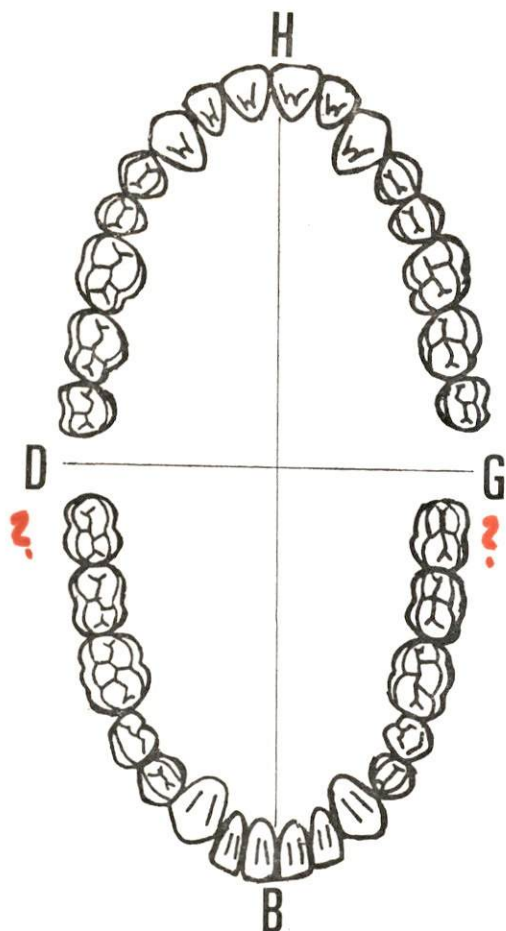

Dates	Actes	Observations
16 OCT. 1992	8 CEU (8.9.10.11.12.13.14.15) Amulé ↑	11.12.13.21.22.35.36.46
30 AVR. 1993	TR + 8 CEU 11.12.13.21.22.35.36.46	Boasie 2.
5/4/95	Accend ecm	Av 2u (u)
31/7/95	Accend	de 5.4.95 ex banch
12 JUL. 1996	Accend CEU	17 (35 Bantay)
29/4/00	33 D20	
13/11/00	D4 + 37 D28 + D3	28 + com / 37 D20
16/4/03	D3 + 28 D6	(MANDOUHO)

6/8/04 2Rx D- + 22-23-45 3D18 + 47 D28

+ 1Rx D-

CCM / 22-23-45-47 4 D20

(MAMBOUHE)

11 MAI 2007

Facture Acron' de 6/8/04
pas d'obt 22-23 - 2010

17-05-2011

11.21 tot conculaire + CP 2 D₁₀ + 2 D₁₀
15 4 4 + CP D₁₅ + D₁₀

Extract 17

Debatrage 9seance 2 D₁₂

(D₉₂)

Bridge CCM

5 D₁₀₀

22.01.11-12.13

Inlay-cure

2 D₄₀

13.22

D₅₈₀

Dr BENSATIN

26/3/19

AUC

Mor REC / hospit a alt
ok VAS j SR CV
VAVCI j

31/07/19

E.P.

25 seance (20/07/19)

4/11/19

ordo d

25/10/19

sh/cr + planning

15.07.19

ou 10C 30 seance Rine //

(AVCI)

01/08/19

→

Q

RFA

Ref

durant

+ AUC

chc

→ TON

au bord BB

OK

OK

OK

OK

OK

OK

OK



INTERNATIONAL
clinic

19/03/19.

Compte rendu d'Hospitalisation

M. TALBO Boujemaâ, âgé de 70 ans, Tabagique chronique, suivi pour Cardiopathie admis le 15/03/19 pour Trouble de Conscience, loudum de L'Hémicorps droit et aphasie.

Au cours de son hospitalisation le patient a bénéficié d'une première TDM Cérébrale n'ayant pas révélé de lésion, récente. Il a été vu par le neurologue et le Cardiologue. Une TDM Cérébrale de Contrôle a révélé

un AVC Ischémique jonctionnel gauche des Territoires de la Cérébrale antérieure et de la Moyenne.

Le patient a été pris en charge à l'endocrinologue pour une HbA1C à 6,4 %.

Ce jour patient Consent aphasique avec Hémiplégie droite.
Il est déclaré sortant son Traitement
Cardiologique et Kinésithérapie





INTERNATIONAL
clinic

Telbo Benguerra

15/03/2019

Echocardiographie

- VG Mon dilaté: HVG concentrique importante - prédominance postérieure; Hypokinesie des segments distaux du faisceau antérieur; Anteroseptale et postérieure; FEVG limitée à 50%
 - FA Antérieur type I; LRVG bonne
 - OG dilaté (23cm); LVA d'Ec 20
 - Absence de valvulopathie Diastole Antérieure significative
 - VD Mon dilaté; Monokinétique
 - Lesions pulmonaires multiples
 - VCI pleine et complétée
 - LVA 85%
- 2 Tot 1: - Aspect de Cardiopathie mixte sclérotique et hypertrophique
- Fonction systolique limitée à 50%
 - LRVG bonne
 - Absence de valvulopathie significative

Dr. HAFDI EL ALAMI
Cardiologue
Résidence Hayat, Hay El Balar
Casablanca



INTERNATIONAL
clinic

T. 160 Benjemma

15/03/2013

Echodoppler Arteriel des TSA

- A' Droite comme à gauche

- Infiltration pericardiale adhésive des deux Crotides comme ;
ses plaques ni sténose significative

- Crotides Internes perméables ; ses plaques ni sténose
significative ; résistance circulatoire $\perp$ (0,650, 0,680).

- Crotides Externes perméables ; de flux triphasique
Normale adhésive et de vélocité correct

- Vertébrales perméables ; équilibrées ; CrA et de
la ses physiologique ; ses lésions HL significative

MB : thyroïde Multinodulaire avec : infiltration ischémique

A. T. tel. : - Echodoppler TSA Normal par l'âge
(à l'âge Gerontal)

- A' noter : thyroïde Multinodulaire subst
à Gch + infiltration ischémique

Dr. HAFDI Karim
Cardiologue

102, 103 Boulevard Anoual - Casablanca - Maroc - / Tél : +212 522641400 - Fax : +212 522860897

Email : info@internationalclinic.ma - contact@internationalclinic.ma - CNSS : 8992308 - ITP : 34754299 - IF : 40432045

ICE : 001642725000063

Dr lebban



Date : 16/03/19

2272

~~Ordonnance~~
Pl. Confidentiel.

Mr TALBO Boujemaa, âgé de 70 ans,
Suivi pour Cardio pathie, Tabagisme
chronique admis pour Trouble de conscience
déficit de L'Hemi corps droit + paralysie
faciale
le patient nécessite une prise en charge
de 07 jours en réanimation, 02 jours en USI
Bilan biologique et radiologique
et Avis spécialisés.

102, 103 Boulevard Anoual - Casablanca - Maroc / Tél : +212 522641400
Fax : +212 522860897 - Email : contact@internationalclinic.ma

CV
Veuillez verser le 15/03/19
15 Mars 2019
MUPRAS
Dr. OMARI TADJEDDINE
Médecin Conseil