

MUTUELLE

FICHE INDIVIDUELLE

958

N° M°

Bénéficiaire : ADHERENT ~~CONJOINT~~ ~~ENFANT~~

Nom RAFI

Prénoms Abdelkader

Sexe M

Né le 1948 à ALSA

Rayé de la Mutuelle le



VISITE D'ADMISSION

MEDECIN CONTROLEUR

17 AOUT 1970

ALT.

22/1/70 = TBS de agt + oreilles
22/1/70 Myopie 4
8/6/70 TMS cécité + echo cor
12/6/70 Indus thoracique - ECG + Echo Doppler Cardiaque
→ HT
14/7/70 ~~contaminé~~ ~~ob~~ ~~100~~ ~~1/~~
Aucun
16/8/70 Calcaire OG E130 1/1
24/11/70 Calcaire OD E130 1/1

VISITE D'ADMISSION - CONTROLE DENTAIRE

17 Aout 1970



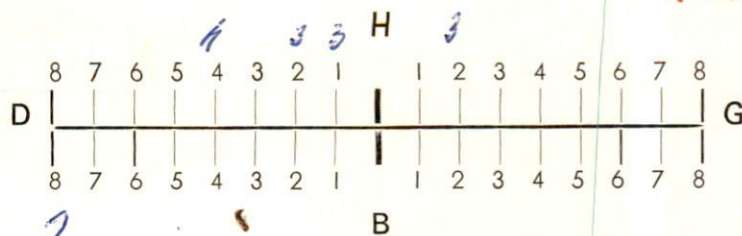

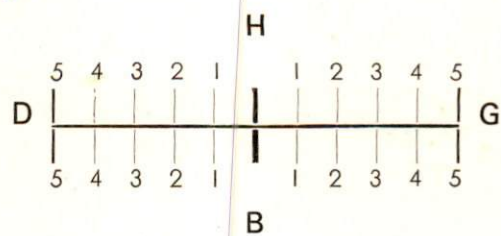

14.2.75) 1 dent à pivot (360).
~~Accord~~ ~~ecm~~ ~~6~~ (75) Manteau Manteau
 11.11.86) Accord 1 dent à pivot; 16 cdt (360)

27.2.77. 36. 11.12. 22 — 1985.
 (TR. ↑ + 13.)

4/8/93) Accord ecm 6 : ccm 4.
 29/02/00 Stellite Haut (13-23-24-27) D10 + D12

Dents manquantes

11 B3 (35-34-36-45-46-47) D10 + D12
 (2 JAZOU LI)

Dents malades

2/3/00 33 D20 + 42 D12 + D3
 16/5/00 RT (13-23-24-27-34-45-46-47)
 D52

Prise en charge soins

Dents saines	(après trois mois)	le	6-2/12	38 D10 Aluco.
Dents malades	4° au 12° mois 20 %	le	8/5/02	37 oc infail canal + Hy
	13° au 24° mois 40 %	le		D8 + D10 + 16 D10
	25° au 36° mois 60 %	le	2/1/03	32 D20 + 43 D12 + 24
	Après trois ans 80 %	le	29/2/04	16 D20 + D3

Prise en charge prothèse

Dents non manquantes et saines (un an) le 25 FEV 2005 11-12-22 3 D6 + 15 D10
 Dents manquantes et dents malades (trois ans) le Stellite Haut 543 21/234 67
 D120 + D75 (2 JAZOU LI)

OBSERVATIONS

21 FEB 2007

IC + ccm / 37 D60 + D120
 stillite Bns

765 / 1256

Dno + D60

(EZJABOLI)

30 MARS 2007

Fachme Anwort du 21/2/07

07 MAI 2007

33 ok D10

28/8/9

44-34- ok 2470

24 TR + ok D25

12/5/10

CCM / 33-43-44 34720 //

28/5/10

stillite Haut 54521 / 12545062

D60 + D80

(EZJABOLI)

CCM / 16 D60

34

5/11/10

BPR Anweri stillite Haut

20/9/10

BPR Anweri du 12/5/10

ok 34 D10 + 43-44 TR + ok
 2470

958

FICHE MEDICALE D'ADMISSION

☒ ADHERENT ☐ CONJOINT ☐ ENFANT

Photo

Nom : RAFID Prénom : ABDELKADER

Matricule : Date de naissance : 1942 Sexe : -M.

Date

Médecin

Ex. clinique : Poids

Coeur

T. A.

Ap. resp.

Ap. dig

Urines [A
S

Hernies

Râte

Varices

Réflexes

Ex. complémentaires :

Antécédents :

06 JUIN 2012

Prescrit ghr Ampic + Rio Accord

08 JUIN 2012

Dermatose OK H du 7/05

25 JUL 2012

Polymorphisme H du 6/07
+ Rx + RB

03 MAI 2013

Rhumatisme Inflammatoire + H du 1/04/13
+ Rx

28 JAN. 2014

OD - 2
OG - 1,50 ASD + 3,0

VISITE D'ADMISSION - CONTROLE DENTAIRE

OBSERVATIONS:



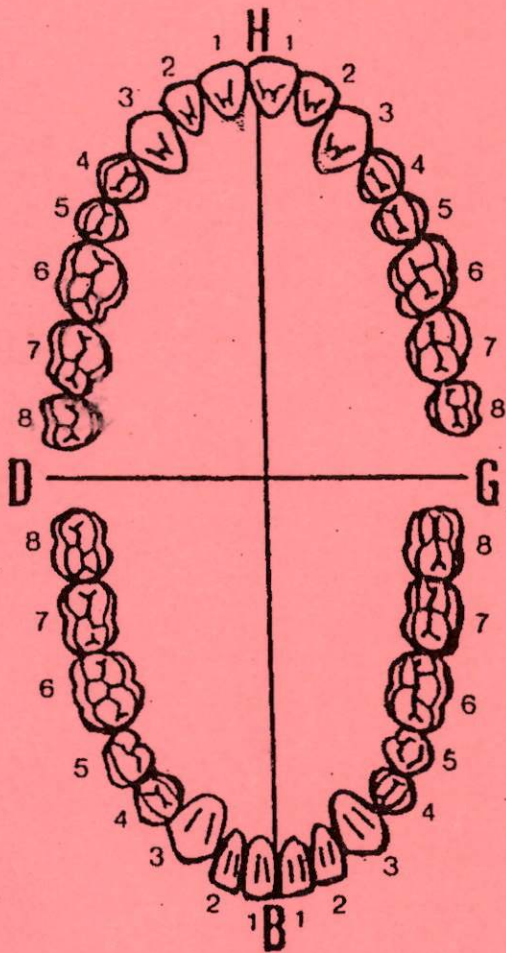

Dates	Actes	Observations
20 AVR 2015	BPR D33	Amalgam (tenon fibre de verre) + obt de la 43.
29 Avri 2016	Ace D365 = D40 + D120 + D205	
29 Avri 2016	Ext (16, 17, 37, 44) PAT 12 elr. Paul (43, 33)	stetl (El Jazouli Radoud)
28 Juin 2016	BPR D40 + D120 + D205	(Ace 28-4-16)
09 Nov 2017	Ace D15	adjointe (43, 33) sur stett
30 Janv 2018	BPR D15	(Ace 9-11-17)

5-50
7-60
9-70
11-80

22 Nov 2018

REF

UPPER

Advised

OK

11/17/2018

19/56/18

PEC

✓

PSA 6820

(17/56/18)

11.4 Jan 2016

Plm ~~to~~
infected + placed

30 Mai 2016

OD - 2,10

OG - 2,10

WAS + 12,10
+ 1,10



Docteurs Chakib Bennani-Smirès / Fatiha Dadi-Benmoussa / Mohamed Hamdouch
Hassan Zeghari / Abdelaziz Zouaoui

Casablanca, le 10 juin 2004

DR. A. BOUIH

MR. RAFID ABDELKADER

COMPTE RENDU

ECHO DOPPLER DES VAISSEAUX DU COU :

- On met en évidence un aspect régulier des parois du tronc artériel brachio céphalique et un aspect normal de l'origine de la carotide primitive droite et de la sous clavière homo latérale.
- L'aspect des carotides primitives est également normal et on note des parois régulières, un diamètre normal au niveau des carotides internes.
- En doppler, on enregistre des courbes d'aspect normal au niveau des artères sous clavières, des carotides primitives, des carotides internes et externes.
- Les courbes enregistrées au niveau des artères vertébrales et ophtalmiques sont également normales et de même sens.

Conclusion :

Echo doppler des vaisseaux du cou ne montrant pas d'anomalie.

PR. BENNANI SMIRES





Docteurs Chakib Bennani-Smirès / Fatiha Dadi-Benmoussa / Mohamed Harndouch
Hassan Zeghari / Abdelaziz Zouaoui

Casablanca, le 10 juin 2004

MR. RAFID ABDELKADER

COMPTE RENDU

SCANNER CEREBRAL REALISE AVANT ET APRES INJECTION D'IODE :

- Il n'y a pas d'anomalie densitométrique spontanément individualisable.
- Les espaces sous arachnoïdiens sont libres.
- Les cavités ventriculaires sont en place.
- L'injection d'iode n'entraîne pas de prise de contraste suspecte.
- Il n'y a pas d'anomalie significative au niveau des différentes cellules aériennes de la face.

Conclusion :

Scanner cérébral normal.

PR. H. ZEGHARI

