

BENRA FALIA Abderahim
MUTUELLE M^{le} 2082

N° Mle

2082

OPERATIONS

2082

FICHE MEDICALE D'ADMISSION

ADHERENT - CONJOINT - ENFANT

NOM : BENRA FALIA Prénoms : Aïcha

Date de naissance : 1960 Sexe : F



Date 10 DEC. 1993

Docteur BOUJIRAR M.
Médecin
Médecin Conseil

Ex. Clinique : Poids 89/4
Cœur WL
T. A. 13/7
Ap. resp. 115
Ap. dig. 12/15

Urines { A 0
S 0
Hernies Nég.
Râle RA
Varices RA
Réflexes Nég.

Ex. Complémentaires :

Antécédents : cicatrice appendicéctomie.

20/10/91 cyste ovarien 12x8 cm.
24/10/91 Cystes K 10x5
31/10/91 20 (800-1)
ou (850-2,100) Ad 1, 25
28/10/91 cr → Rikouge exterie
28/11/91 INA - (Rikouge)

VISITE D'ADMISSION - CONTROLE DENTAIRE



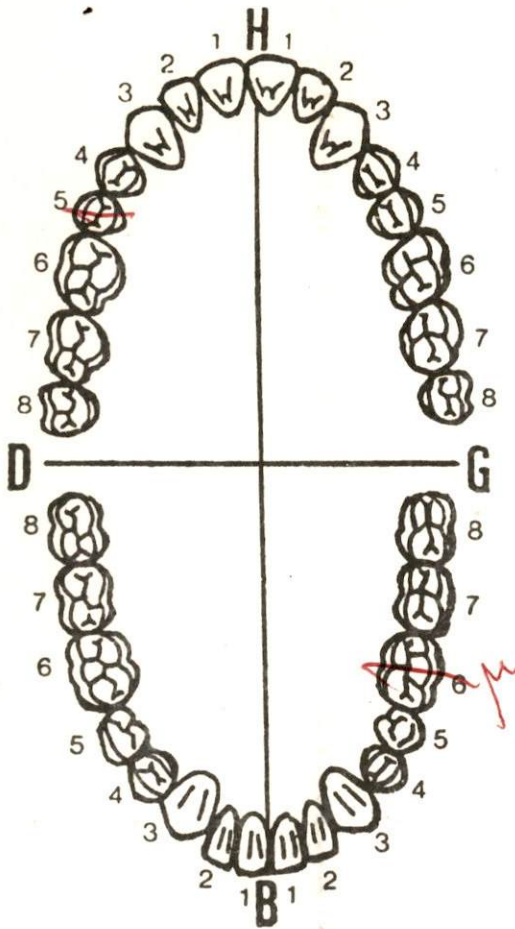

OBSERVATIONS :

Ac8B

Dates	Actes	Observations
8/4/99	12 - 22 - 23 3D20 + D3 + 11 D2 + 17 D30 + 48 D8 + D3 / CCM / 23 D20 + SK/Lite Hunt (25-15-16 26-27) D20 + D50	(Berrada)
14/11/99	48 D3 + 47-46 2D30 + 28 D3 + D25 incluse + 158 D8 + D3	
18/4/03	IC + CCM / 22	D40 + D20 //
9/5/03	IC + CCM / 24	D40 D20 //
18/6/03	2h	
20/6/03	0h IC / 23 D40	//

14 MARS 2012

05 JUL. 2013

Rhinite H on 22/02/12

01 + 0,56

06 + 0,15

28.01 + 2,0

12-02-15

see RTH Roubé po Rhin + pol.

Naiofhoropio (29-12-15)

+ wt. + TSH

13 FEV. 2015

PEC

hypoadrenergic total

31/7/03 11-12 2012

04 FEV 2005

Stellite Hunt 765 / 567 D10 + D55
(BERRADA)

21 FEV 2005

IC + ccm / 14 D40 + D120 //

04 AVR 2005

3Rx 3D3 + TR 14 D12

13 MAI 2005

47 D18 + 2Rx 2D3
IC + ccm / 46-47 2D50 + D120 //

24 MAI 2006

3Rx 3D3 + ccm / 12 D120 //
IC / 12 D40

28 JUIN 2006

Facture Accordé du 24/5/06

13/8/10

2Rx L23 + IC.ccm / 21
D40 + D120 //

10/9/10

Stellite Hunt 765 / 3567
D120 + D60 //

24/9/10

BPR

10/11/10

BPR Accordé du 13/8/10

10 Dec 2015

Acc D120 PAT > RE
(S/R restitution ancien stell à Auphan)

22 Dec 2015

BPR D25 Ext (11-12, 13)
et BPR D35 Ext (14, 24, 21-22)



MUPRAS
Mutuelle de Prévoyance
& d'Actions Sociales
de Royale Air Maroc

FICHE MEDICALE D'ADMISSION

☐ ADHERENT ☐ CONJOINT ☐ ENFANT

Photo

Nom : _____ Prénom : _____

Matricule : 2582 Date de naissance : _____ Sexe : _____

Date : _____ Médecin : _____

Ex. clinique : Poids _____

Coeur _____

T.A. _____

Ap. resp _____

Ap. dig _____

Urines [A _____
S _____

Hernies _____

Râte _____

Varices _____

Réflexes _____

Ex. complémentaires : _____

Antécédents :

12 2 Dec 2015

Dytilen
BB + no

11 9 Dec 2015

goutte H-4BB en 02/12

01 Nov 2017

D4 des Nexillaire H en 05/10/17

VISITE D'ADMISSION - CONTROLE DENTAIRE

OBSERVATIONS: _____

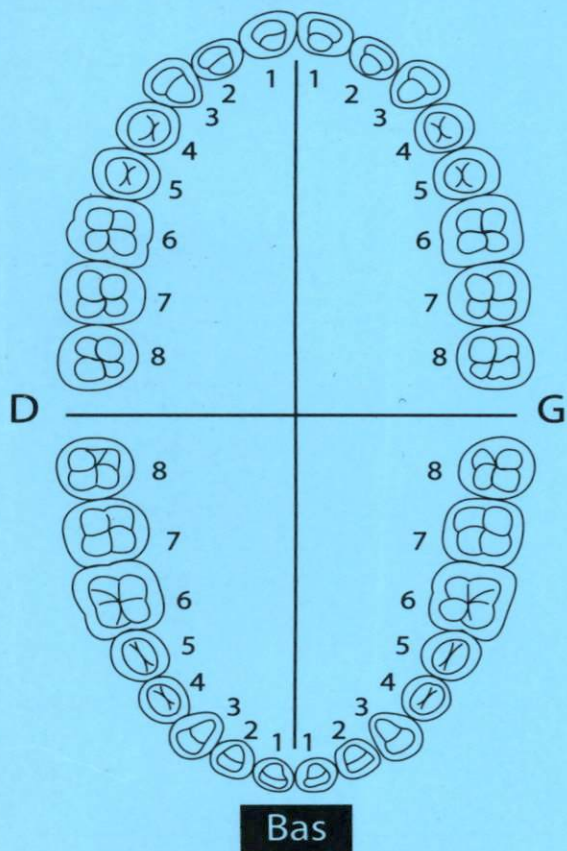

[illegible]

Docteur LAHLOU Omar

SPECIALISTE DES MALADIES DE
L'APPAREIL DIGESTIF

Foie, Vesicule Biliaire, Estomac

Intestin, Hemorroïdes

ENDOSCOPIE - ECHOGRAPHIE

PROCTOLOGIE

Diplômé de la Faculté de Médecine

de Toulouse - France

Ancien Attaché au C.H.U. de Toulouse

Ancien Médecin des F.A.R.



الدكتور لجلو عمر

اختصاصي في أمراض الجهاز الهضمي

وجراحة البواسير

(الكبد - المرارة - المعدة - الأمعاء - أمراض البواسير)

الفحص بالمنظار الداخلي بالأمواج الصوتية

وجراحة المخرج

خريج كلية الطب بتولوز - فرنسا

طبيب ملحق للمركز الصحي الجامعي بتولوز سابقا

طبيب القوات المسلحة الملكية سابقا

Casablanca, le

24/10/08

Centre visite M^{me} Aicha Aïcha Tour
N° 2082

potentiel a été atteint a la clinique CHAO
pour epipharynx atypique
pres de la base (oit, pas de traitement
special font
un simple fibroscopie qui montre
un qu'il y a pas de B. G. B. G. B. G.
pauvre avec le même traitement avec
Respitalesolia.

C/C Respitalesolia Non justifié
Fibroscopie et ille extérie
est justifié

Docteur LAHLOU Omar
Spécialiste des Maladies
de l'Appareil Digestif
Clinique GHANDI
Tél. : 022.75.52.19