

FICHE MEDICALE D'ADMISSION

ADHERENT - CONJOINT - ENFANT

NOM : CHAROF Prénoms : SouadDate de naissance : 16-04-65 Sexe : F

PHOTO

Date 30 OCT. 1987

Médecin

Docteur FOURAR M.
Médecin ConseilEx. Clinique : Poids 50 Kgs.Cœur Normal.T. A. 11/5.Ap. resp. Normal.Ap. dig. Normal.Urines } A 0
S 0Hernies Négl.Râle Normal.Varices -Réflexes NxEx. Complémentaires : R. A-S.Antécédents : R. A-S.

30/01/01 Neuropsychiatrie par A Kero
 23/06/07 18 km par
 12/7/07 km Neuropsychiatrie
 19/11/05 00 - 2,50
 20/12/07 00 - 2,50
 20/12/07 Tm Neuropsychiatrie

VISITE D'ADMISSION - CONTROLE DENTAIRE



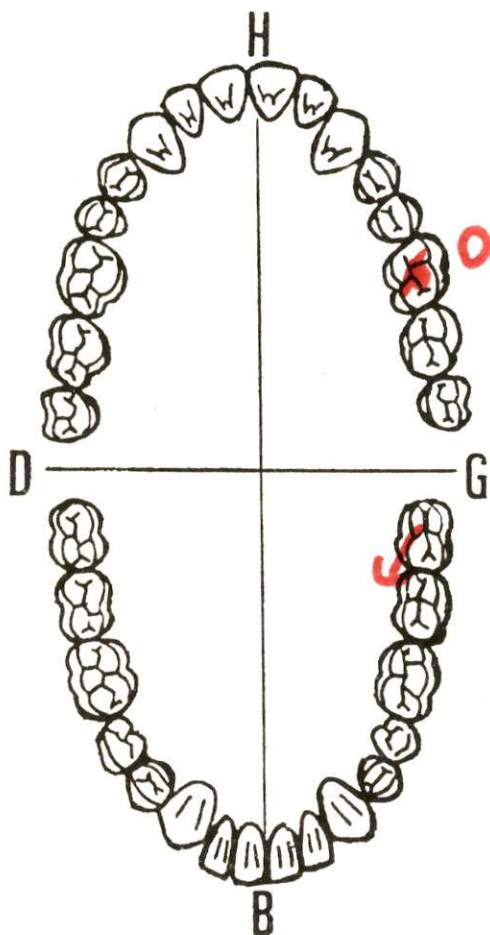

OBSERVATIONS :

.....

.....

.....

.....

.....

.....

.....

.....

.....

.....

Dates	Actes	Observations
6/1/00	25 + 17-45 20 + 16-24-37-36-46-48 6A70 15 oc D22 C17 115 8720 (BELKADY)	
21/11/01	D3 + 26 D28 + 25	
03 JUIN 2014	BPR D24 Det SerC 2,5	
03 JUIN 2014	ARC D10 Ext Bouttami	
12 6 Octo 2017	BPR D24 Det 2,5	
0 6 Mars 2018	BPR D4 Cus (Bar Kanni)	

28/12/05 Hecce lokale Lr 51
Myolyer Knew 1/2

5/10/06 hett OD = $(150 - 1) - 2,00$
OG = $(90 - 0,10) - 1,15$

19/02/11 OD - 0,95
OG - 2,00

03 AVR. 2013

OD - 3,0
OG - 3,0 add + 1,75

05 MAI 2013

PEC Apn BB du 25/04/13

25 OCT. 2013

Pentecost / Topologie Cornine

31 DEC. 2013

Acné PNR

03 JUIN 2014

Localité R+ Linheim H du 21/03/14

15 JUIN 2014

Acné H du 22/01/14

OK Ref PNR

01-09-14 ou RTH Lento 200 ZAR 10 km
(~~10-02-14~~) + hett (08-02-14
+ hett (01-02-14))

18-03-15 ou RTH Benet

VL OD = $(1550 - 1,00) - 3,25$

OG = $(150 - 1,00) - 2,75$

VP add OOG = + 1,50

2.11.16 500 RFA Lunette

$$VL \ 00 = -3.25 (-1.75 \text{ à } -1.65)$$

$$OG = -3.00 (-1.25 \text{ à } -1.00)$$

$$VP \text{ add } 006 = +1.25$$

14 Mars 2018

$$OD = -3.0 (-1.75 \text{ à } -1.50)$$

$$OG = 2.75 (1.00 \text{ à } -1.25)$$

10/16 Avril 2018

Surveillance
FRA. → Rupture CA
(C & C)

17-07-19 500 RFA Lunette (02-06-19)

$$VL \ 00 = (1.550 - 1.50) - 3.00$$

$$OG = (1.50 - 1.00) - 2.75$$

CENTRE D' I.R.M.

1 TESLA

17 - 19, Boulevard Moulay Rachid Clinique du Val d'Anfa - Casablanca
Tél. : 94.27.95 / 94.02.42
Fax. : 36.02.38

CASABLANCA, LE 20/10/00

MME CHAROF SOUAD
IRM GENOU DROIT

COMPTE RENDU

TECHNIQUE

Coupes sagittales FAT SAT.
Coupes coronales T1 T2.
T2- 3D sagittales et axiales.

RESULTATS

- Fissure longitudinale de la corne postérieure du ménisque interne avec mise en évidence d'un hypersignal T1 FAT SAT linéaire .
- Rupture du ligament croisé antérieur.
- Absence d'anomalie de signal de l'os et du cartilage articulaire .
- Pas d'épanchement articulaire.


DR. H BENGELLOUN

GROUPES RADIOLOGIQUES DE CASABLANCA
BELYAMANI. K - BENLAMLIH. K - BENGELLOUN. H - CHAOUI TAZI. Z
18, Rue Colbert - Casablanca
Tél. : 31.25.31 - 31.24.98

Dr. MAUMY. P
CLINIQUE DU VAL D'ANFA
17 - 19, Boulevard Moulay Rachid - Casablanca
Tél. : 39.69.36 Fax. : 39.14.39