

90394 DCD 10/06/03

M/12: 00

# FICHE MEDICALE D'ADMISSION

ADHERENT - CONJOINT - ENFANT

Nom : A R I F Prénom : Mohamed

Matricule : 394 ~~R0132~~ Date de naissance : 10/12/1957 Sexe : M



Date : 21/04/1999

Médecin

Ex. Clinique : Poids .....  
Coeur .....  
T. A. .....  
Ap. resp. .....  
Ap. dig. ....

Urines { A .....  
S .....  
Hernies .....  
Râte .....  
Varices .....  
Réflexes .....

Ex. Complémentaires : .....

Antécédents : .....

18/10/02 Diabète insulino dépendant  
cf. CMA -> note 4p

3/12/02 insuffisance Renale Severe 1/4 fonction  
Hémodialyse  
Jours 12  
10/3/3 Appear



20/3/03

Fishers Action Veterans B&O

11/4/03

Arrival at 1/3/03 - 31/3/03

28/4/03

at of arrival

6/11/03

Michael Smith 2003

18/11/03

Malcolm 1003

22/11/03

at 1003

10/6/03

Hospital 1003

Lee (M) Beergall

30/6/03

4 f Beergall



## OBSERVATIONS:

[illegible]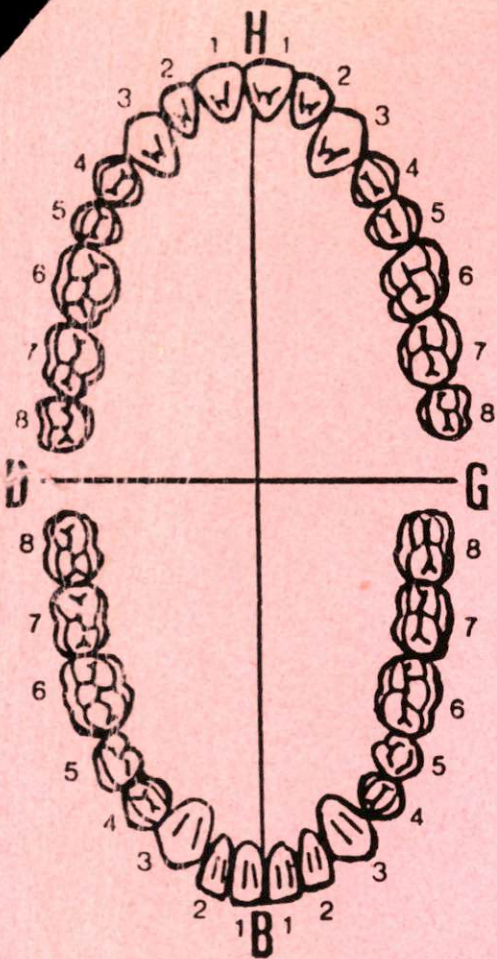[illegible]



المملكة المغربية

وزارة الداخلية

عمالة مولاي رشيد سيدي عثمان  
الجماعة الحضرية لسيدي عثمان

(طبقا لمقتضيات الظهير الشريف  
الصادر في 8 مارس 1950)

مكتب الحالة المدنية

ل بلدية سيدي عثمان  
نسخة موجزة من سجلات الحالة المدنية

مقد رقم 1625

السنة { الهجرية 1967  
الميلادية }

نسخة موجزة من رسم الولادة

الإسم الشخصي : MOHAMED

الإسم العائلي : اعرف

ولد في يوم : لعش ديسمبر

سنة ألف و تسعمائة وتسعة وخمسين

الموافق لـ

بـ (بالمغرب)

والده هو : يوسف بن محمد

والدته هي : زهرة بنت محمد

بيان الوفاة المشار إليه في طرة الرسم

نشهد بصفتنا ضابطا للحالة المدنية نحن

بمطابقة هذه النسخة لما هو مضمن في سجلات الحالة المدنية لمكتب

وخر بـ

موافق لـ

15 AVR 1968

ملحق بمكتب الحالة المدنية  
ضابط الحالة المدنية والافاق

امضاء : عبد الحك لفرال



ARRIF Bouchaib

Retraité R.A.M.

demeurant : 10; rue LETITIEN.

Val. fleuri . Casablanca.

Casablanca le :

A Monsieur le Président de la mutuelle .

Royal Air Maroc .

CASABLANCA.

Mr le Président ;

Je suis retraité de la compagnie R.A.M ; je suis père de sept enfants,dont mon fils Mohamed qui vit en incapacité physique permanente , vu l'handicap de santé qui l'accompagne dès son jeune âge .

Mon fils si Mohamed est né en décembre 1957 : à 7 ans il a été atteint de diabète ; et depuis cette date il est suivi par injection quotidienne d'insuline .

Comme vous le savez monsieur le président , le diabète est une maladie chronique ; difficile à maitriser et lèse la santé générale surtout chez un enfant de 7 ans . Il provoque des crises à répétitions, des complications visuels, reinales, pulmonaires et autres ; ce qui nécessite l'assistance permanente et à claque instant .

Mon fils a beaucoup souffert de cette maladie ,tout effort ou indépendance physique lui est interdite . Il vit toujours sous ma tutelle et mon toit ; car il ne peut exercer aucun travail .

Mon fils est handicapé a vie . Il a été traité en 1975 de complications pulmonaires ; en 1985 il a subi une opération chirurgicale rétinienne d'oeil gauche . Et je continue à payer ses frais à ce jour.

Etant le seul à subvenir aux besoins de mon fils Mohamed : je vous prie monsieur le président de me permettre la couverture de la mutuelle , pour les frais médicaux le concernant .

Je vous remercie monsieur le président ; et vous prie de croire à ma sincère considération .

Signé : Arrif Bouchaib.

ci-joint: Dossier médical.



مركز الزرقطوني لأمراض الكلي وتصفية الدم  
Centre de Néphrologie et D'hémodialyse  
• ZERKTOUNI • (C.N.H.E.Z)

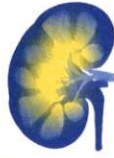

Casa le, 29/11/02

ATTESTATION

Le patient ARRIF Mohamed agé de 45 ans ayant des antécédents de diabète insulino dépendant depuis 38 ans , s'est présenté notre centre dans un état d'urgence nécessitant la dialyse avec une insuffisance rénale sévère

Urée : 2,25 g/l Creat : 96 mg/l

Ce patient par ailleurs présente une hydronéphrose droite sur lithiase, qui peut expliquer en partie son insuffisance rénale.

Dr Karim Laraki

24 jours 3/12/02  
Hémodialyse

Dr. Karim LARAKI  
Néphrologie Hémodialyse  
11, Boulevard Zerktouni  
Résidence Tarfaya Casablanca  
Tél.: 20.84.91 - Fax 22.04.79

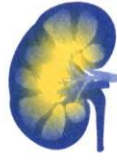

Casablanca, le 07 Janvier 2003

### Certificat

Je soussigné Dr LARAKI KARIM, atteste que Mr ARRIF MOHAMED est atteint d'une insuffisance rénale chronique, nécessitant au moins deux séances de dialyse par semaine à vie.

Ce Certificat est délivré à l'intéressé pour servir et valoir ce que de droit.

Dr Karim LARAKI

Dr. Karim LARAKI  
Néphrologie Hémodialyse  
11, Boulevard Zerkouni  
Résidence Tarfaya Casablanca  
Tél.: 20.84.91 - Fax 22.04.79

IN

EN

le 09/11/99

seus office à l'intéressé  
ce jour

28/11/99

ORDONNANCE

DOCTEUR: .....

g. Soussigne

Dr. Afaf DIOURI AYAD  
Médecin Interne  
C.H.U. Ibn Rochd  
Casablanca

certifié

qu'en ARRIF Ned est

suivi pour diabète insulino-  
dépendant depuis 33 ans,  
nécessitant une surveillance  
de longue durée.

Certificat délivré à l'intéressé  
pour suivi et valoir le que de

droit

Dr. Afaf DIOURI AYAD  
Médecin Interne  
C.H.U. Ibn Rochd  
Casablanca



09/11/99



Remis copie à l'interne  
المملكة المغربية  
وزارة الصحة العمومية

ROYAUME DU MAROC  
MINISTÈRE DE LA SANTÉ PUBLIQUE

**CENTRE HOSPITALIER  
IBN ROCHD**

Casa, le : 4 - 2 - 99

## **ORDONNANCE**

Docteur : PROFESSEUR AMRAOUI - A.  
OPHTALMOLOGIE  
Hôpital du 20 Août 1953  
CASABLANCA

certif. de l'invalidité

MARRIT Nohamed

attest de l'absence de l'activité  
habituelle. Il est hautement  
indiqué et il convient de  
les avantages réservés à  
cette catégorie de l'invalidité

PROFESSEUR AMRAOUI - A.  
OPHTALMOLOGIE  
Hôpital du 20 Août 1953  
CASABLANCA

Rue des Hôpitaux - Casablanca - Tél. : (02) 48-20-20 - Fax : (02) 22-20-21 - Téléc : 24015.M

casablanca, 28/01/99

C R D O N N A N C E

docteur:.....

Hopital Ibn Rochd  
Consultation Médicale Légale  
Dr. A. CHBANI  
Médicine Légale  
C.H. Ibn Rochd - Casa  
Tel. (02) 22.79.70

Certificat Médical d'Invalidité Physique

Je soussigné Dr. A. CHBANI  
Médicine Légale  
C.H. Ibn Rochd - Casa certifie  
avoir vu ce jour le dénommé ARAF  
Mohammed de CIN B 255567, et déclare  
après avoir pris connaissance du dossier  
médical, qu'il présente une maladie  
chronique nécessitant un traitement  
à vie et par conséquent le rendant  
incapable d'exercer un travail à but  
lucratif avec un taux d'invalidité  
estimé à soixante dix pour cent (70%)

RUE DES HOPITAUX CASA TEL 02 48/20/20/ FAX

02 22/20/21 TELEX 24015 M.

Le certificat lui est délivré pour  
servir et valoir ce que de droit

Hopital Ibn Rochd  
Consultation Médicale Légale  
Dr. A. CHBANI  
Médicine Légale  
C.H. Ibn Rochd - Casa



**Docteur Ahmed FAROUQI**

**ENDOCRINOLOGIE - DIABETOLOGIE**

Maître Assistant au C.H.U.

Ibnou Rochd

Tél. : 22-41-09

Poste 253

الدكتور أحمد الفاروقي

أمراض الغدد والسكري

استاذ مساعد - المركز الجامعي

ابن رشد - الدار البيضاء

Casablanca, le 20.04.1989.

Je soussigné, certifie  
que nous ne disposons  
pas au CHU Ibn Rochd  
de "INSULIN INSULATARD HUMAN"  
100 IE/ml.

Certificat établi à la  
demande de la famille  
de M<sup>re</sup> Amina Johannea,  
pour servir et valoir ce  
que de droit -

Dr. Ahmed FAROUQI  
ENDOCRINOLOGIE  
DIABETOLOGIE

**Docteur Ahmed FAROUQI**

ENDOCRINOLOGUE - DIABETOLOGUE

Professeur Agrégé

C.H.U. Ibnou Rochd

Tél. : 22.41.09 - CASABLANCA

الدكتور أحمد الفاروقي

أمراض الغدد والسكري

أستاذ مبرز

المركز الجامعي ابن رشد

الهاتف : 22.41.09 - الدار البيضاء

Casablanca, le .....

الدار البيضاء

16 MARS 1994

Amif. M

Insulin Insulata  
Perf.

N° 05

Dr Ahmed FAROUQI  
Endocrinologue Diabétologue  
Ibnou Rochd Casablanca



Le 2-09-83

ORDONNANCE

Certificat Médical.

Je soussigné, Certifie que M<sup>r</sup> ARRIF  
Mohamed âgé de 26 ans et  
diabétique depuis 19 ans, actuellement  
son état de santé nécessite des  
soins à l'étranger par une  
éventuelle mise en place d'une pompe  
à Insuline.

Dr BENABDES TAARJI

Service d'Endocrinologie

Diabetologie

AVERROES

C.H.U. AVERROES

Service d'Endocrino

et de Diabétologie

CHEF DE SERVICE

Pr. Ag. A. RADI

Docteur Ahmed FAROUQI

• ENDOCRINOLOGUE - DIABETOLOGUE

Professeur Agrégé

C.H.U. Ibnou Rochd

Casablanca Tél : 22.41.09 - P : 412

الدكتور أحمد الفاروقي

أمراض الغدد و السكري

أستاذ مبرز

المركز الجامعي ابن رشد

الدار البيضاء الهاتف : 22.41.09 مركز: 412

Dr Ahmed FAROUQI  
Endocrinologue Diabetologue  
Ibnou Rochd Casablanca

Casablanca, le 14.11.96

الدار البيضاء في

Je soussigné certifie  
que M<sup>r</sup> Azziz  
Mohamed est  
diabétique traité  
à l'insuline type  
"insuline cristaux  
human" et ce pour  
une durée de 10 ans  
si nécessaire

Dr Ahmed FAROUQI  
Endocrinologue Diabetologue  
Ibnou Rochd Casablanca



Ministère de la Santé Publique

C.H.U. Averroès

Casablanca

وزارة الصحة العمومية

المركز الصحي الجامعي ابن رشد

المدار البيضاء

Le 21.11.84.

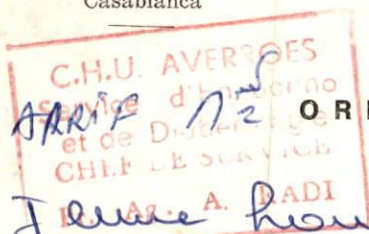

ORDONNANCE

Jeune homme de 26 ans

Connu diabétique depuis l'âge  
de 7 ans traité toujours par  
l'insuline novolente a présenté  
comme antécédents une tuberculose  
pulmonaire bien traitée en 1975  
et 3 décompensations acido-cétosique  
et une hypoglycémie.

Comme complications il présente  
une rétinopathie diabétique.

Par ailleurs il présente un retard  
statut pondéral, âge osseux entre  
12 ans - 17 ans

sa puberté et normale.

Actuellement il présente une  
tâche pigmentée au niveau du  
cou.

Pour son diabète, il est équilibré  
à 34 unités insuline lente.

D. Benabbes.

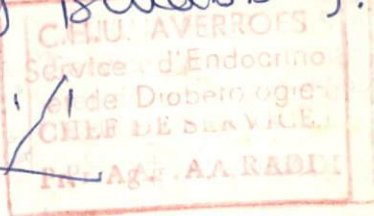



ROYAUME DU MAROC

MINISTERE DE LA SANTE PUBLIQUE  
DIVISION DE LA PHARMACIE

DEMANDE D'AUTORISATION DE MISE  
A LA CONSOMMATION D'UN MEDICAMENT D'ORIGINE ETRANGERE

Nom et prénom du destinataire : MOHAMED ARRIF.....  
Adresse complète: 10,RUE LE TITIEN VAL FLEURI CASABLANCA.....

Nom prénom et adresse du déclarant: .....  
Nom et adresse du fabricant étranger: .....NORVEGE.....  
Nom et adresse de l'expéditeur :.....  
Nom de médicament:.....INSULIN ACTRAPID..INSULIN INSULATARD..

Motif de l'importation: USAGE PERSONNEL.....  
Nombre d'unité du médicament (à revoir en cours de réception)  
et éventuellement de ses différentes formes(ampoules, pilules,  
suppositoires):..INSULIN ACTRAPID (01 une boîte).....  
..INSULIN INSULATARD (04 quatre boîtes).....

Valeur approximative en Dirhams (s'il y a lieu).....

Réponse à retourner à l' adresse suivante .....  
Au bureau de douane de:.....  
(service ayant retenu le colis, adresse précise par ex.)

Je soussigné déclare que les renseignements ci-dessus sont  
exactes et que le médicament sera utilisé sous la responsa-  
bilité du destinataire ou du Docteur: AHMED FAROUQI.....

si l'autorisation m' est accordée.

signature:

Date: 14.11.1996

Date de réception:

Décision:

Numéro d'enregistrement : 785/96



PARIS, LE 12 février 85

Dos N° : 17 140

Monsieur ARRIF Mohamed

CERTIFICAT

Je soussignée Pr. Agr. Sylvie LIMON, Chef de service au CNO des QUinze-Vingts, certifie que Monsieur ARRIF Mohamed, âgé de 25 ans a été hospitalisé dans notre service et a eu une autorisation de sortie. Il est suivi actuellement à notre consultation externe.

Certificat établi à la demande de l'intéressé pour servir et faire valoir ce que de droit.





NOM : ARRIF *faul* Prénom : Mohamed B  
Date : 24 FÉVRIER 85  
Opérateur : LIMON Aide opérateur : LEMER  
Côté : GAUCHE Anesthésie : GENERALE

## VITRECTOMIE POUR DIABETE

il s'agit d'une rétinopathie proliférative importante avec une organisation fibro-gliale hypervascularisée à prédominance centrale plaquée sur la papille et sur la rétine à distribution rameuse avec des attractions rétinienne en différents endroits formant un décollement de rétine inférieur et supérieur prédominant et associé à des extériorisations des vaisseaux ~~sur~~ rétiens

introduction du vitréotome sur 11H  
broutage circulaire de la hyaloïde postérieure rétractée  
détachement d'une membrane fibro gliale située sur 4H sans incident  
mêlée à des vestiges hémorragiques importants  
plans: des organisations gliales centraux sont ouverts de l'avant  
vers l'arrière  
on se trouve ensuite sur le plan le plus vasculaire  
endodiathermie en se méfiant de la rétine plaquée sous cette membrane  
dans la partie supérieure du fond d'oeil  
et point d'attache de 4H, 8H, 10H et 2H sont supprimés  
le pont est ouvert entre la partie supérieure et inférieure  
juste au dessous de la papille sans incident dans la région la  
moins vasculaire  
ensuite on rapetisse au tant qu'il est possible la plage la plus  
épaisse mais elle est collée à la rétine et entre la papille et  
la région rétro-équatoriale sur le méridien de midi on la laisse  
volontairement en place  
dans l'ensemble l'intervention a été peu hémorragique compte tenu  
de la fantastique prolifération vasculaire  
on fait une injection d'air pour limiter le saignement du réveil  
reposition conjonctivale  
pansement.

NOM : ARRIF  
Date : 20 MARS 85  
Opérateur : LIMON  
Coté : OG

Prénom : Mohammed dos: 17 140 B  
Aide opérateur : ANGHERT  
Anesthésie : AG

## BROUTAGE CRISTALLIN DR SILICONE

Etant donné l'existence d'une opacité cristallinienne déjà importante et le fait qu'il existe derrière un DR par rétraction dû à une rétinopathie diabétique sévère, ayant résigné on pratique d'abord l'extraction du cristallin par broutage sans incidnet ce qui permet de bien dégager le fond d'oeil. On disséquera autant que faire ce peu les membranes épirétiniennes néo vasculaires inf. puis on injecte du silicone a vec une ponction abondante en temporal inf. En fin d'intervention, la rétine est à plat. Cryo application inf. Reposifion conjonctivale après suture au Dexon 5/0. Sous conjonctivale TIFOMYCINE SOLUDECADRON. Pansement.



NOM	ARRIE	Prénom	Mohamed	N° dossier	17 140
Entrée	5/4	Sortie	16/4/85		
	12/5		15/5/85		
Interne.					

Patient de 27 ans ,réhospitalisé dans le service pour phakopragie de l'oeil gauche.  
Diabétique insulino dépendant depuis 20 ans,  
déjà hospitalisé en janvier 85 pour une vitrectomie dissection de membrane fibro gliales, endodiathermie le 24 janvier 85 (Pr LIMON)

Dans les suites, apparition d'une cataracte sur silicone nécessitant une phakopragie le 20 mars 85 (Pr LIMON) et un tamponnement interne par silicone  
Une pan photocoagulation rétinienne au laser à l'argon est entreprise dans les mois suivants

Il est réhospitalisé au mois de Mai 85 devant une hypertonie sévère rebelle à tout traitement médical (60mmHg sous DIAMOX TIMOPTOL GLAUPOSINE°  
Réintervention le 13 mai 85 : complément dissection de MER trabéculéctomie ablation de silicone

Dans les suites, l'acuité visuelle est réduite à une projection lumineuse le tonus oculaire est à 14. L'examen du fond d'oeil montre une rétine à plat partout avec un énorme oedème maculaire cystoïde et peut-être paramaculaire.

L'acuité visuel-le de l'oeil droit est de 2/10e, P4.  
Une pan photocoagulation rétinienne au laser à l'argon a été entreprise pendant son hospitalisation.

Il a quitté le service avec comme traitement : ATROPINE CHIBRO CADRON au niveau de l'oeil gauche.

Il sera revu à la consultation avant son départ au MAROC.

Dr LOYER  
Assistant

NOM : ARRIF  
Date : 13 MAI 85  
Opérateur : SARNI  
Côté : OG

Prénom : Mohamed dos: 17 140 B  
Aide opérateur : LEMER  
Anesthésie : AG

*Trabéculotomie*

DISSECTION DE MER AVEC ~~V~~ ~~TRABÉCULOTOMIE~~ ABLATION DE SILICONE

Dissection conjonctivale à distance du limbe en temporal inférieur  
Ouverture sclérale à la pars plana  
Endodiathermie sous silicone au niveau des brides gliales persistantes  
dans la région sus papillaire et en bas sur 6H au niveau équatorial  
Puis section de ces brides aux ciseaux de Klotz  
Malgré la diathermie, il s'est produit une hémorragie sous silicone  
Dissection conjonctivale au limbe de la moitié supérieure  
trabéculotomie : volet scléral à charnière limbique, trappe  
profonde, IP puis ablation du silicone par l'intermédiaire de la  
trappe.  
Fermeture du volet scléral au monofilament  
repose conjonctivale au vicryl  
Contrôle de la rétine : parfaitement à plat partout  
l'hémorragie a été en majeure partie évacuée

Sous conjonctivale BETNESOL TIFO  
Atropine  
Pansement



CENTRE NATIONAL D'OPHTALMOLOGIE DES QUINZE-VINGTS

28, RUE DE CHARENTON - 75571 PARIS CEDEX 12 - TÉL : 346.15.20



PARIS, LE 21 juin 85


Monsieur ARRIF Mohamed

CERTIFICAT MEDICAL

M. Soussignée Pr. Agr. Sylvie LIMON, Chef de service au CNO des Quinze-Vingts, certifie que Monsieur ARRIF Mohamed a été hospitalisé du 12 mai au 20 mai 85 pour ablation de silicone œil gauche.

Son état oculaire nécessite des soins ambulatoires pendant une durée de 2 mois. (et doit rester à Paris pour ses soins).

Certificat établi à la demande de l'intéressé et remis en main propre pour servir et faire valoir ce que de droit.

  
PROF. AGR. SYLVIE LIMON, CH. DU SERVICE IV  
28, RUE DE CHARENTON - 75571 PARIS CEDEX 12  
TÉL. : 346.15.20 - POSTE 3404

DR. M. MOHIEDDINE

Professeur d'Ophtalmologie  
Chef du Service C.H.U.  
D'Ophtalmologie

Hôpital du 20 AOUT - CASABLANCA

Tél. : 659-80 / 714-59

دكتور محمد مكي  
أستاذ في كلية الطب  
رئيس قسم أمراض العيون وجراحة  
العيون في مستشفى  
البحر الأبيض المتوسط - 20 غشت  
80-659 - تلفون : 59-714

Casablanca, le 22/II/ 1984

Je soussigné, certifie que l'état  
oculaire de Monsieur ARIF MOHAMED necessite  
son transfert dans un service hautement  
spécialisé en France.

Le présent certificat est délivré  
à l'intéressé pour servir et valoir  
ce que de droit.

Signé: Pr MOHIEDDINE

Docteur MOHIEDDINE M.  
Professeur Agrégé  
Chef de Service C. H. U.  
d'Ophtalmologie  
Hôpital du 20 Août 53  
CASABLANCA



CENTRE NATIONAL D'OPHTALMOLOGIE DES QUINZE-VINGTS  
CLINIQUE

28, Rue de Charenton - 75571 PARIS - Cedex 12

BULLETIN DE SÉJOUR

M ARRIF Mohamed

né le 10.12.57

demeurant à Casablanca Maroc

Rue 10 Rue Lefebvre

a été hospitalisé à la Clinique Nationale Ophtalmologique des

Quinze-Vingts du 230185 au 250185

Paris, le 2501 19 85



K O P H 150740

Traitement

le 24.01.85

Service IV

COMPTE-RENDU DE SORTIE

NOM ARRIF Prénom Mohammed N° dossier  
Entrée 23/1 Sortie 25/1.85  
Interne.

Patient de 27 ans, hospitalisé POUR Vitrectomie oeil gauche  
sur rétinopathie diabétique

Antécédents : diabète insulino dépendant depuis 1964?  
Rétinopathie proliférante bilatérale avec organisation majeure  
au niveau de l'oeil gauche

INTERvention oeil gauche le 24/1/85 : vitrectomie dissection  
des membranes fibro gliales endodiathermie et libération de la  
rétine sans incident

Dans les suites la rétine est toujours masquée par des caillots  
intra vitréens

Au niveau de l'oeil droit dont l'acuité visuelle est de 8/10e, P2  
on pratique une photocoagulation au laser

A revoir en consultation.

Dr SARNIKOWSKI  
Assistant



CENTRE NATIONAL D'OPHTALMOLOGIE DES QUINZE-VINGTS  
28, RUE DE CHARENTON - 75571 PARIS CEDEX 12 - TÉL. : 346-15-20 -



PARIS, LE 20 mai 85

Monsieur ARRIF Mohamed

CERTIFICAT MEDICAL

Je soussignée Pr. Agr. Sylvie LIMON, Chef de service au CNO des Quinze-Vingts, certifie que Monsieur ARRIF Mohamed a été hospitalisé du 12 mai au 20 mai 85 pour ablation de silicone oeil gauche.

Son état oculaire nécessite des soins ambulatoires pendant une durée de 2 mois. ( et doit rester à Paris pour ses soins ).

Certificat établi à la demande de l'intéressé et remis en main propre pour servir et faire valoir ce que de droit.

CENTRE NATIONAL D'OPHTALMOLOGIE  
DES QUINZE-VINGTS

PROF. AGR. SYLVIE LIMON, CHEF DU SERVICE IV  
HOSPITALISATION IV  
28, RUE DE CHARENTON - 75571 PARIS CEDEX 12  
TÉL. : 346.15.20 - POSTE 3404

*Lim. 4*

Docteur BARGACH Zouheir

Anésthésiste - Réanimateur

Diplômé de la Faculté de Médecine  
de Montpellier

6/06/2003

ORDONNANCE

Mr ARIF 70 ans

Au cours d'une séance d'hémodialyse 5/06  
le malade fait un coma diabétique (gly 0,4)  
avec tr. hémodynamiques ayant nécessité  
l'arrêt immédiat de la dialyse avec  
intubation et VA (détresse respiratoire).

Malade de 42 ans diabétique (DD D depuis  
l'âge de 7 ans), Z.R. Chimique (hémodialysé  
3 fois / semaine), + lésions vasculaires.

AVC ??

Pronostic réservé

