

MUTUELLE

FICHE INDIVIDUELLE

1263

N° M°

~~1263~~

0

Bénéficiaire : ADHERENT CONJOINT ENFANT

Nom

JAIDA

Prénoms

Ali

Sexe

7

Né le

1951

à

Rayé de la Mutuelle le



VISITE D'ADMISSION

Mle 1415 SD

9-71

MEDECIN CONTROLEUR

9 FEV. 1973

D^r Calderon

55 kg

1m 65

T.A : 14/18

Coeur N°

A = 0

S = 0

apte

11/4/71

Seule Thèse ECG
+ echo Doppler Card

11/1/73

Syns Aque foveol
polyenne FN 71 100

11/1/73

Veille h₂ 2m 10m +
all

17/03/71

He Echo Doppler cardio (Touffs)

9 FEV. 1973

VISITE D'ADMISSION - CONTROLE DENTAIRE



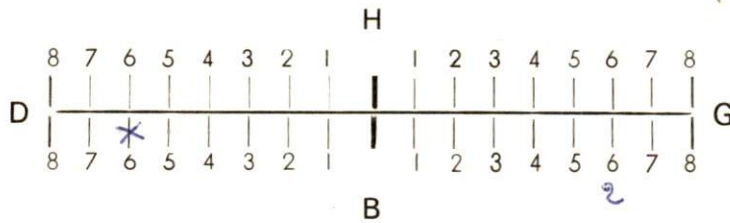

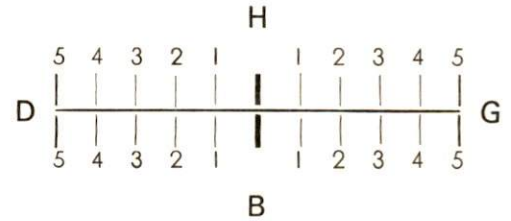

20.3.91

Alend du ap

7x5

Dents manquantes

Dents malades

Prise en charge soins

Dents saines (après trois mois) le _____
 Dents malades 4° au 12° mois 20 % le _____
 13° au 24° mois 40 % le _____
 25° au 36° mois 60 % le _____
 Après trois ans 80 % le _____

Prise en charge prothèse

Dents non manquantes et saines (un an) le _____
 Dents manquantes et dents malades (trois ans) le _____

OBSERVATIONS

13.2.16

OK RPN Line

VL OD = +1.50 (+1.50 at 176°)

OG = +2.00 (+1.00 at 170°)

VP add OD'G = +3.25

OBSERVATIONS:.....



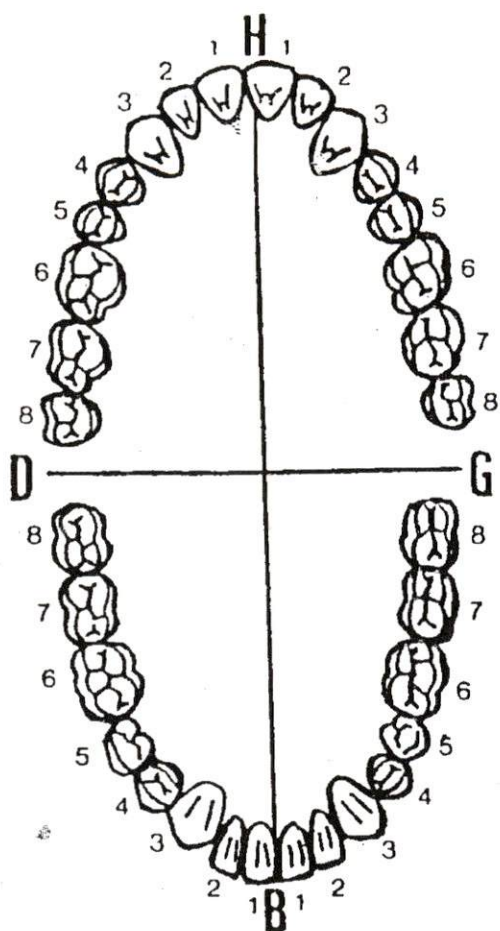

Dates	Actes	Observations
18/2/11	18. TR + 052 D28 15-25-26-28-38-37-48 052 2010 Det D24 R 64 Bird for ccm 16x18 20100 (2mm)	
3/3/11	BPR 7	

Ali D. El-Ghazali

Royal Air Maroc

1263

1263

FICHE MEDICALE D'ADMISSION

☒ ADHERENT ☐ CONJOINT ☐ ENFANT

Photo

Nom : JAIDA Prénom : ALI
Matricule : 1263 Date de naissance : 01/07/51 Sexe : -M.

Date

Médecin

Ex. clinique : Poids
Coeur
T. A.
Ap. resp.
Ap. dig
Date

Urines { A
S
Hernies
Râte
Varices
Réflexes

Ex. complémentaires :

Antécédents :

URGENCE 24/24
UNITE DE SCANNER

DATE : 19/01/09

IDENTITE :
EXAMEN :
EXAMENS :
TECHNIQUE :

MR JAIDI ALI
PR BENALI
BLONDEAU SCANNER
Coupes coronales de 5mm sans injection de contraste.

COMPTE-RENDU

- Aération satisfaisante des cavités sinusiennes de la face.
- Perméabilité des ostiums méataux.
- Hypertrophie des cornets inférieurs, à contours spiculés, avec très légère déviation de la cloison nasale dans sa portion antérieure, vers la gauche, avec épaissement muqueux de cette partie antérieure de la cloison nasale et des fosses nasales.
- Aspect symétrique du naso-pharynx.
- Absence de lésion osseuse.

Conclusion :

- Hypertrophie des cornets inférieurs, avec fin épaissement muqueux des fosses nasales, de la partie antérieure de la cloison nasale, qui présente une discrète déviation vers la gauche.
- Le reste est sans particularité.

DR.W BENELKHADIR
MED. RADIOLOGUE

35, Rue EL ALLOUSSI Bourgogne
Tél.: 022.49.23.86 / 022.49.23.85
Casablanca

Casablanca le : 15/02/2011

ETAT GLOBAL DES PEC PAR ADHERENT

Du : 01/01/1999

Au : 15/02/2011

Matricule : 01263

Nom & Prénom : JAIDA

ALI

FACTURE	PRESTATAIRES	MONTANT FACTURE	PART AGENT	PRELEVEMENT MOIS	DATE DEBUT	DATE FIN
DV090016	CAB. DR. EJENNANE S.	1.800,00	840,00	420,00	15/09/2000	15/10/2000
A100404	LB BANDEONG	1.311,00	269,96	269,96	12/12/2000	12/12/2000
A100405	LB BANDEONG	281,00	63,64	63,64	12/12/2000	12/12/2000
DP 116	LB TAZI	567,24	0,00			
2620087	CL ANOUAL NEURO	2.263,77	1.003,47	501,74	15/05/2006	15/06/2006
900206	CL BADR	2.320,07	764,21	764,21	19/03/2009	19/03/2009

Total :

4.583,84

2.941,28

2.019,55

* Après vérification Decompte RFR du 01/01/00
au 15/02/2011 ~~et~~ état PEC pour la même
Période aucun remboursement dentaire en
faveur de l'adhérent "Jaid Ali" ni pas
notifié sur les états de soins
Médical


le 15/02/2011

Vu le 18/2/11