

PROFESSEUR LAOUISSI NADIA
Spécialiste en Ophtalmologie, Maladies et Chirurgie des Yeux
Ex. Enseignante à la Faculté de Médecine et de Pharmacie de CASA
Ex. Attachée au CHU de NANTES (FRANCE)
Chirurgie du Strabisme

note
1333

Certificat médical d'invalidité

Je soussigne Docteur LAOUISSI, Professeur Ophtalmologue à Casablanca, certifie avoir examiné ce jour Monsieur MEGZARI Abdelhamid né le 16 avril 1952_ à Fès, âgé de 65 ans, malvoyant, qui souffre d'une forte baisse de l'acuité visuelle chronique causée par l'œdème maculaire cystoïde bilatéral, et juge que son état de santé s'étant aggravé nécessite une exemption totale de toute activité professionnelle.

L'intéressé nécessite un suivi régulier par son médecin ophtalmologiste et une assistance permanente par une tierce personne pour tous ses déplacements.

*L'IPP est 100%

En foi de quoi le présent certificat lui est délivré pour servir et valoir ce que de droit.

Fait à Casablanca le 06/12/2017

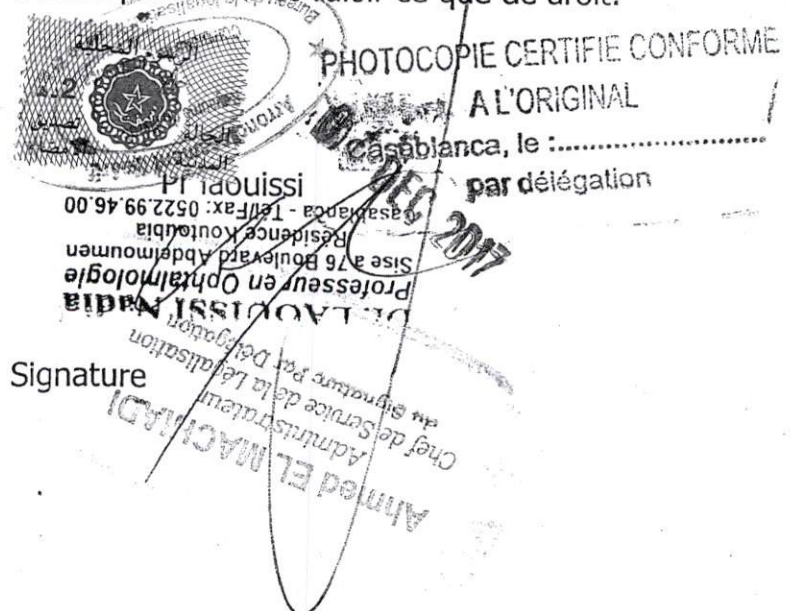



Professeur Ahmed BENNIS

Professeur de Cardiologie

Ancien Chef de Service de Cardiologie du CHU Ibn Rochd de Casablanca

Ancien Président de la Société Marocaine de Cardiologie

Fellow of The European Society of Cardiology

Fellow of The American College of Cardiology

Casablanca le :

CASA , le 06/12/2017

Certificat Médical

Je soussigné, Professeur BENNIS AHMED, docteur en médecine, certifie que M. MEGZARI ABDELHAMID né le 16 Avril 1952 à Fes âgé de 65 ans présente une insuffisance cardiaque chronique secondaire à un infarctus du myocarde .

Son état de santé nécessite une exemption totale de toute activité professionnelle.

Mr MEGZARI nécessite un traitement médical à vie avec un suivi régulier par son medecin cardiologue et une assistance permanente par une tierce personne.

Le taux de l'IPP est évalué à 100%.

Délivré à la demande de l'intéressé pour servir et valoir de ce que de droit.

Fait à CASA, le 06/12/2017.

Pr Ahmed BENNIS



8 / DEC 2017

Fonction VD conservé. S VD: 0,09 m/s.
TAPSE : 18 mm.
Pas d'épanchement pericardique.
Pressions pulmonaire et volémie non élevée.

Au total: Sequelles d'IDM anterieur non revascularisé avec FEVG 41% stable sous
traitement
Traitement ci-joint

Pr A.BENNIS

Professeur Ahmed BENNIS
Spécialiste des maladies
Cardiovasculaires
98 Rue Hadramout - Casablanca
Tel: 22 23 76 70



Professeur Ahmed BENNIS

Professeur de Cardiologie

Ancien Chef de Service de Cardiologie du CHU Ibn Rochd de Casablanca

Ancien Président de la Société Marocaine de Cardiologie

Fellow of The European Society of Cardiology

Fellow of The American College of Cardiology

1333

Casablanca le :

CASA , le 23/01/2024

Rapport Médical

M. MEGZARI ABDELHAMID, âgé(e) de 71ans et 9 mois, pour sequelles d'IDM antérieur avec dyfonction VG , FEVG 44%.

A l'interrogatoire :

Syndrome coronarien aigu ST antérieur.

IDM antérieur.

Stenose IVA 60% avec thrombus.

Absence de viabilité.

Va bien.

Pas de douleur thoracique.

Pas de palpitations.

Pas d'essoufflement.

NHYA I

Vie normale.

Pro BNP: 764 pg/ml

A l'examen :

TA : 121/72 mmHg, Fc 64/mn, saO2 : 95%

Pas d'IC

ECG : Rythme sinusal, IDM an, QRS : 102 ms et QT : 432 ms

Echocoeur: VG dilaté ischémique . Akinesie antero septal.

Akinesie antérieur.

Pas d'anévrysme de la pointe.

Pas de dyskinesie evidente.

FEVG 41 % en 2D Biplan.

Strain VG diminué.

SGLP AV: -9,8%.

Pression de remplissage VG non élevé.

E/E' : 13.

OG dilaté.

Pas de thrombose intracardiaque.

Aorte initiale non dilaté.

Fonction VD conservé.

Pas de signe d'HTAP.

Pression pulmonaire et volémie non élevé.

98 Angle Rue Kadi lass et Rue Abou Salt Andaloussi [Près de la commune urbaine du Maârif]

Casablanca - Tél. : 0522253600 - Fax : 0522253601 - Mobile : 0661321866

Patente : 35760852 - INPE : 091026591 - Mail : ahmedbennis7@gmail.com