

FICHE MEDICALE D'ADMISSION

ADHERENT - CONJOINT - ENFANT

Nom : ABOULHOUSSA Prénom : Sidââia

Matricule 20360 Date de naissance 1961 Sexe : F

PHOTO

Date 20/05/97

Médecin

Ex. Clinique :	Poids	A
	Coeur	Uries
	T. A.	S
	Ap. resp.	Hernies
	Ap. dig.	Râte
		Varices
		Réflexes

Ex. Complémentaires :

Antécédents :

20/5/97 Accelere d. Nidier F
28/6/98 Abc du sein droite kra
28/11/04 - Abc si droite kra
9/11/04 ONG = +150
12/11/98 Abc du sein G kra
17/11/98 Abc du sein kra

22-06-11 OK TDD SWI (échelles +
échafaudage n°106)

10/10/11 Bleuet 1t d. 21/11 #BB

09.11.12 Réessortie SWI bâche → PC
par AT

13-11-12 OK bâche

17-06-13 ~~OK~~ DC pour AT pour bâche

21 JUIN 2013 Colisages hépatiques BB Ju 17/06

DC Nam BB

28 OCT. 2013

30 OCT. 2013 ① DEC Nam BB Ju 22/10

② Coliti BB Ju 15/10

15-11-12 OK PC TDD chst-pol
(car? ou Herme (mouche?))

15-11-12 OK PC Bâche



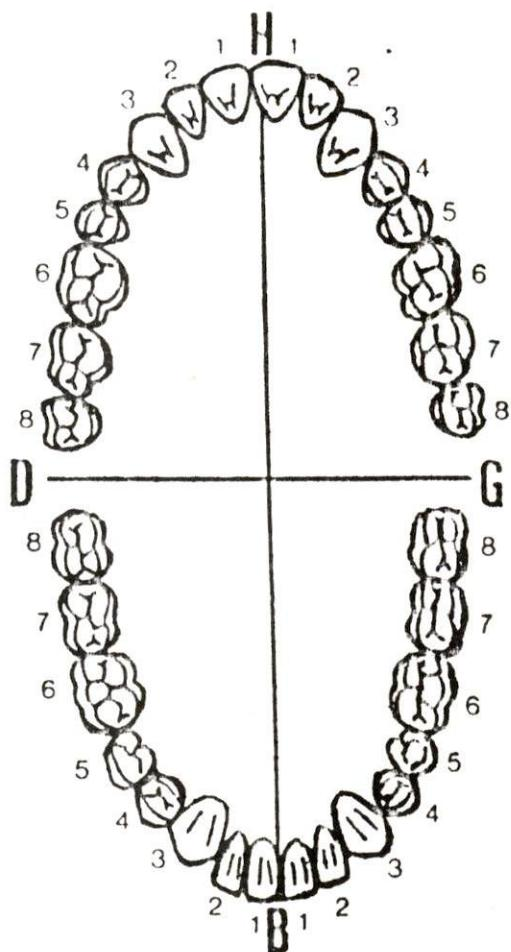

VISITE D'ADMISSION - CONTROLE DENTAIRE

OBSERVATIONS :

Dates	Actes	Observations
16/5/01	C + R ^o B ^① 47 B ext.	

Dec 18 (28/11/18)

27 Nov 2018



Aboulhouds Moul' Abdellah
Retraite
R.O 360.

Youni Le President
de la MU PRAS

Youni Le President

J'ai l'honneur de solliciter de vous
avoir l'assurance de bien vouloir
m'accorder une dérogation exceptionnelle
sur mon dossier, relatif à
l'omission d'un absés du
seul jachah de ma femme Mekka
Saoudia, née le
en date du 4 Jan. 98 effectuée
dans le Sepran.

Cette omission d'habiter probablement
l'entière période a une origine
de l'acte. Il y a une oublie
à dépendre de ma volonté, étant
donné l'état où j'étais
je ne suis pas reconnaissant à mon père
de mon faire le President à l'express
de ma profond respect

Dr BENJELOUN LAHRICHI Wafaa

RHUMATOLOGUE

SPECIALISTE

Maladies des Os - des Articulations
RHUMATISMES

47, Bd. Rahal El Meskini CASABLANCA
Tél.: C: 05 22 31 99 22 Sur Rendez-vous

Horaire :

Lundi à Jeudi de 9h à 16h
Samedi de 8h30 à 12h

الدكتورة بن جلون الحريشي وفاء

خريجة كلية الطب بأنجي

اختصاصية في أمراض العظام
والمفاصل وأمراض الرئي (رومترم)

شارع رحال المسكيني الدار البيضاء
الهاتف : 05 22 31 99 22 بالموعد

التوقيت

الإثنين إلى الخميس من س 9 إلى 16 زولا
السبت من س 8,30 إلى 12 زولا

Casablanca, le 12/10/12 الطلاق البيضاء في

جامعة بن عياد الدار
البلديه سلا

جامعة التكنولوجيا

جامعة بن عياد الدار
البلديه سلا

دورة شباب



Docteur RUIMY Amram

GENERALISTE

Diplômé d'échographie clinique de la
Faculté de Médecine de Montpellier

Résidence Oumaïma
Angle Rue Mohamed Sedki
et Rue du Gabon
2ème étage, Appt 7 - Casablanca
Tél.: 0522 27 15 08

الدكتور رويمي أرمام

الطب العام

حاصل على دبلوم الفحص بالصدى

من كلية الطب بمونبولي

إقامة أميمة

زاوية زنقة محمد صدقى

و زنقة الغابون

الطابق الثاني، شقة 7 - الدار البيضاء

الهاتف : 0522 27 15 08

Casablanca, le 29 OCT. 2013 الدار البيضاء في :

une enfue

Mme Boulhendir Saadia présente une colite
duite chronique avec une altération
de l'état général . et une oxydase
de au fil des malys d'apparition récente

Dr. AMRAM RUIMY
GENERALISTE
Angle Rue Mohamed Sedki et Rue du
Gabon, 2ème étage, Appart 7
Casablanca
Tél: 0522 27 15 08



Clinique Al Massira

مصحة المسيرة
CLINIQUE AL MASSIRA

D^{me} NAKKAL Saadia. 12/06/2013.

Coliques hépatiques à
répétition.



NOTE CONFIDENTIELLE *Secteur*
DU MEDECIN TRAITANT

1) Date de la constatation de l'état de malade

Cas le 16-11-09

2) Renseignements cliniques sommaires:

*- Ombilication du
malelon avec
absces répétitifs*

3) Traitement envisagé et actes :

*Traitement chimique
de l'ombilication du
malelon
K20*

4) Durée prévisible du traitement :

02 mois

A Cas LE 16-11-09
Dr. HAMAD AMINE
Signature
Polyclinique CNSS ZHAOUT

Pli à Joindre à la D.E.P
STRICTEMENT CONFIDENTIEL

Ce pli ne doit être ouvert
que par le Médecin contrôleur

Expéditeur:

POLYCLINIQUE DE LA
SECURITE SOCIALE

ESTIMATION
DU COUT D'UNE
HOSPITALISATION

Direction Administration
Bureau des Admissions

Réf. : 1-03-008

Nom du Médecin traitant

Dr HATAG

Nom du Malade

ABOULHOUJD A néé NEKKAL Saéli

N° Immatriculation C.N.S.S.

Date de la consultation

ROYAL AIR MAROC
Mutuelle de retraite
et d'Actions Sociales
P.E.C.

Service d'orientation

Se CHIR
Un Pli Confidential

Certificat médical ci-joint

Durée prévisible de l'hospitalisation	NOMBRE DE JOURS	P. U.	ESTIMATION
ACTES MEDICAUX			
ACTES CHIRURGICAUX	K	30	1900,-
ANESTHESIE			
SALLE D'OPERATION			
SOINS INTENSIFS			
EXAMENS	(LABO + R.R. + ...)		700,-
ESTIMATION TOTALE			2660,00

N.B. Cette estimation n'est fournie qu'à titre indicatif et est susceptible de modifications

Casablanca, le

17/11/09



Docteur Driss TALI
GYNECOLOGUE OBSTETRICIEN



Chirurgie Gynécologique
Accouchement - Stérilité du couple
Maladies des seins - Echographie
Ancien Attaché au service
Gynécologie - Obstétrique
CHU Ibn Rochd - Casa

الدكتور ادريس طالعبي
اختصاصي في أمراض النساء والتوليد

اختصاصي في أمراض النساء - الولادة - العقم
جراحة أمراض الثدي - الفحص بالصدى
طبيب ملحق سابق بقسم الولادة
مستشفى ابن رشد - البيضاء

Casablanca, le : 08 OCT 2009

Dr. DRISSE TALI
Gynécologue - Obstétricien
Bouchentouf, Casablanca
Tél: 022.85.43.45 - Urgence : 061.42.49.91

Dr. DRISSE TALI
GYNECOLOGUE OBSTETRICIEN
Angle Bd El Fida, Rue 29 N° 17
Bouchentouf, Casablanca
Tél: 022.85.43.45 - Urgence : 061.42.49.91

أووية شارع الفداء، الزنقة 29 الرقم 17 بوشنتوف - الدار البيضاء - الهاتف: 022.85.43.45 - المستعجلات: 061.42.49.91
Angle Boulevard El Fida, Rue 29 N° 17 Bouchentouf - Casablanca- Tél.: 022. 85.43.45- Urgence : 061. 42.49.91



Dr. Houria Amrani Mikou
Dr. Naima Benjelloun Debbagh
Dr. Wafae Msefer Farouqi

Radiologie Numérisée - Scanner Spiralé
Echographie 3 D 4 D - Doppler Couleur
Ostéodensitométrie - Rachis Entier
Mammographie Numérisée - Sénologie Interventionnelle

Casablanca, le 07/11/2008

REFERENCE

08H6457

PATIENT

NAKKAL SAADIA EP ABOULHOUDA

MEDECIN TRAITANT

Dr CHRAIBI TAOUIFIK

EXAMEN (S) REALISE (S)

ECHOGRAPHIE MAMMAIRE

COMPTE RENDU

RC : 47 A / douleur mammaire rétro-aréolaire gauche.

Résultat :

L'examen échographique du sein gauche est très difficile en raison de la douleur mammaire.

On individualise au niveau de la région rétro-aréolaire gauche, un aspect discrètement hétérogène du parenchyme mammaire avec visualisation de structures canalaire modérément dilatées, de contenu échogène.

Absence de masse circonscrite individualisable.

Absence d'image d'abcès mammaire.

Discret épaisseissement cutané aréolaire gauche.

Au niveau du sein droit, on note une petite dilatation canalaire proximale avec un diamètre canalaire mesuré à 2. 3 mm.

Absence d'image d'atténuation suspecte individualisable dans l'un ou l'autre sein.

Absence d'adénopathie axillaire visible.

Au total :

Ectasie galactophorique rétro-aréolaire gauche avec contenu échogène intra canalaire, sans masse d'allure tumorale ou inflammatoire décelable dans les limites de l'examen.

Un contrôle mammo-échographique après diminution des phénomènes inflammatoires et indiqué.

Examen classé ACR 0 de la classification BI-RADS.

En vous remerciant de votre confiance

Dr. W. MSEFER FAROUQI

