

FICHE MEDICALE D'ADMISSION

ADHERENT - CONJOINT - ENFANT

NOM : RASSIF Prénoms : LeilaDate de naissance : 21.03.66. Sexe : F Date 9 AOUT 1991

Médecin

Docteur BOUJIBAK M.
Médecin ConseilEx. Clinique : Poids 63 Kgs.Cœur Nul.T. A. 11/6.Ap. resp. Nul.Ap. dig. Nul.Urines { A 0S 0Hernies Neg.Râle Nul.Varices Nul.Réflexes Nul.Ex. Complémentaires : R.A.S.Antécédents : R.A.S.

31/1/00 Affection au fœ K10 5g

28/3/00 ~~Cord~~ K100 CUG
lièvre membrane

4/7/01 un-met fœ de 4/4/02

27/7/01 Reuee 8 accouch

18/1/02 Cere 4V 4V1 Kuo all

VISITE D'ADMISSION - CONTROLE DENTAIRE

OBSERVATIONS :



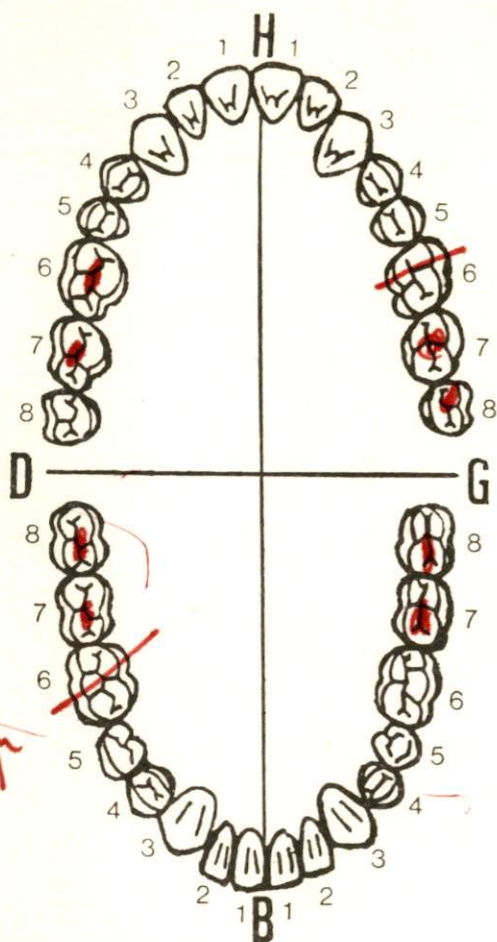

Dates	Actes	Observations
21 JANV 1991	dx 11.12.22 23 32.34.42.48.	
09 DEC. 2013	BPR D34	dx 25 et Ext 48.
13 DEC. 2013	BPR 212	Bilan RX (No Rx) 23+1r.

28/12/02 Cerebral Koro 2y case

30/12/02 Lose DIU + Minura

28/11/04 pl sepa cepl
Hefatle N

14/12/02 Aff Rhincho - for by + RX - 14

13/6/07 ~~pl~~ OD + 0,25

OG + 0,50

21 Nov/10 H du 21/08/10 - pour antenar Cereale
+ TDM

12/04/12 hale lig

→ hale

→ hale

→ BB

H du 22/02

5/2/13

OD + 0,50

OG + 0,50

OD + 1,25

15 FEB. 2013

Aff metabolic BB du 8/1/13

17 DEC. 2013

Diagnose H du 14/09/13 Echg MD

02 Juin 2016

Have been H du 15/03

28 Dec 2015

1. ~~HTA~~ + ~~HTA~~ +
HTA + 4. ~~HTA~~ +
15 King ~~HTA~~ (HTA)
18 ~~HTA~~ + ~~HTA~~ +

11 6 Janv 2017

OD + 0,75

OG + 0,75 ~~HTA~~ + 2, B

13 Mars 2017

① ~~HTA~~ + 26/01 + BB

② ~~HTA~~ + BB du 10/01/17

13 Juil 2017

① HTA + 1^{er} Echographie RFR

② HTA + 2^{ème} Echographie