

FICHE MEDICALE D'ADMISSION

ADHERENT - CONJOINT - ENFANT

Nom : HADDOU Prénom : AMINA

Matricule : 6865 Date de naissance : 19/02/66 Sexe : F



Date 07 JAN. 1994

Médecin Docteur BC

Médicin

Ex. Clinique : Poids 57 kg
 Coeur Normal
 T. A. 11/6
 Ap. resp. N.E.
 Ap. dig. N.E.

Uries	A = O
Hernies	S = O
Râte	Néant
Varices	N.R.
Réflexes	Réac.

Ex. Complémentaires :

Antécédents :

RAS.

14/11/82 Anémie fin Nov 87 Haddou

21/11/85 Diagnose de la maladie de Kasa

8/3/85 FC K30

11/2/86 Thrombocytopénie + coag. type

18/11/86 BL Toxo test

2/3/86 Annulation de l'hospitalisation

C.T. N N° 31000.

21/7/08 Ac clear firs

15/3/07 Off Shetland → Radio → Svalbard
→ Golovnin → W

13/5/08 Penrhine → W

17/6/08 Dundee → W
→ ♂ Eudromias Verm (K₁₀)

29/9/08 Dundee → W

→ 12/8/08 Xeblevur for Liparites

16/10/09 ↑ Noens land (K₁₅) → Svalbard → W



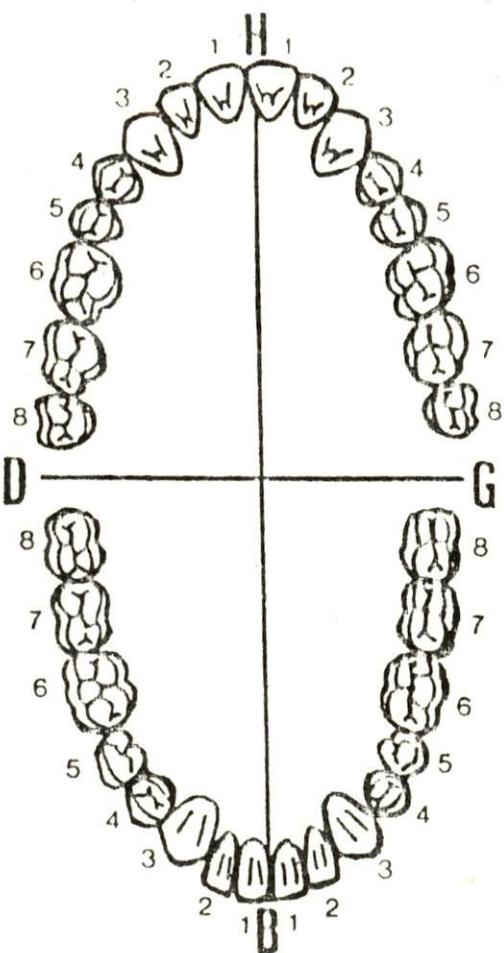

VISITE D'ADMISSION - CONTROLE DENTAIRE

OBSERVATIONS :

Cavag 36-46.

AORB.

Dates	Actes	Observations
23/11/00	16-2A-36-46-47-37	6 d10 + 2d1 + 3d3
23-7-01	25 D10	
11/8/01	25 oc - D22	HAMB1T1
25/10/02	W	
20 AVR 2005	Ic + ccm / 24 D10 + D20	"
29 AVR 2005	46 D10 + 2d1 + D3	
13 MAI 2005	25 ccm D20	"

LABORATOIRE D'ANALYSES D'ANATOMIE ET CYTOLOGIE PATHOLOGIQUES

20 Août



Docteur Nezha RAQUI

Médecin Anatomopathologiste
Diplômée de la Faculté de Médecine de Paris
Ancienne Attachée des Hôpitaux de France

NOM ET PRENOM : GRANA AMINA
DATE DU PRELEVEMENT : 29/01/05
DATE DU RESULTAT : 02/02/05

REF : Z1310

PRES : Dr TAIBI

COMPTE RENDU D'EXAMEN

PRODUIT D'EVACUATION UTERINE :

L'examen histologique de ce matériel montre des lambeaux de caducée d'aspect nécrotique, et inflammatoire, des fragments de muqueuse endométriale d'aspect secrétoire, et de rares villosités choriales, de petite taille, pourvues d'un axe oedemateux, ou fibreux, et non vascularisé, et bordées par un trophoblaste aplati, et constitué de cellules cyto et syncytiotrophoblastiques.

IL n'a pas été vu de tissu embryonnaire.

CONCLUSION:

- LAMBEAUX DE CADUQUE D'ASPECT NECROTIQUE, ET INFLAMMATOIRE, ET RARES VILLOSITES CHORIALES ALTEREES PAR LA RETENTION .

Dr : N. RAQUI