

Ki Mustafa

MUTUELLE

N° Mle 4697

4697

FICHE MEDICALE D'ADMISSION

ADHERENT - CONJOINT - ENFANT

NOM : REZKI Prénoms : Carole
Date de naissance : 6.05.59 Sexe : F



Date 18 MARS 1983

Médecin Dr. BOUJIBAR

Ex. Clinique : Poids 60 Kg
Cœur N
T.A. 10/6
Ap. resp. R AS
Ap. dig. R AS

Urines { A 0
S 0
Hernies Nient
Râle Nle
Varices /
Réflexes Nv,

Ex. Complémentaires :

Antécédents :

4(40) 3d de puer
rapport sténose de 3/9/02

2(40) suite à Neolobin en
K80

26(81) hl + TAT

26/6/84 hells on = +4 (K0 + 0,10) / add + 1,7
OG = +4,25 (K0 + 0,15)

VISITE D'ADMISSION - CONTROLE DENTAIRE

18 Mars 1993

OBSERVATIONS:

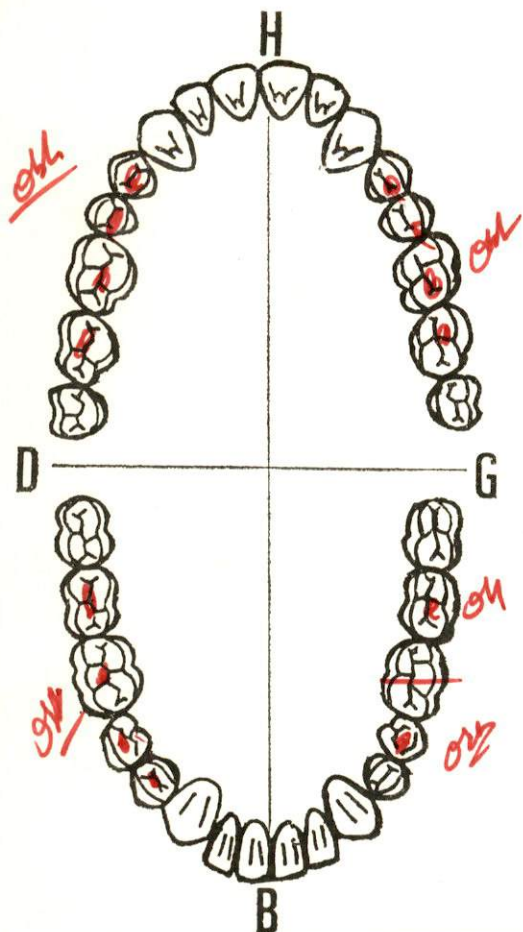

Dates	Actes	Observations
14.3.86	36. 14.15.25.	
24.3.86	TR 47 DORTB (9+9)	
28.9.86	Accend CIV sur 71. (4+).	
27.1.93	Accend CIV 61 et CIV 71.	
26 FEV. 1993	26 46.47 — 160	
	CIV 47 — 120.	520 KSIKES.
	B. 35.32 — 160	
14 JUIN 1996	C 26 Cotei 60 pour l'admission	pour l'admission
	Aud 60	
26 JUIN 1996	25 M + obtrc; 11 Cpa	(D'Pezki)
10-6-97	2com / 11-21. (2Dino) (D'Pezki)	

3/11/04 help out u/ceer
K100 1/2 M Refill

2/11/04 off by day → M. Brooks x 2

13 JAN 2005

U. post operations before UGD → (8/10/04)

21/1/05 Blue garage K1 40 R

31/3/05 U. / Lanzar 2x (8/1/05)

1/6/05 Coral Coral → C 20 21
M. d. d. d. d. d.

6/4/06 other piece → other d. d. d.
+ M. d. d. d. d. d. + T&T

13/4/06 other 3 → 30/12/05
d. d. d. d. d. R 30

24/4/06 ob + 4 (110° + 0.18) 1/10
ob + 4 (110° + 0.18) 1/10

3/10/06 other piece → M. d. 18/9/02

13/10/06 other 1/2 R
+ 1V2

19/12/06 other 1/2 R → M. d. 18/9/02

12/1/07 other 1/2 R 1/12/06

21/1/07 other 1/2 R 1/12/06

26/7/07 other 1/2 R 26/5/07

4/12/07 U. x 2 → M. d. 8/9/07

10/12/97 cor 112-13 20710 + obt. op 11-13 D12
(Ritki)

20/4/99 14 D24 + 3D3 + cor 122-23 20720 "

29/6/00 CC 746-47 2050 (Ritki)

4/5/01 34 D20 + 20-

8/8/01 45 D6

16/6/03 34/01 D8 + 203 + cor 134 D20 "

21/1/04 stellati B5 ————— D20 + D40 "

14 OCT 2005

25 D22 + 26 D28 + 17 D6

13 DEC 2006

Civ 143-44 20720 (Ritki)

05 JAN 2007

24 obt D10

24/4/08 Osteofores + Reprom → H x 2
du 27/3/08

15/9/08 det osteoforens 27/6/08

11/11/08 of Gynees → H

25/12/08 Ed Reprom → Gynees + 3 1/2 KR

9/1/09 Reprom → H

21/6/09 ————— H x 2 du 19/4/09

FICHE MEDICALE D'ADMISSION

☐ ADHERENT ☐ CONJOINT ☐ ENFANT

Photo

Nom : REZKI Prénom : CAROLE

Matricule : 4697 Date de naissance : 1959 Sexe : F

Date

Médecin

Ex. clinique : Poids

Coeur

T. A.

Ap. resp.

Ap. dig.

Urines [A
S

Hernies

Râte

Varices

Réflexes

Ex. complémentaires :

Antécédents :

22/12/09 So Depamf - H x Gm du 11/9/09

19/11. Ostéopore - Actuel de 26/11.

5/10/10 Bonheur égaré - Fibro - Mafte - Hx3

20/12/10 So Depamf H de 27/10 du 2/11
du 1/12/10

22/4/11 Aff p. H de 16/03. In 3/11

05/07/11 Fehodologie de Contrôle
ulcère postop.

VISITE D'ADMISSION - CONTROLE DENTAIRE

OBSERVATIONS:

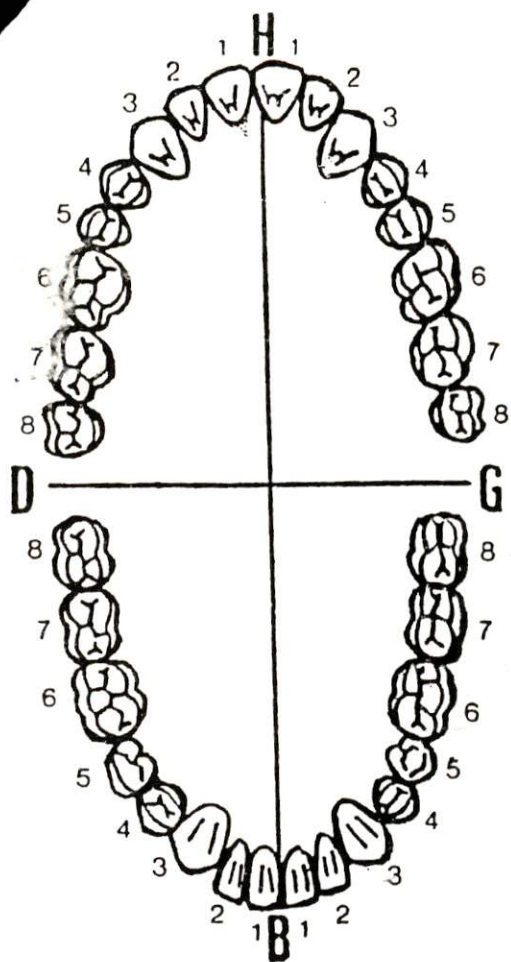

Dates	Actes	Observations
31/10	ex art 10	(TAHIRI BADA)
01 JUIN 2012	Acc D280 IC+ccn (22, 23)	
1-6 AOUT 2012	BPR D280 (Acc du 1-6-12)	
1-6 AOUT 2012	BPR D320 cp 33 (4) Del	
25 DEC. 2012	Acc D280 D320 IC+ccn (11, 21) (TAHIRI)	
3-9 JAN. 2013	BPR D320 (Acc du 25-12-12)	
01 MARS 2013	Acc D840 IC+ccn (16, 26, 12, 13) (+) still > (24, 25) (TAHIRI H. B.)	
23 AVR. 2013	BPR Z16 + D840 (Acc 1-3-13)	

29 NOV. 2011

Alt psyh t du 07/10/2011

24 FEV. 2012

Alt psy t du 01/12/11 per 31/01

06 MARS 2012

OB +1
OG +1,25 OLB + 2,75

18 JUIN 2012

Alt psy t du 2/04

10.02-12

St. hooberk Depression
(02.00.00) 02.06-12

23 AOÛT 2012

Depression t du 18/07

29 NOV. 2012

① Anecdote t du 18/09 + BB

② D+ therax Eucalan

17 JAN. 2013

Alt psy t du 3/11/12 21/01

14 MAI 2013

Alt psy t du 9/04

06 DEC. 2013

Hong 15 Ameloxyl Medical

13 FEV. 2014

Alt psy t du 01/10/13 21/01

09.05-14/06 BKN t du Depression 02.00.00
+ Aclonol 02.00.00 10.02.14

③ Aclonol 02.00.00 10.02.14

20 JUIN 2014

t du 24/02/14 + BB du 15/02

26 AOÛT 2014

Alt psy t du 26/06

15 DEC. 2014

CetC Jean Tchenelle Sté

+ fracture Nucleole atene + ce phlog

gus outel

03 AOUT 2015

Aff pay H de 69.01

26 NOVE 2015

① (OD + 5, 1
OG + 5, 25) ODD + 2, 30

② Nette H + BB

14 Mars 2016

Ph 4 -
Tom cerebral
(08/12/15)

29 AOUT 2016

Arête Aff pay Mj Ay

29 AOUT 2016

10-11-16 94 Rm Anxiété H 02mg
(08-09-16)

10 9 Janv 2017

OD + 5, 30 AOD + 2, 75
OG + 5, 25

03 JUIL 2017

Anxiété H In 13/04

28 Nov 2018

REC p 15 (17/4/18)

14/02/19 P An → Fournir Plu Confidential
pour Bortun 12/01/18



MUPRAS
Mutuelle de Prévoyance
& d'Actions Sociales
de Royale Air Maroc

FICHE MEDICALE D'ADMISSION

☐ ADHERENT ☒ CONJOINT ☐ ENFANT

Photo

Nom : REZKI Prénom : CAROLE

Matricule : 4657 Date de naissance : 1959 Sexe : - F.

Date : _____ Médecin : _____

Ex. clinique :	Poids _____	Urines	[A _____
	Coeur _____		[S _____
	T.A. _____	Hernies	_____
	Ap. resp _____	Râle	_____
	Ap. dig _____	Varices	_____
		Réflexes	_____

Ex. complémentaires : _____

Antécédents : _____

28-02-19 sur PCC cholestérolisme
sur Coelco Kirs ffect
SN CR echo

12/04/19 REN Calcul biliaire -
Bili INT. (20/03/19)

24/04/19 REN Intense lith.
sphincter

ACCORD MUPRAS : OK (16/10)

08/04/18 REN fibroscopie oes (30/01/18)

Docteur Youssef EL ATTAR
Spécialiste en Gastro-entérologie & Hépatologie
Diplômé de la Faculté de Médecine de Paris

Ex. Attaché des Services de
Gastro-entérologie des Hôpitaux de Paris
Ex. Gastroentérologue de l'Hôpital
Militaire Moulay Ismaïl - Méknés

- ❖ **ECHOGRAPHIE**
- ❖ **FIBROSCOPIE**
- ❖ **PROCTOLOGIE**

إدريس الحارثي
اختصاصي في أمراض الجهاز الهضمي
خريج كلية الطب بباريس

سابقا داخلي وملحق
بمستشفيات الجهاز الهضمي بباريس
طبيب سابقا بقسم الجهاز الهضمي
بالمستشفى العسكري مولاي إسماعيل مكناس

- ❖ الفحص بالأشعة فوق الصوتية
- ❖ الكشف الداخلي للجهاز الهضمي
- ❖ جراحة المخرج

Casablanca, Le : 13 octobre 2006 : الدار البيضاء، في :

FIBROSCOPIE DIGESTIVE HAUTE

NOM PRENOM : VERRET CAROLE (épouse RIZKI)

INDICATION : douleurs épigastriques

APPAREIL : OLYMPUS

ANESTHESIE :

L'appareil et le petit matériel (Pince à biopsies, anses diathermiques cal dent...) sont nettoyés par l'Ampholysine plus et immergés dans une solution de glutaraldehyde activée à 2% pendant 20 mn.

Oesophage :

- ▶ muqueuse œsophagienne normale sur toute sa hauteur
- ▶ Cardia anatomique et ligne Z sont en place à 37 cm des arcades dentaires.

Estomac : Examiné en vision directe et en rétrovision.

- ▶ présence de résidu alimentaire
- ▶ Muqueuse gastrique est inflammatoire surtout au niveau de l'antré
- ▶ Les plis gastriques sont normaux.
- ▶ Les faces sont intactes, les angles ne sont pas déplacés.
- ▶ La rétrovision ne visualise aucune anomalie de la région

Cardio-tuberositaire.

Pylore : facilement franchi.

Bulbe : normal

2ème Duodénum : normal.

CONCLUSION

Gastrite antrale.

Docteur YOUSSEF EL ATTAR
Spécialiste en Gastro-Entérologie
109, Bd. Idriss El Harti Ben
M'Sik Sidi Othmane (Sbata)
Tél. 37.37.83 - Casablanca