

FICHE MEDICALE D'ADMISSION

ADHERENT - ~~CONJOINT~~ - ENFANT

NOM : KAHLI Prénoms : Abdenahim

Date de naissance : 1953 Sexe : M

PHOTO

Date - 8 DEC. 1978

Médecin Dr. BOUJBAR

Ex. Clinique : Poids 75 kg
 Coeur NI
 T. A. 13/8
 Ap. resp. RAS
 Ap. dig. RAS

Urines | A 0
 | S 0
 Hernies Neant
 Râte NI
 Varices /
 Réflexes Nx

Ex. Complémentaires :

Antécédents :

24/05/54 : céphalées paroxystiques → exploration
 et thérapeutique médicale Dr. BOUCHAREY

NI/NI/NI Echo Coagulation
 3/10/11 Relèveur ~~Relèveur~~ Azurip +
 FIA + = H. N. N. N.
 BL in Relèveur Azurip
 in Relèveur Azurip
 Azurip

30/11/05 Kiehl 6; Caeleto

5/1/06 Valmuloj an aŭtopi → 11 x 25 + 100
an 31/10/05

08 NOV. 2012

OD - 1

OG - 0,75 200 + 2,75

08 MAI 2014

OD - 1,25

OG - 0,75 200 + 2,75

07 MAI 2015

PEC → BB

24 Jun 2016

OD - 1,25

OG - 0,75 200 + 2,75

03-01-17

de PEC Colocob K 120.

04 Jun 2017

OD - 0,75

OG - 1,00

++ 2,75

VISITE D'ADMISSION - CONTROLE DENTAIRE

8 DEC. 1978

OBSERVATIONS :



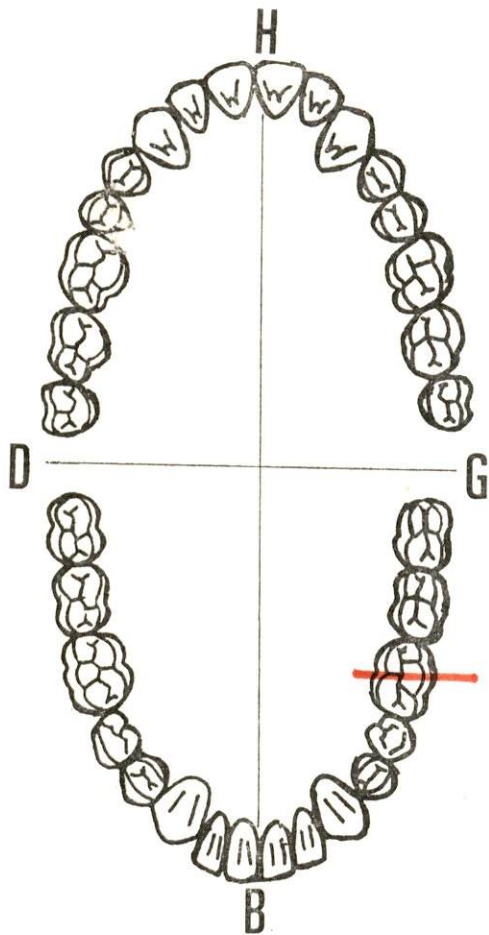

Dates	Actes	Observations
13/10/01	26-27-17 3000 +	14-15-16 3000 + 200 + 100
3/12/01	st 14 + 1300	654 / 2000 + 1000 + 100
		7054 / 4567 (TAFY)

08/07/19

Patricia Oe
Pec 1/1/80

CLINIQUE AL MADINA
Docteur Abderrahim Chakib
Professeur d'Ophtalmologie
Ophtalmo - diabétologie
Maladies de la Rétine et Cataracte
Chirurgie des yeux



مصلحة المدينة
الدكتور عبد الرحيم شكيب
أستاذ في أمراض وجراحة العيون
داء العينين بالسكري و داء جلاله
أمراض الشبكية وجراحة العيون

ORDONNANCE

A1 KAHLI ABDERRAHIM

cataracte œil
gauche

cure de cataracte

par phaco + Implant

K 130

1 Juin

