

M. NARENGOURI Salah Eddine

MUTUELLE

N° Mle

24/18

24/18

FICHE MEDICALE D'ADMISSION

ADHERENT - CONJOINT - ENFANT

NOM : NARENGOURI Prénoms : Souad

Date de naissance : 1957 Sexe : F



Date

16 JAN. 1981

Médecin Dr. BOUJIBAR

Ex. Clinique : Poids 50 kg  
Coeur NL  
T.A. 10/5  
Ap. resp. RAS  
Ap. dig. RAS

Urines } A 0  
S 0  
Hernies Neant  
Rate NL  
Varices -  
Réflexes Nx

Ex. Complémentaires :

Antécédents :

3e (12/3) Leds

VL ON = +0,2r (-0,10 e 570)  
OG = +0,1r (-0,1r 1000)

VL X + 1100 ONe

Cu gues

bl ap x + FCVx + Echo thk  
pelee

12/3/04

31/3/06

# VISITE D'ADMISSION - CONTROLE DENTAIRE

16 JAN. 1981

OBSERVATIONS:



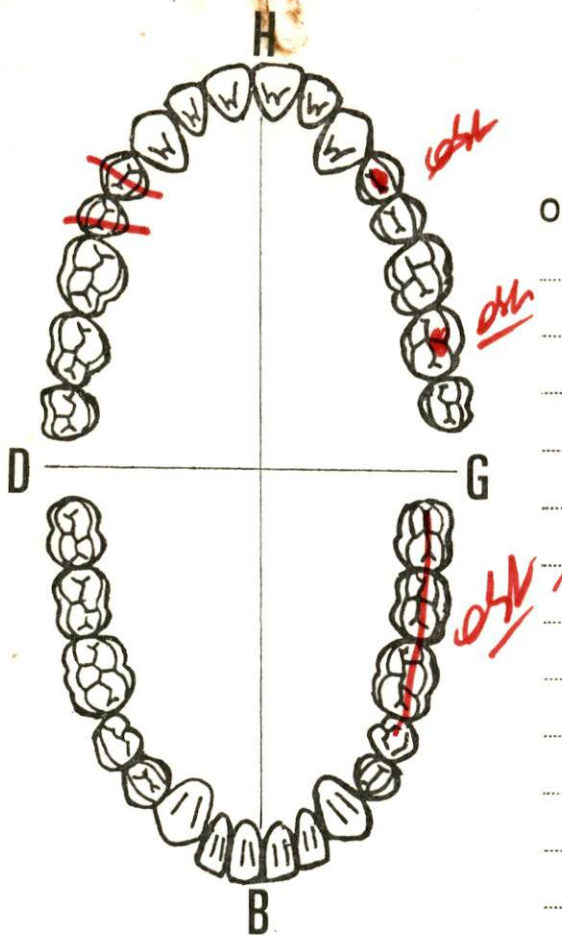

Dates	Actes	Observations
<del>22.11.89</del>	<del>Acend (bridge 6x31; bridge 14x6)</del> <del>CCV 15 at CCV 16</del>	
26.5.93	Mutuelle Acend Acend (clout Bridge	nm utilise Pep mtl + 4 dent (76541) 14x6
23/12/98 Annule	11-12 2070 + 45 D12 + 2075 + 34 D6 + Boni d'f. CCV X 35 36 37 4 D700 (A22021)	
8/1/99	21-22 2072	" "
11/2/99	" "	" "
16/11/01	Bridge CCM 23-24-25-26-27 5 D700	" "



24/1/06

adult

EEG + TMT

some light color red

**Docteur Mounir EZZOUBI**

Neurologue

Diplômé de l'Université Libre de Bruxelles

Ancien Chef de Clinique aux Hôpitaux de Lille

Ancien Interne au CHU de Dijon

**دكتور منير الزوبي**

إخصائي في أمراض الدماغ والجهاز العصبي

خريج كلية الطب ببروكسيل

طبيب سابق

بمستشفيات فرنسا

## **Compte Rendu d'Electroencéphalogramme Concernant Mme EL MAAROUFI SOUAD**

Casablanca, le 27/12/2005

**Médecin prescripteur : Dr Mounir EZZOUBI**

### **Interprétation :**

Le rythme prédominant est alpha à 9 Hz normo volté réparti de façon symétrique, il réagit bien à l'ouverture et à la fermeture des yeux.

Il n'y a pas de foyer épileptique, ni d'activité paroxystique.

Présence de rythme rapide dans les régions antérieures.

La stimulation lumineuse intermittente et l'hyperpnée n'ont pas d'effet sur le tracé.

### **Conclusion :**

L'électroencéphalogramme est compatible avec l'état anxieux de la patiente.

**Docteur Mounir EZZOUBI**  
Neurologue  
إخصائي في أمراض الدماغ والجهاز العصبي  
خريج كلية الطب ببروكسيل  
طبيب سابق  
بمستشفيات فرنسا  
5, Rue Gallien, Résidence Soumia App.9 - 2<sup>e</sup> Etage, Quartier des Hôpitaux - Casablanca  
Tél : 022 48.53.61 Fax : 022 48.53.58

**Docteur Mounir EZZOUBI**  
Neurologue



Spécialiste en pathologie cardio-vasculaire (Nancy).  
Diplôme d'écho-doppler cardio-vasculaire (Nancy).  
Capacité d'aide médicale urgente (Nancy).  
Capacité de médecine de catastrophe (Nancy).

## COMPTE RENDU D'ECHO-DOPPLER CARDIAQUE

**NOM :** EL MAAROUFI

**Prénom :** Souad

**Motif d'examen :** Lipothymie.

**Compte rendu de l'examen :** l'examen s'est déroulé dans de bonnes conditions techniques.

- ♥ Aorte de taille normale 25mm ; et d'ouverture systolique normale à 19mm.
- ♥ Oreillette gauche de taille normale à 33mm, de cinétique normale, sans thrombus.
- ♥ Ventricule gauche de dimension normale (DTD à 38mm – DTS à 26mm) ; hyperkinésie du ventricule gauche; pas d'hypertrophie ventriculaire gauche, pas de thrombus intracavitaire. Fraction d'éjection estimée à 59% par TEICHOTZ, et 62% par SIMPSON.
- ♥ Appareil valvulaire mitral : anneau de taille normal, pas de végétations, pas de remaniement valvulaire. Pas de prolapsus de la valve mitrale. Pas de rétrécissement mitral, pas d'insuffisance mitrale. E/A>1; pas de trouble de la relaxation, ni de la compliance du ventricule gauche.
- ♥ Appareil valvulaire aortique : anneau de taille normal, tricuspédie, pas de végétations, pas de remaniement valvulaire, pas de rétrécissement aortique, ni d'insuffisance aortique.
- ♥ Appareil valvulaire tricuspide : flux doppler normal.
- ♥ Pas d'épanchement péricardique.
- ♥ Crosse aortique normale.

### AU TOTAL :

- Ventricule gauche de taille normale, de cinétique normale, pas d'hypertrophie ventriculaire gauche, fraction d'éjection estimée à 62%.
- Pas de prolapsus de la valve mitrale.
- Pas de valvulopathies significatives.
- Pas d'épanchement péricardique.

**Docteur Hamza BENNOUNA**

**Docteur Hamza BENNOUNA**

Cardiologue  
Angle Bd Abdelmoumen et  
Rue Abdelmalek Abou Marouane  
Tél : 022.86.39.39/GSM : 061 16 96 77  
Casablanca

Résidence Hicham, angle boulevard Abdelmoumen, et rue Abdelmalek Aboumarouane, CASABLANCA

Tél : 077 88 10 10

Fax : 077 88 18 18

E-mail : hbennouna@casablanca.ma

Médecin : HK1 1X 0K 7X