

MUTUELLE

N° Mle

2422  
6984

HFA

# FICHE MEDICALE D'ADMISSION

ADHERENT - CONJOINT - ENFANT



NOM : BELARREM Prénoms : Fatima

Date de naissance : 31.12.51 Sexe : F

Date

25 AOUT 1978

Médecin

D<sup>r</sup> BOUHBAR

Ex. Clinique :

Poids

75 Kg.

Coeur

N

T. A.

118

Ap. resp.

N

Ap. dig.

RAS

Urines

A

0

S

0

Hernies

Negatif

Rôte

N!

Varices

—

Réflexes

Nx

Ex. Complémentaires :

Antécédents :

grosse ch 8 mois

16 JAN. 1980

Némo naqia K30. D. Bennouna

17 OCT. 1980

Fausse couche spontanée D. Bennouna

28/12/02 FCV Coloco fée RL  
ref + Diu 12/12  
6/1/04 cu gresser  
20/1/04 no 12/01 Diu 3  
cheer

# VISITE D'ADMISSION - CONTROLE DENTAIRE

25 AOUT 1978

OBSERVATIONS : .....



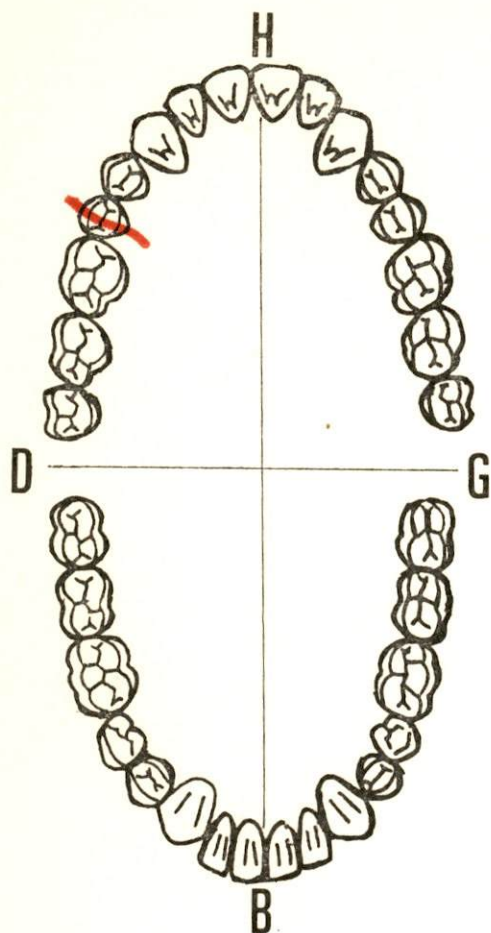

Dates	Actes	Observations
05 MARS 1993	TA 24	
1/4/00	CEU 24 120	Synelli.
	25 D3 + D22 + IC + CV / 36	D40 + D20 (SPALLI)
27 OCT 2008	IC + CCM / 25	D40 + D20
11 DEC. 2008	Fracture Accoud	du 27/10/08
6/7/9	Det D24	



u/m/u belts  $OD = +0.5 (+1 \text{ at } 120^\circ)$  / add + 2  
 $OS = -0.5 (-1 \text{ at } 180^\circ)$  / add + 2  
26/3/7 RTA cell + open epl

10/6/08 Mf Gyro  $\rightarrow$  Nano  $\rightarrow$  FeV + H

28/04/08  $OD = +0.5 (+1 \text{ at } 120^\circ)$   
 $OG = +0.5 (-2 \text{ at } 180^\circ)$   $OS + 3$

22/5/09 Billi IRM (VB Nano or  
Nano lettering)

9/16/09 VB K120 1  
9/19/09 sample in Nano K10 1/2

20/1/10 Pendix  $\rightarrow$  Rb J  $\rightarrow$  M

RAPPORT DE CONTRE-VISITE.

CONTRE-VISITE DEMANDEE LE: 6/7/04  
CONTROLE EFFECTUEE LE: 17/7/04

POLICE N° : N° ADH: 2422  
NOM ET PRENOM DE L'ASSURE :  
NOM ET PRENOM DE LA PERSONNE MALADE : M<sup>me</sup> BELARREM FATIMA  
DATE DE NAISSANCE : 1951  
CIN: A136415

JE SOUSSIGNE DR CHRAÏBI CERTIFIE AVOIR EFFECTUE UNE CONTRE-VISITE SUR LA PERSONNE DE M<sup>me</sup> BELARREM L'EXAMEN DE L'INTERESSEE ET L'ENTRETIEN QUE J'AI EU AVEC ELLE ME PERMETTENT DE DONNER LES CONCLUSIONS SUIVANTES:

NATURE EXACTE DE LA MALADIE :

Memo pour Travail  
medical

DATE DE DEBUT DE LA MALADIE :

SIGNES FONCTIONNELS :

SIGNES PHISIQUES :

CICATRICE OPERATOIRE :

LA MALADIE EST CONFORME

LA MALADE : CONNAIT LES MEDICAMENTS ET LEUR UTILISATION.

LE TRAITEMENT : EST EFFECTIVEMENT APPLIQUE A CETTE PERSONNE.

AUTRES CONSTATATIONS :

A pris 10 jours de Travail  
par Divina mis sur le pied  
x 3 mois

AVIS DU MEDECIN CONTROLEUR :

Justifié

ACCORT POUR :

SEJOUR :

GESTE :

CABINET :

CLINIQUE :

Docteur CHRAÏBI Abdelkettah  
GYNECOLOGUE - ACCOUCHEUR  
102, Boulevard d'Anfa-Casa  
Tel. 29.53.01 / 29.54.48

# Dr. Najwa FILLALI BABA

Spécialiste Des Maladies

De L'appareil Digestif

Proctogie Médico-chirurgicale

Echographie-Endoscopie

88, Bd Oum Rabii, Rés-calzo, 1<sup>er</sup> Étage N°5 Casablanca

E-mail : Filali\_najwa@yahoo.fr

Tel : 022 89 21 16 / Fax : 022 89 21 24

GSM : 061 43 03 42



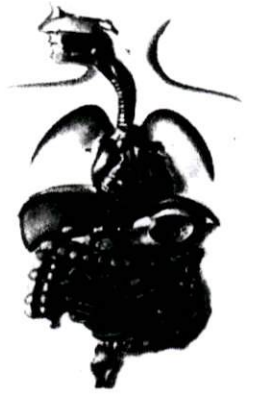

## ECHOGRAPHIE ABDOMINALE

**Nom-Prénom:** Mm Belarreme Fatima

**Date:** 14/05/09

Foie de volume normal, de contours réguliers, de structure homogène sans lésion décelable.

TP de calibre normal, .

Vésicule biliaire à paroi fine , lithiasique avec macro et microlithiasie .

Absence d'anomalie des voies biliaires intra et extra hépatiques.

Rate et pancréas sans anomalie.

Les reins sont de volume normal de contours réguliers et présentent une bonne différenciation cortico-médullaire .

Absence d'ascite .

vessie normale .

Aérocolie+++.

Bili IRM est indiquée

Dr. Najwa FILLALI  
GASTRO-ENTEROLOGUE  
88, Bd Oum Rabii, Rés. Calza  
1<sup>er</sup> étage N°5 Casablanca  
Tél: 022 89 21 16 - Fax: 022 89 21 24